АНАТОМИЧЕСКИЙ АТЛАС ЧЕЛОВЕЧЕСКОГО ТЕЛА

ПОД РЕДАКЦИЕЙ

профессора
д-р ФЕРЕНЦ КИШШ
Будапешт

профессора
д-р ЯНОШ СЕНТАГОТАИ
Печ

ТОМ II

ВНУТРЕННИЕ ОРГАНЫ · ВНУТРИСЕКРЕТОРНЫЕ ЖЕЛЕЗЫ · СЕРДЦЕ

ДВЕНАДЦАТОЕ ИЗДАНИЕ

AKADÉMIAI KIADÓ – MEDICINA KÖNYVKIADÓ
BUDAPEST 1962

ИЗДАТЕЛЬСТВО АКАДЕМИИ НАУК ВЕНГРИИ – ИЗДАТЕЛЬСТВО «МЕДИЦИНА»
БУДАПЕШТ 1962

SPLANCHNOLOGIA

APPARATUS DIGESTORIUS

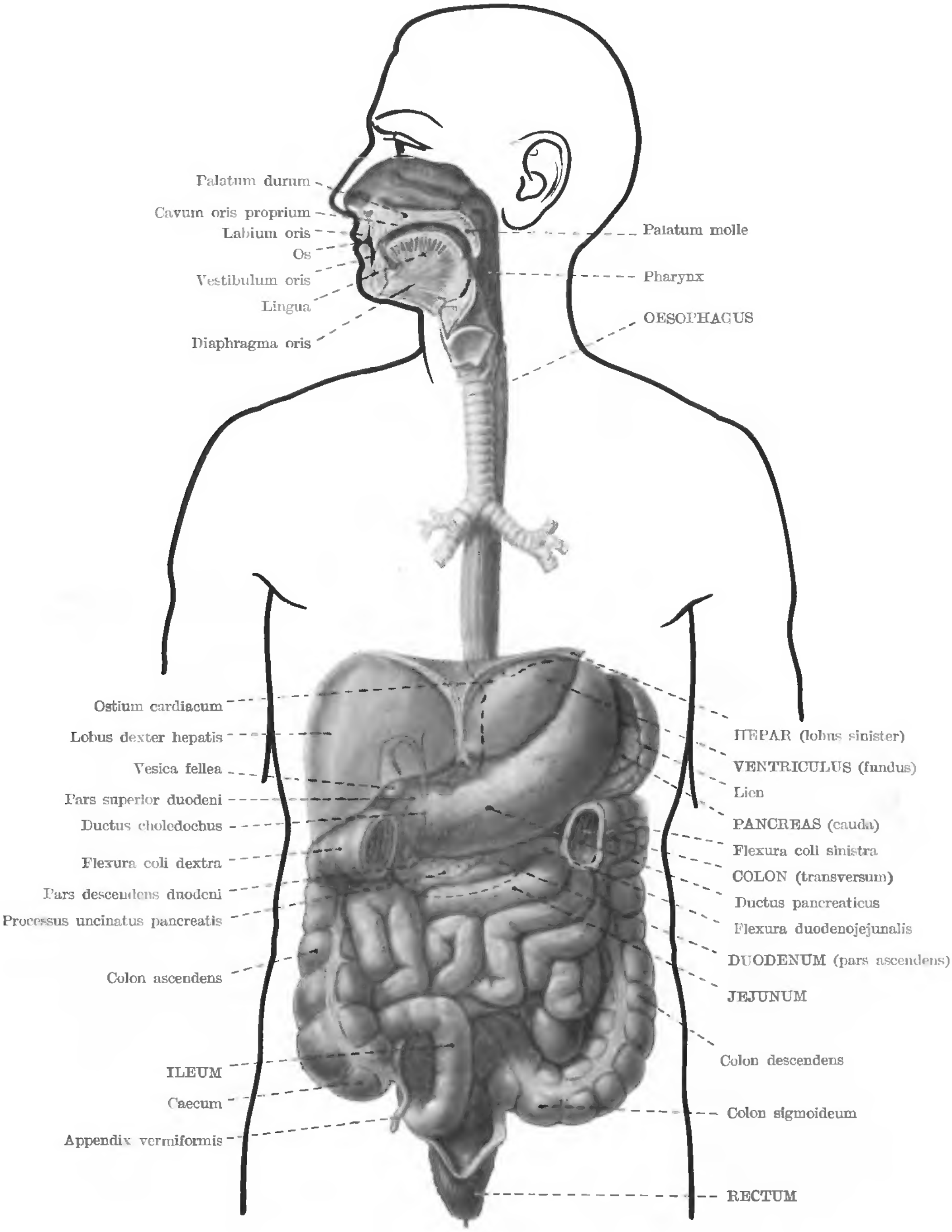

Fig. 1. APPARATUS DIGESTORIUS

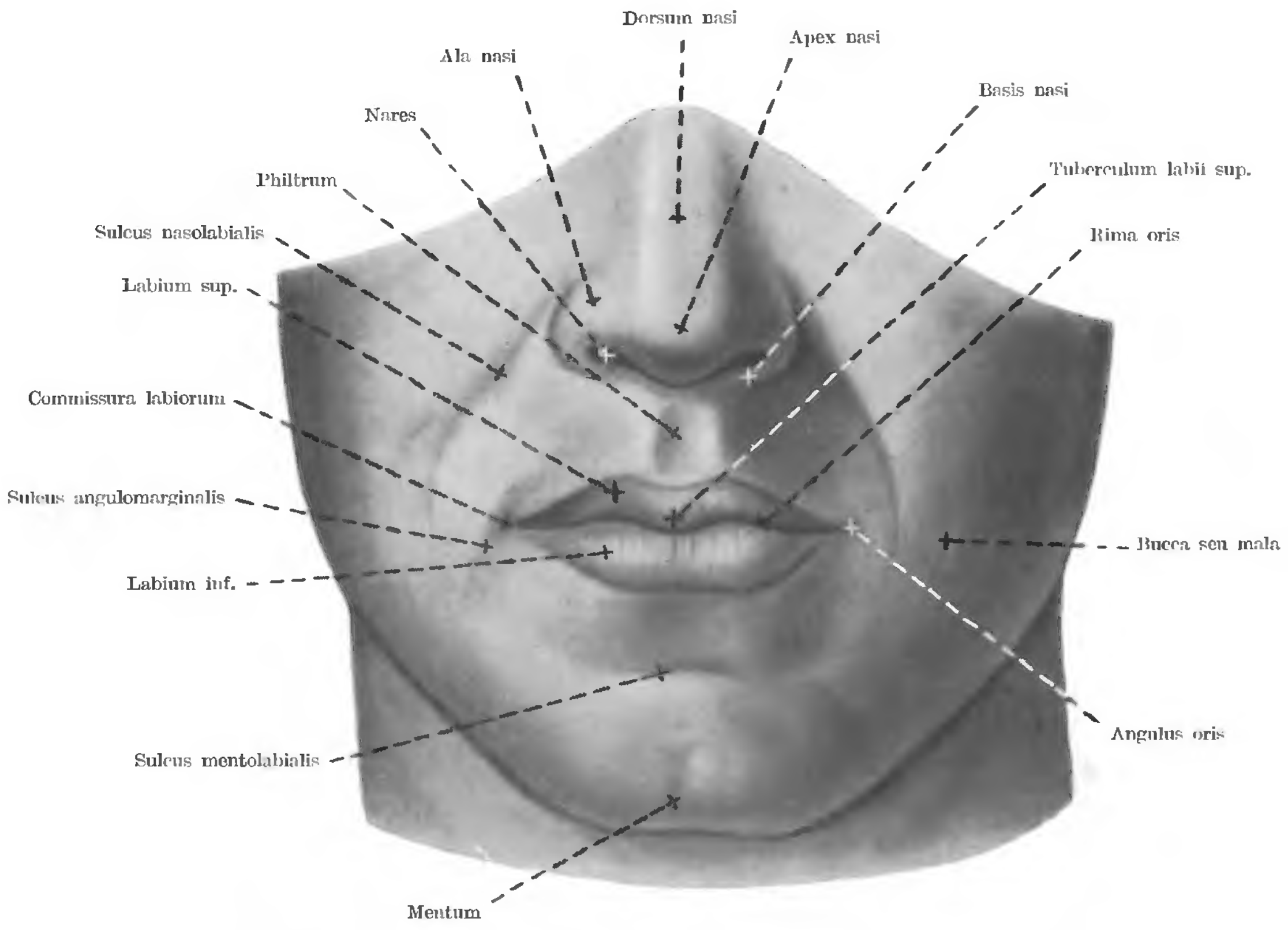

Fig. 2. OS ET REGIO ORALIS

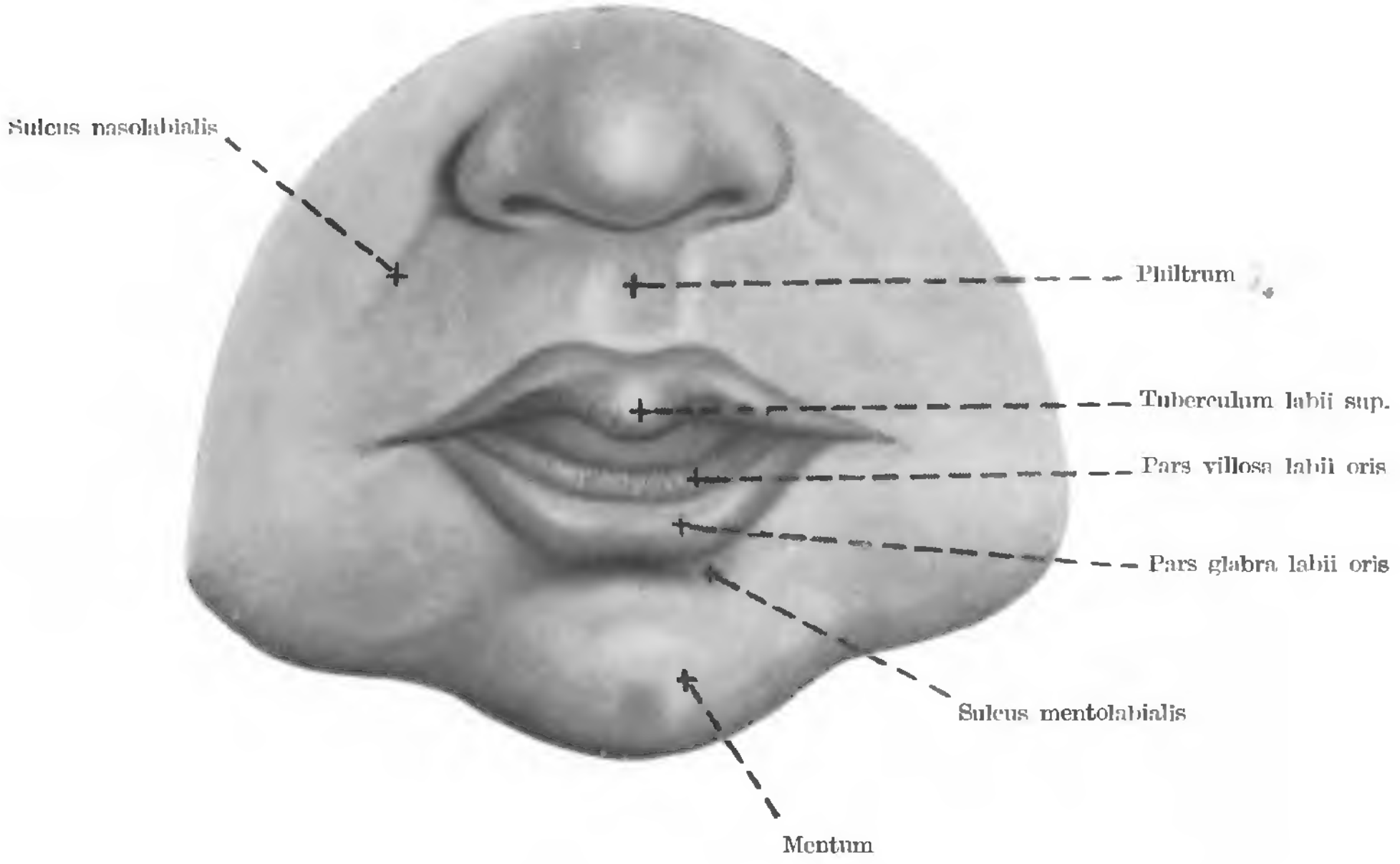

Fig. 3. LABIA ORIS NEONATI

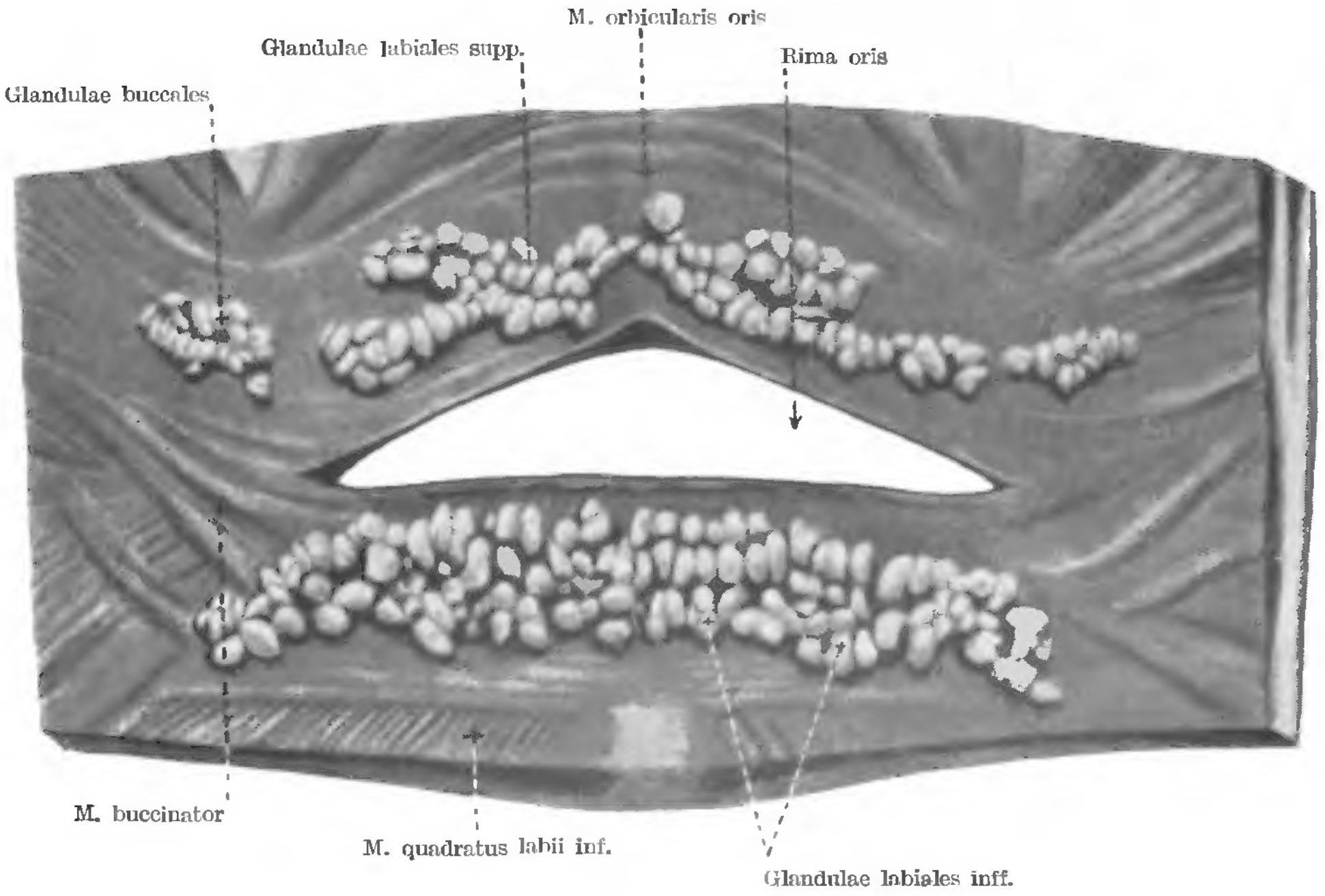

Fig. 4. LABIA ORIS
(tela submucosa, aspectus posterior)

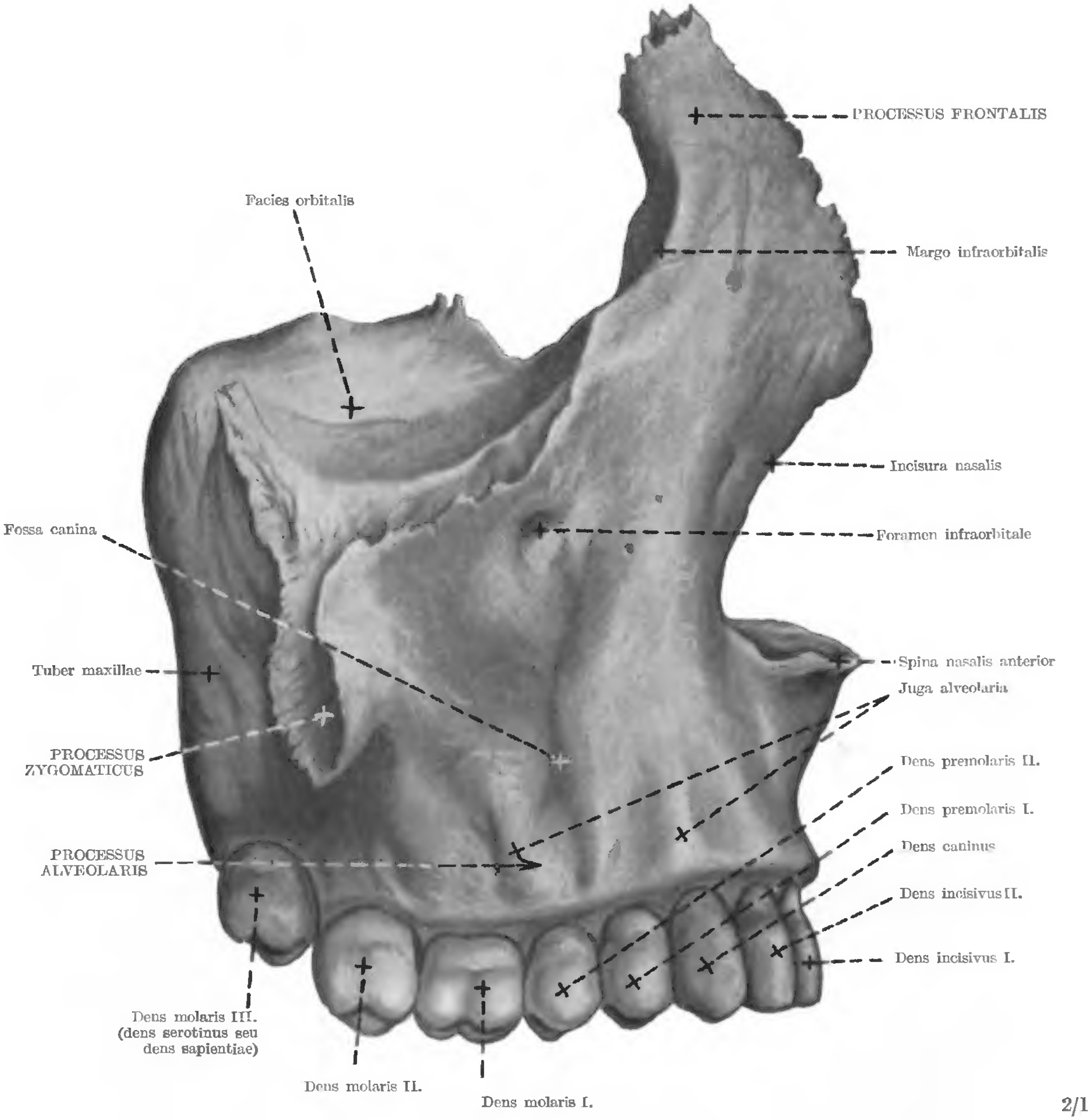

Fig. 5. MAXILLA. ARCUS DENTALIS SUPERIOR

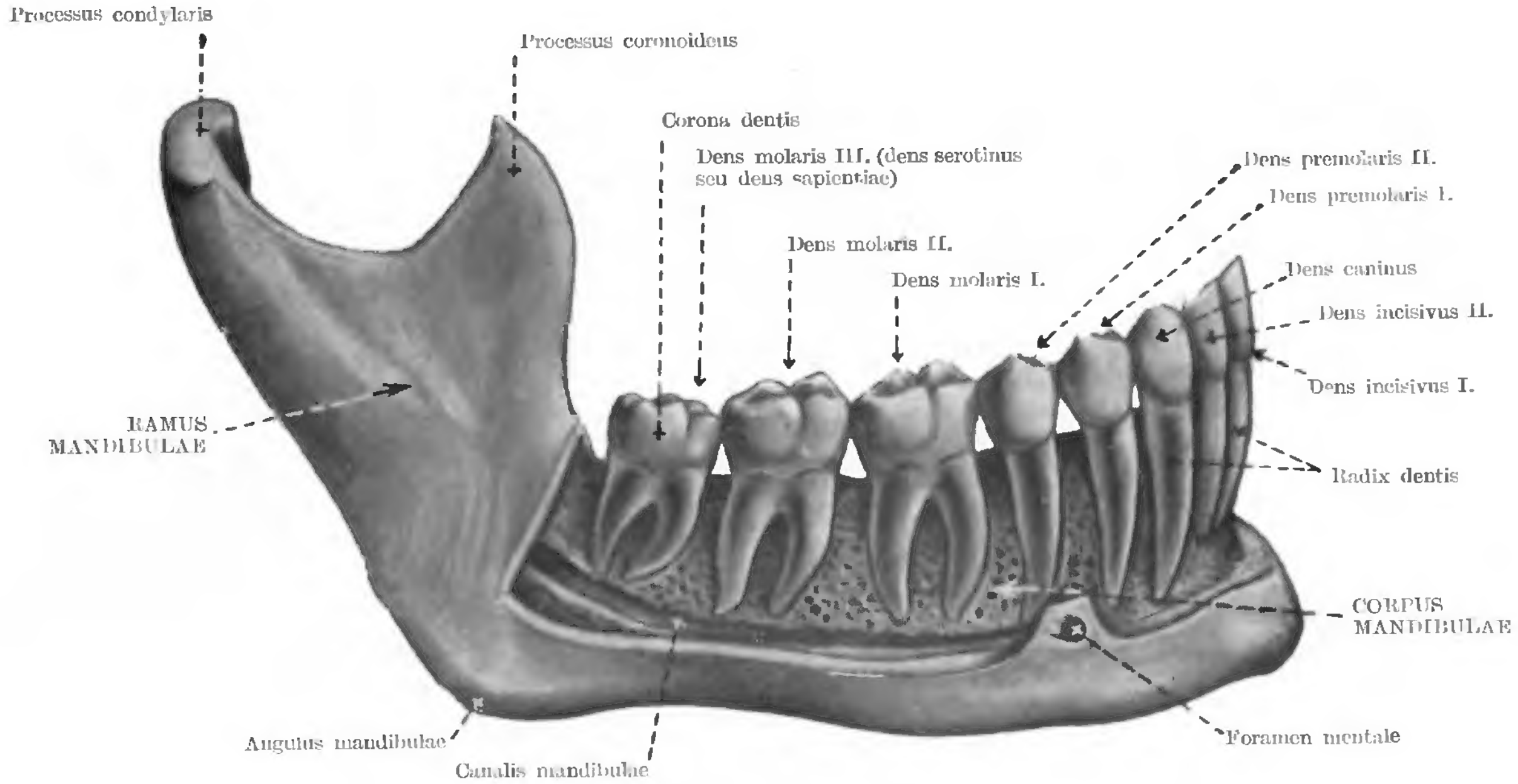

Fig. 6. MANDIBULA. ARCUS DENTALIS INFERIOR

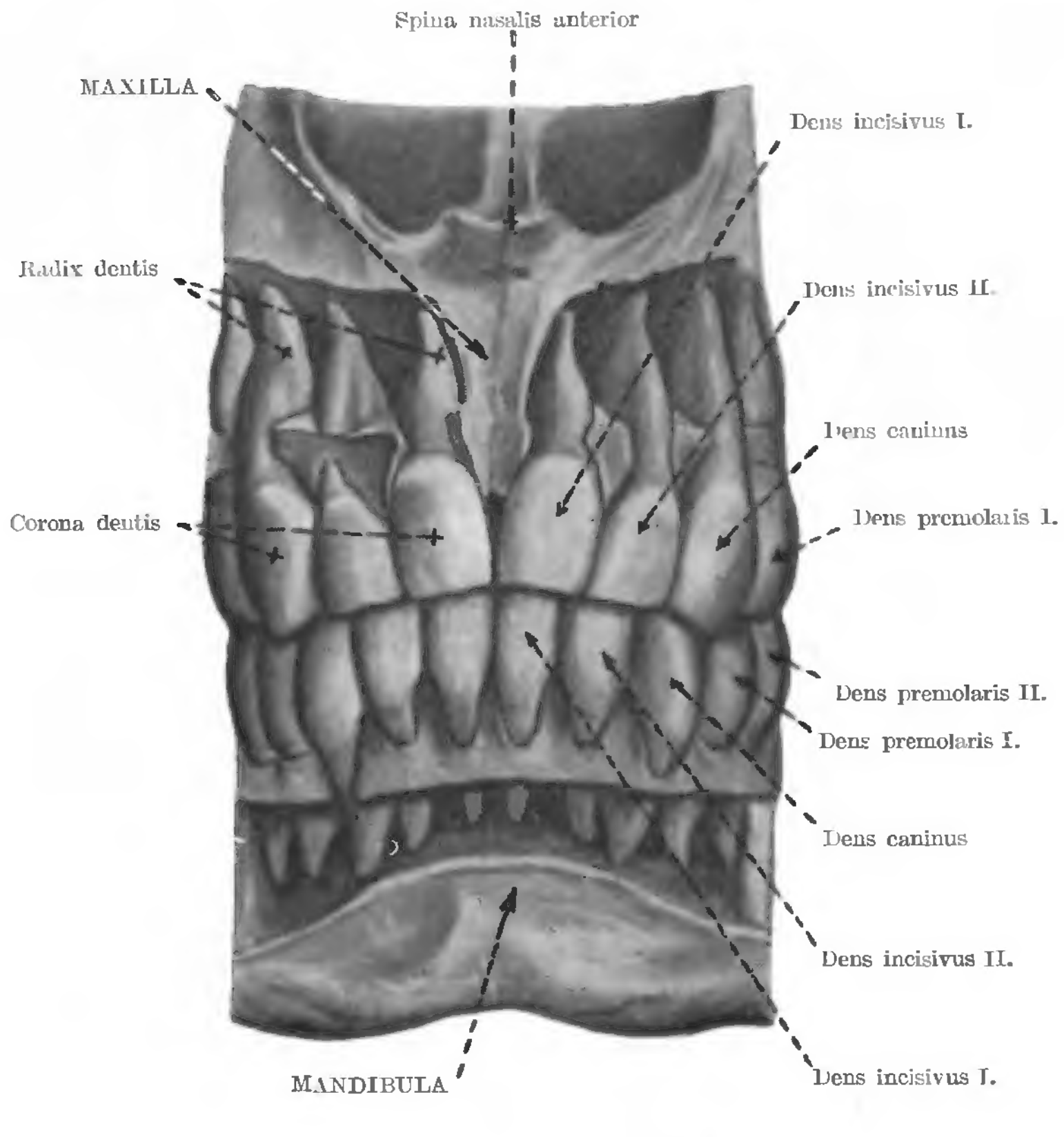

Fig. 7. ARCUS DENTALES

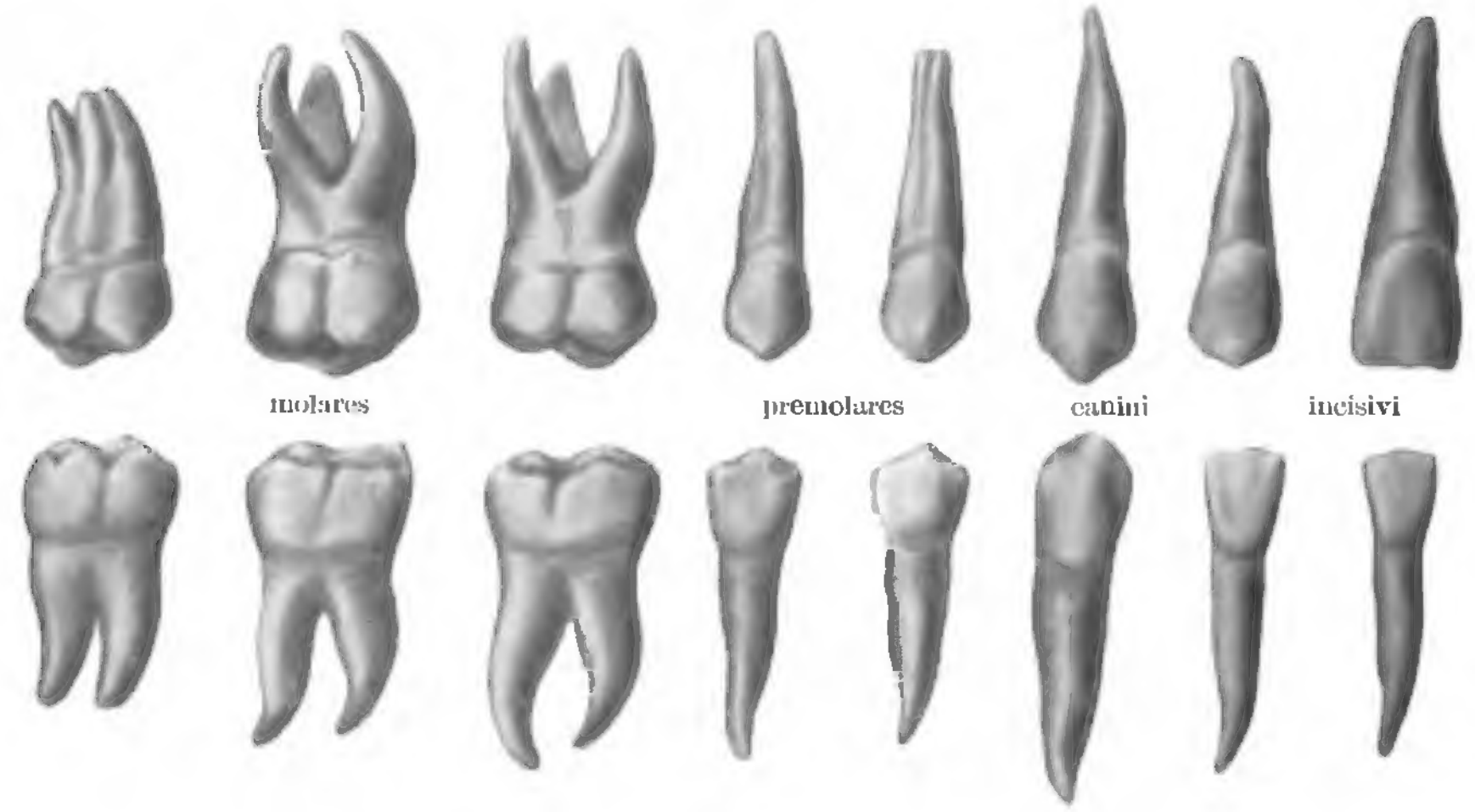

Fig. 8. DENTES I.
(facies labialis et buccalis, l. dext.)

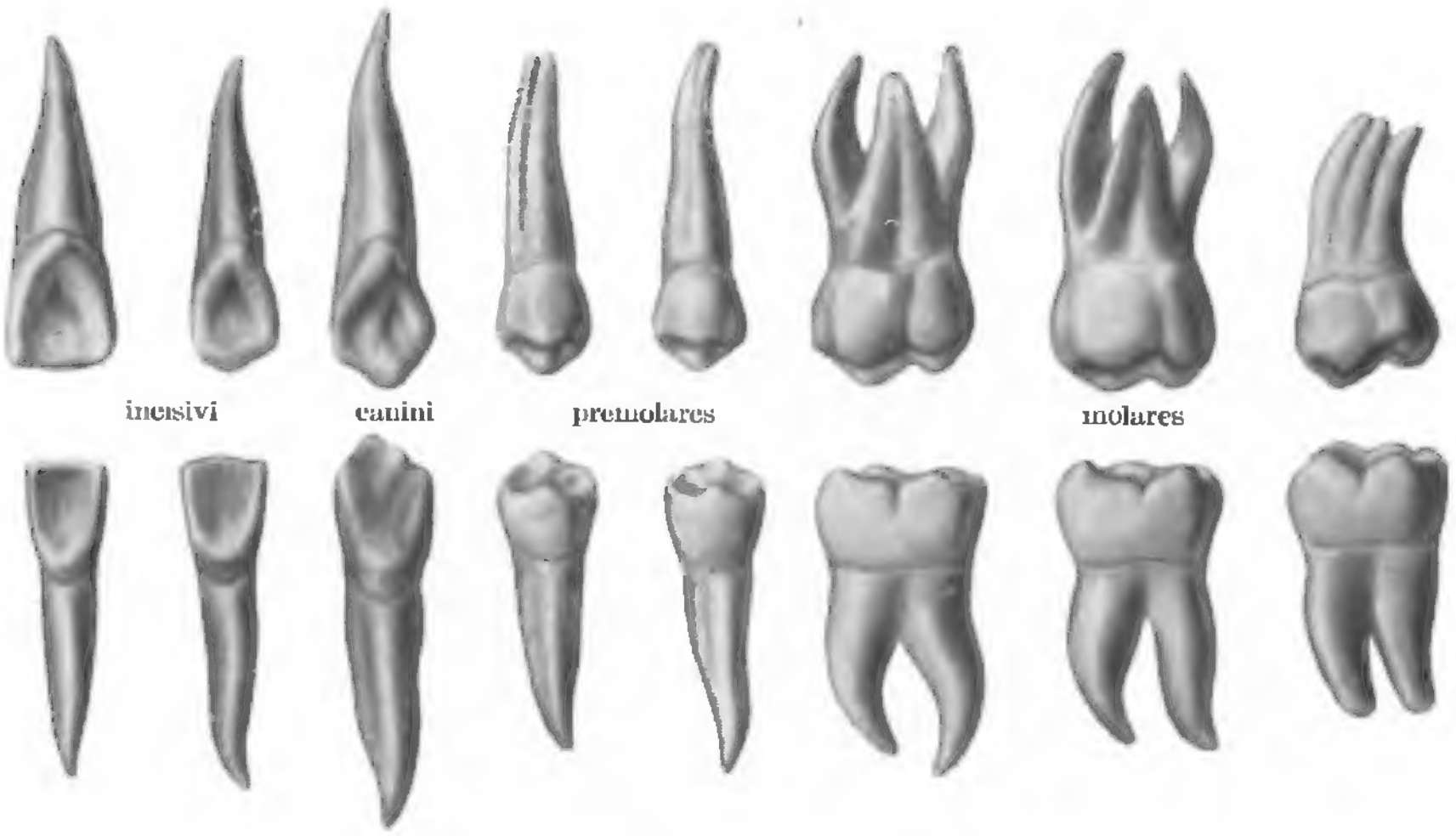

Fig. 9. DENTES II.
(facies lingualis, l. dext.)

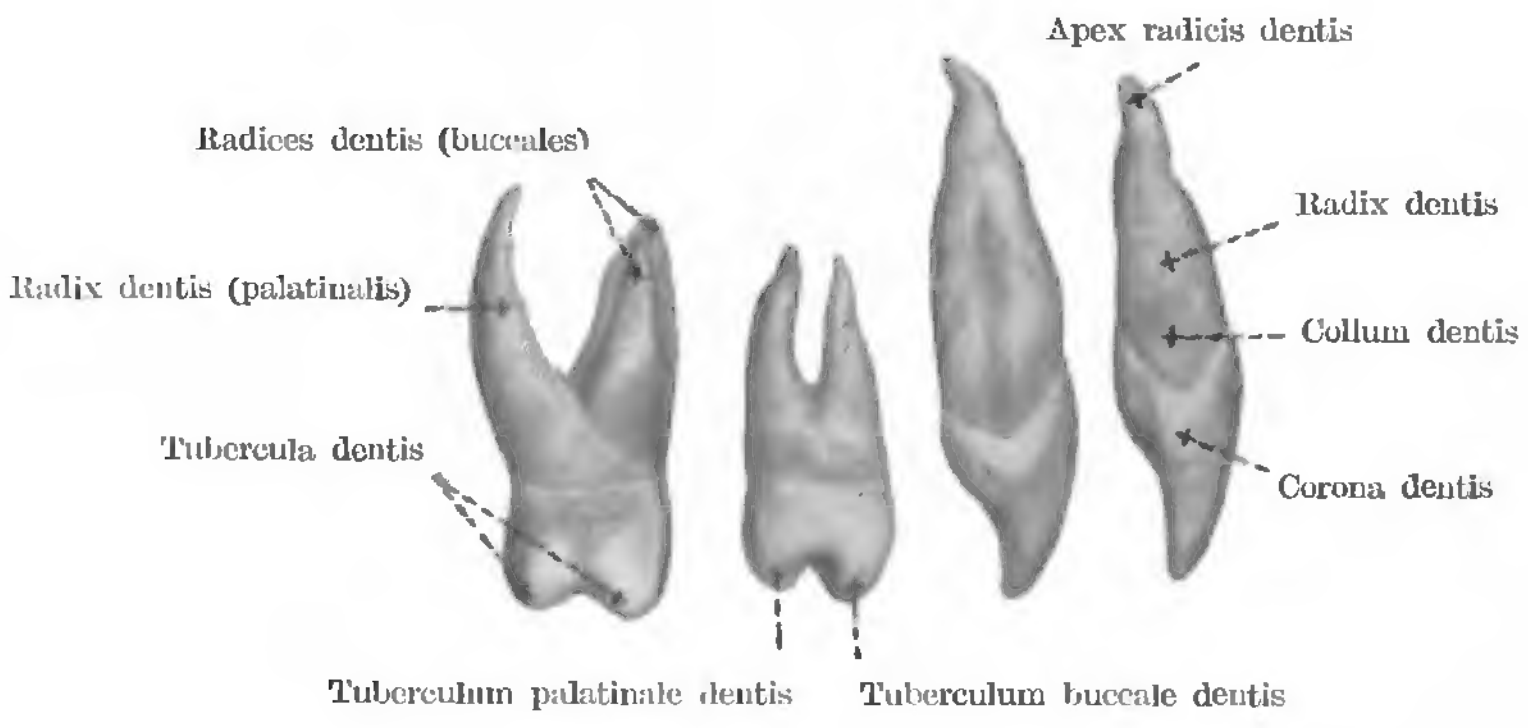

Fig. 10. FACIES CONTACTUS DENTIUM
(dentis molaris, premolaris primi, canini et incisivi superioris, l. dext.)

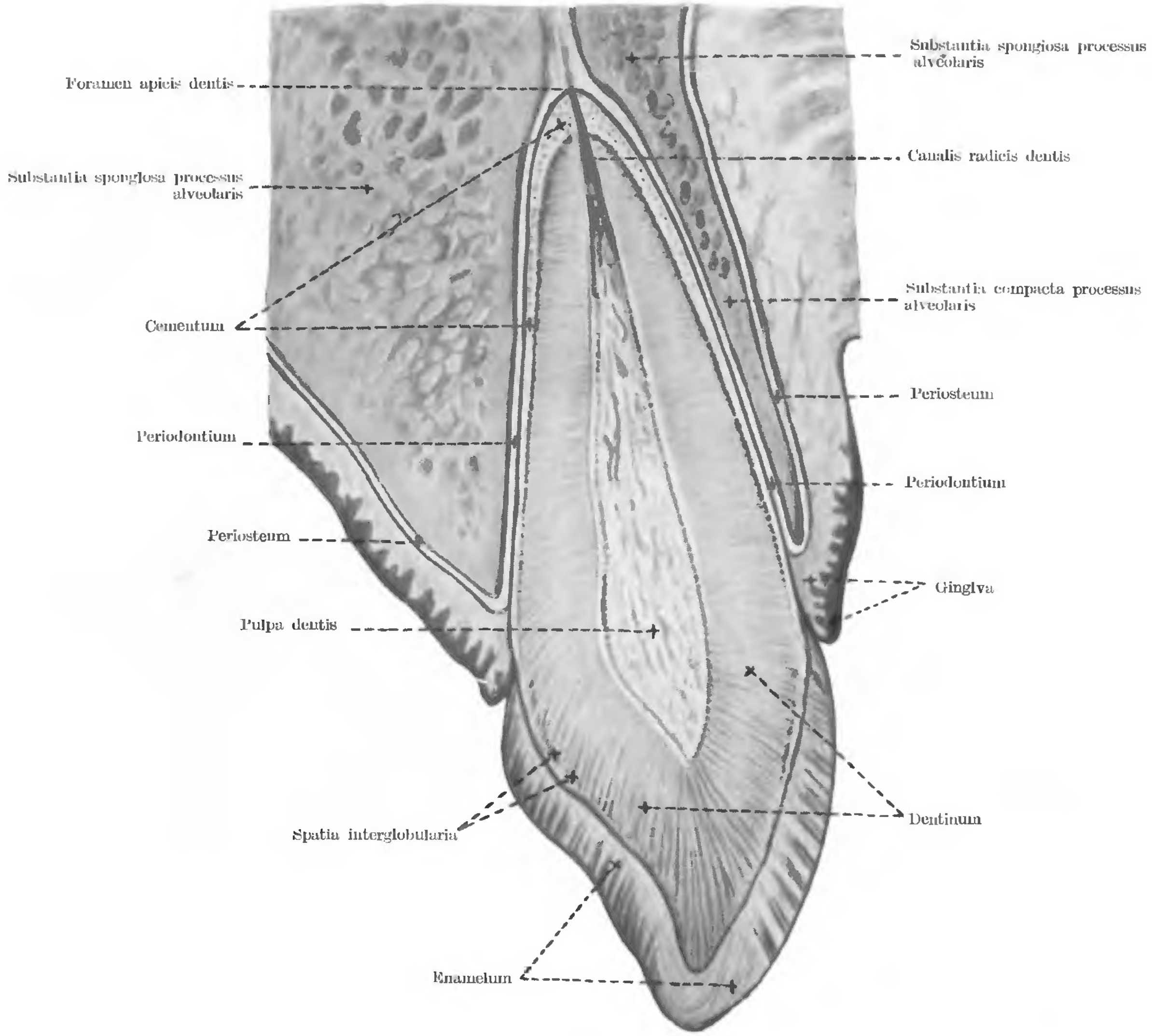

Fig. 11. STRUCTURA DENTIS

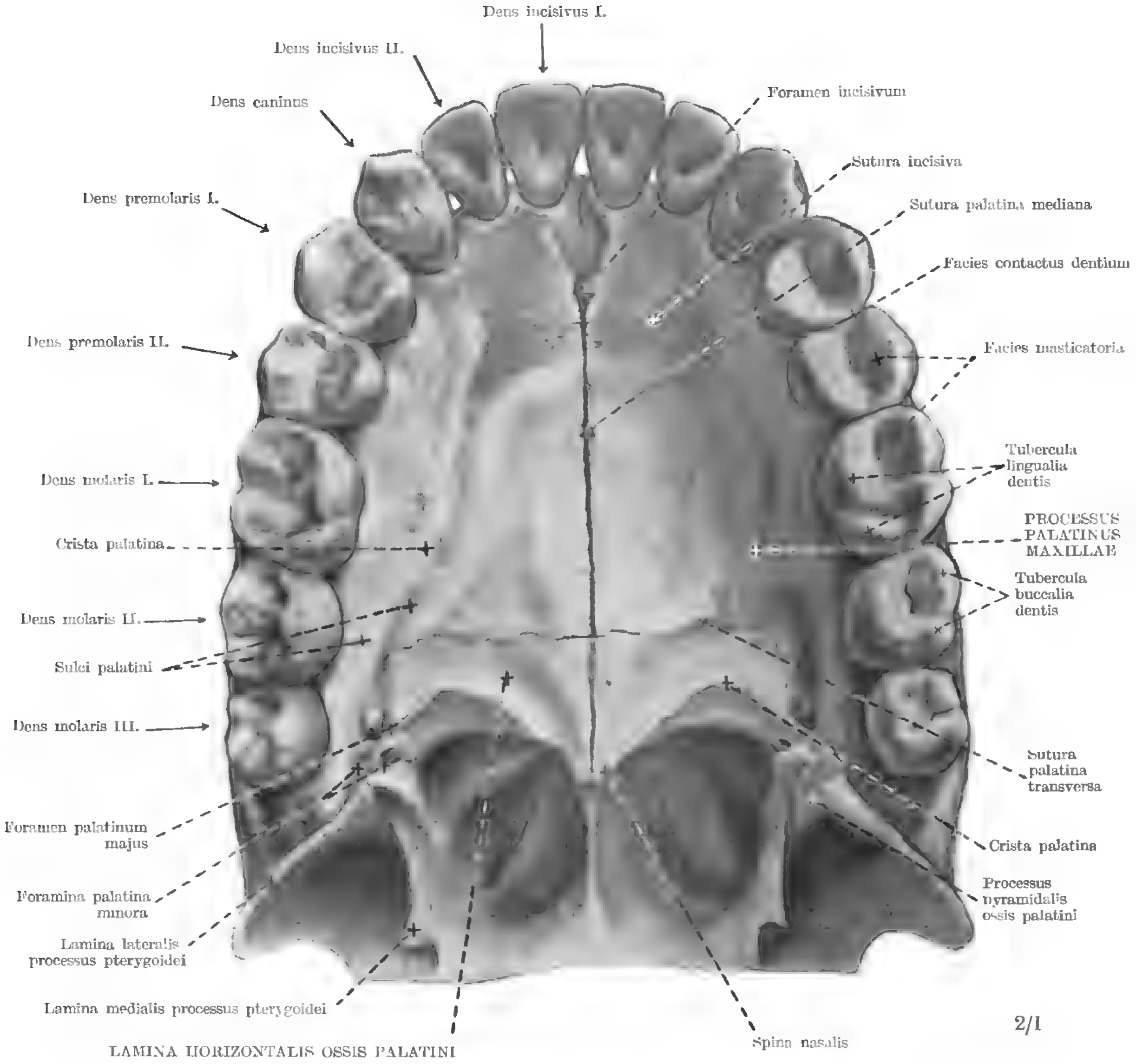

Fig. 12. ARCUS DENTALIS SUPERIOR ET PALATUM OSSEUM

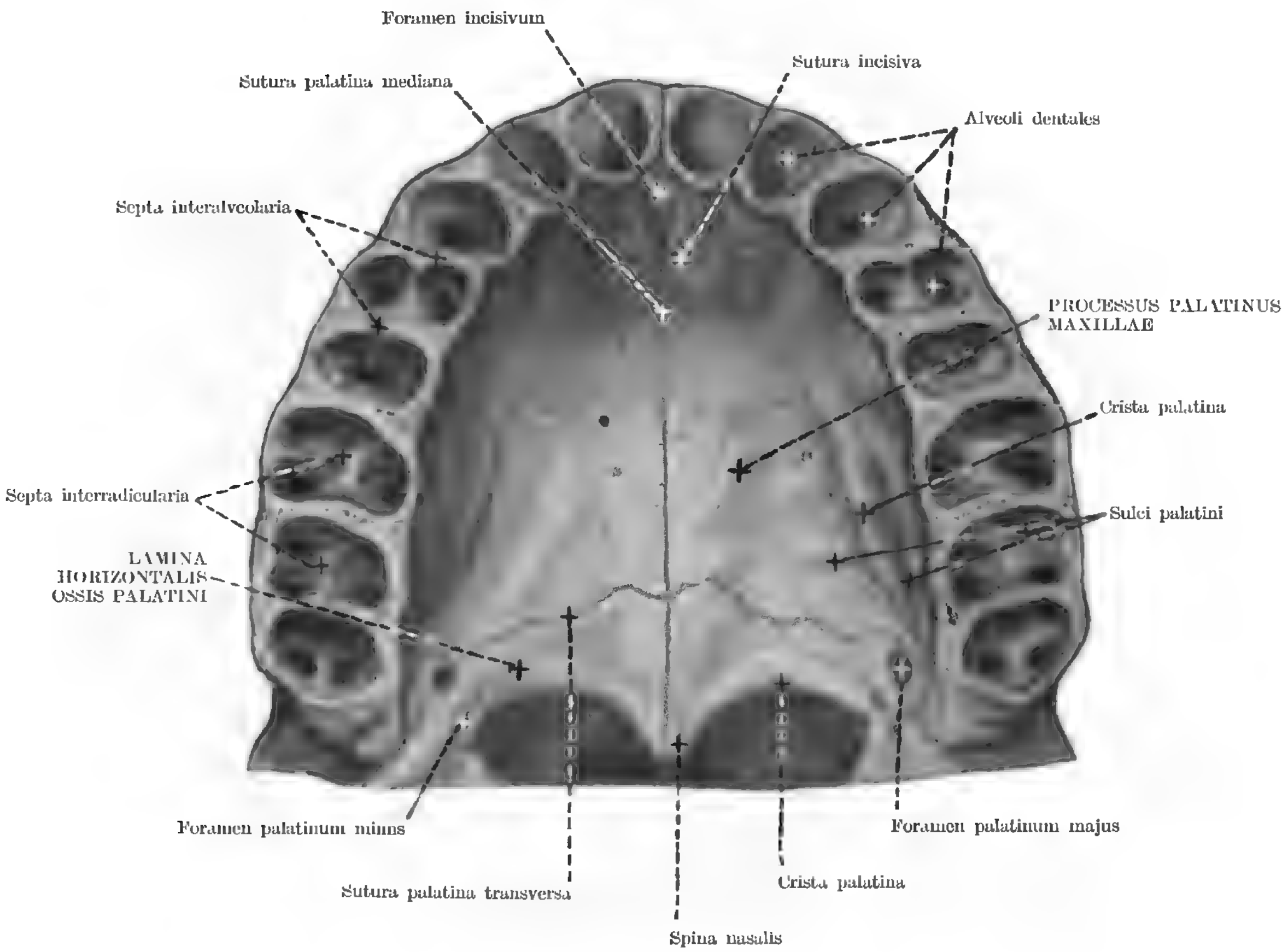

Fig. 13. ALVEOLI DENTALES ARCUS SUPERIORIS

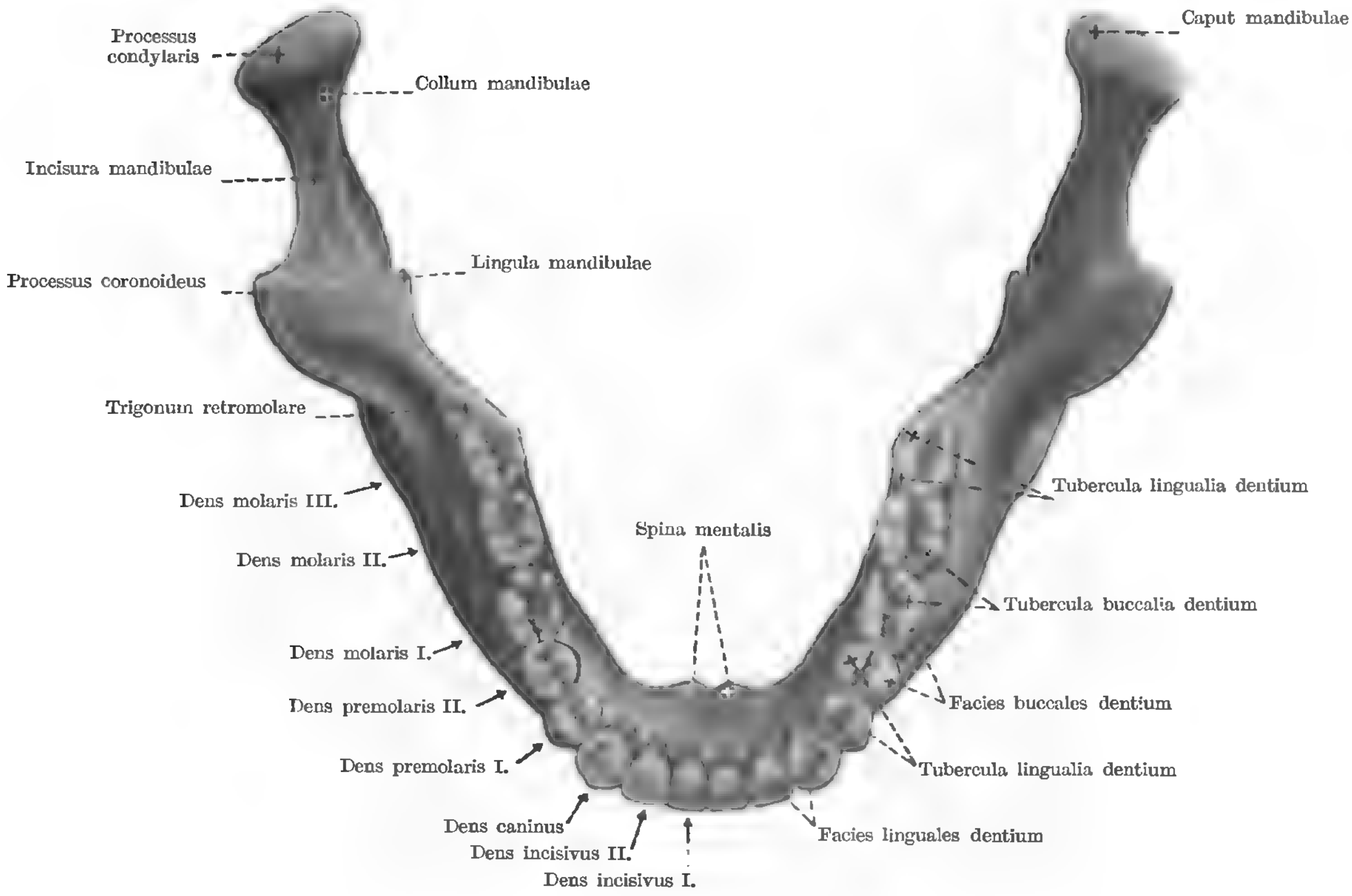

Fig. 14. ARCUS DENTALIS INFERIOR ET MANDIBULA

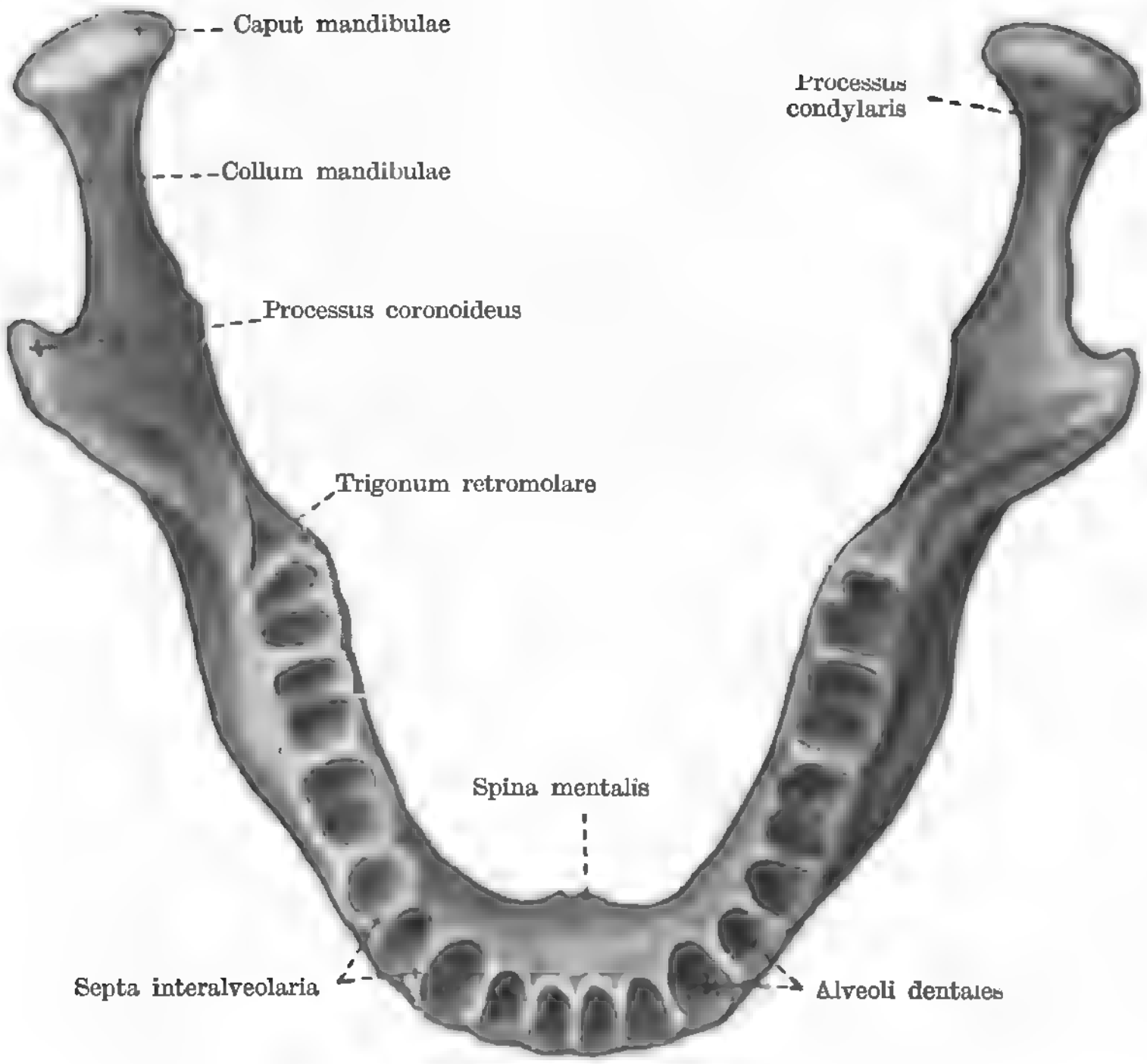

Fig. 15. ALVEOLI DENTALES ARCUS INFERIORIS

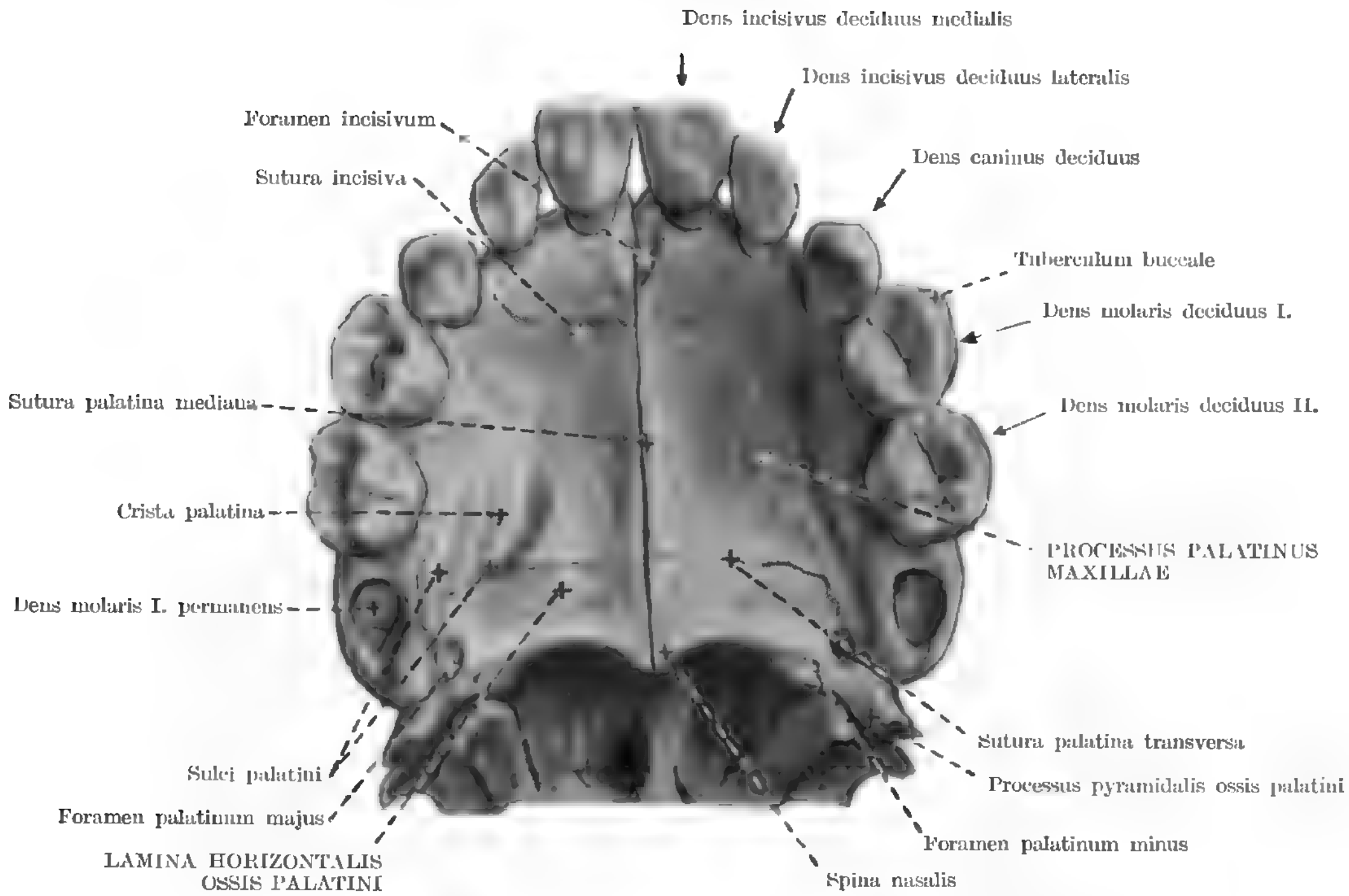

Fig. 16. DENTES DECIDUI. ARCUS DENTALIS SUPERIOR 3/2

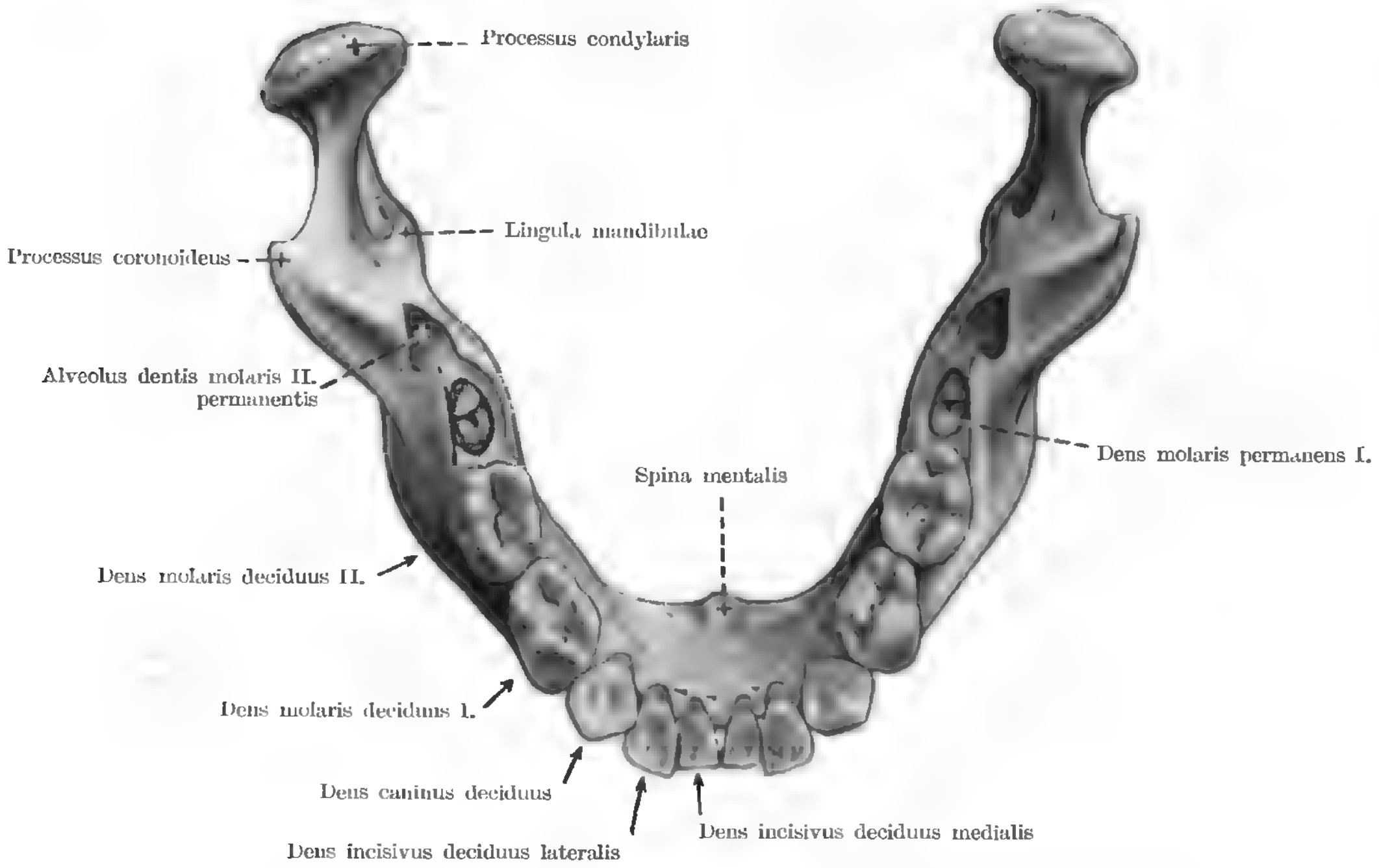

1/1

Fig. 17. DENTES DECIDUI. ARCUS DENTALIS INFERIOR

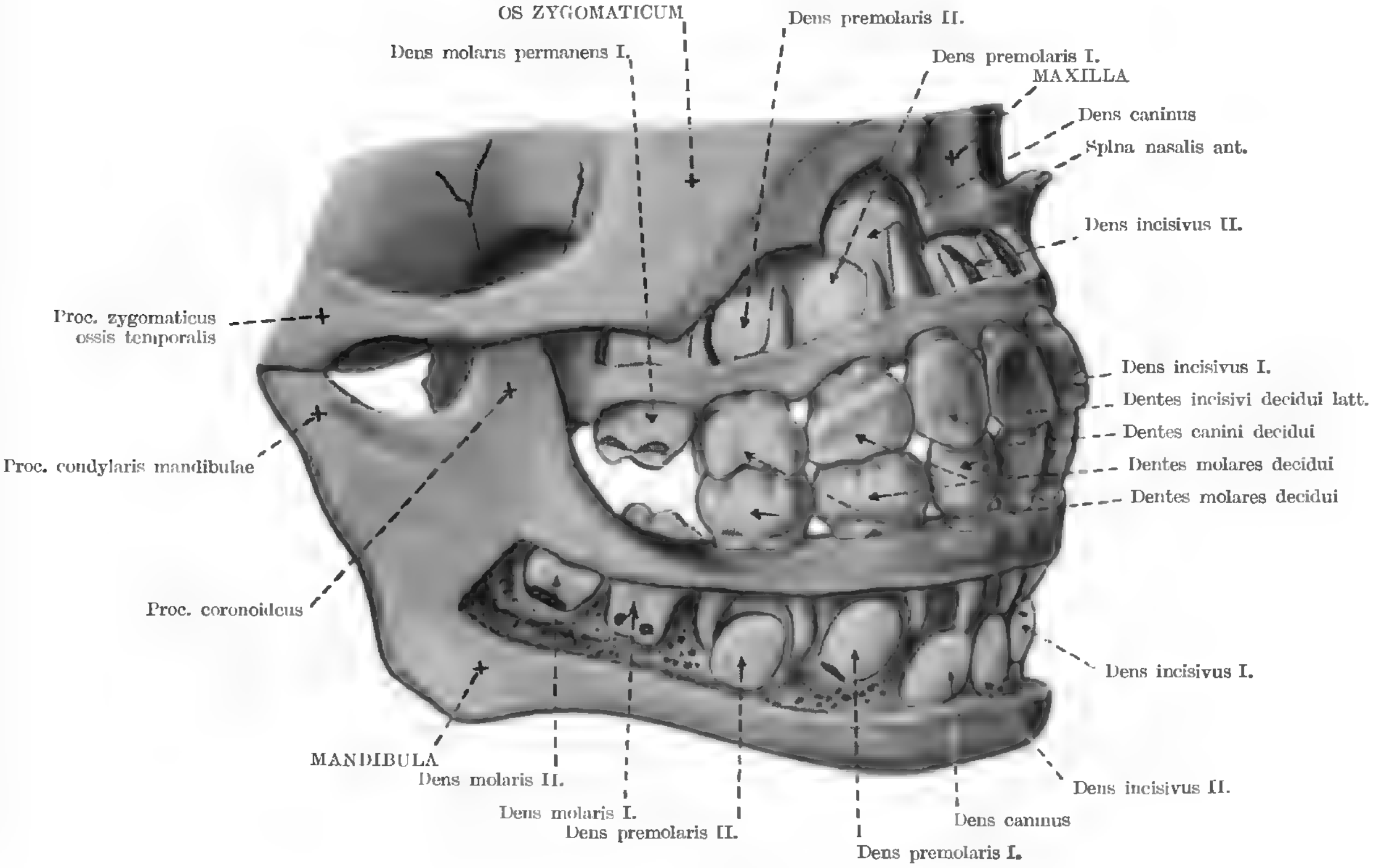

Fig. 18. DENTES DECIDUI ET PERMANENTES IN SITU

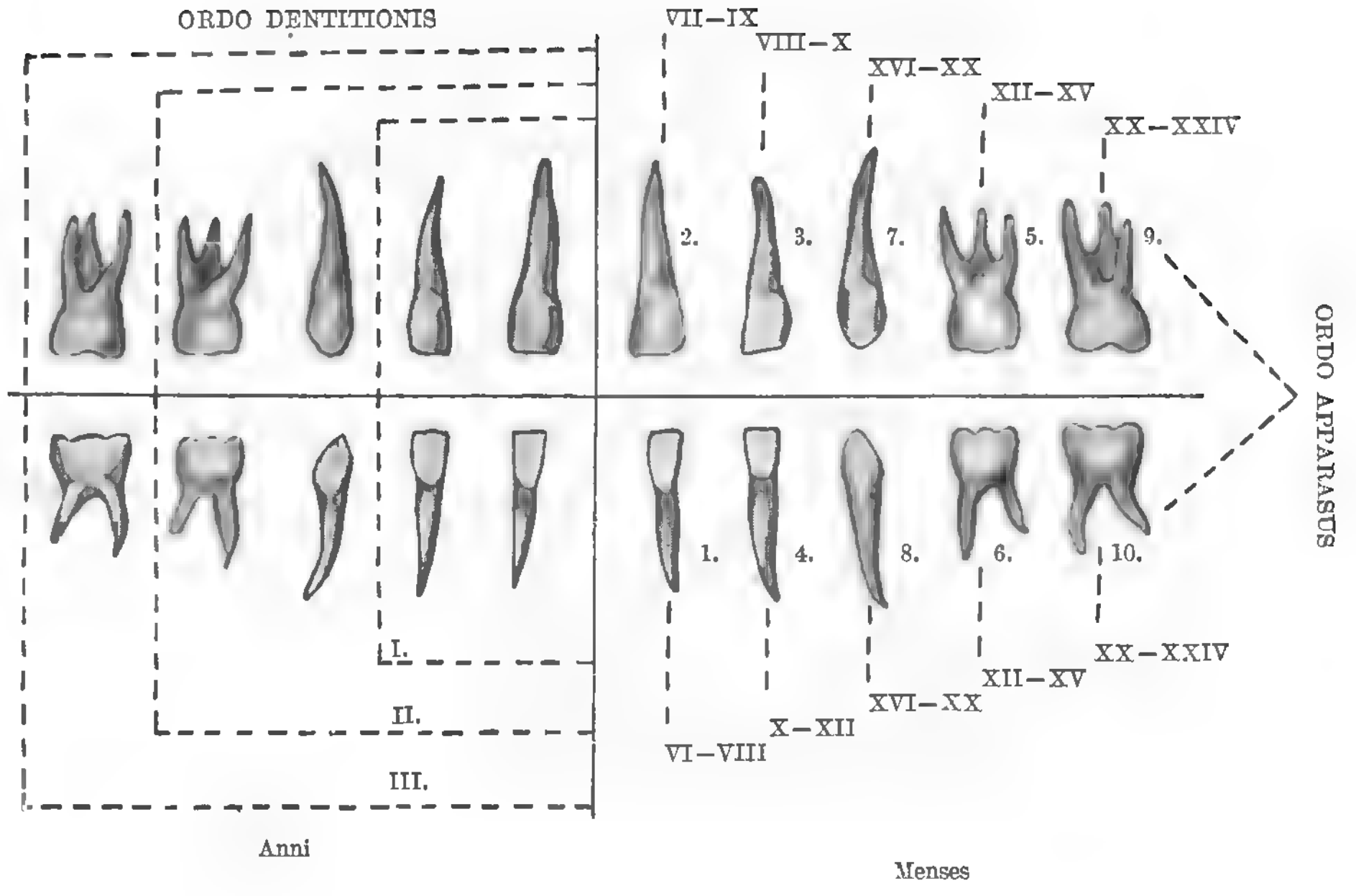

Fig. 19. DENTES DECIDUI

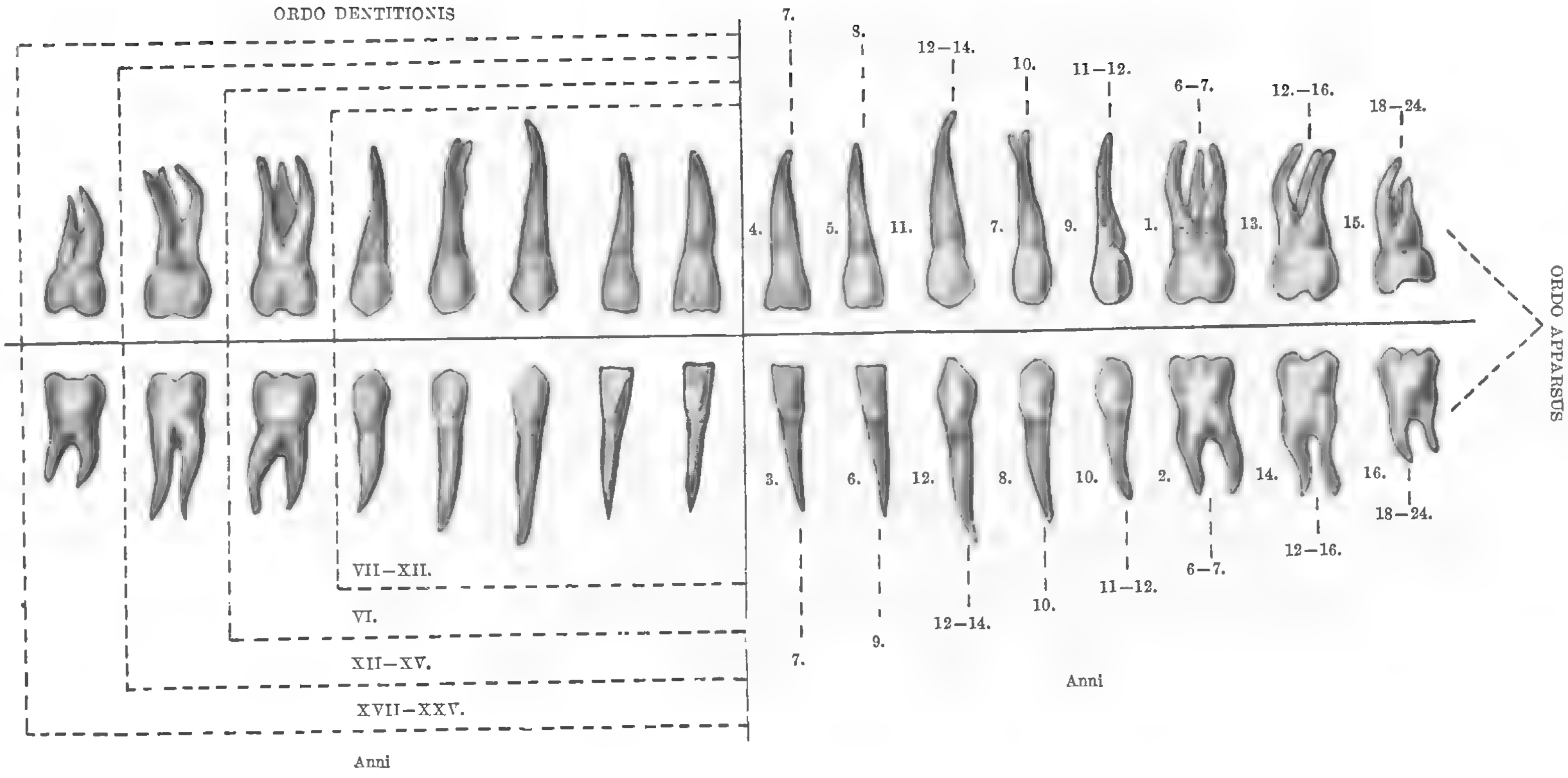

Fig. 20. DENTES PERMANENTES

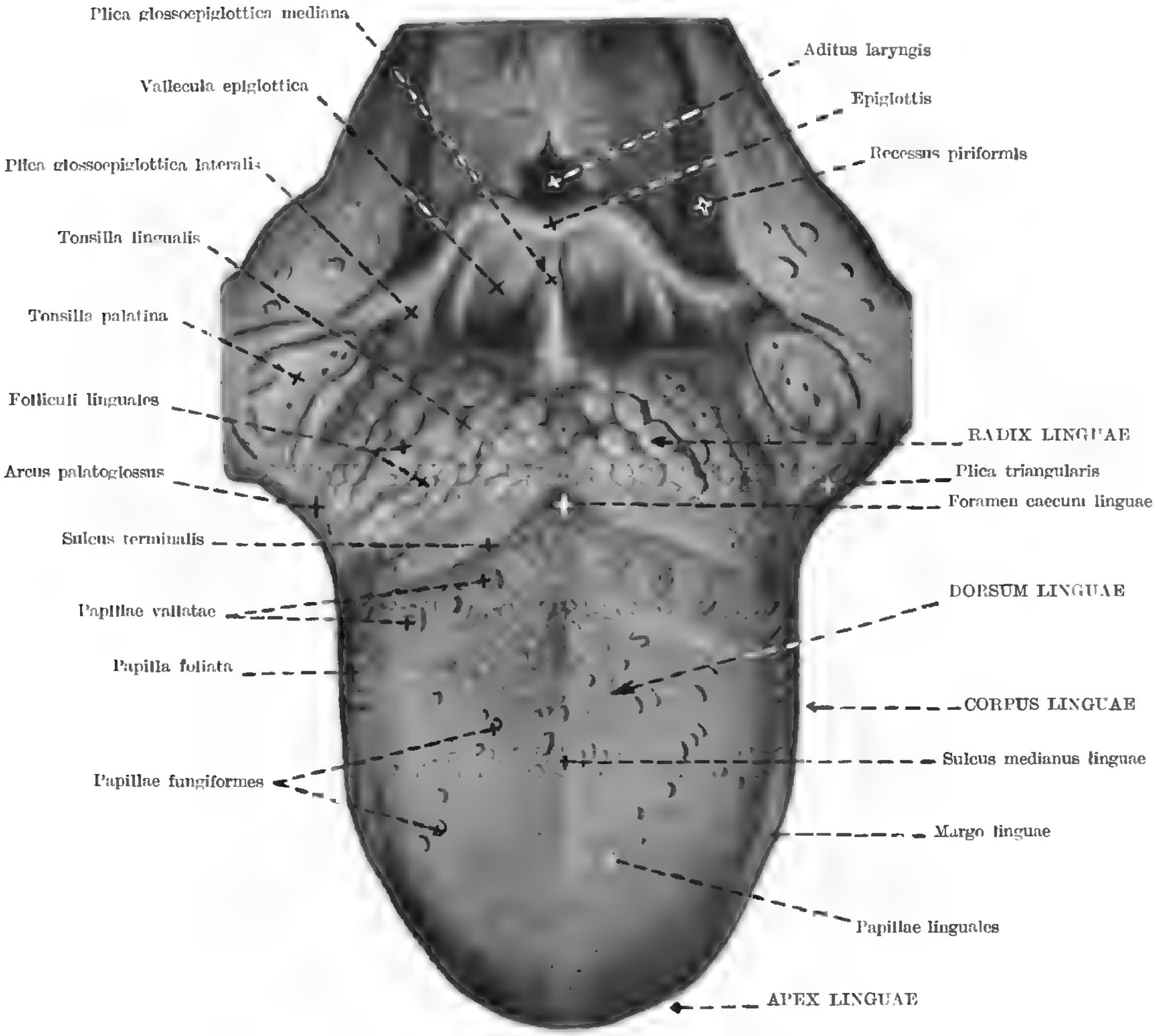

Fig. 21. LINGUA
(aspectus superior)

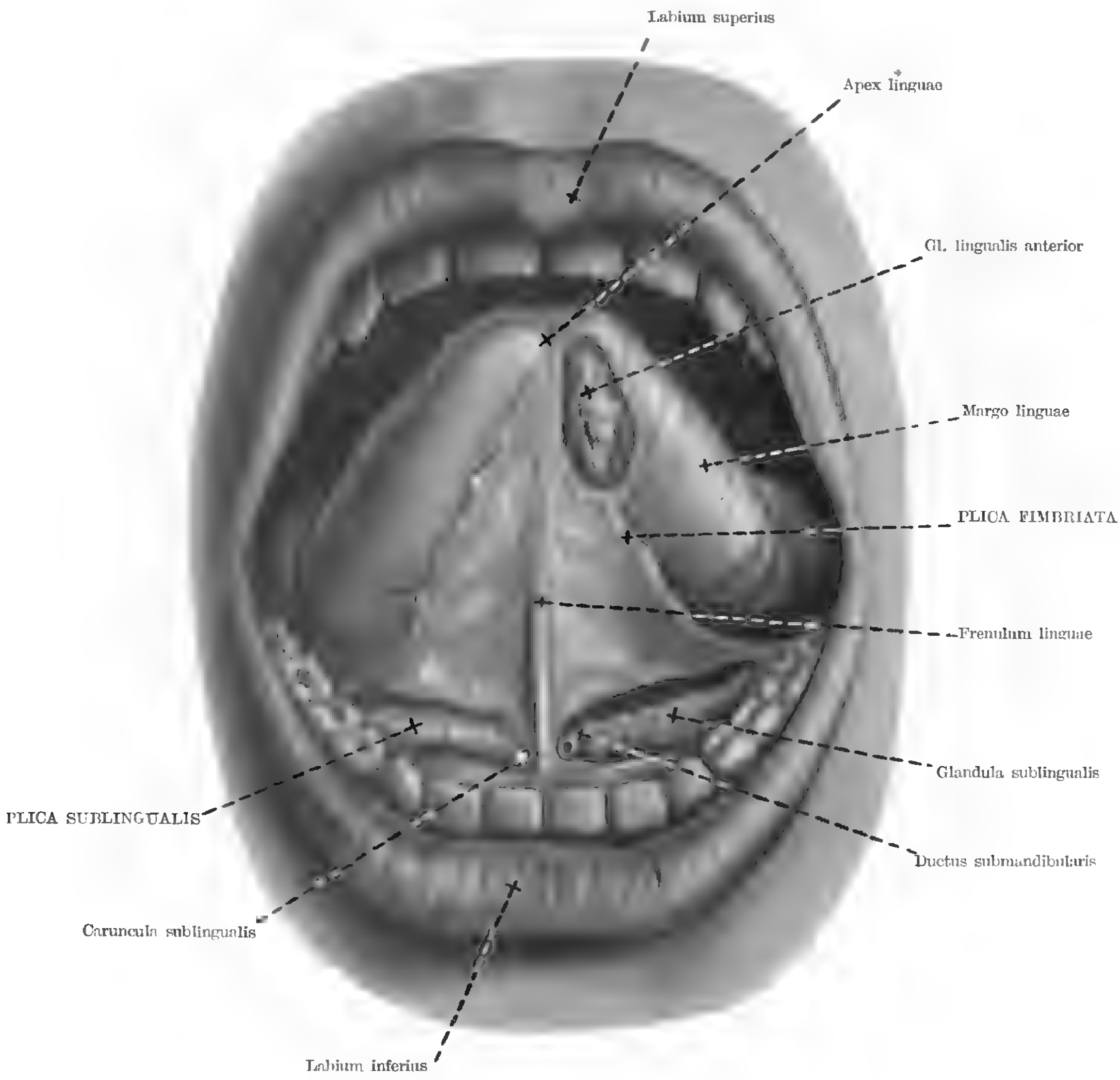

Fig. 22. REGIO SUBLINGUALIS

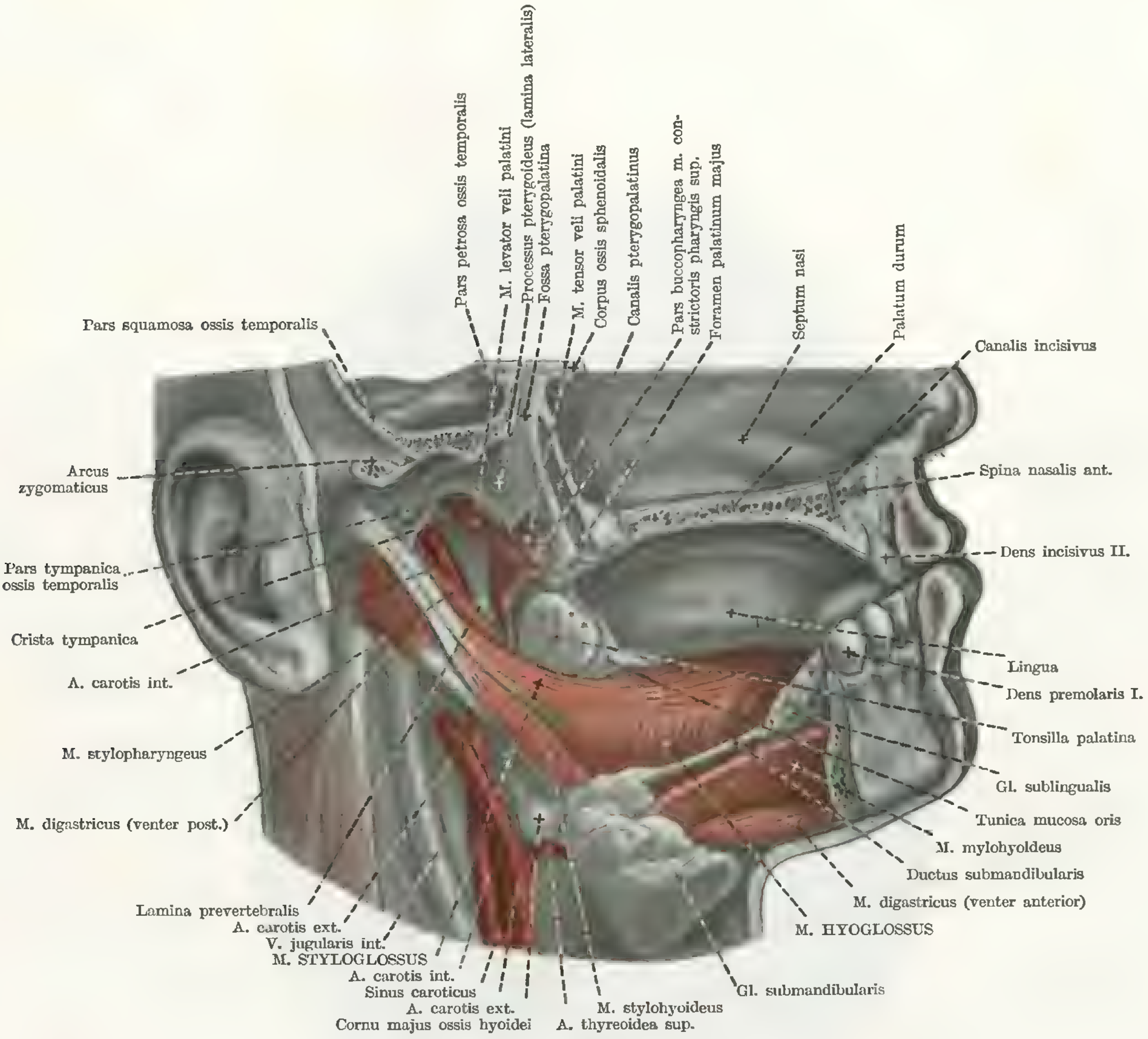

Fig. 23. MUSCULI LINGUAE

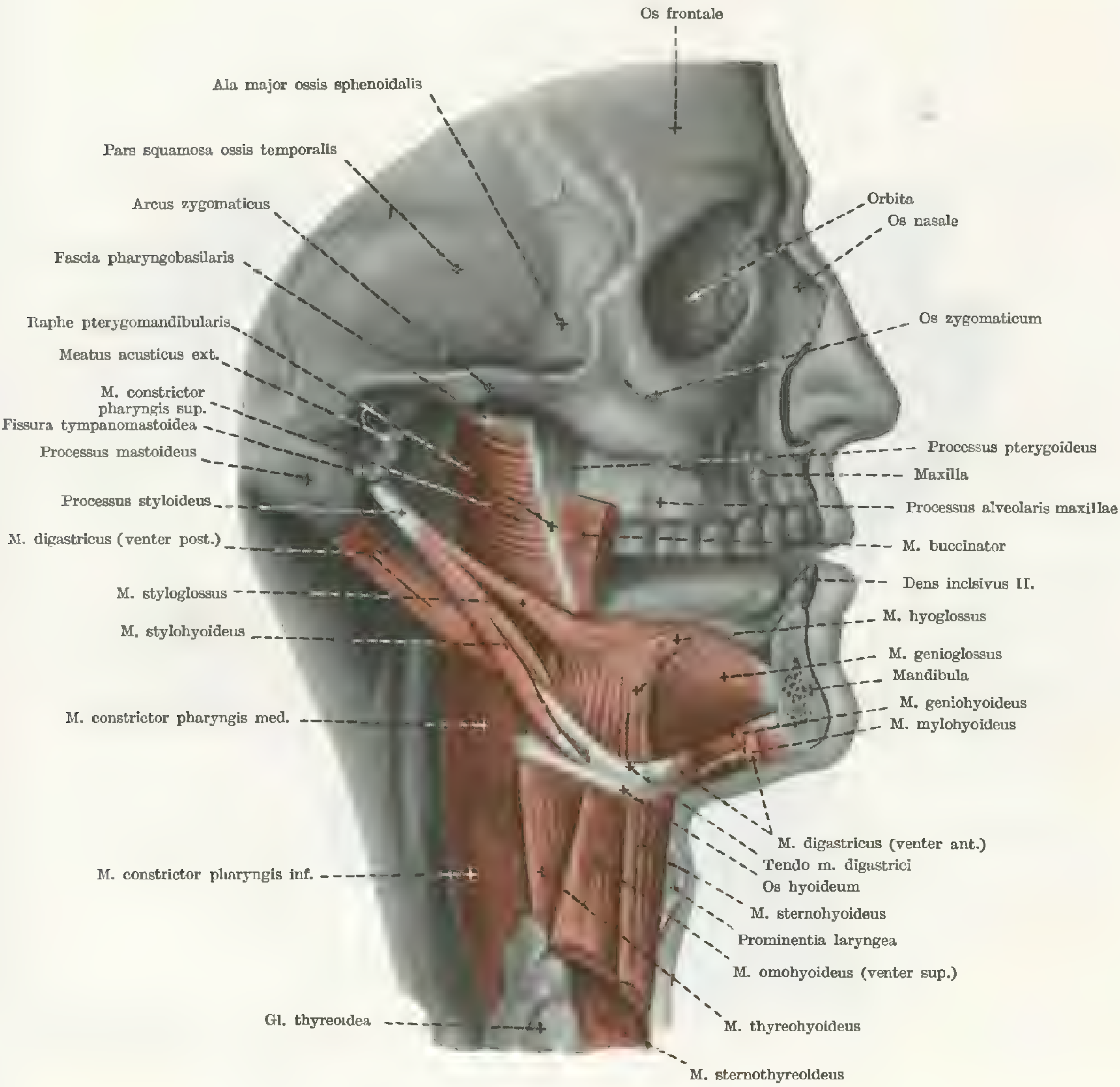

Fig. 24. MUSCULI LINGUAE, PHARYNGIS ET SUPRAHYOIDEI

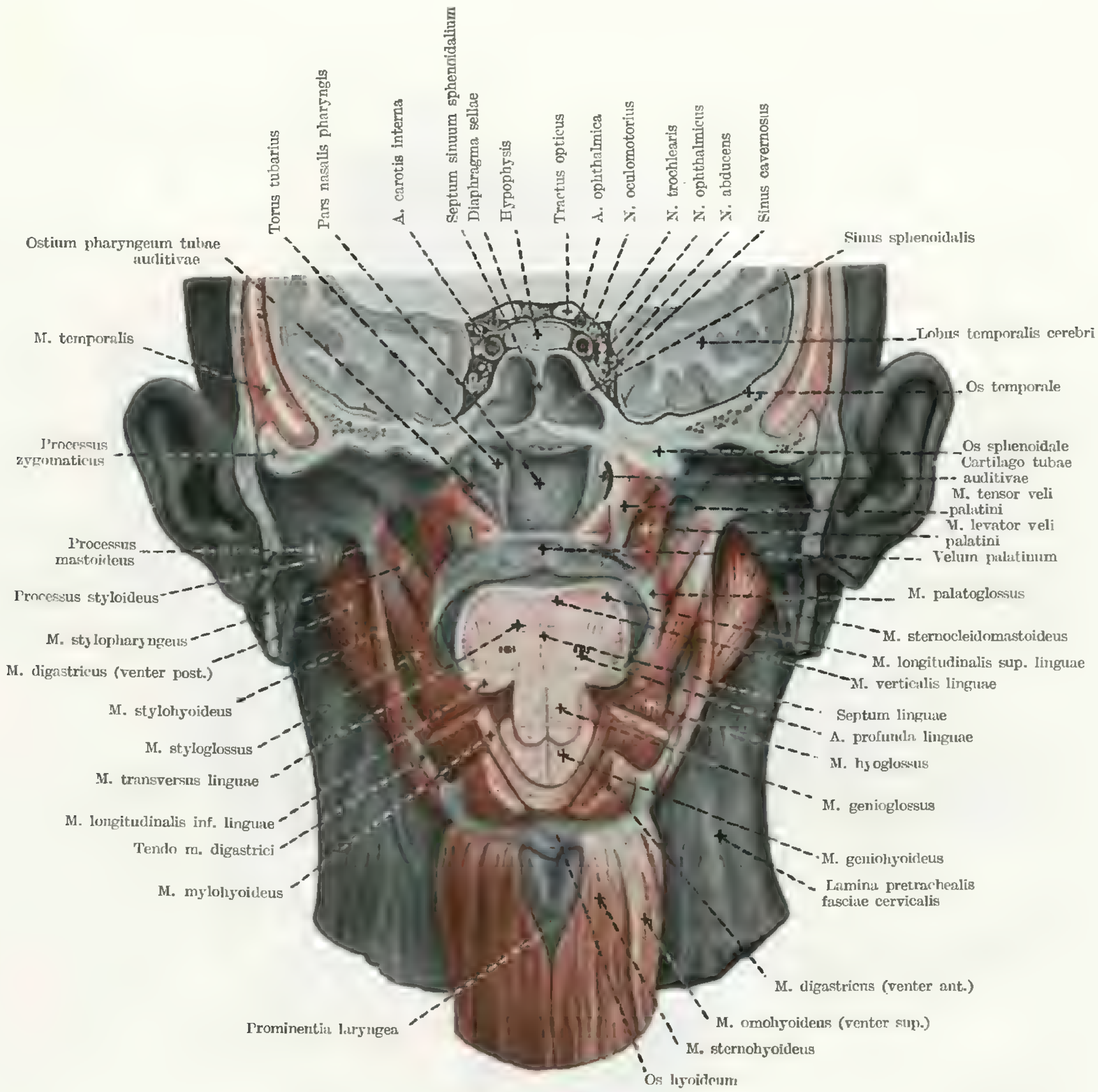

Fig. 25. SECTIO FRONTALIS CAPITIS
(aspectus anterior)

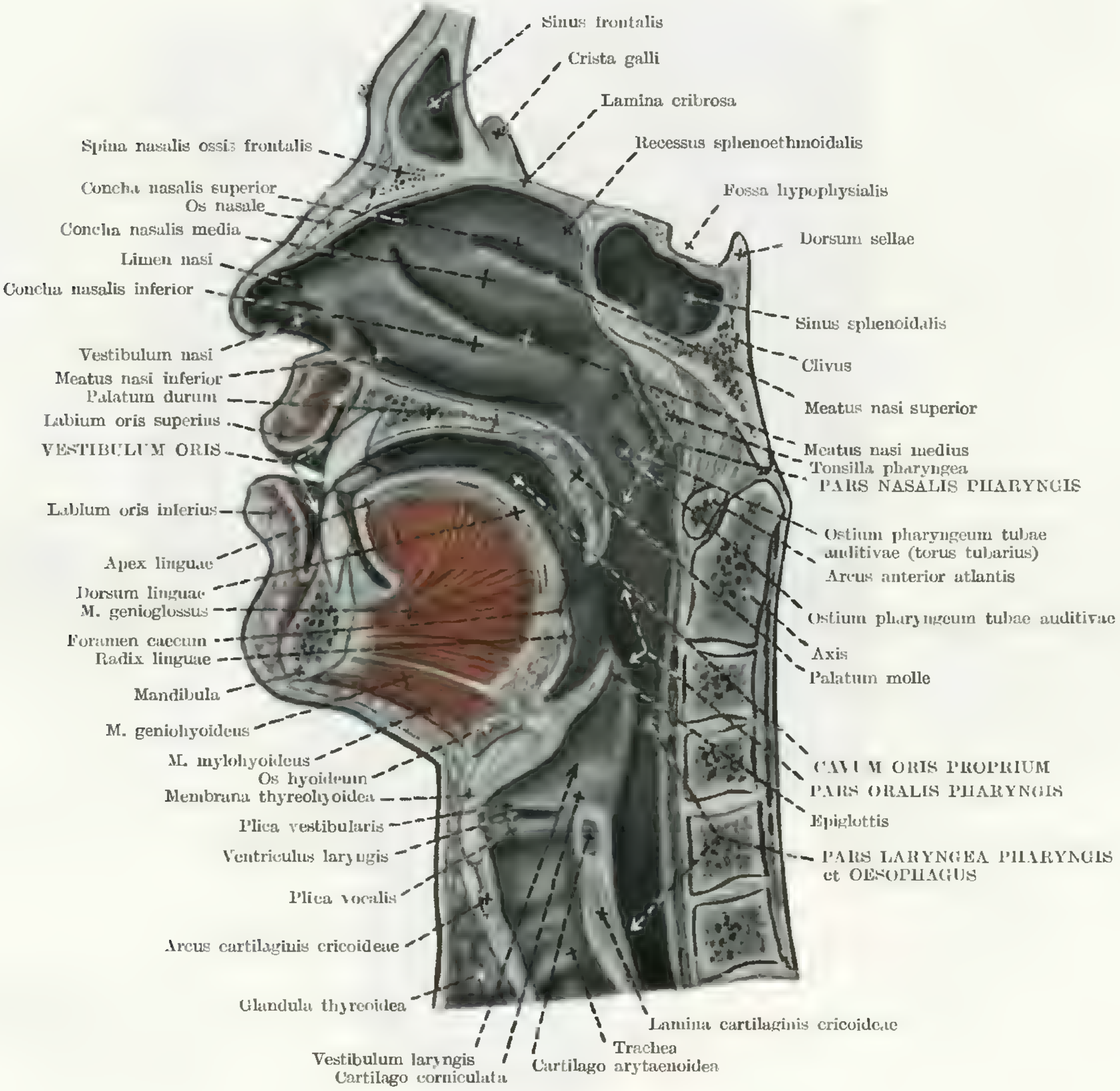

Fig. 26. CAVUM ORIS, PHARYNGIS ET OESOPHAGI
(sectio sagittalis paramediana)

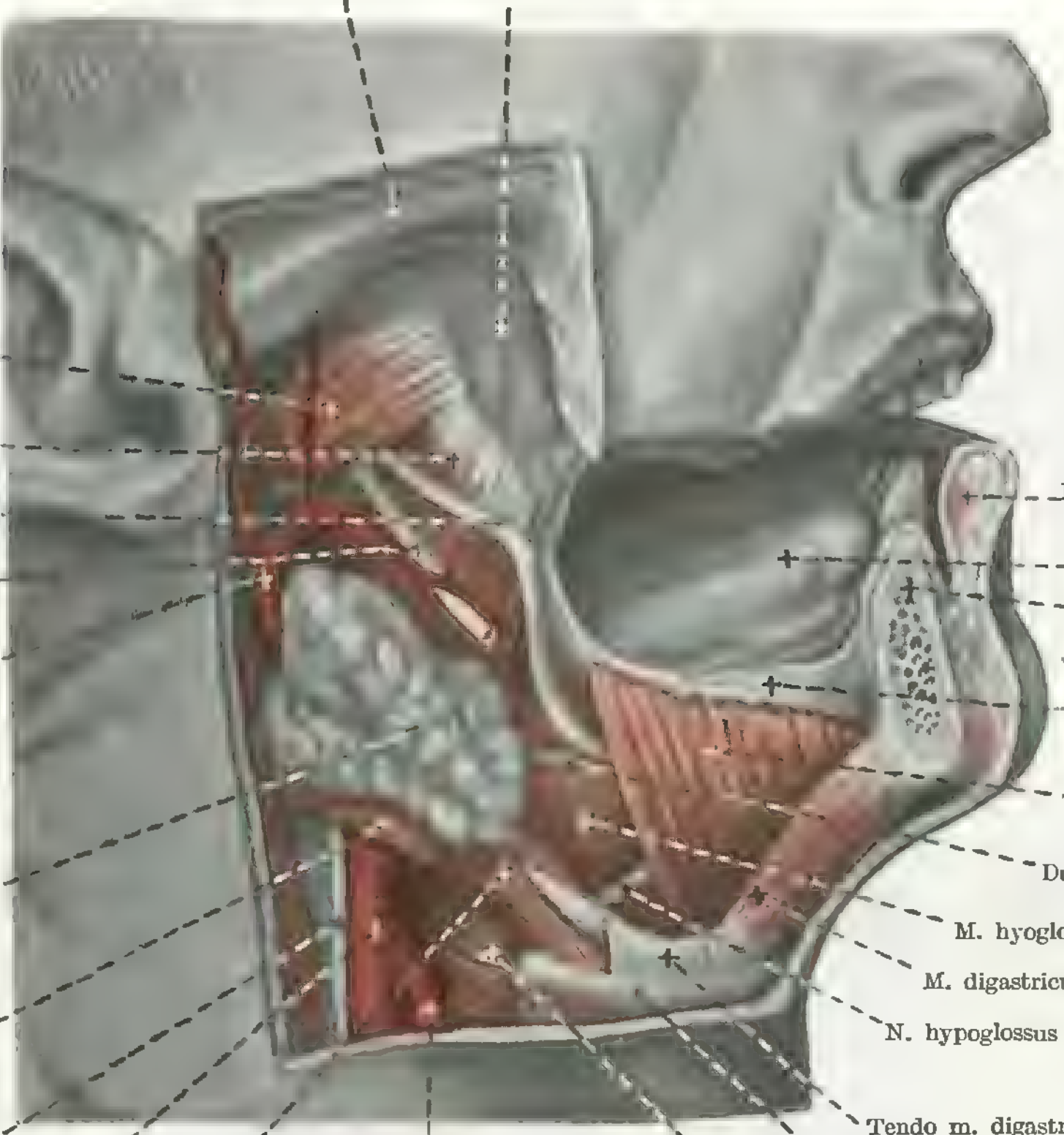

Fig. 27. MUSCULI PTERYGOIDEI ET SUPRAHYOIDEI

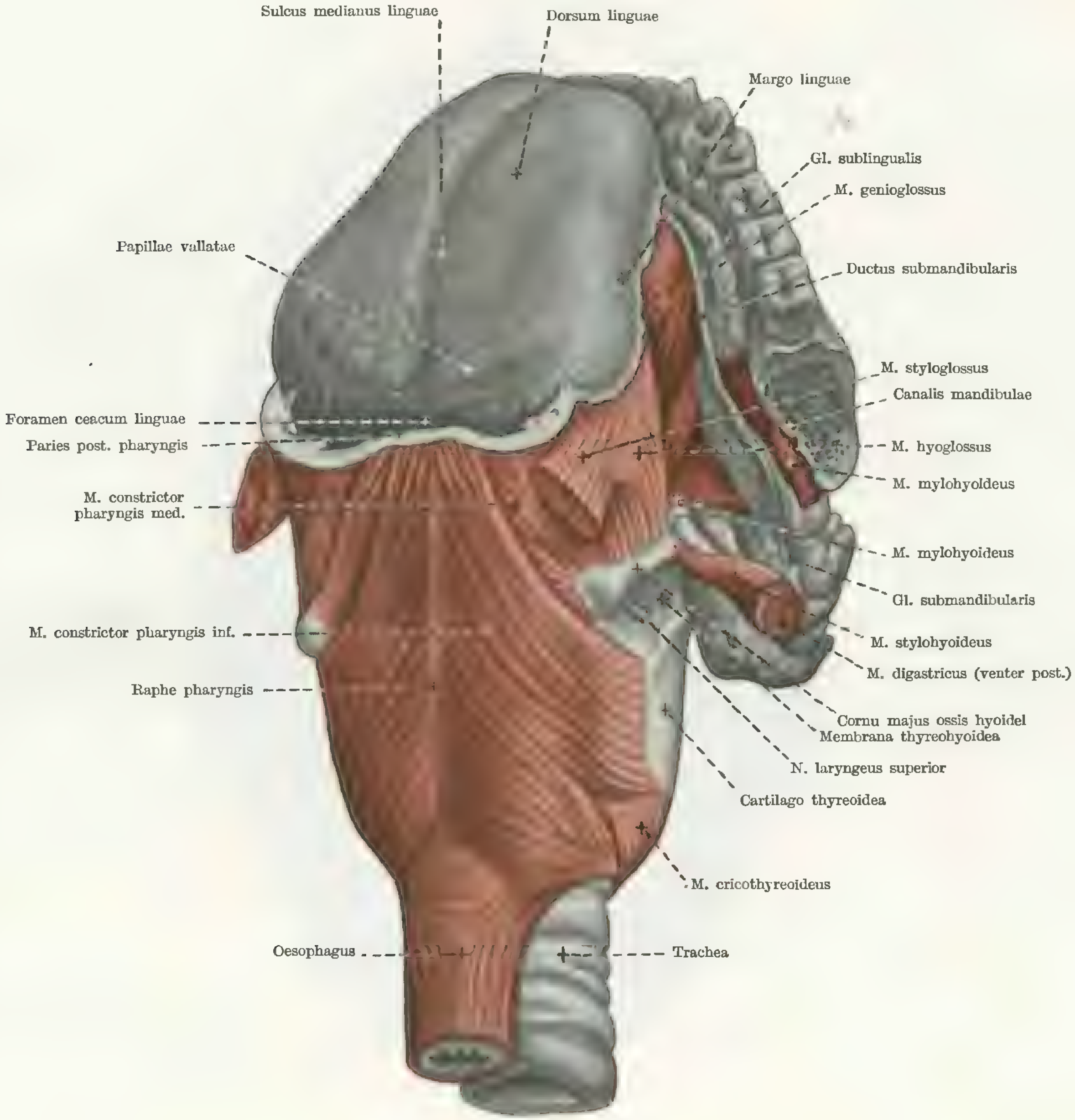

Fig. 28. LINGUA, PHARYNX ET MUSCULI SUPRAHYOIDEI

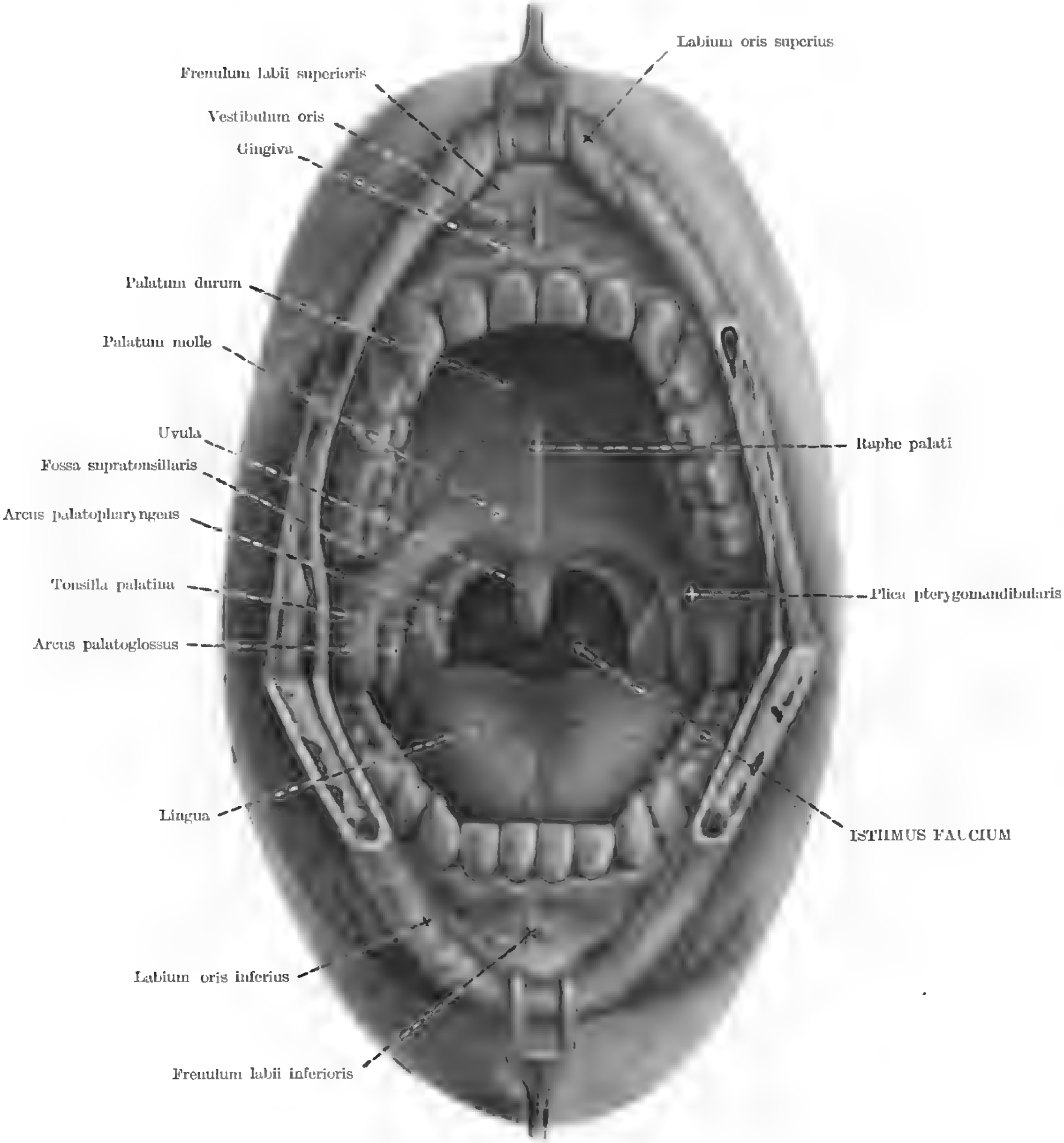

Fig. 29. CAVUM ORIS ET ISTHMUS FAUCIUM

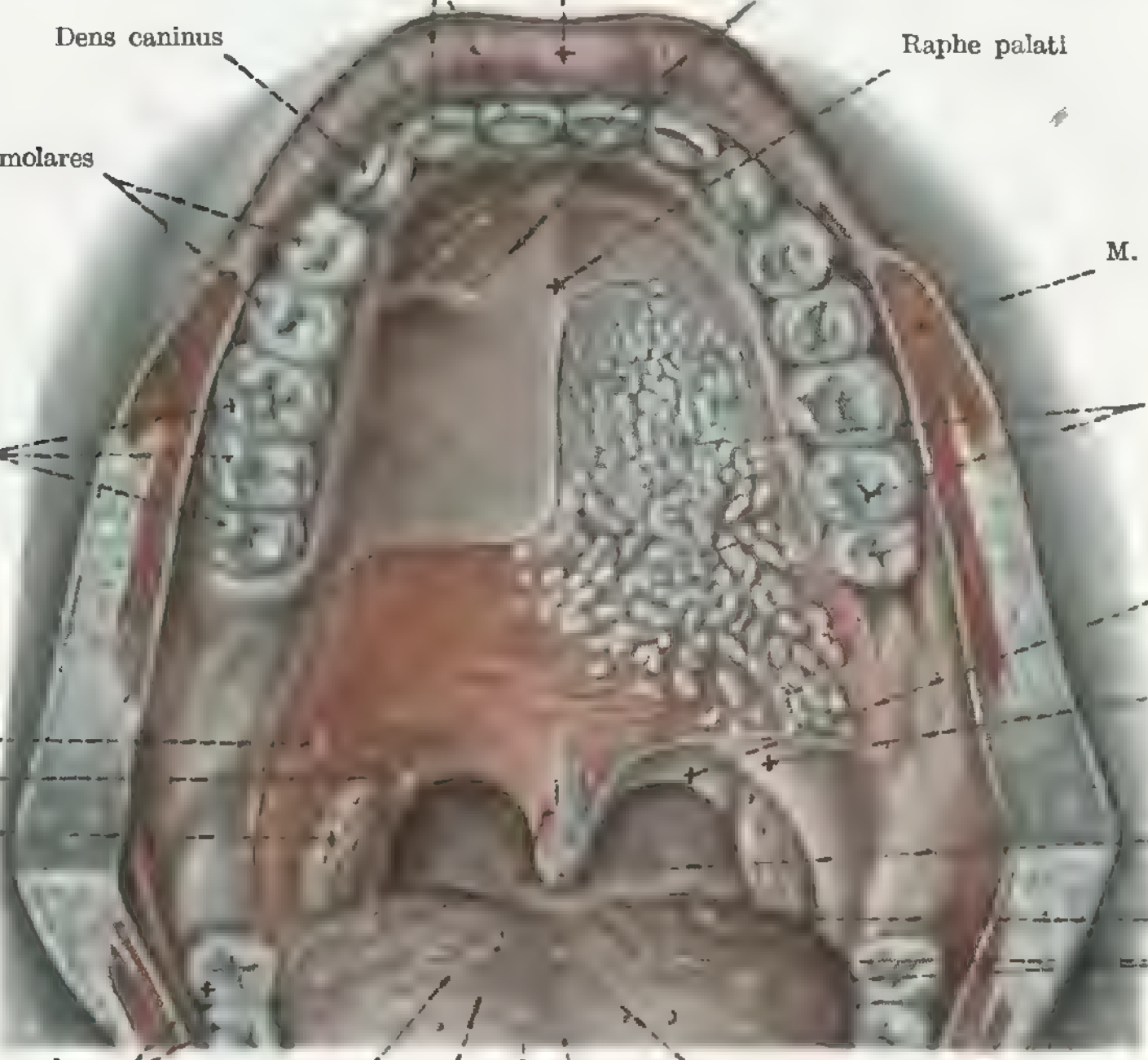

Fig. 30. PALATUM

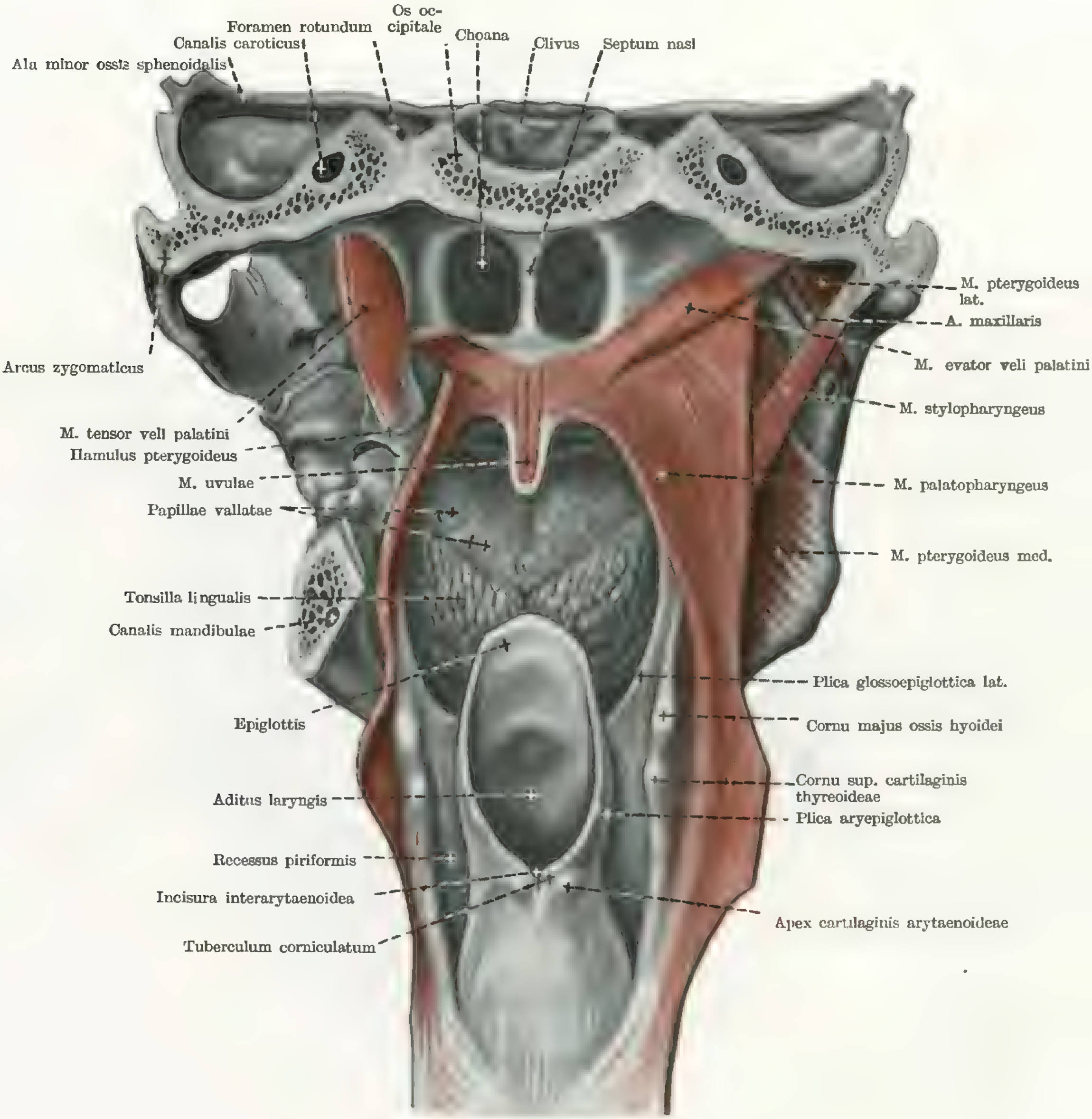

Fig. 31. SECTIO FRONTALIS PHARYNGIS
(aspectus anterior)

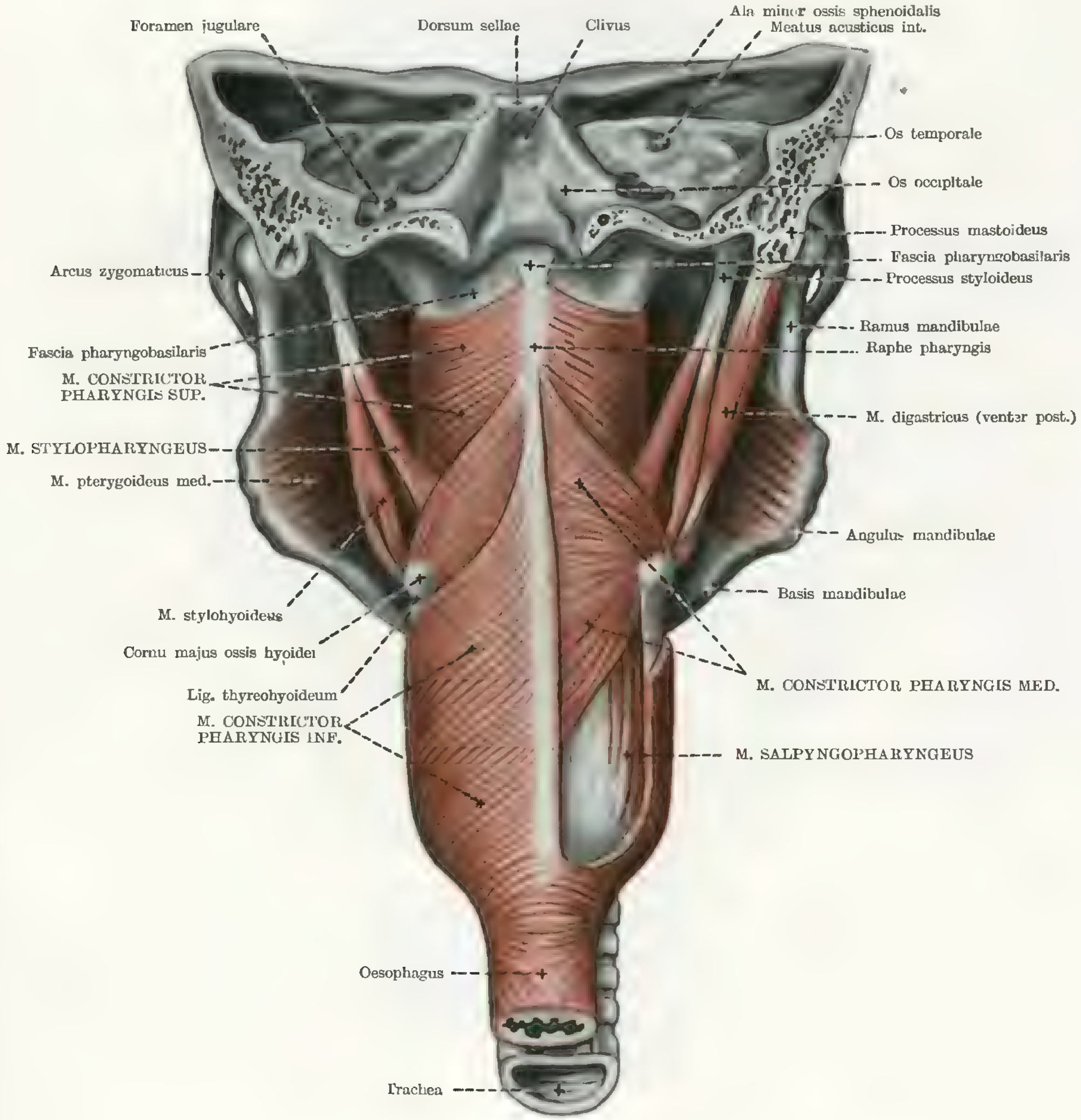

Fig. 32. MUSCULI PHARYNGIS I.
(aspectus posterior)

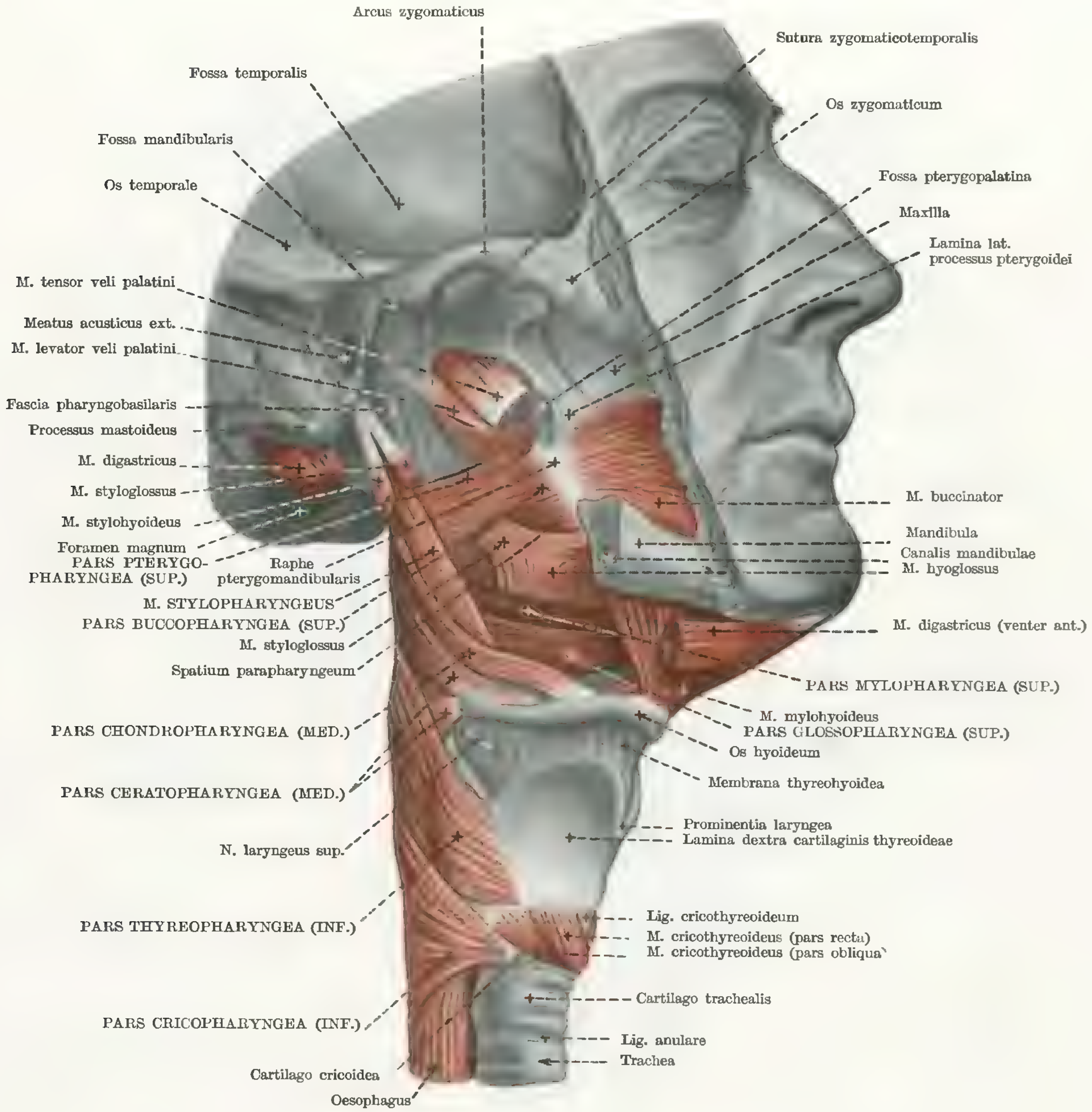

Fig. 33. MUSCULI PHARYNGIS II.
(aspectus lateralis, musculi constrictores pharyngis sup., med. et inf.)

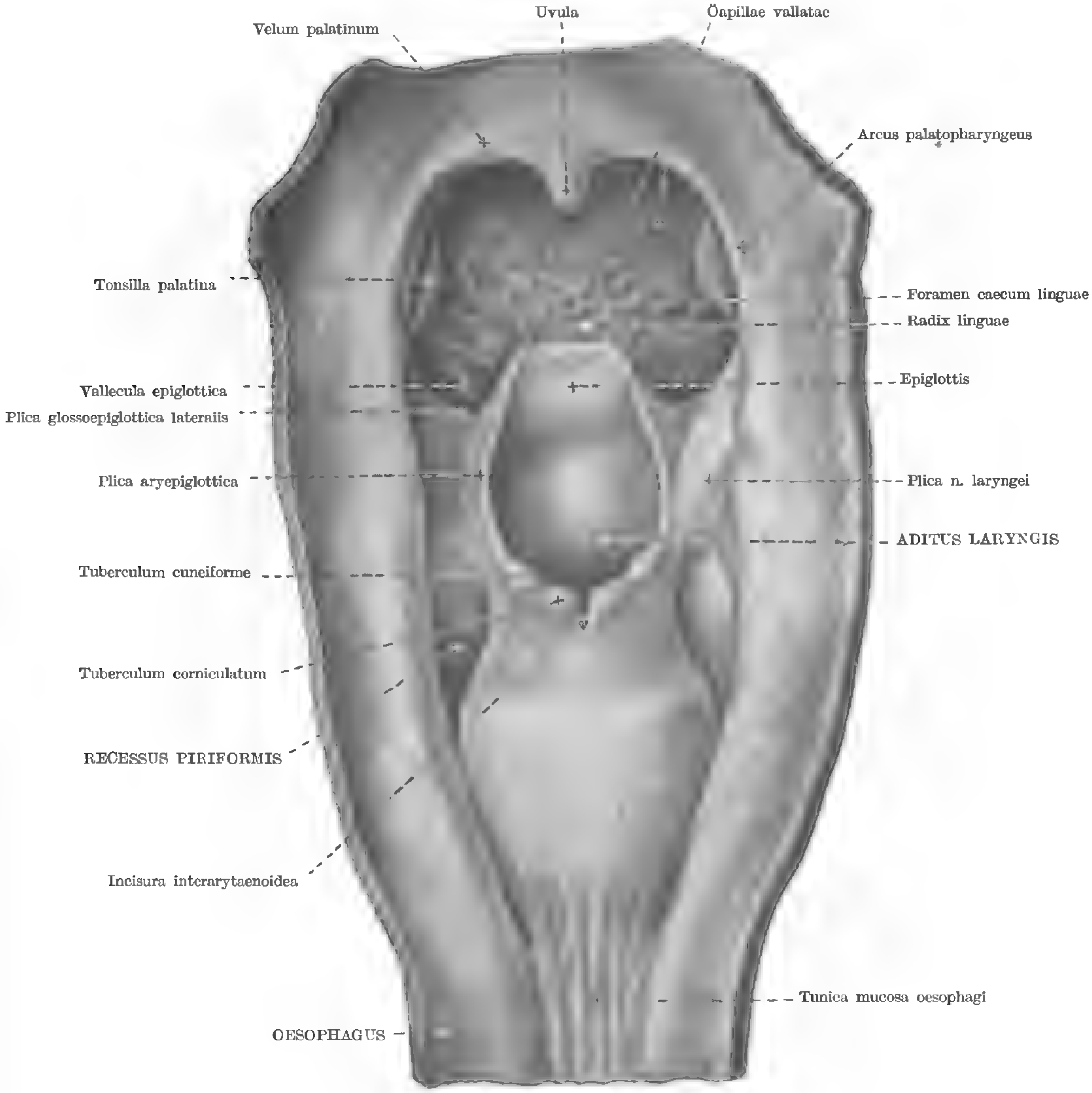

Fig. 34. CAVUM PHARYNGIS ET LARYNX
(aspectus posterior, paries posterior apertus)

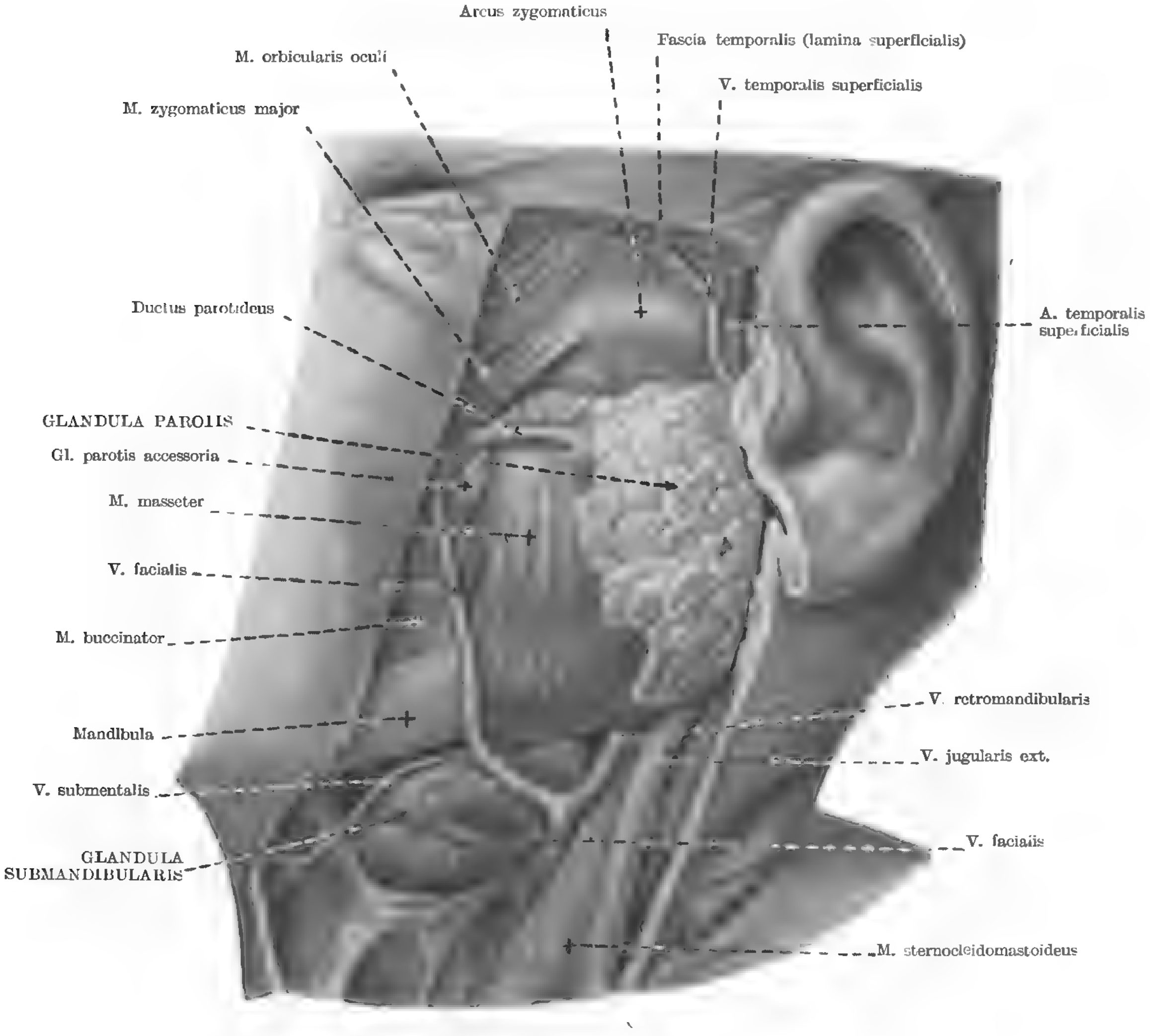

Fig. 35. GLANDULA PAROTIS ET GLANDULA SUBMANDIBULARIS

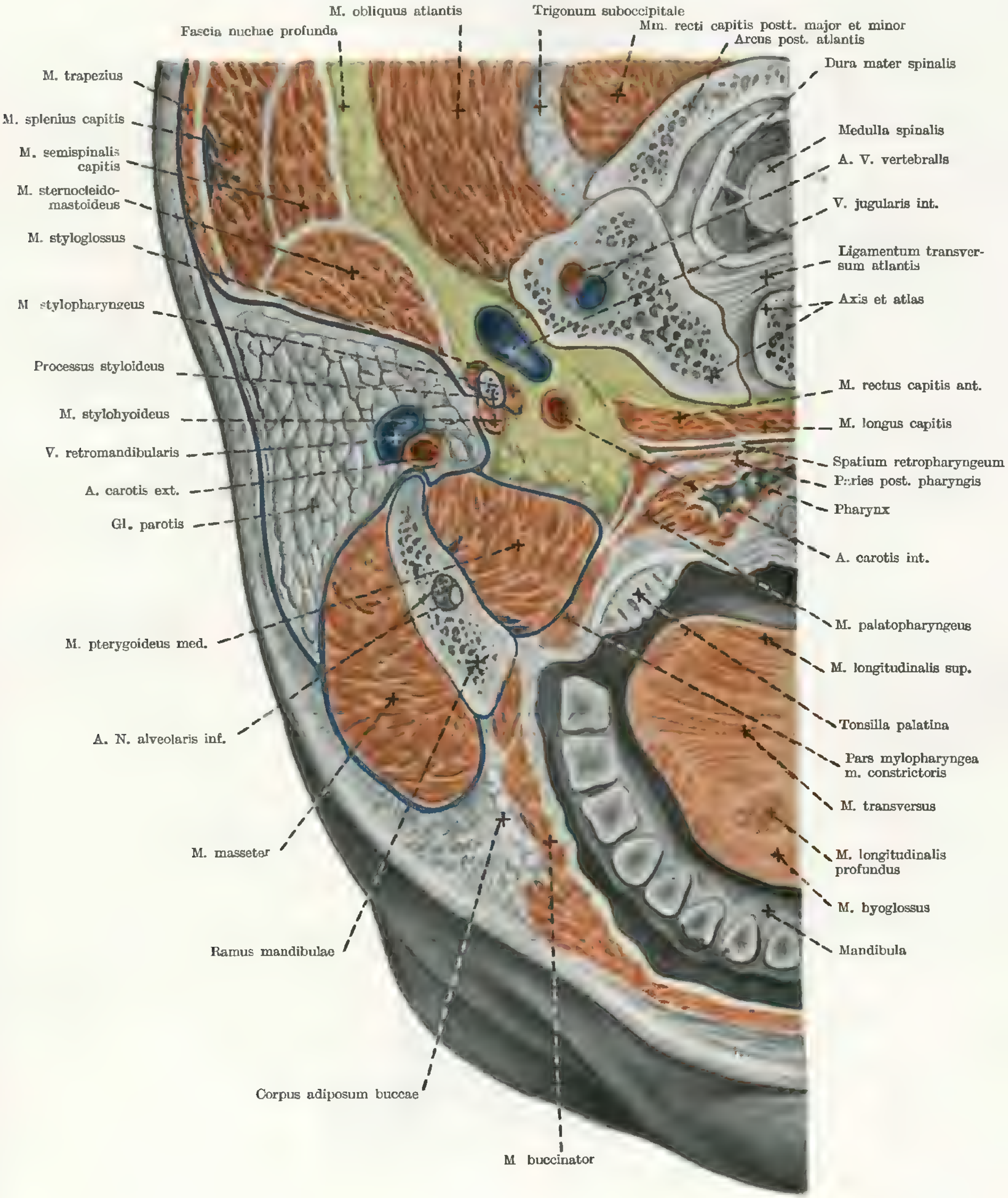

Fig. 36. SECTIO HORIZONTALIS CAPITIS

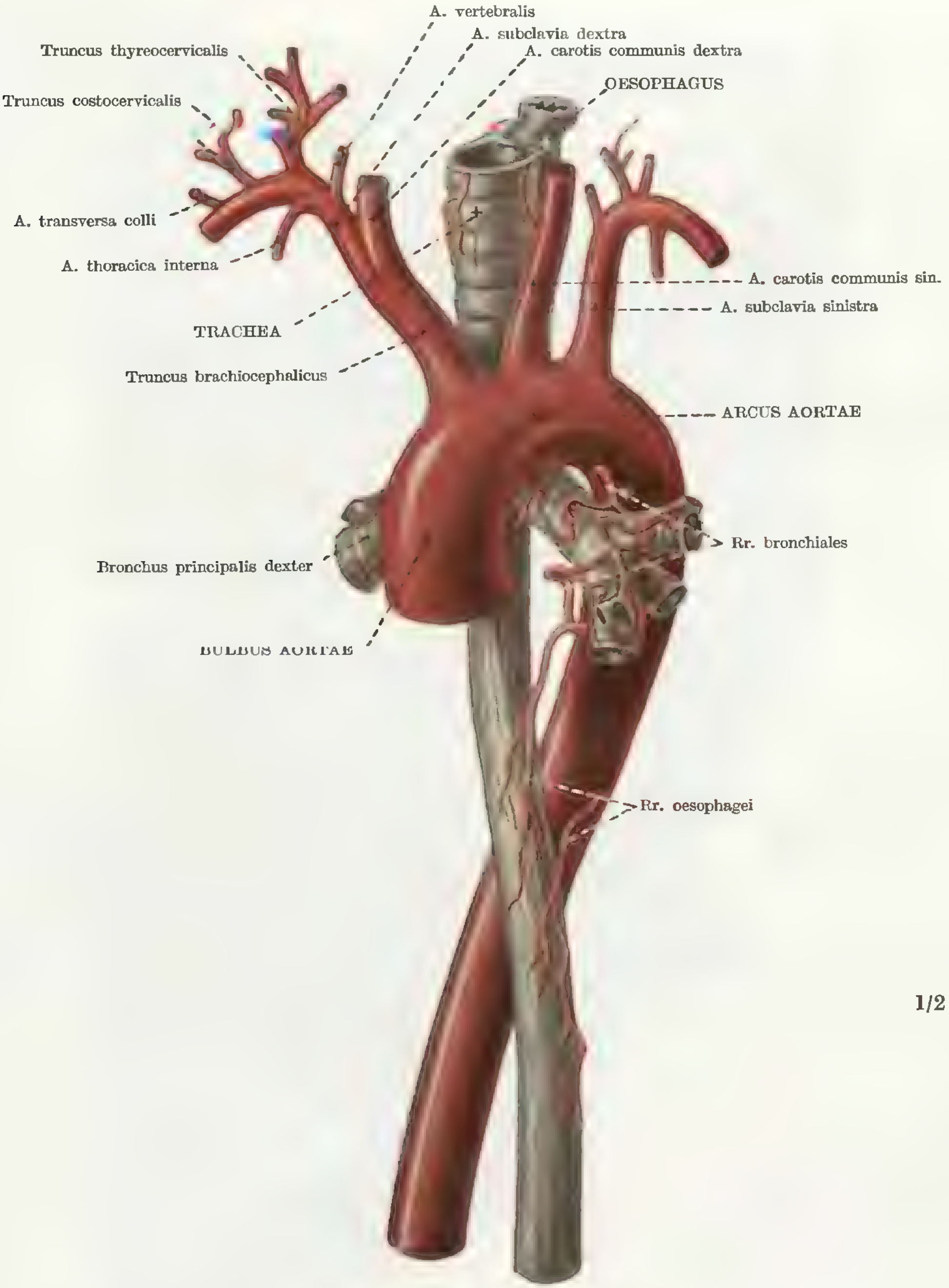

Fig. 37. AORTA, TRACHEA ET OESOPHAGUS I.
(aspectus anterior)

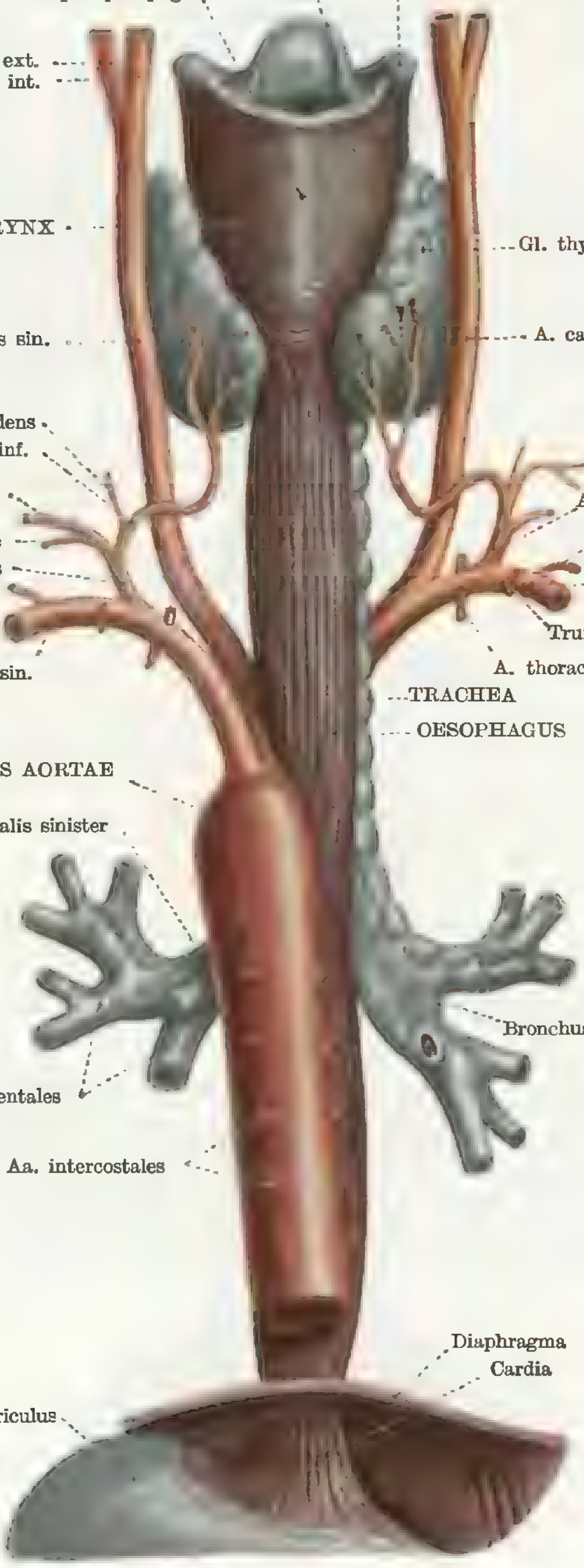

1/3

Fig. 38. AORTA, TRACHEA ET OESOPHAGUS II.
(aspectus posterior)

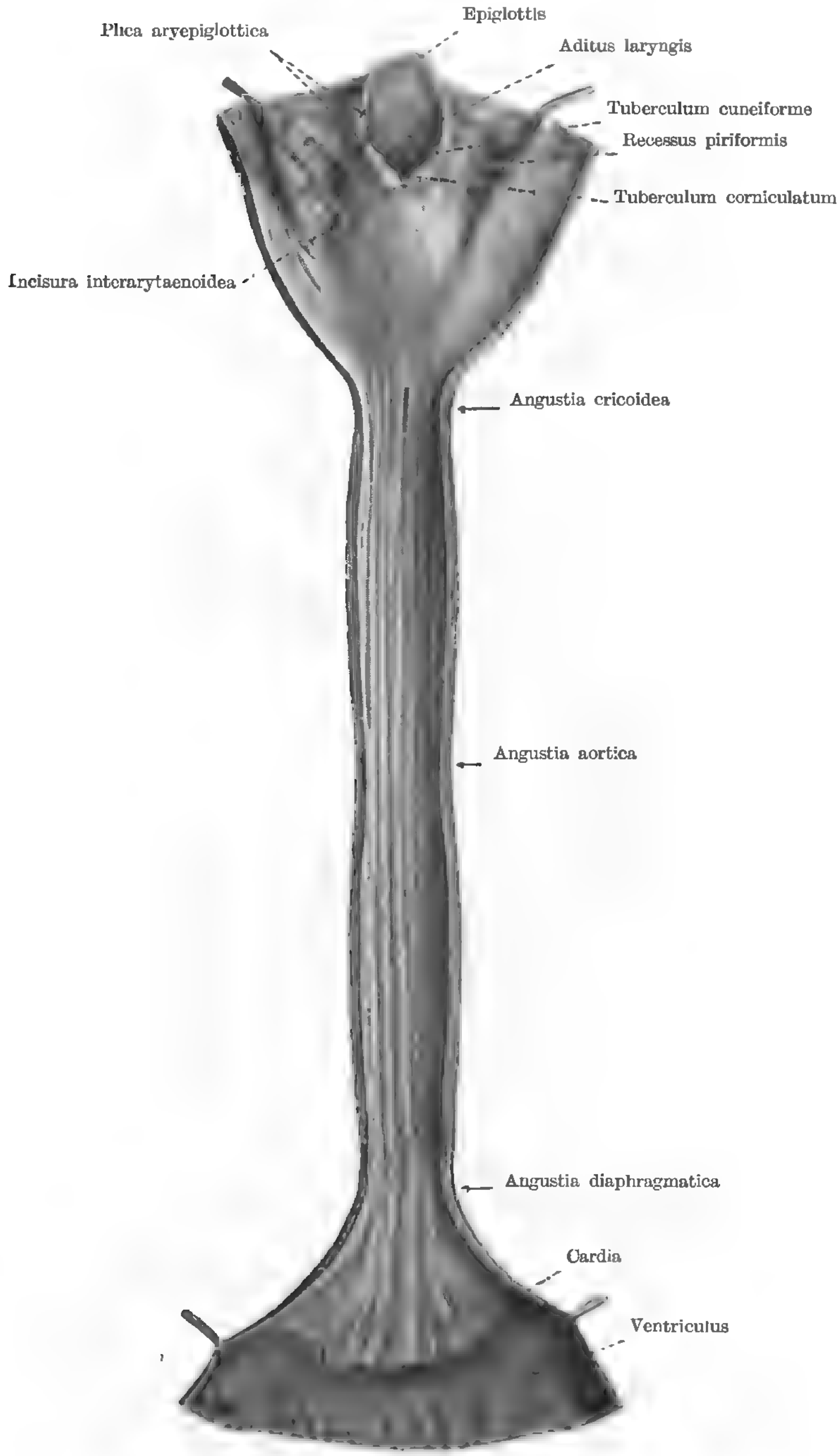

1/3

Fig. 39. OESOPHAGUS
(aspectus posterior, paries posterior apertus)

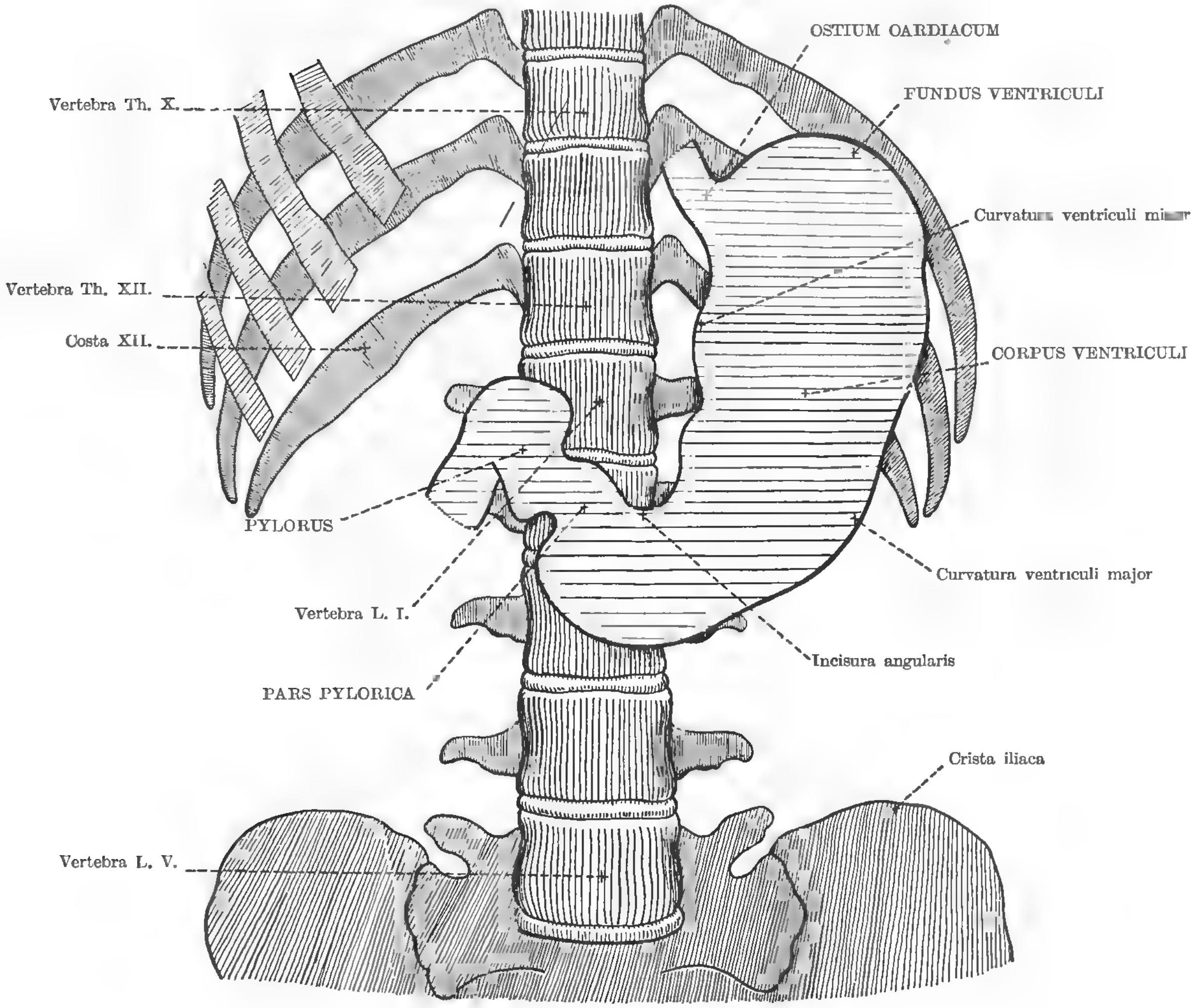

Fig. 40. VENTRICULUS (GASTER) I.
(projectio ventriculi)

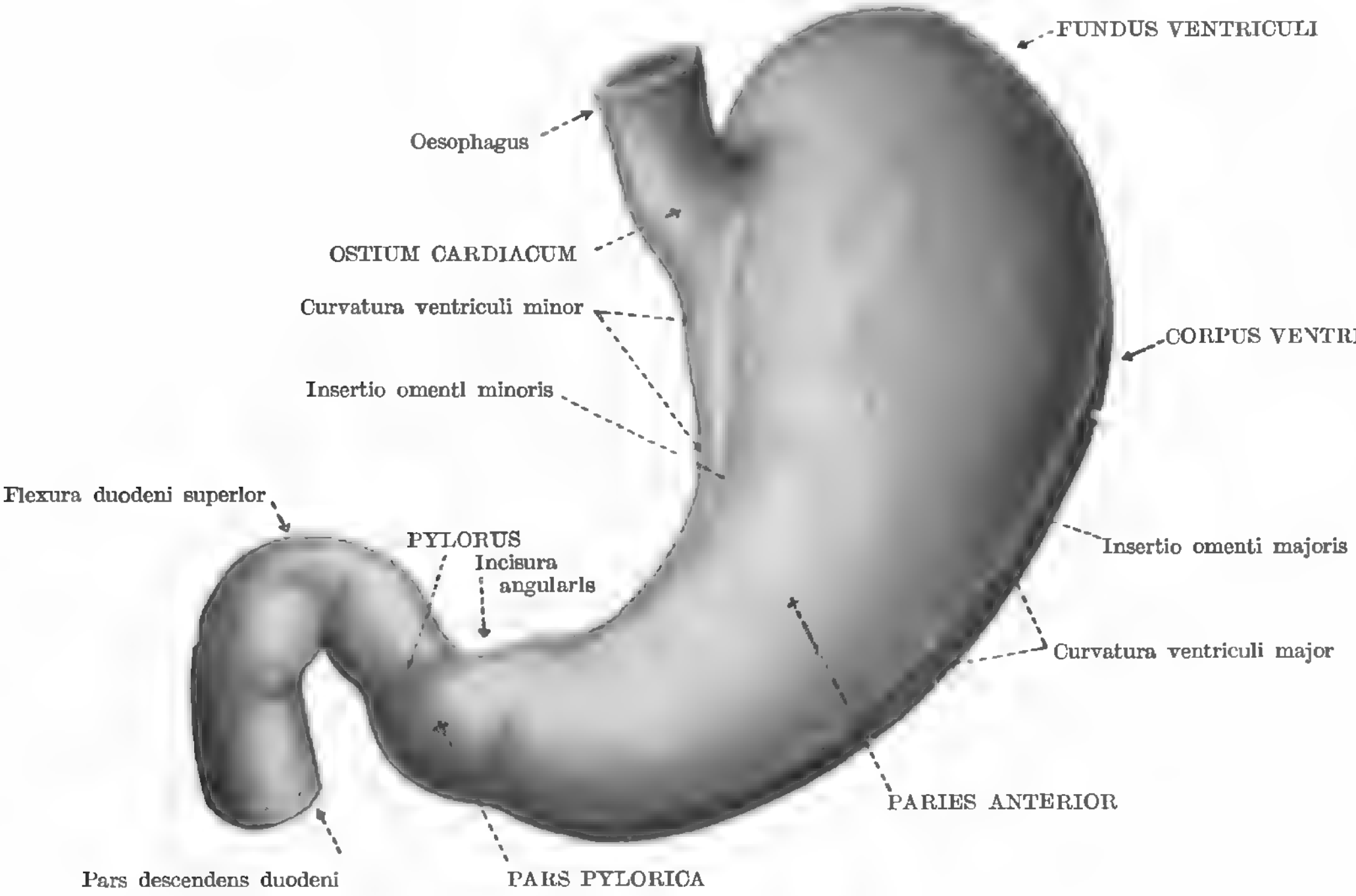

Fig. 41. VENTRICULUS II.
(aspectus anterior)

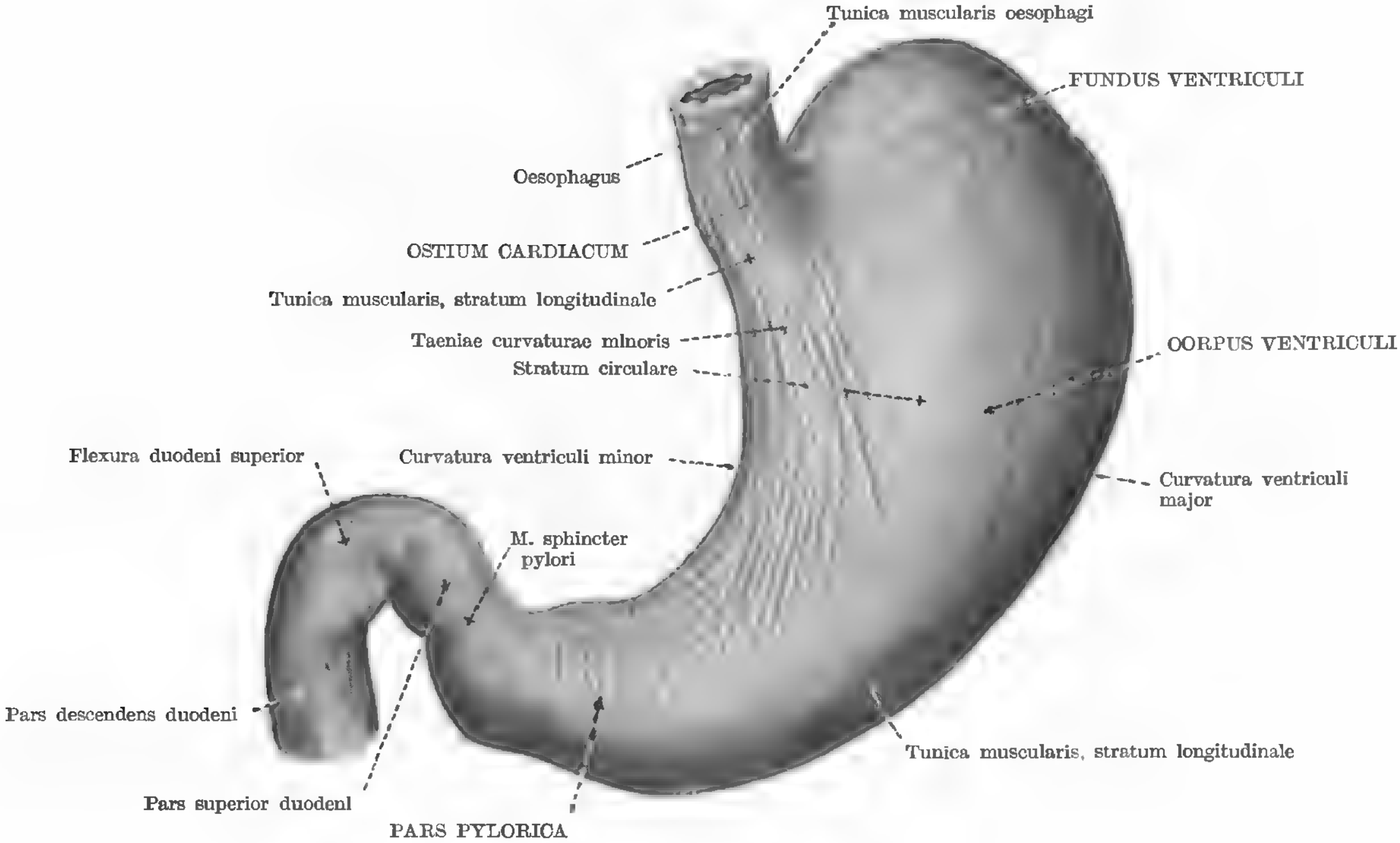

Fig. 42. VENTRICULUS III.
(tunica muscularis, stratum superficiale)

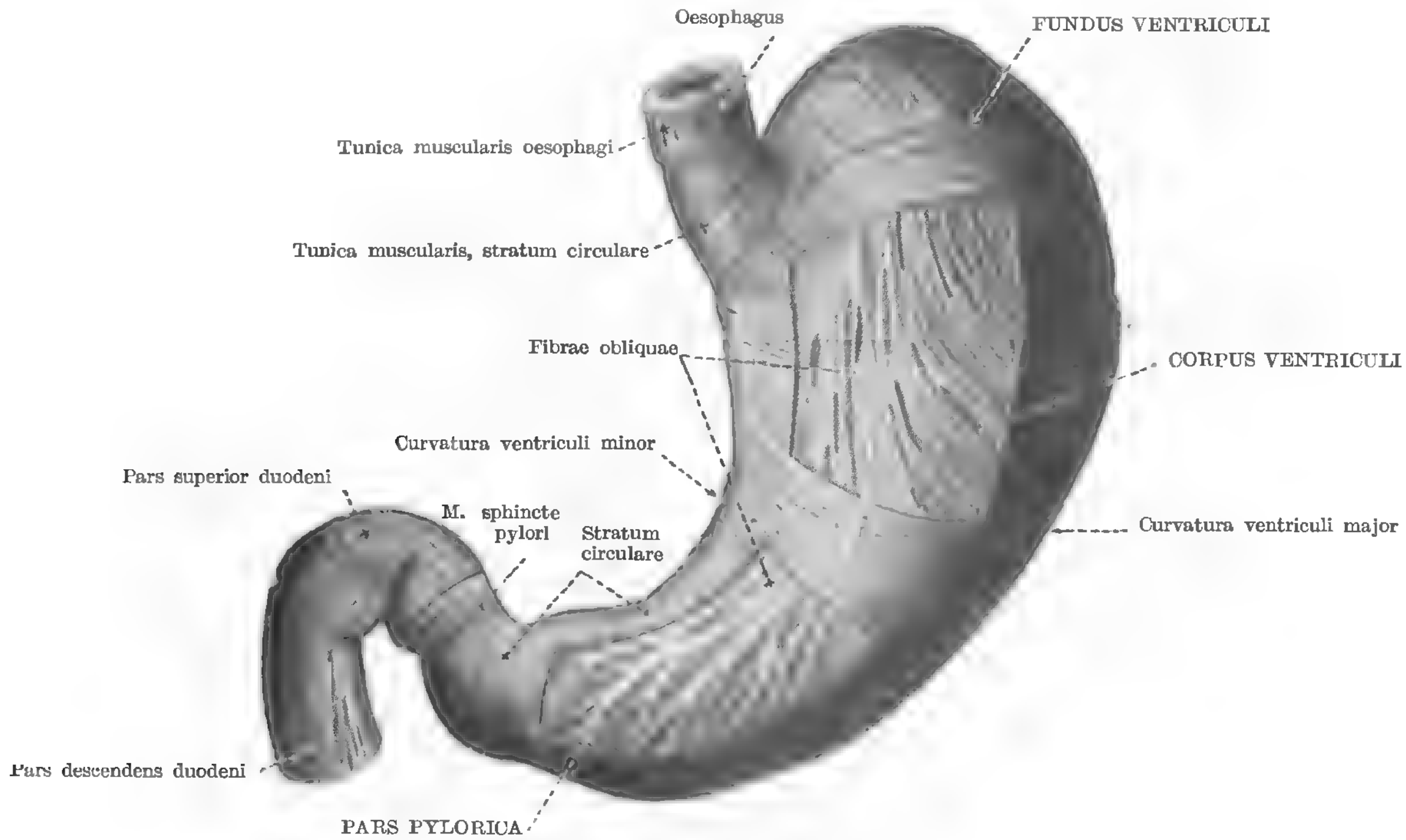

Fig. 43. VENTRICULUS IV.
(tunica muscularis, stratum profundum)

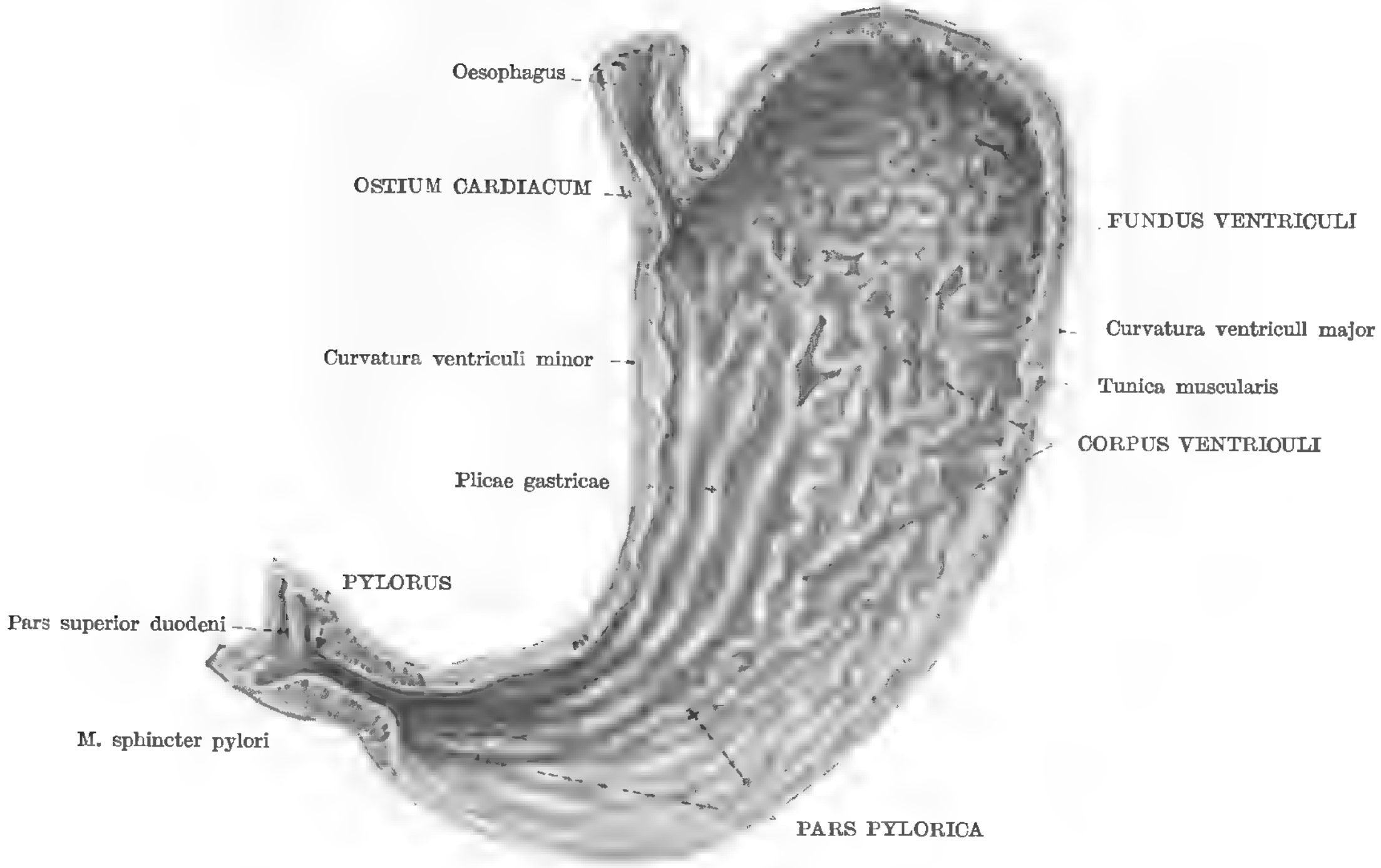

Fig. 44. VENTRICULUS V.
(sectio frontalis)

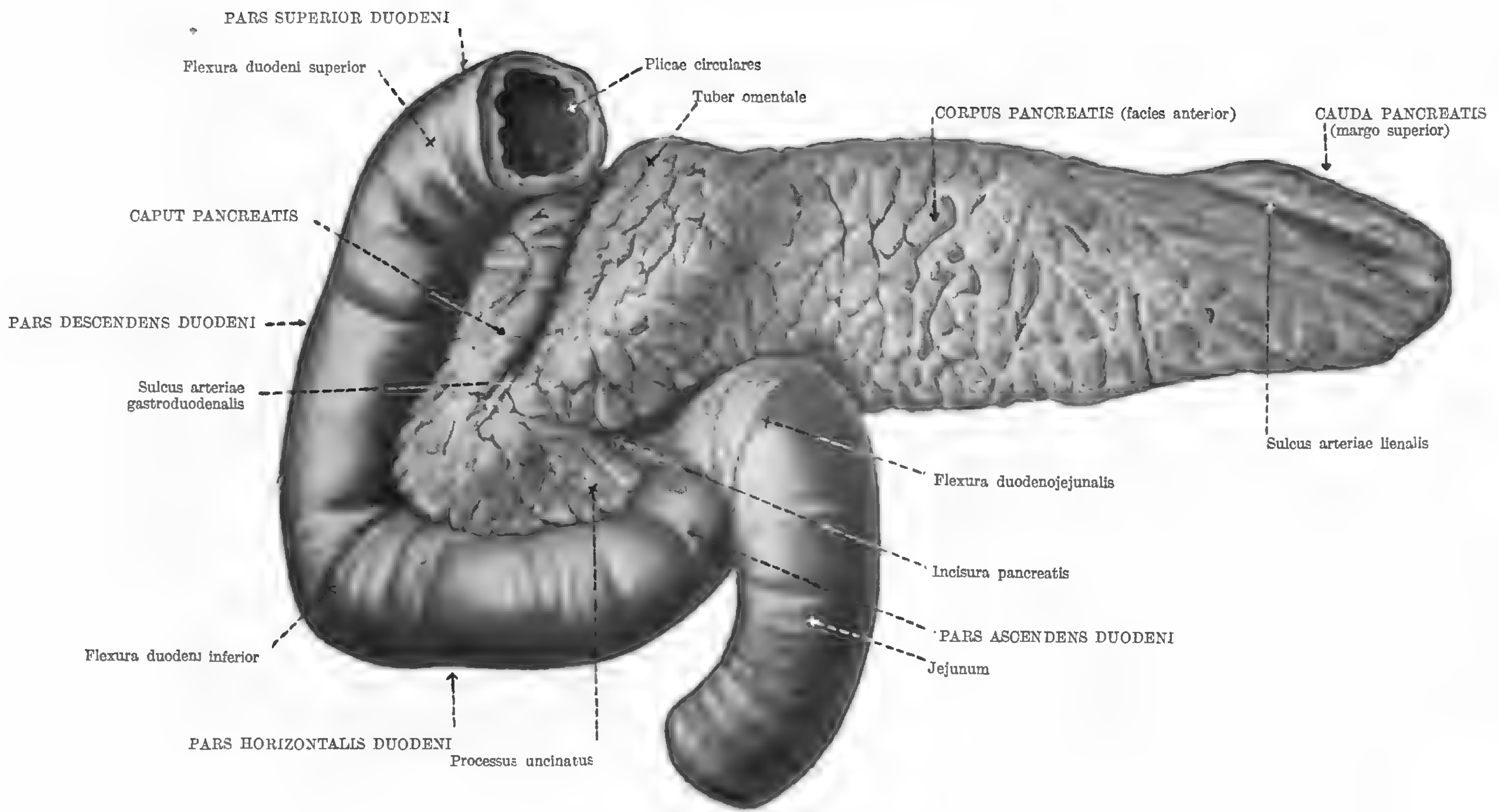

Fig. 45. DUODENUM ET PANCREAS I.

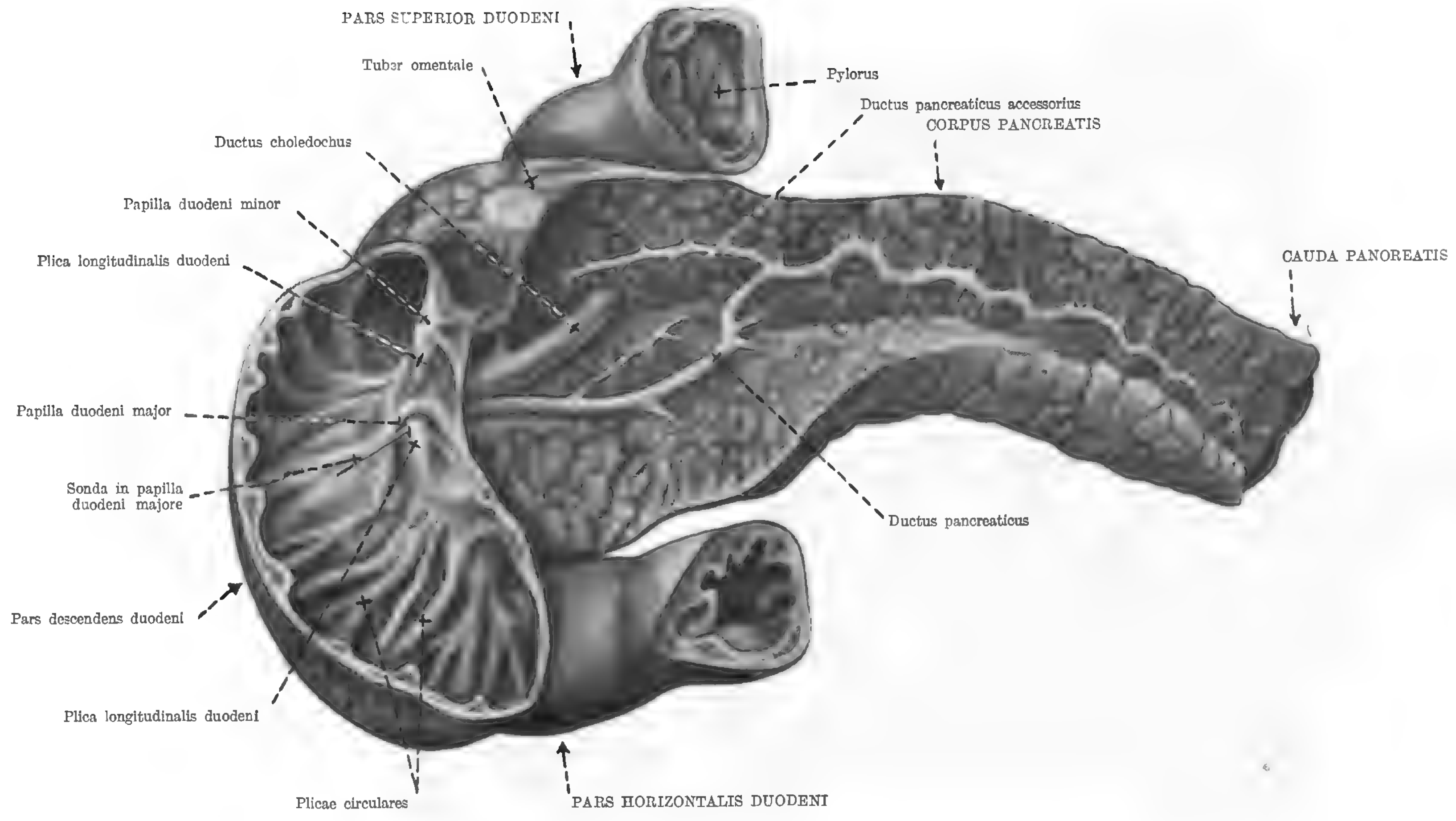

Fig. 46. DUODENUM ET PANCREAS II.

Fig. 47. SITUS VISCERUM ABDOMINIS I.
(omentum majus)

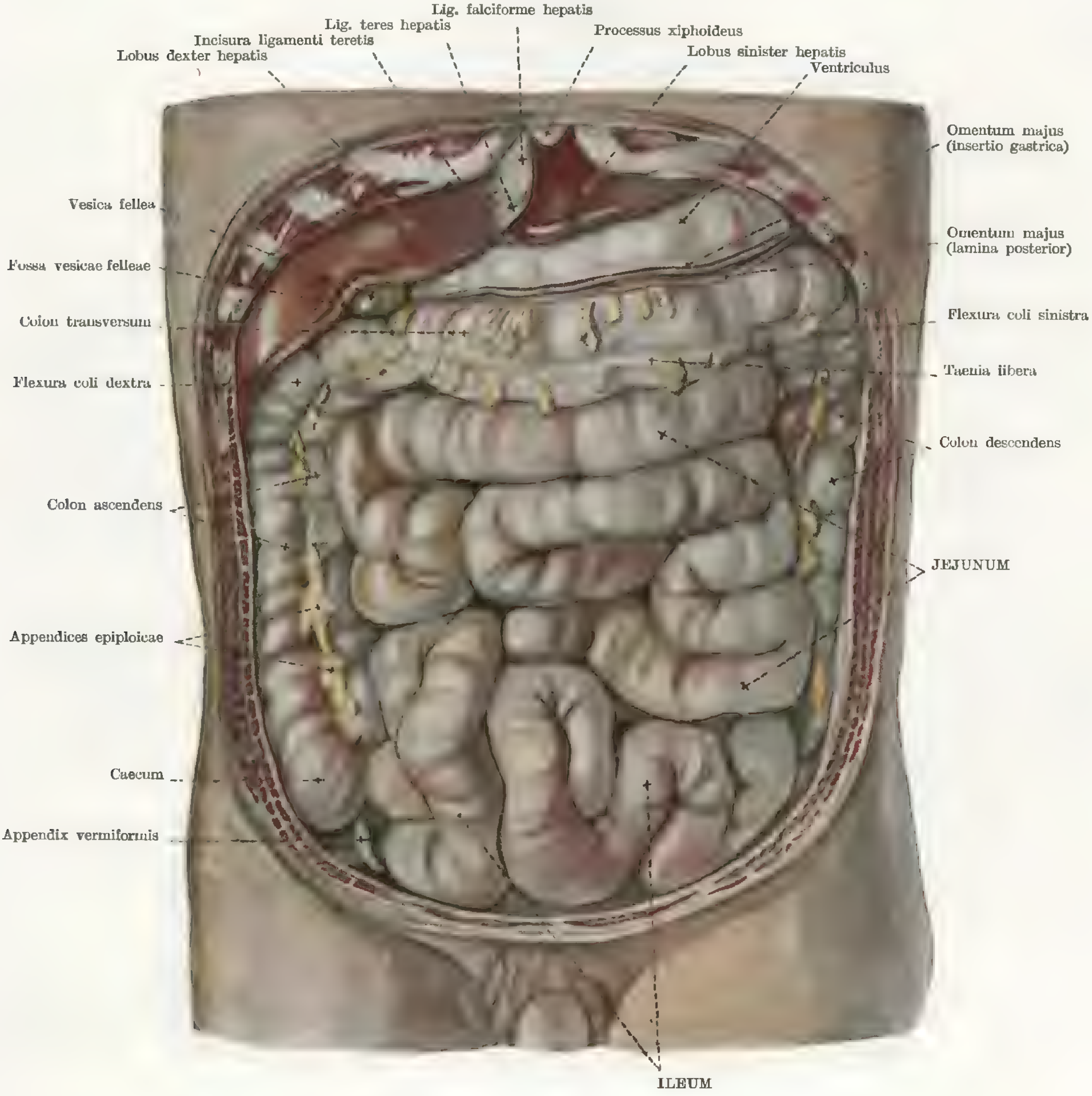

Fig. 48. SITUS VISCERUM ABDOMINIS II.
(intestinum tenue)

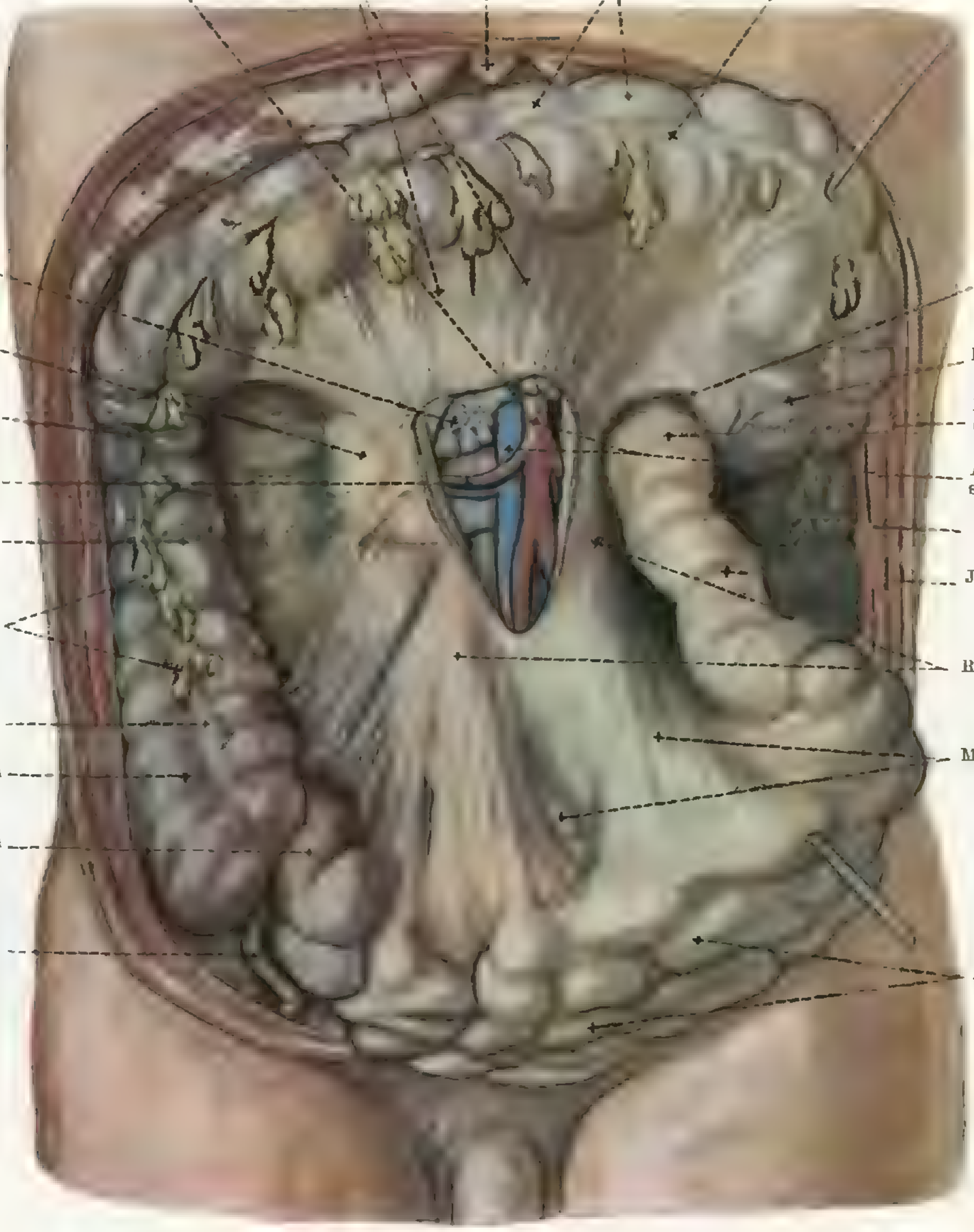

Fig. 49. SITUS VISCERUM ABDOMINIS III.
(radix mesenterii)

Fig. 50. SITUS VISCERUM ABDOMINIS IV.
(intestinum crassum)

Fig. 51. SITUS VISCERUM ABDOMINIS V.
(organa retroperitonealia I.)

Fig. 52. SITUS VISCERUM ABDOMINIS VI.
(organa retroperitonealia II.)

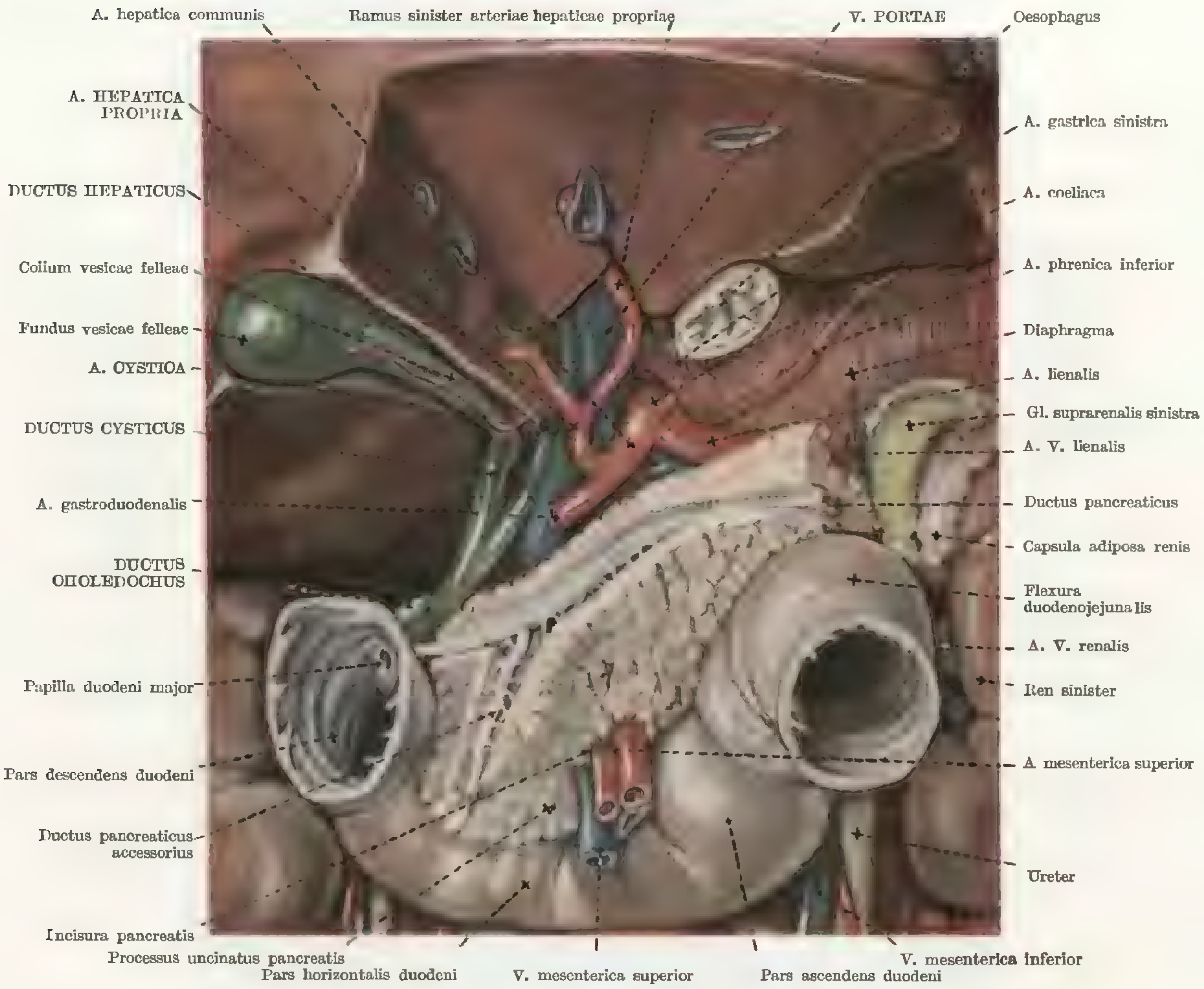

Fig. 53. SITUS VISCERUM ABDOMINIS VII.
(porta hepatis et vasa omenti minoris)

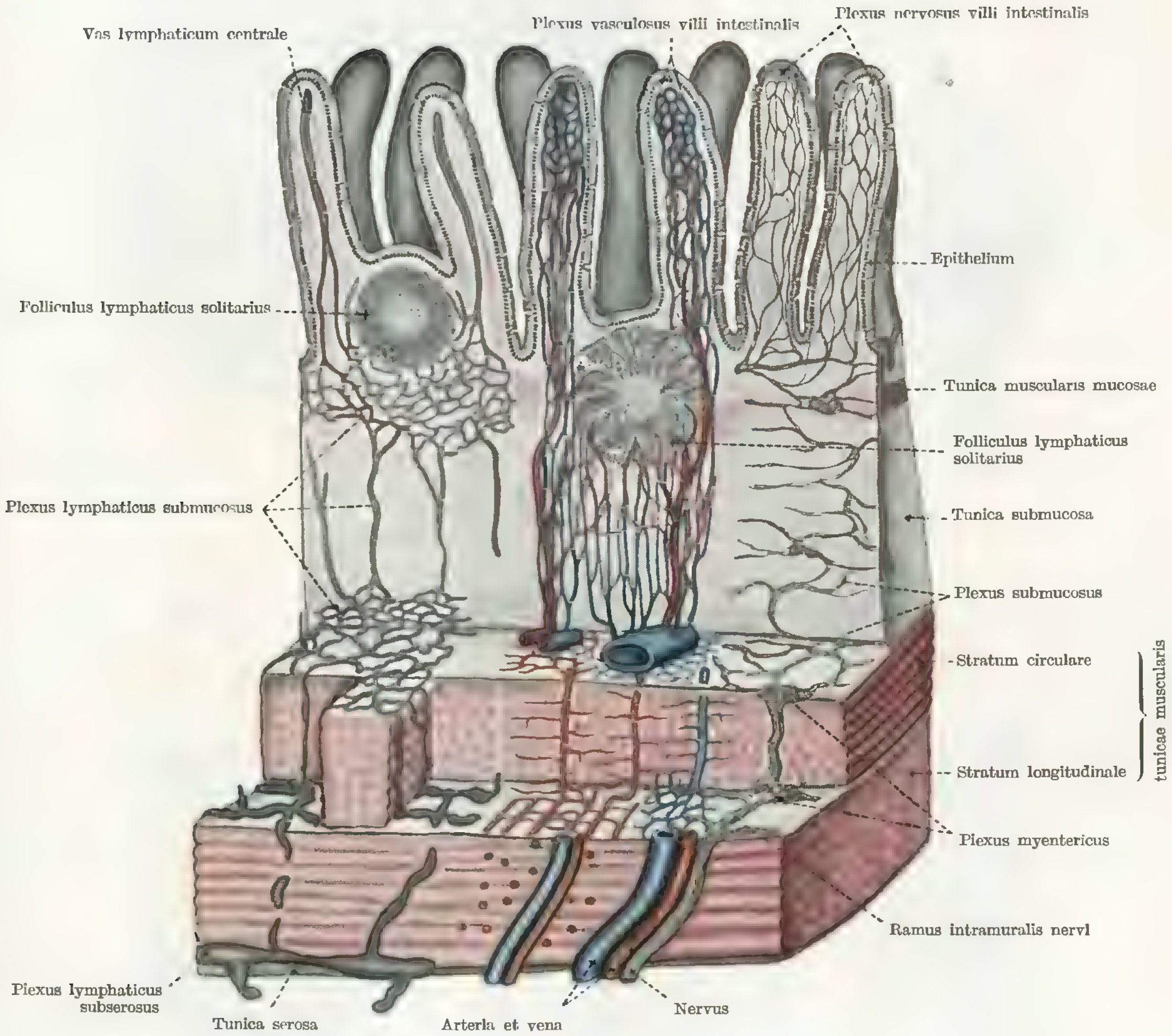

Fig. 54. STRUCTURA INTESTINI

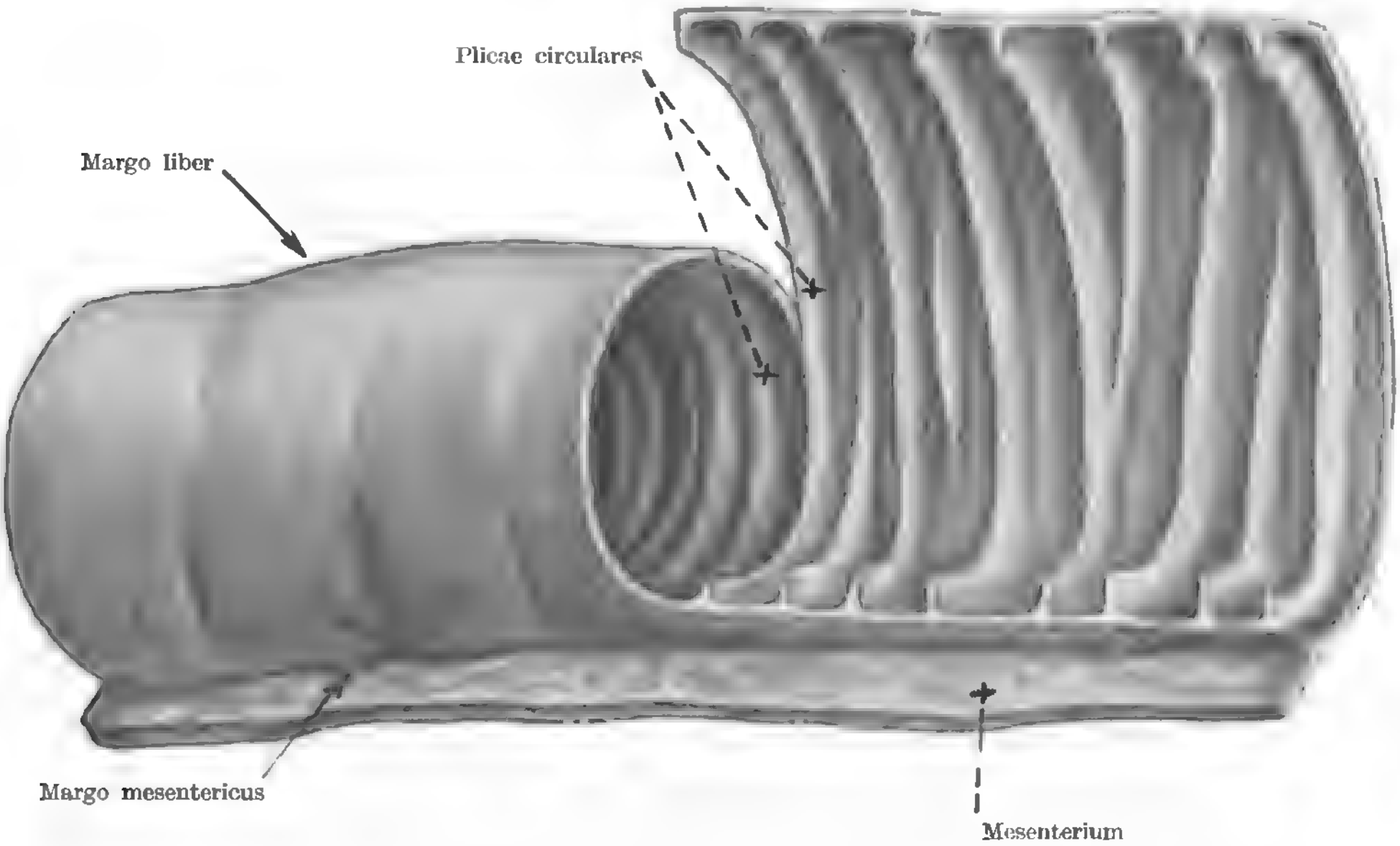

Fig. 55. PLICAE JEJUNI

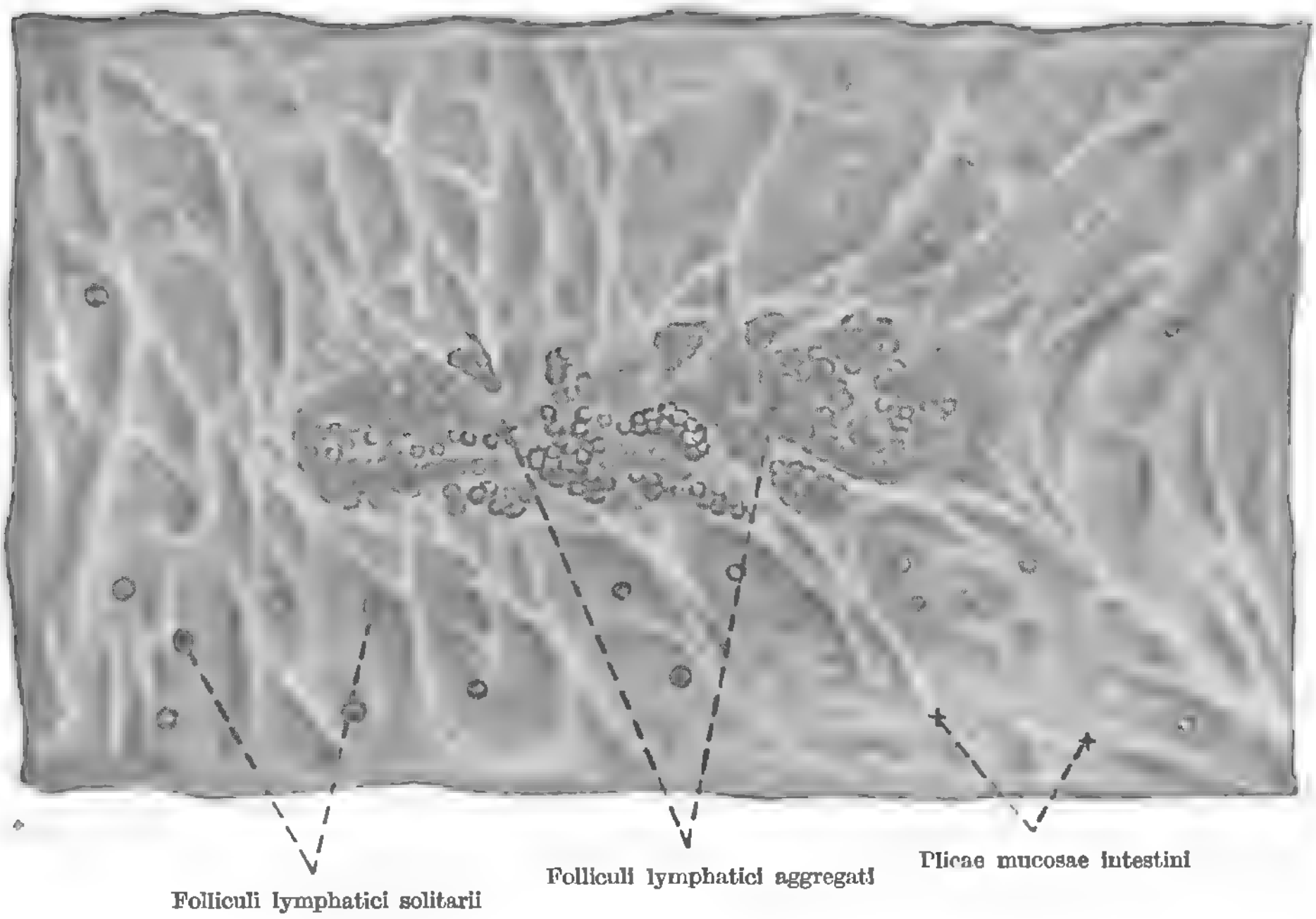

Fig. 56. FOLLICULI LYMPHATICI INTESTINI

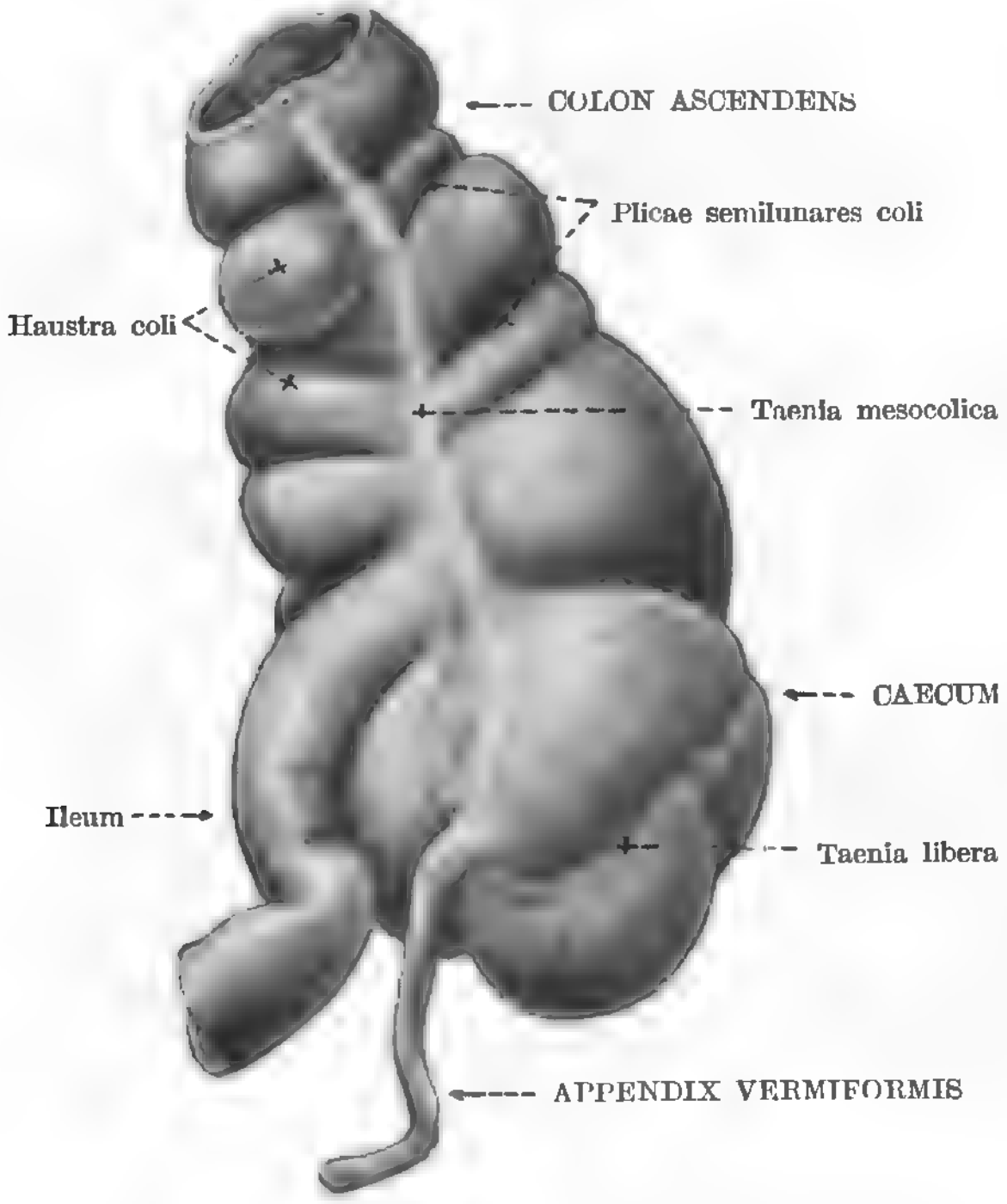

Fig. 57. CAECUM ET APPENDIX VERMIFORMIS
(aspectus posterior)

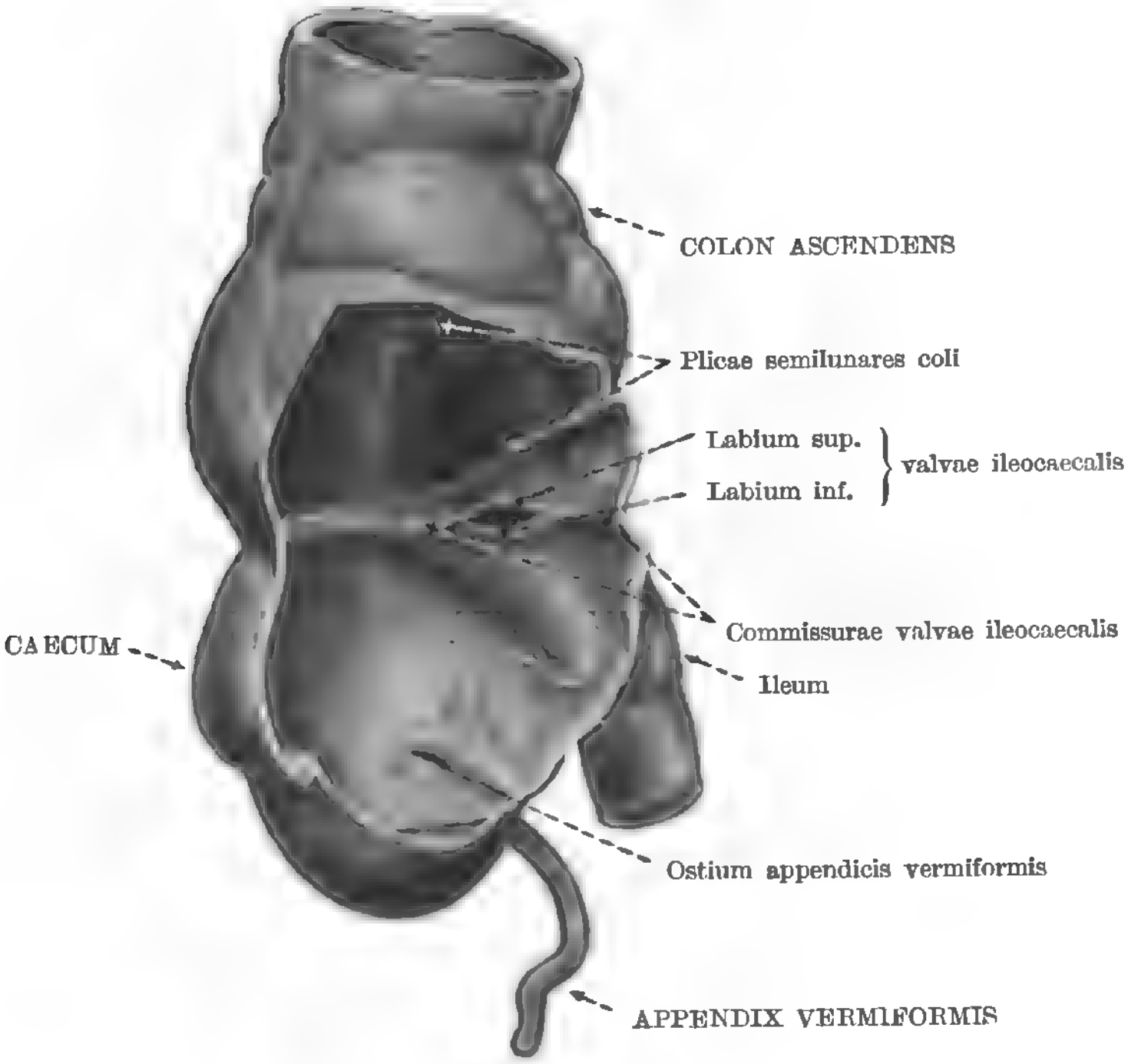

Fig. 58. OSTIUM ILEOCAECALE
(aspectus anterior, caecum apertum)

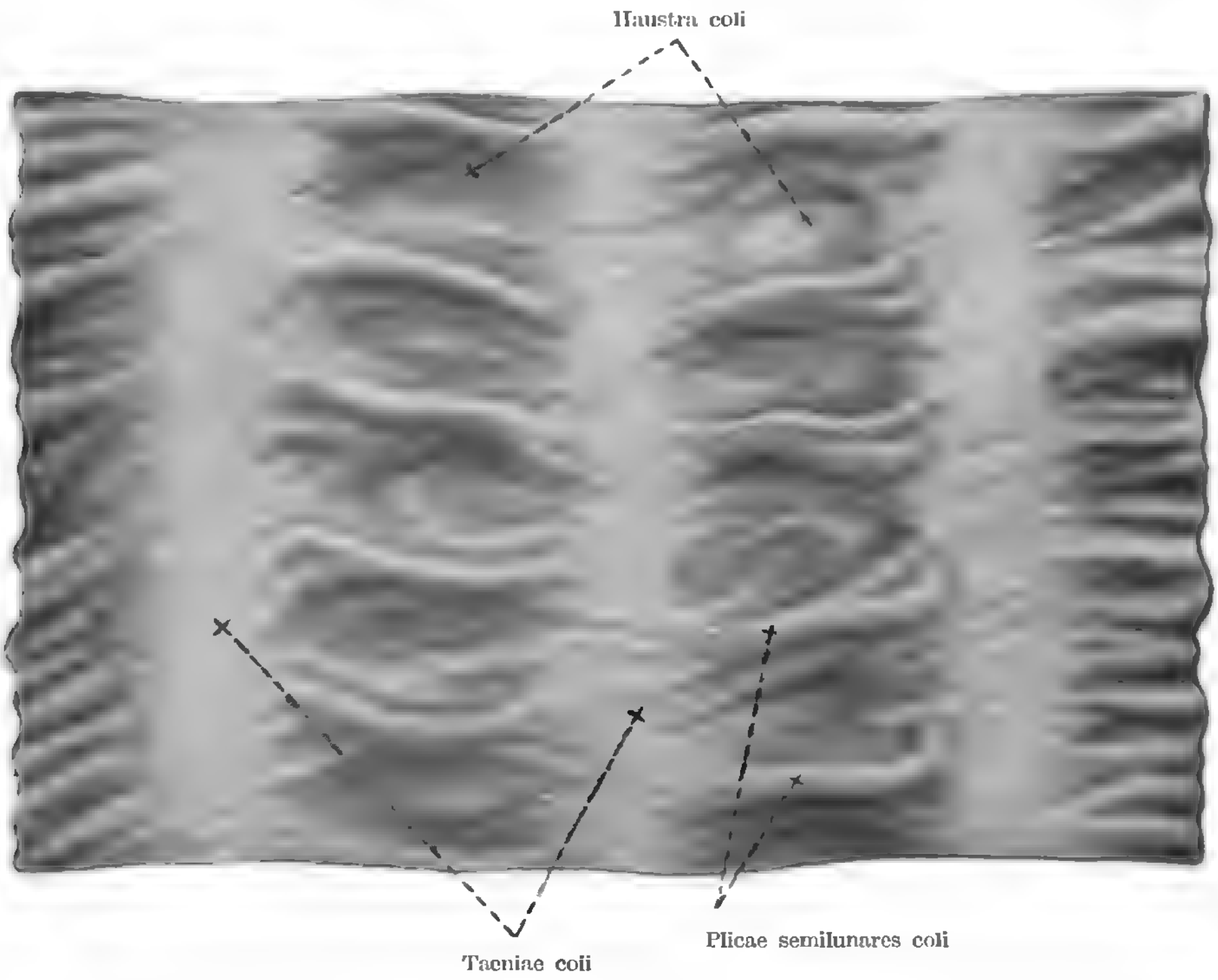

Fig. 59. TUNICA MUCOSA INTESTINI CRASSI

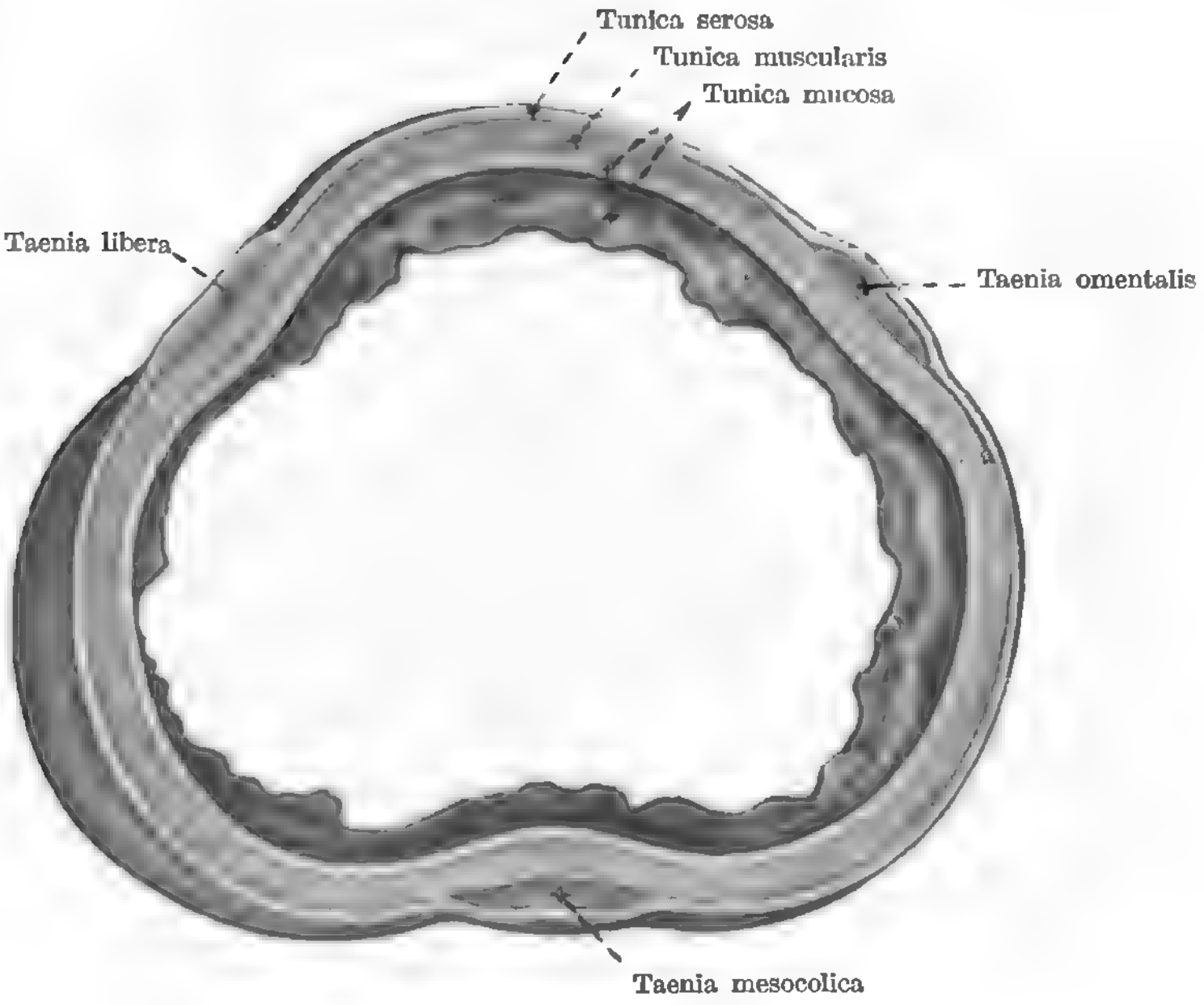

Fig. 60. SECTIO TRANSVERSA INTESTINI CRASSI

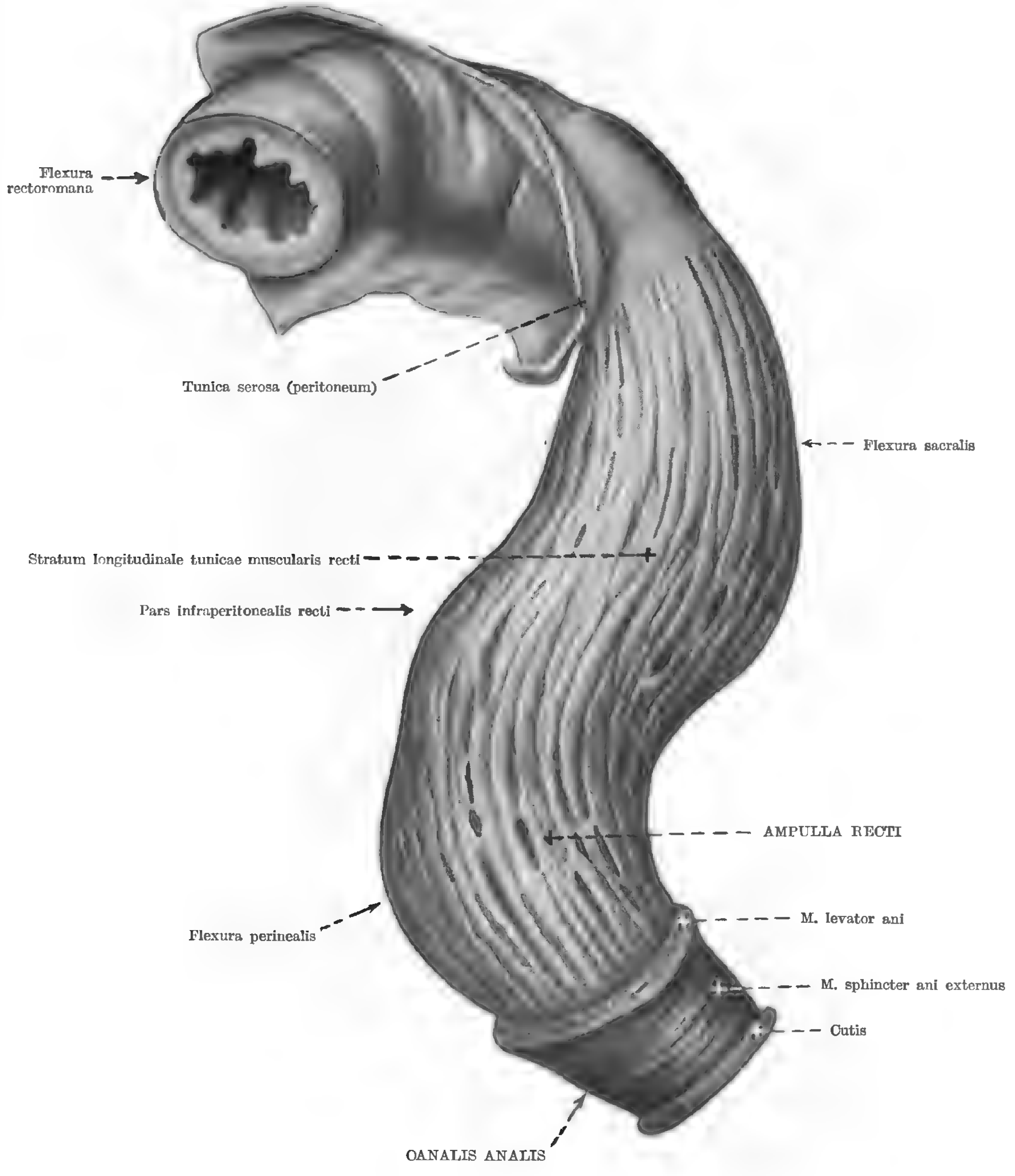

Fig. 61. RECTUM

Fig. 62. TUNICA MUCOSA RECTI

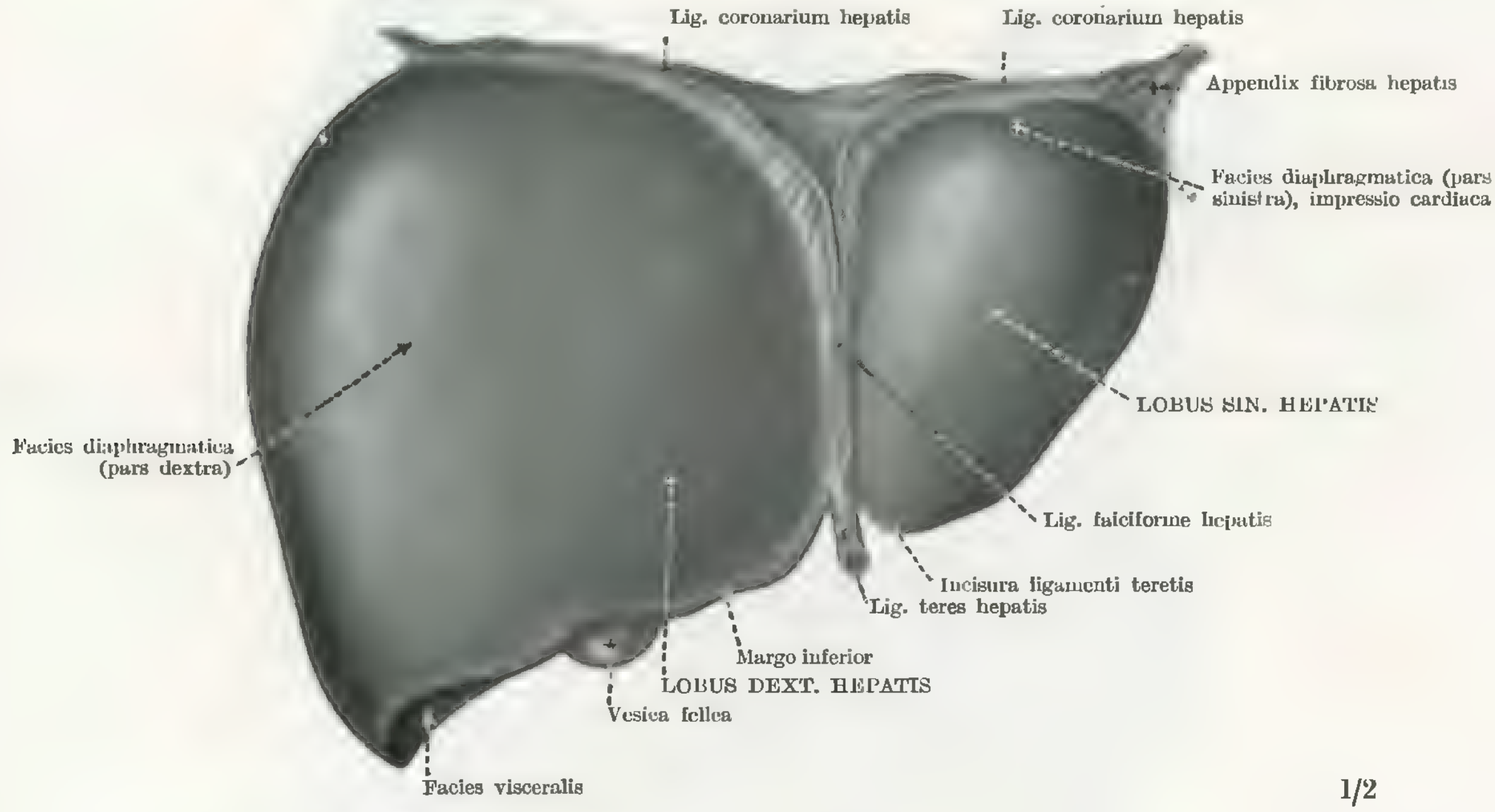

Fig. 63. HEPAR I.
(aspectus superior)

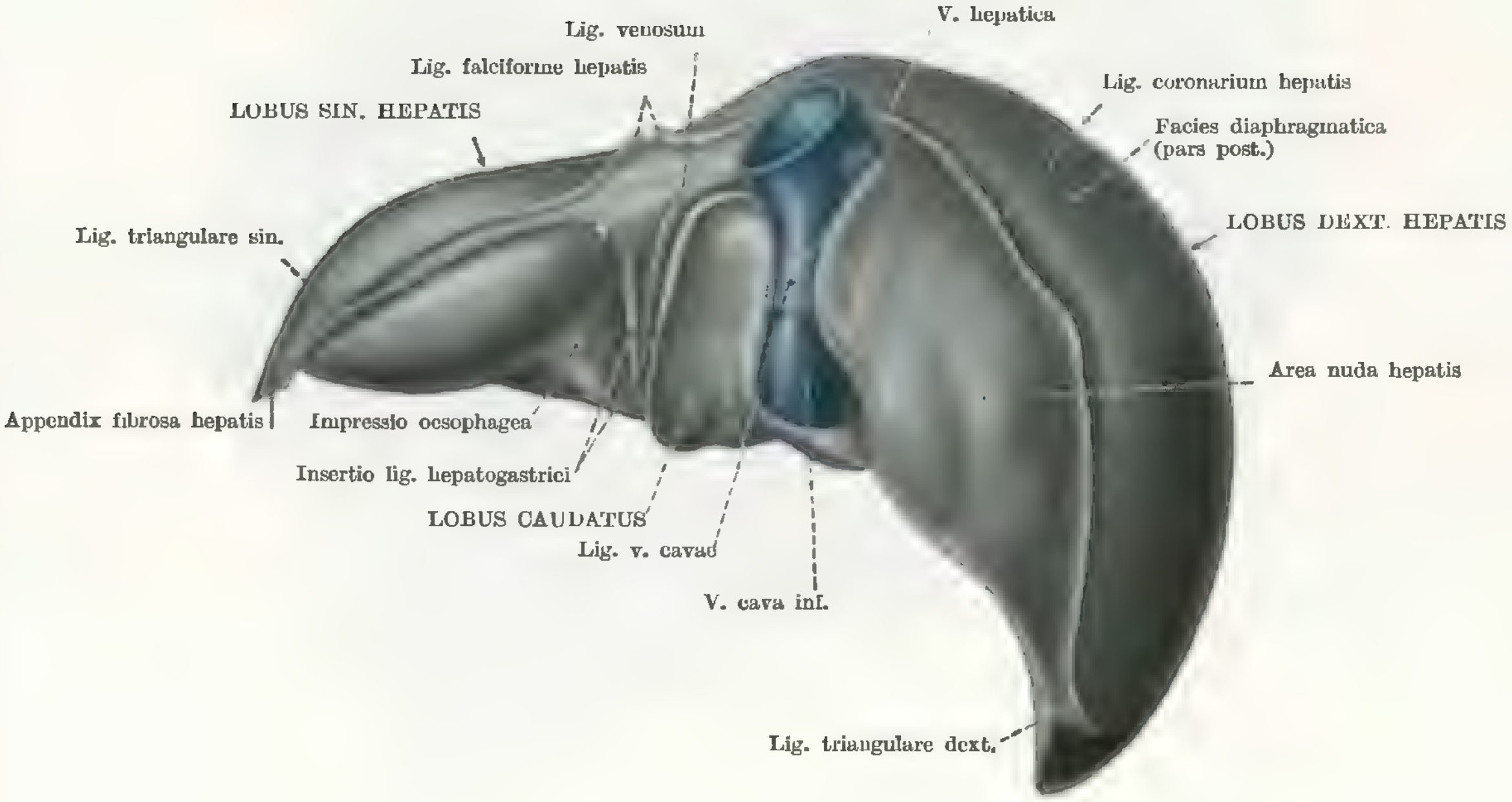

Fig. 64. HEPAR II.
(aspectus posterior)

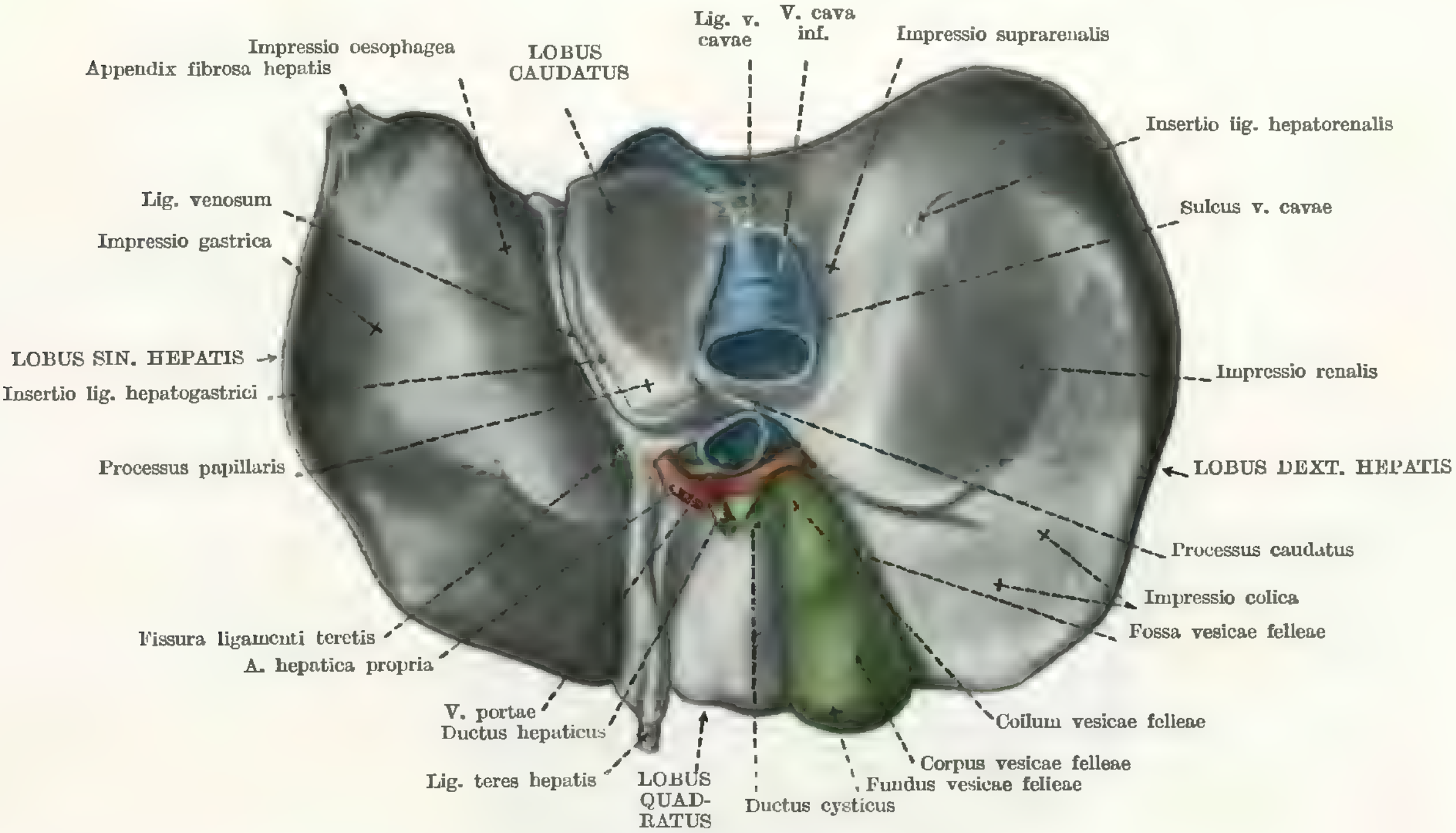

Fig. 65. HEPAR III.
(aspectus inferior)

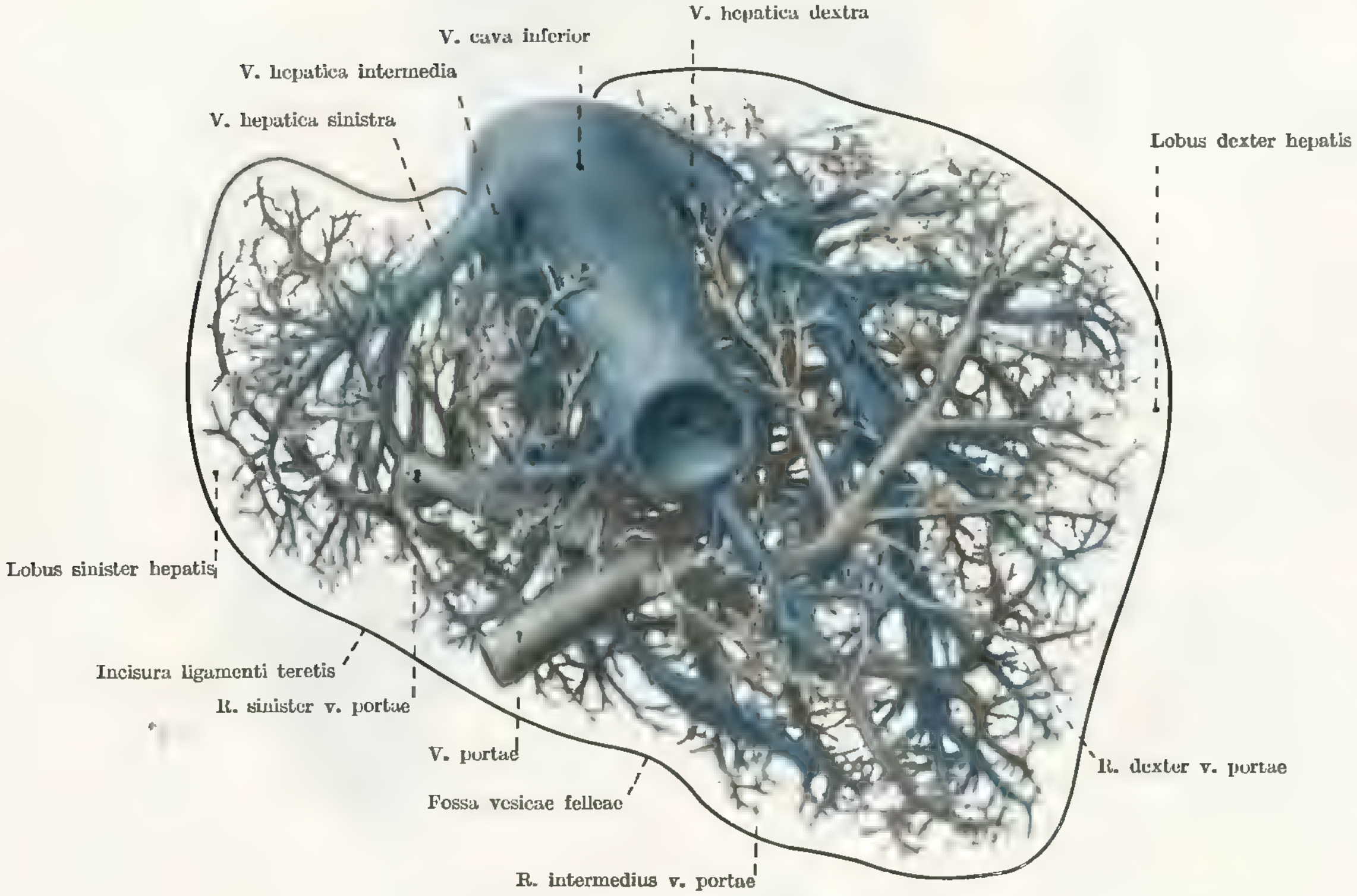

Fig. 66. VASA HEPATICA
(preparatum corrosum fecit F. Kádár)

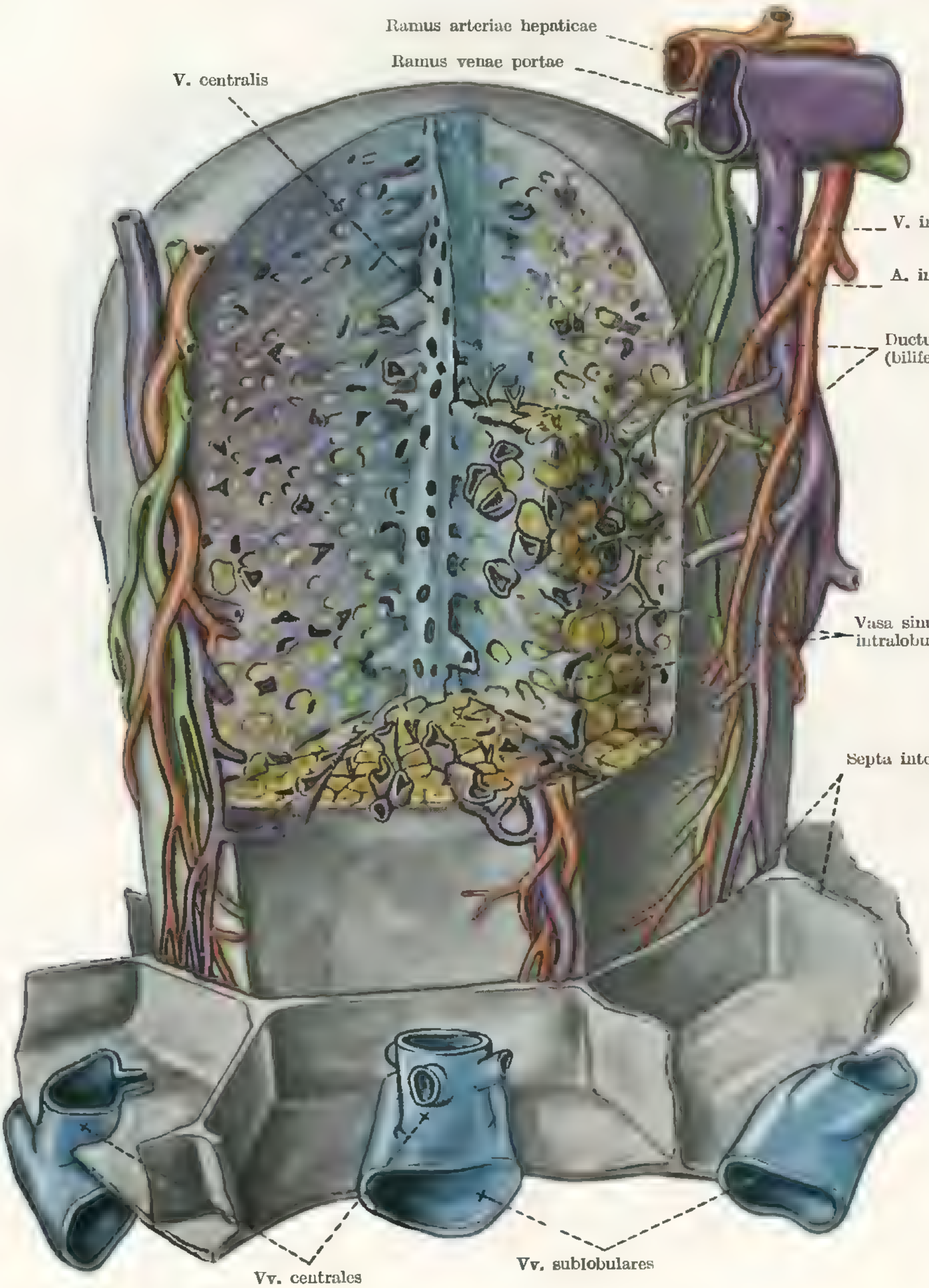

Fig. 67. STRUCTURA HEPATIS
(lobulus hepatis)

5/4

Fig. 68. LIEN I.
(aspectus lateralis, facies diaphragmatica)

Fig. 69. LIEN II.
(aspectus anterior, facies visceralis)

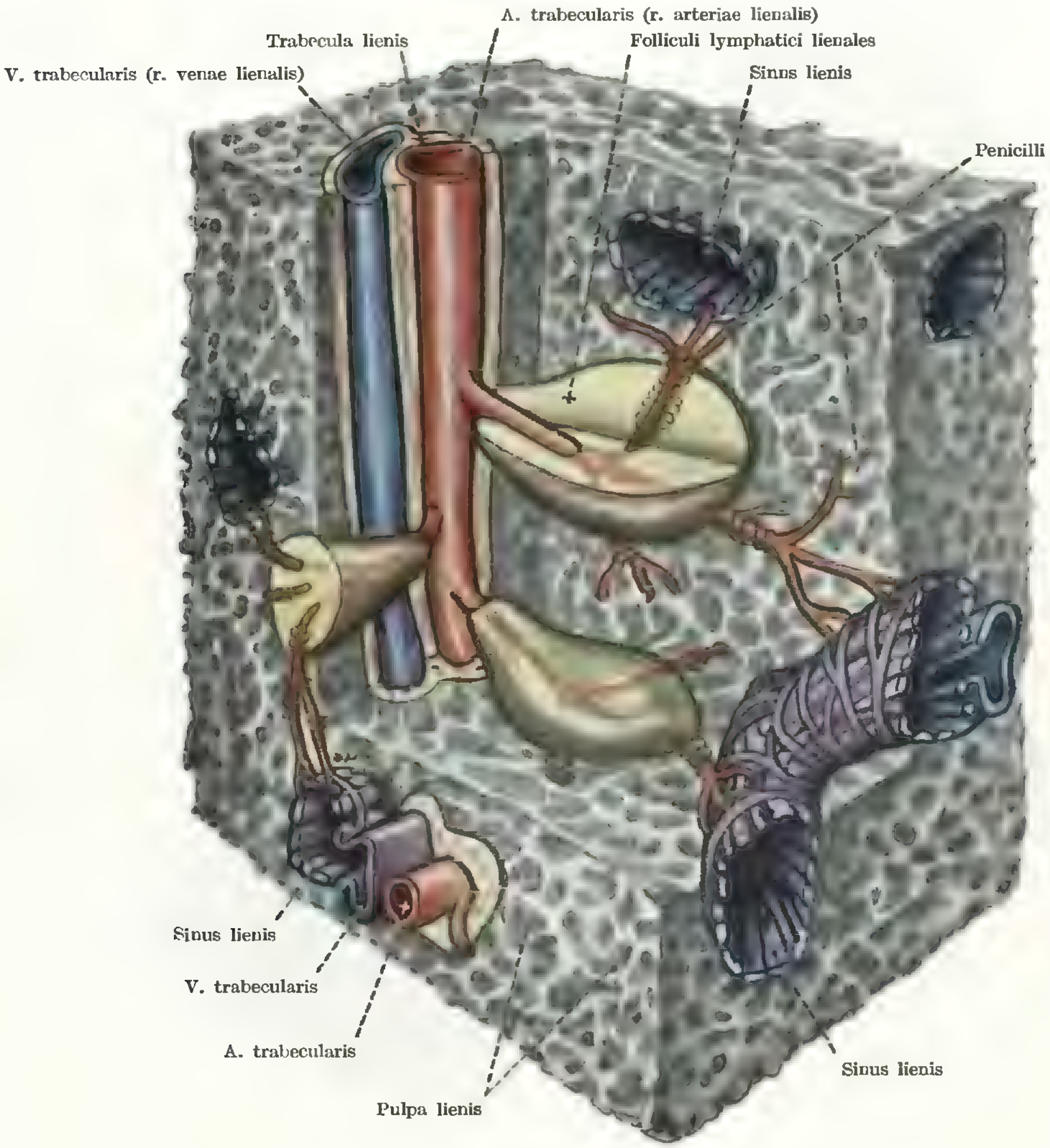

Fig. 70. STRUCTURA LIENIS

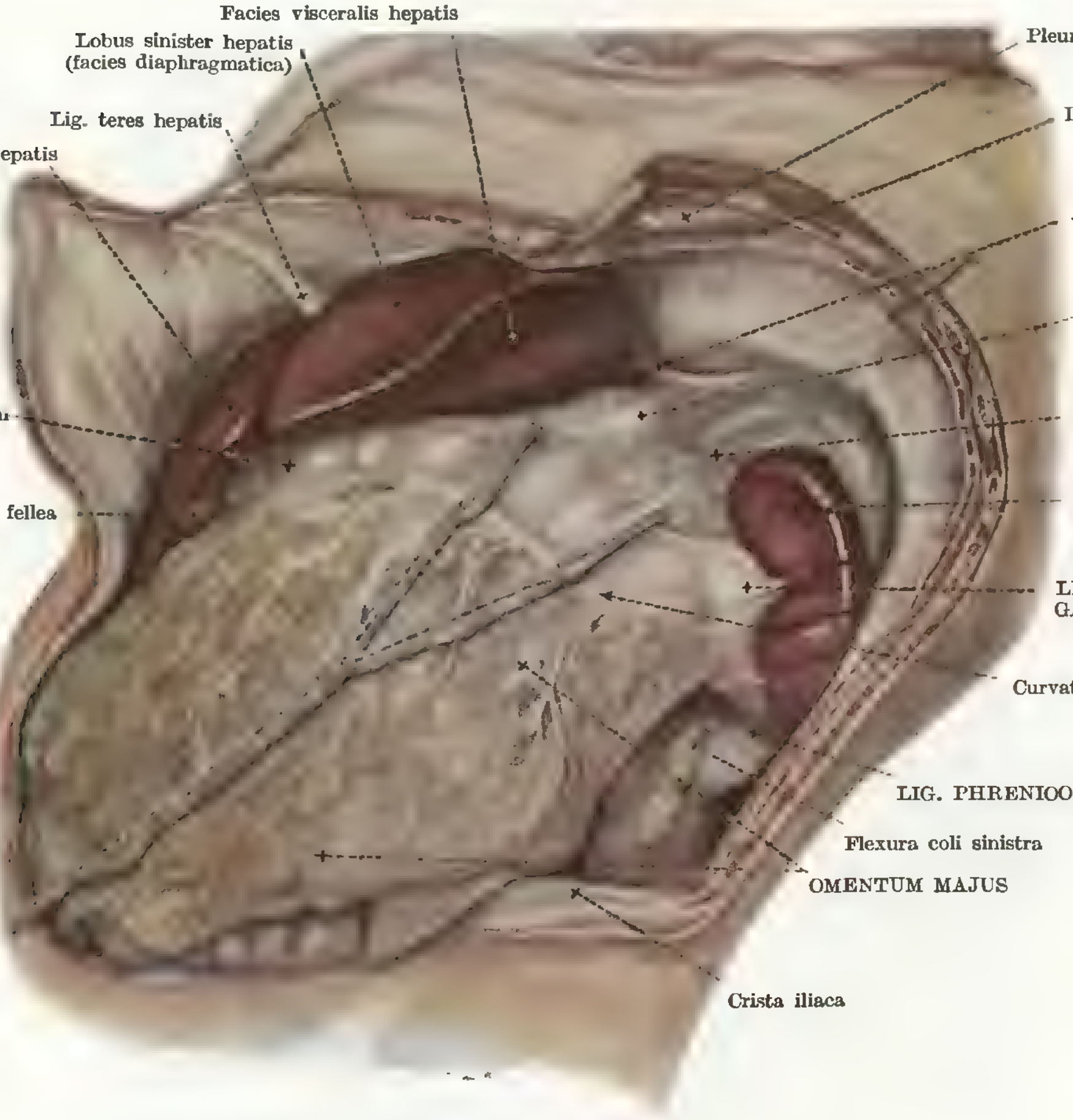

Fig. 71. PERITONEUM I.
(cavum peritonei apertum. Omentum majus et nidus lienis)

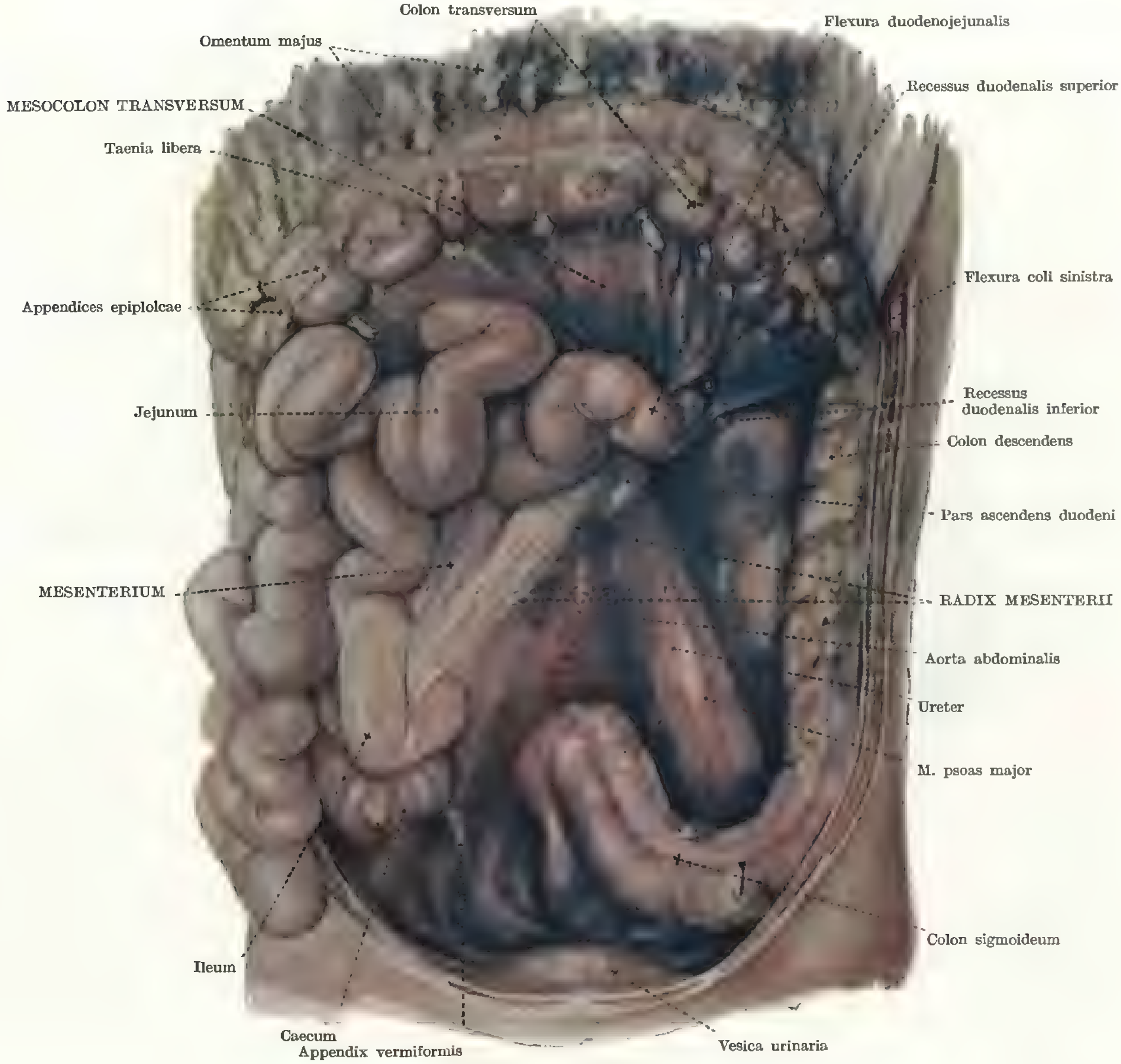

Fig. 72. PERITONEUM II.
(mesenterium)

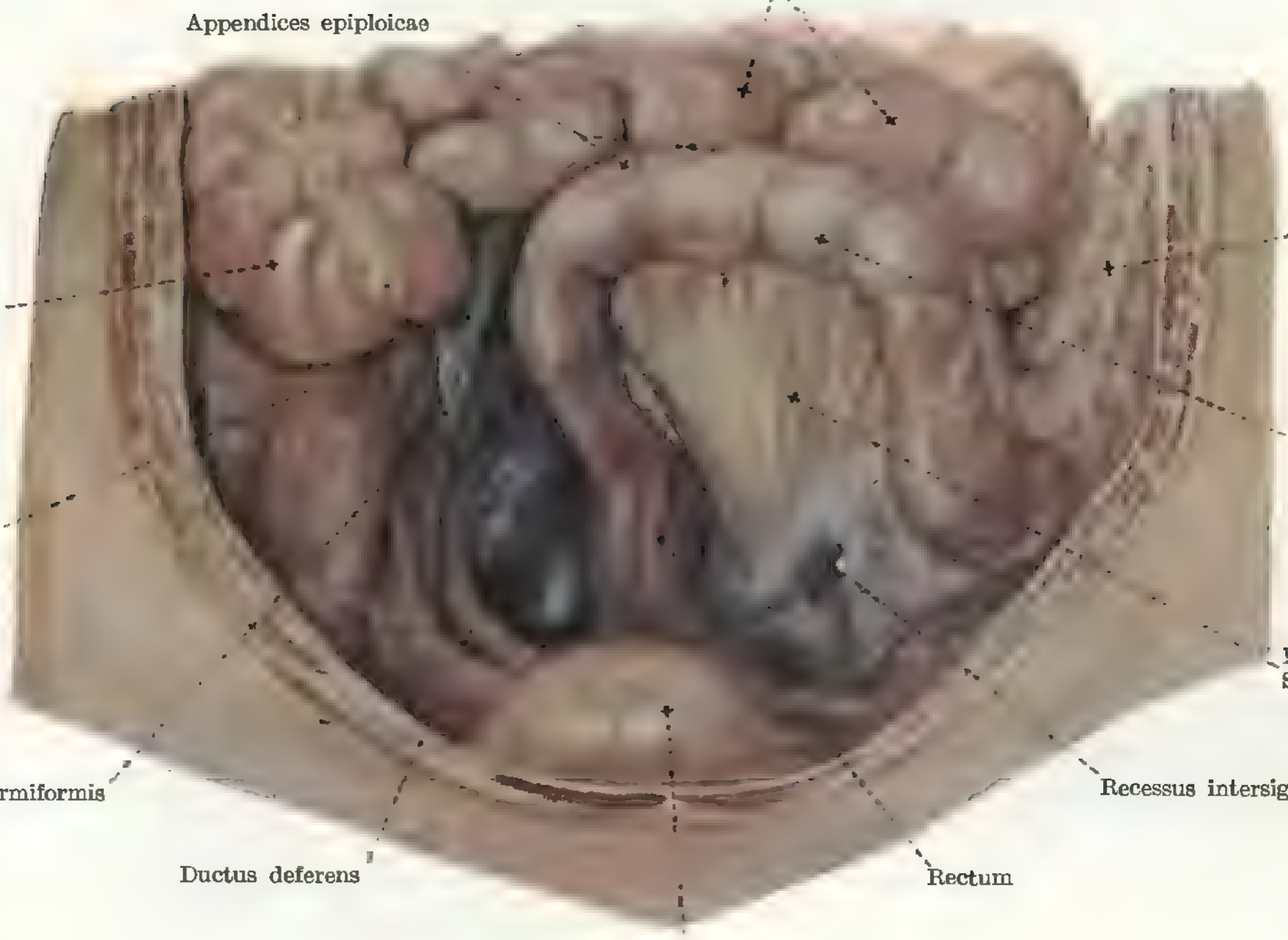

Fig. 73. PERITONEUM III.
(mesocolon sigmoideum)

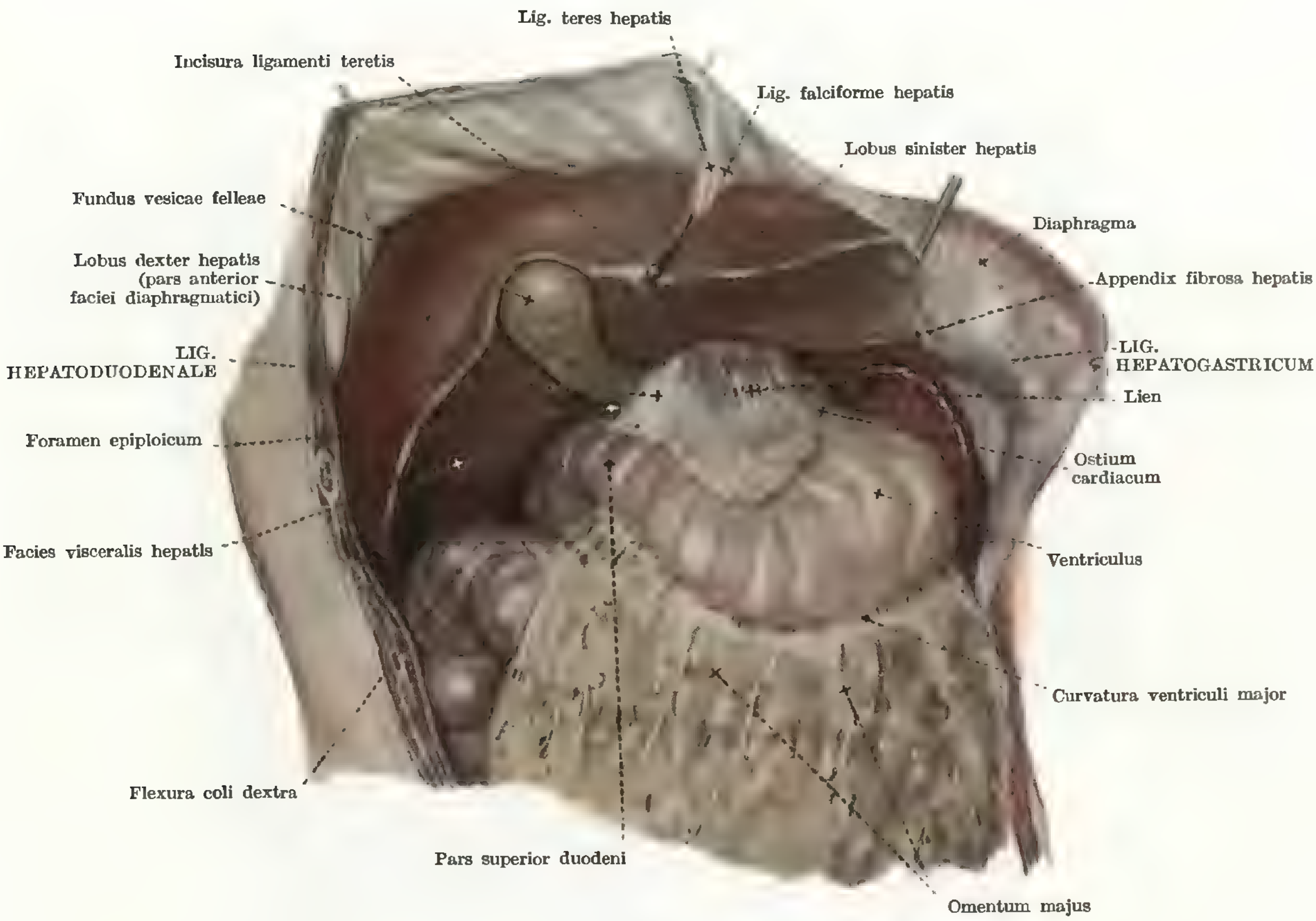

Fig. 74. PERITONEUM IV.
(omentum minus)

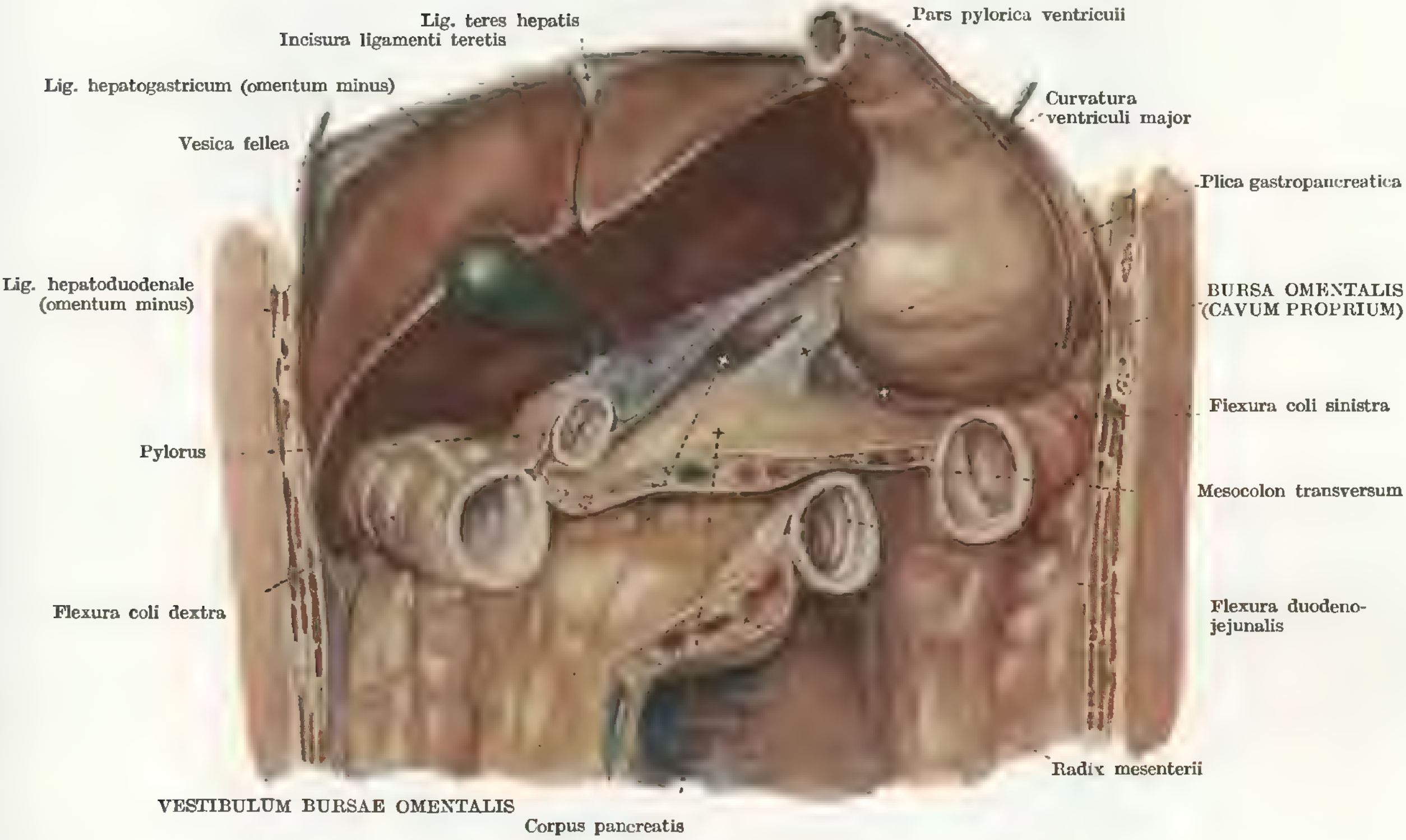

Fig. 75. PERITONEUM V.
(bursa omentalis)

Fig. 76. PERITONEUM VI.
(radix mesenterii)

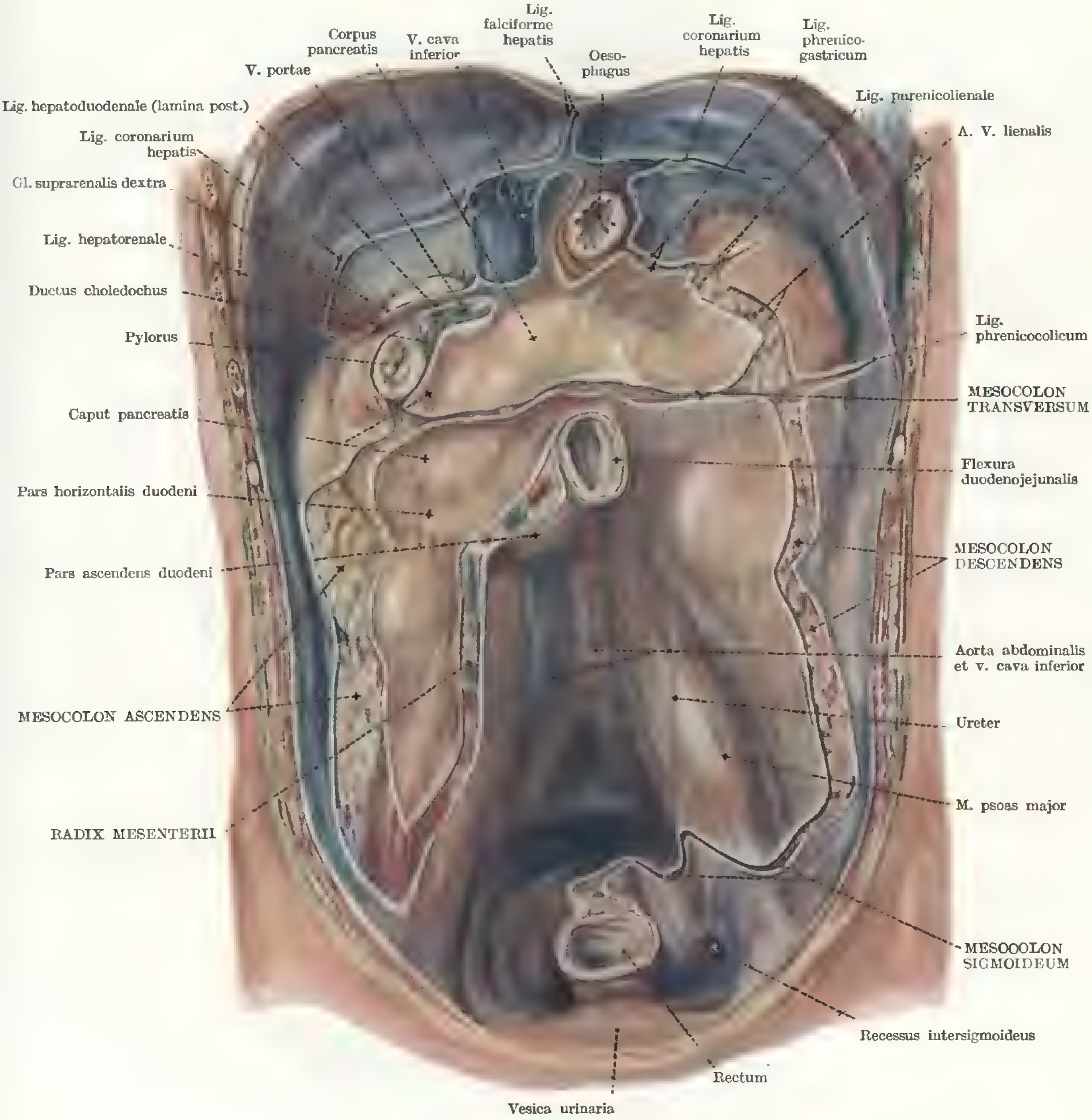

Fig. 77. PERITONEUM VII.
(peritoneum parietale et spatium retropertitoneale)

Fig. 78. CAVUM ABDOMINIS
(cavum peritonei, sectio sagittalis)

APPARATUS RESPIRATORIUS

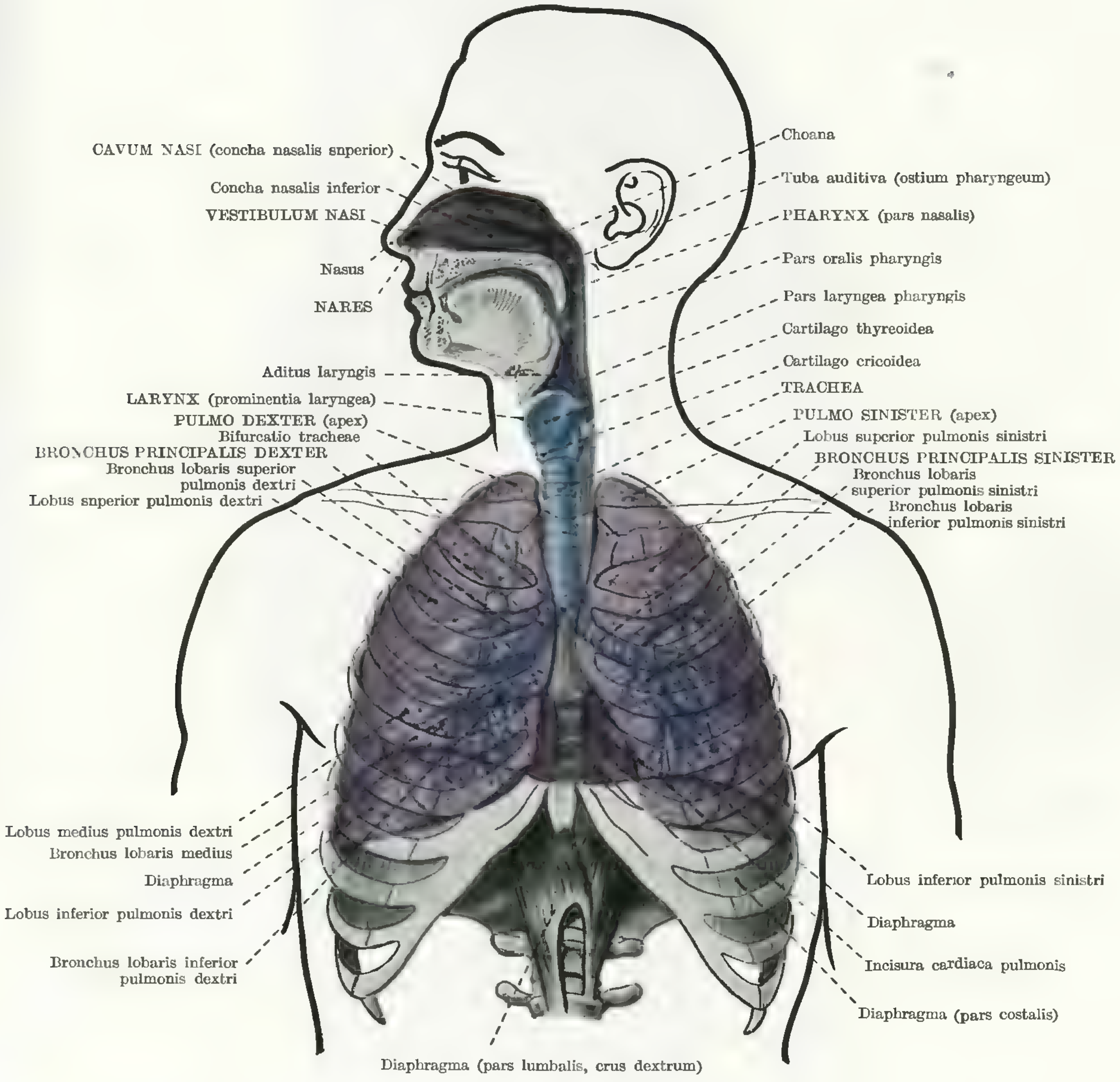

Fig. 79. APPARATUS RESPIRATORIUS

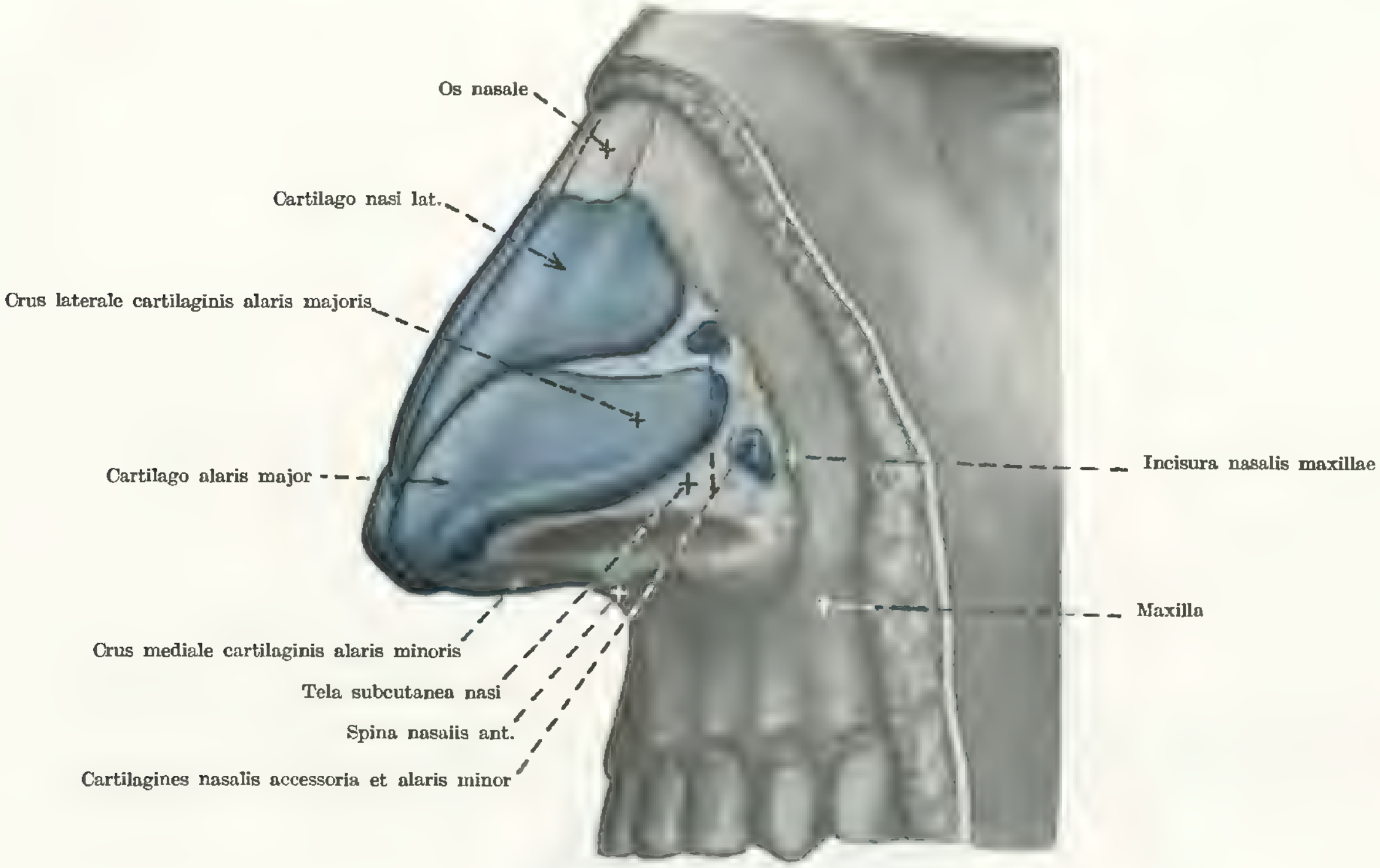

Fig. 80. CARTILAGINES NASI I.

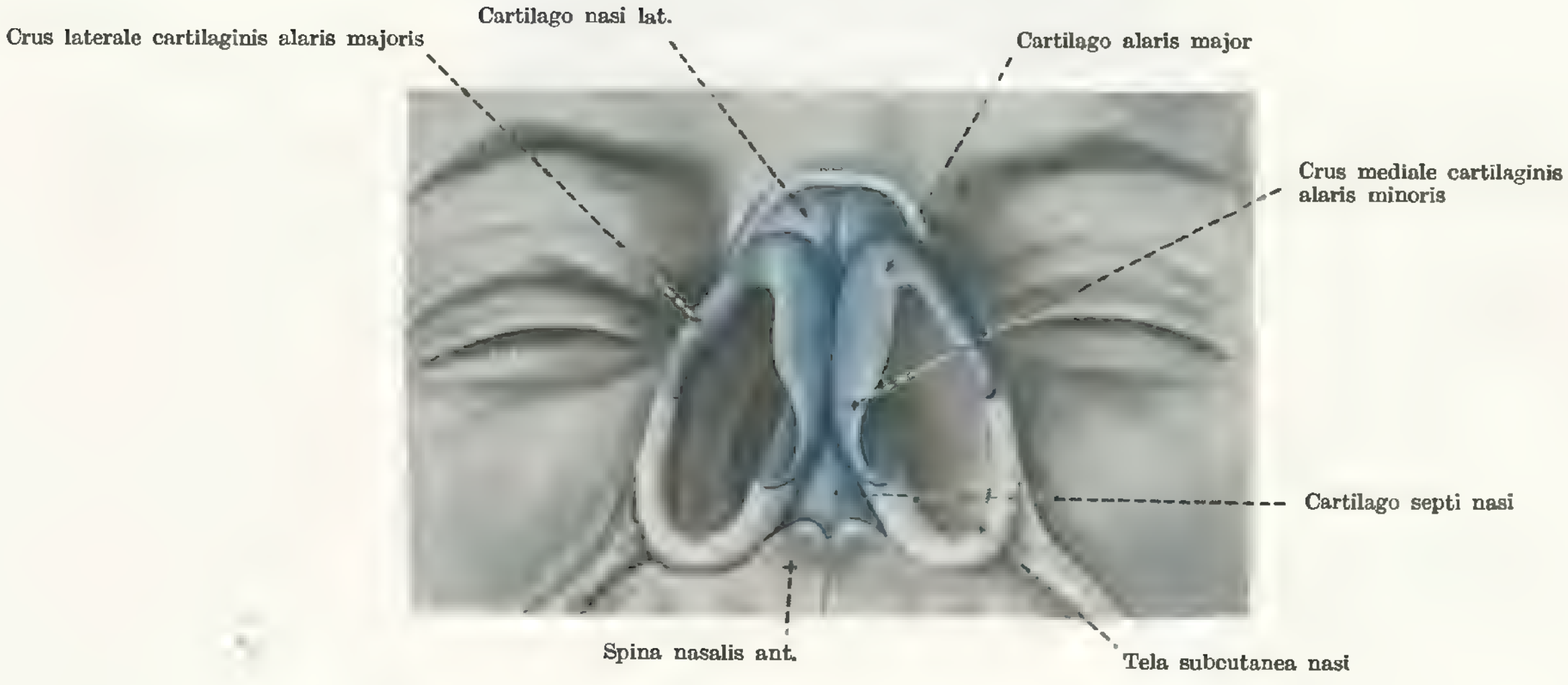

Fig. 81. CARTILAGINES NASI II.

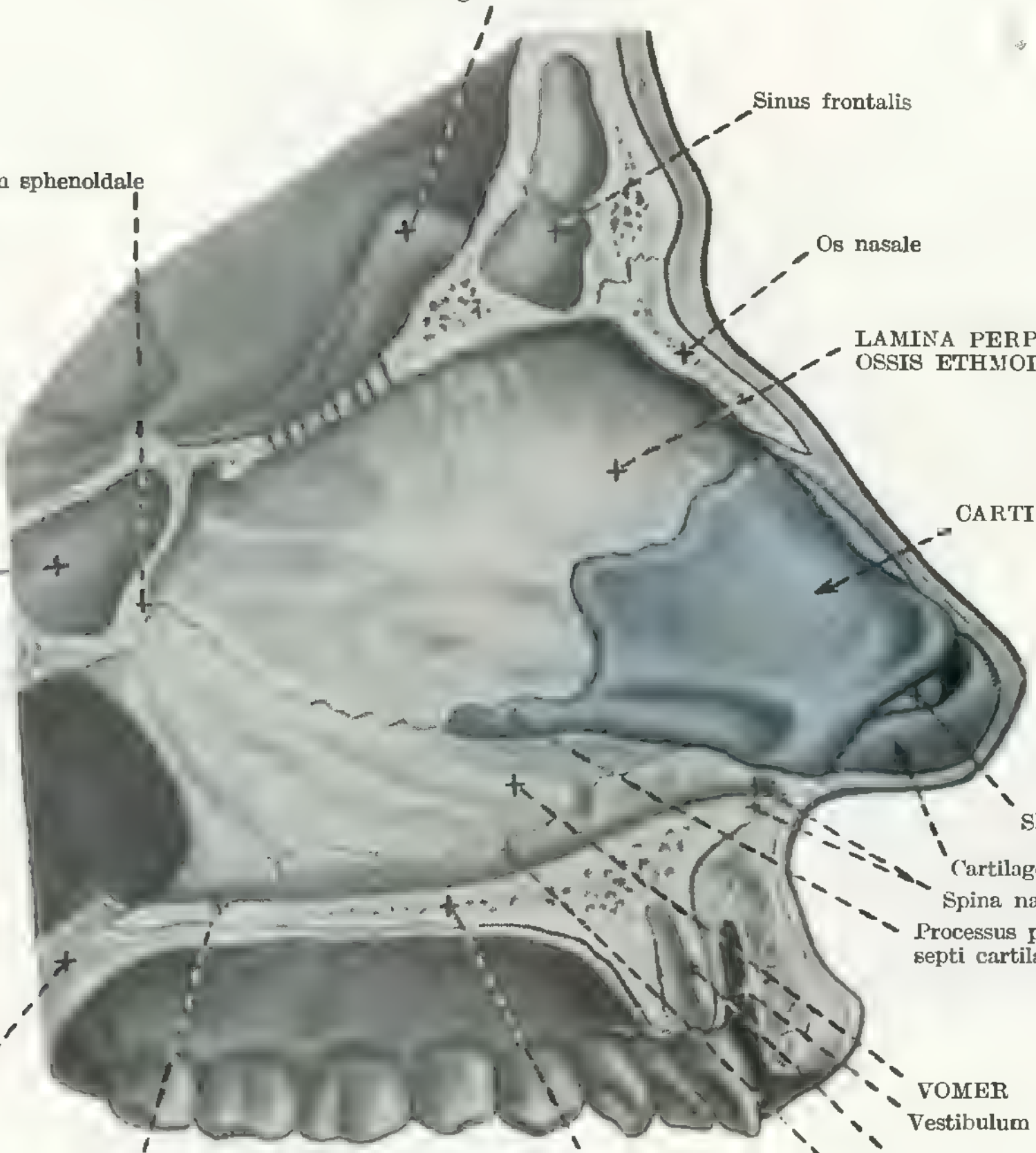

Fig. 82. SEPTUM NASI
(pars ossea et pars cartilaginea)

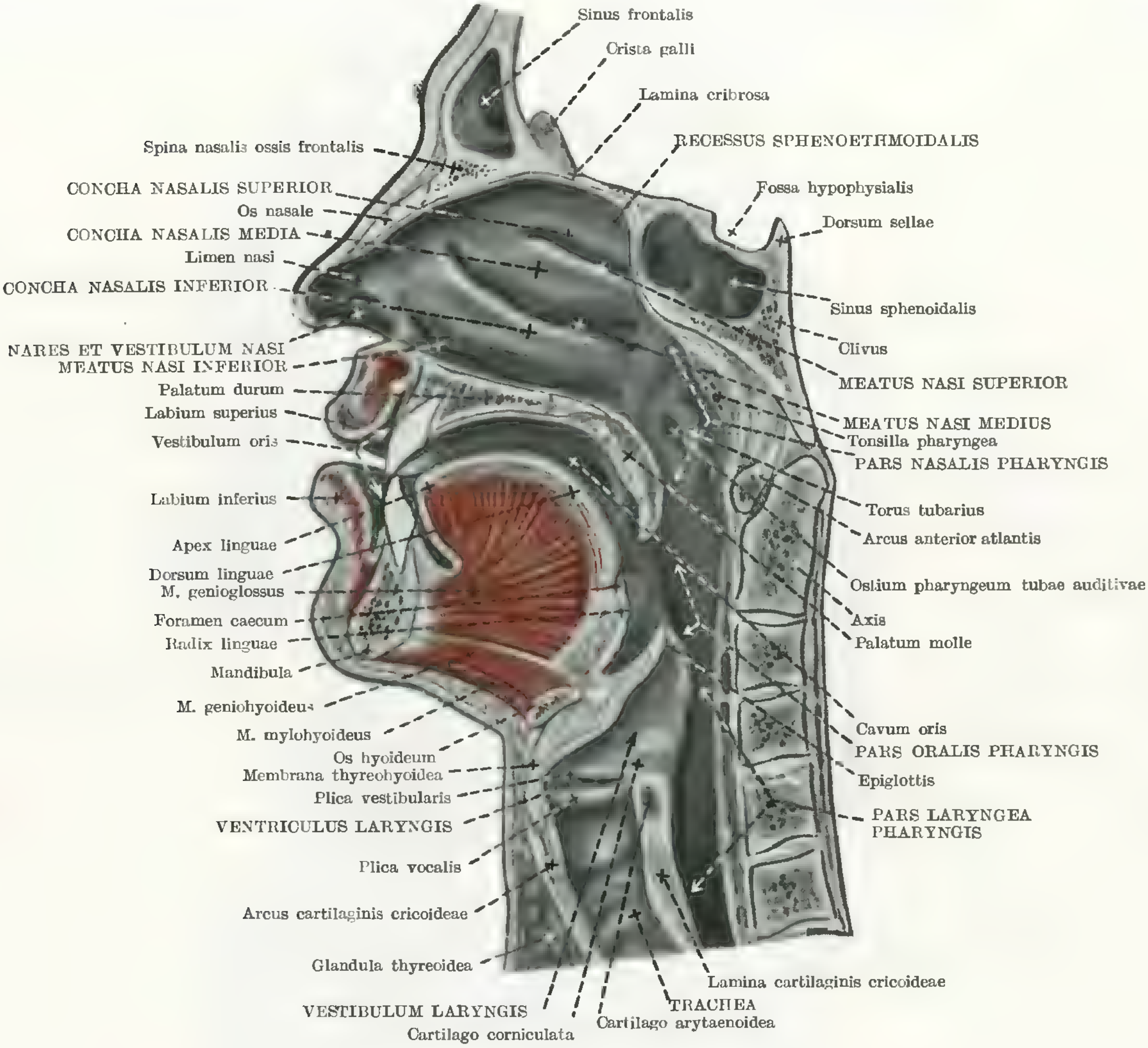

Fig. 83. CAVUM NASI, LARYNGIS, PHARYNGIS ET TRACHEAE
(sectio sagittalis paramediana dextra)

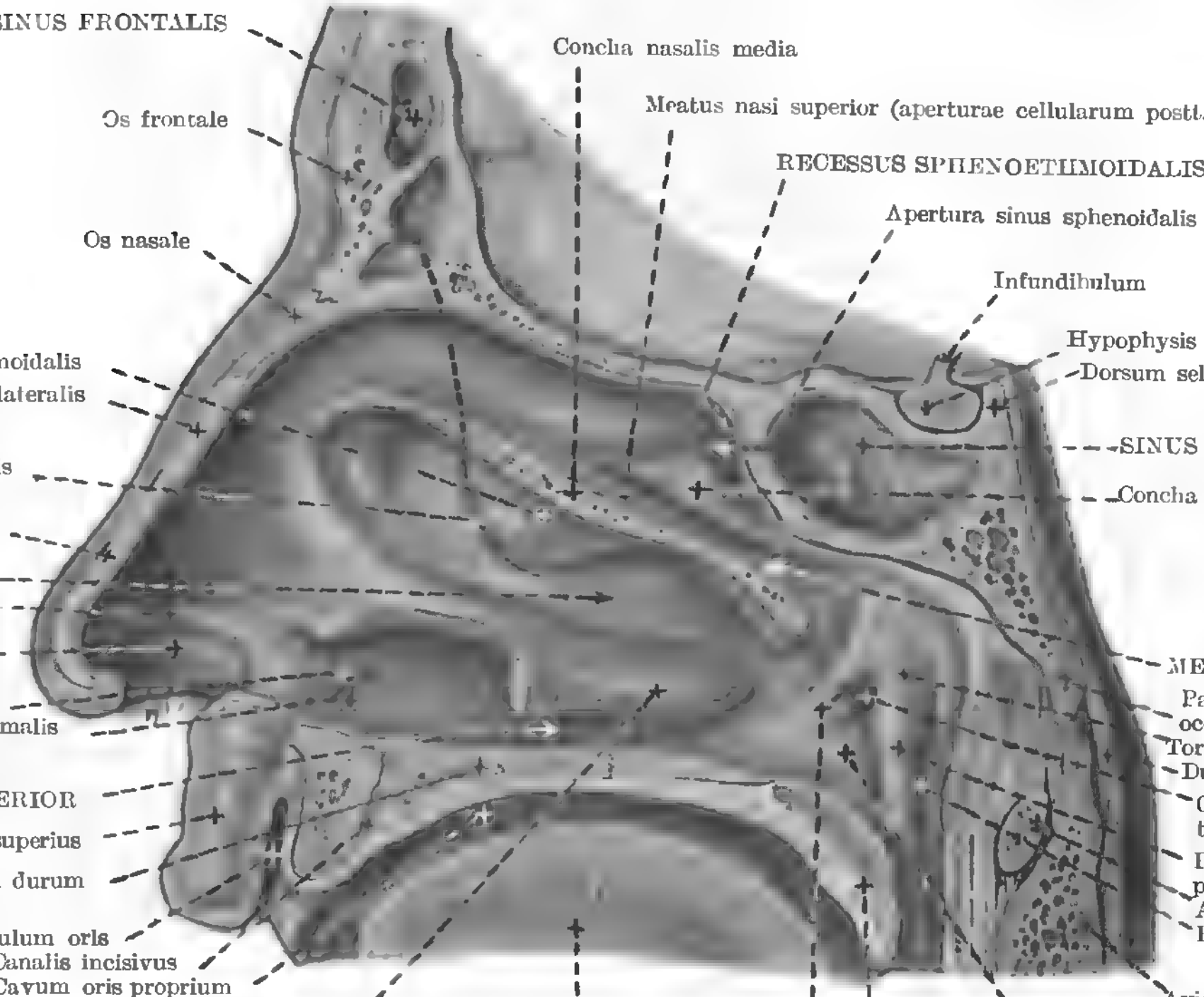

Fig. 84. CAVUM NASI ET SINUS PARANASALES I.
(paries lateralis cavi nasi, sectio sagittalis paramediana capitis)

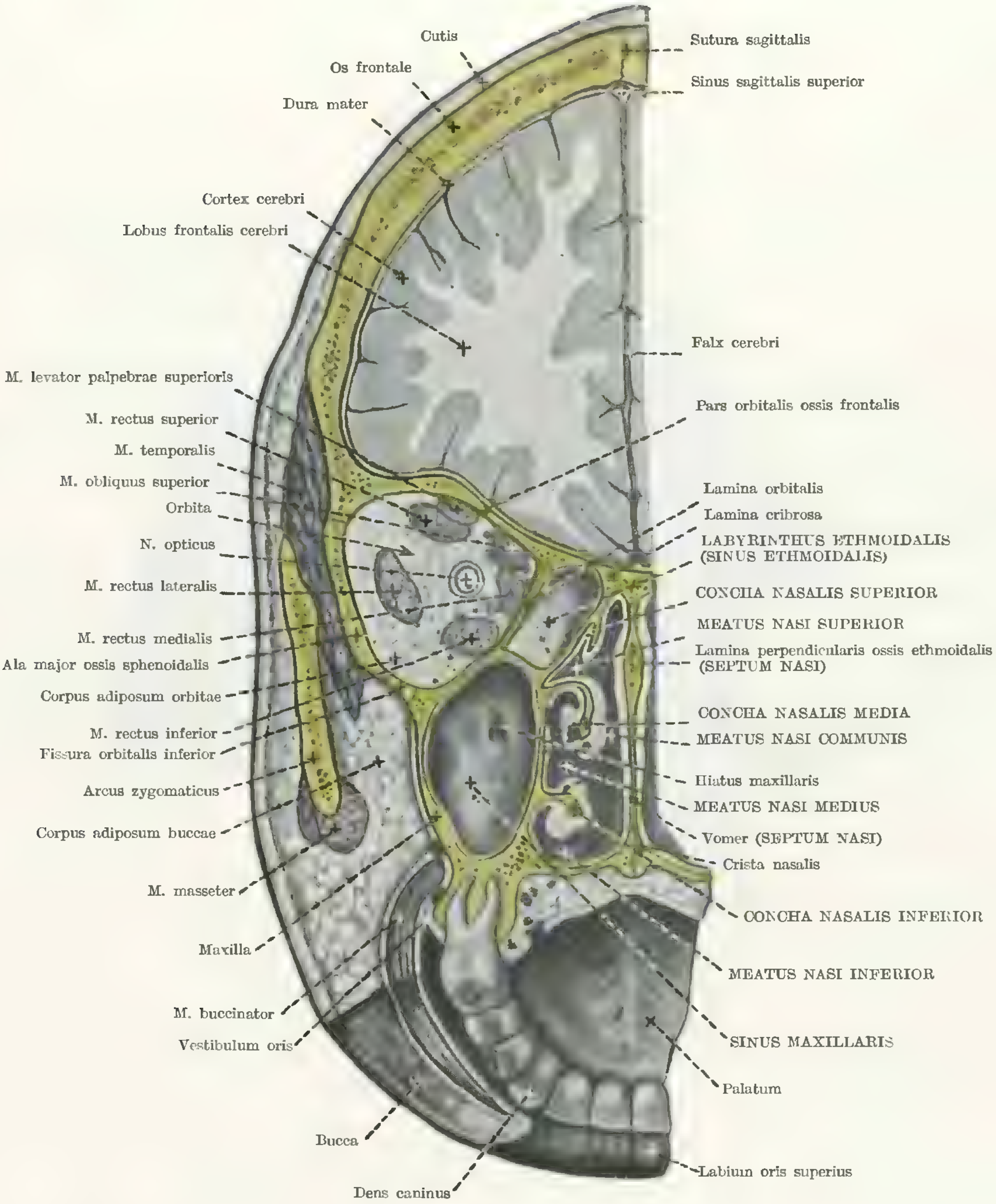

Fig. 85. CAVUM NASI ET SINUS PARANASALES II.
(sectio frontalis capitis, aspectus posterior)

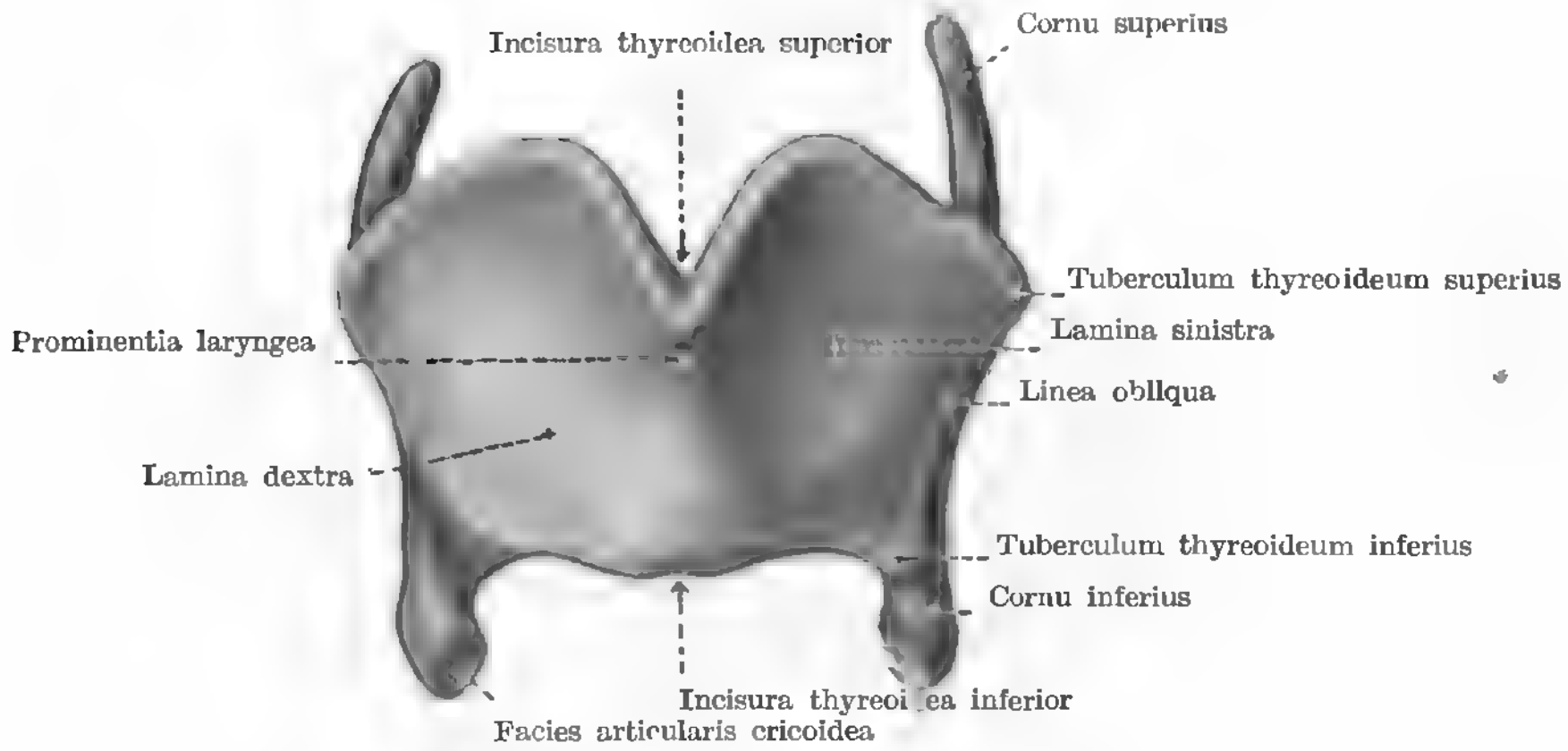

5/4

Fig. 86. CARTILAGO THYREOIDEA I.
(aspectus anterior)

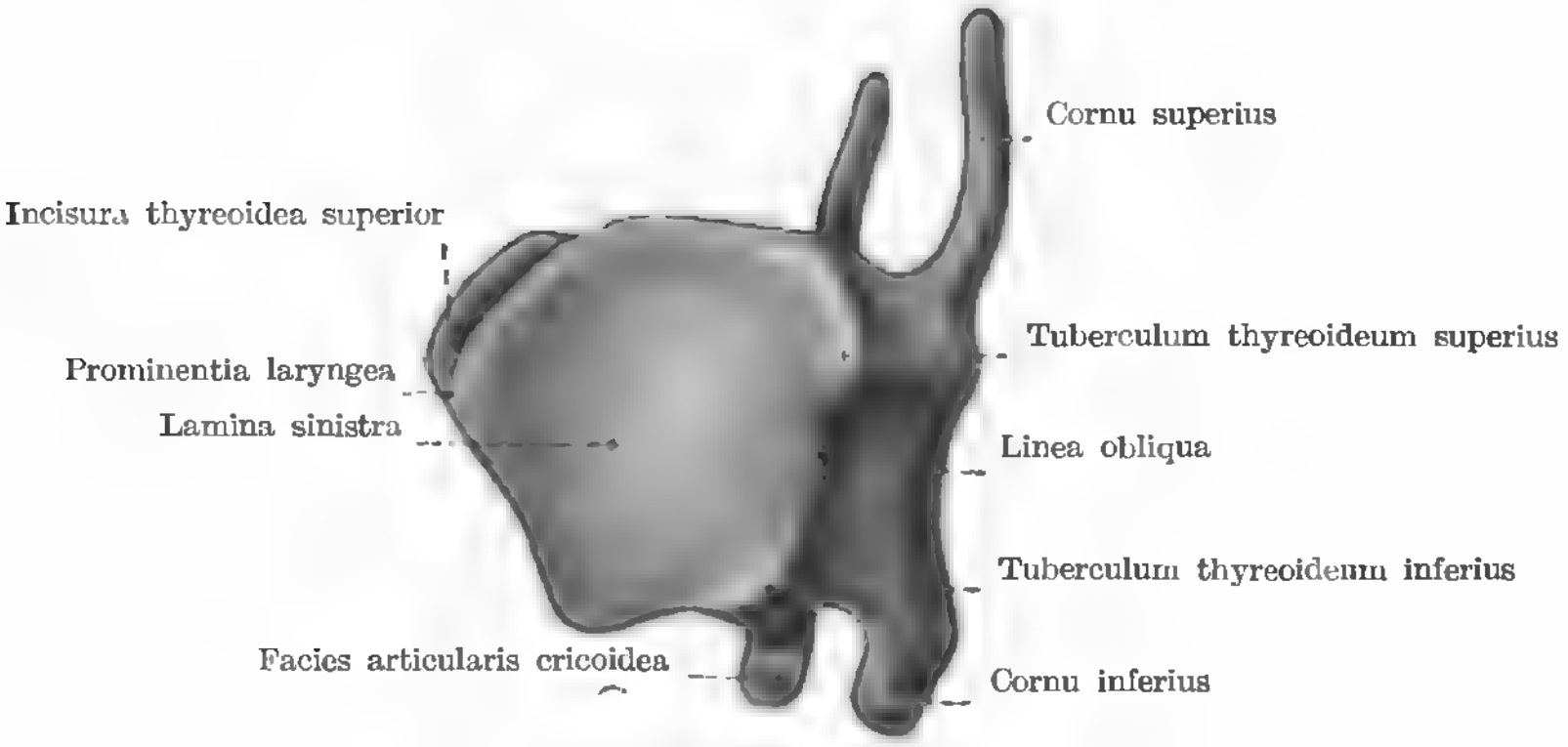

Fig. 87. CARTILAGO THYREOIDEA II.
(aspectus lateralis)

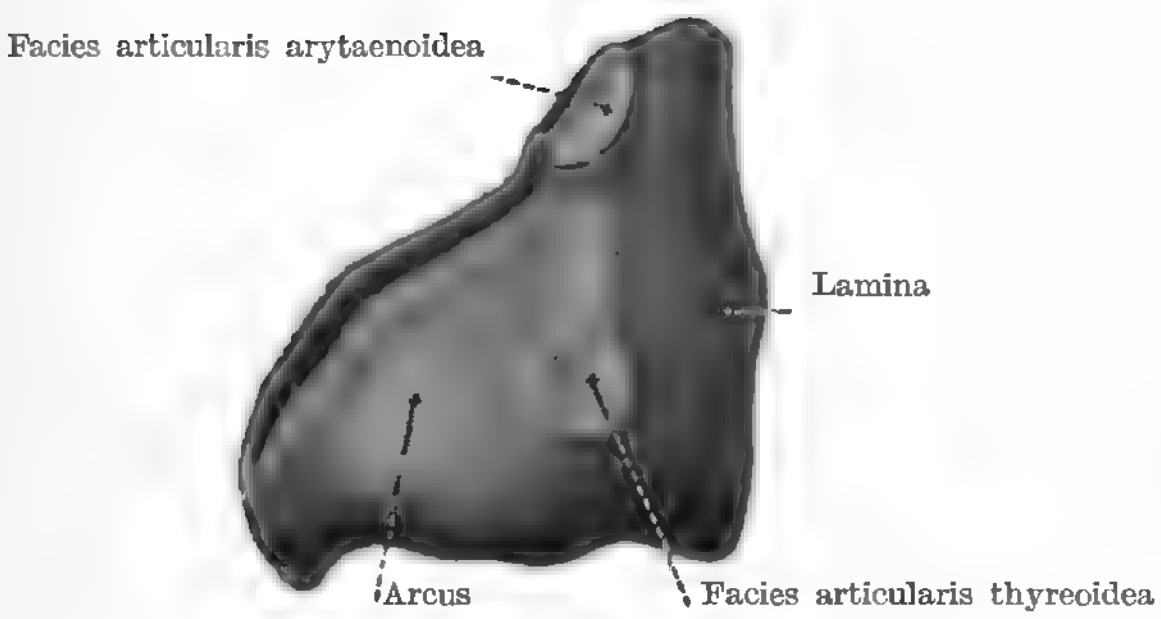

Fig. 88. CARTILAGO CRICOIDEA I.
(aspectus lateralis sinister)

3/2

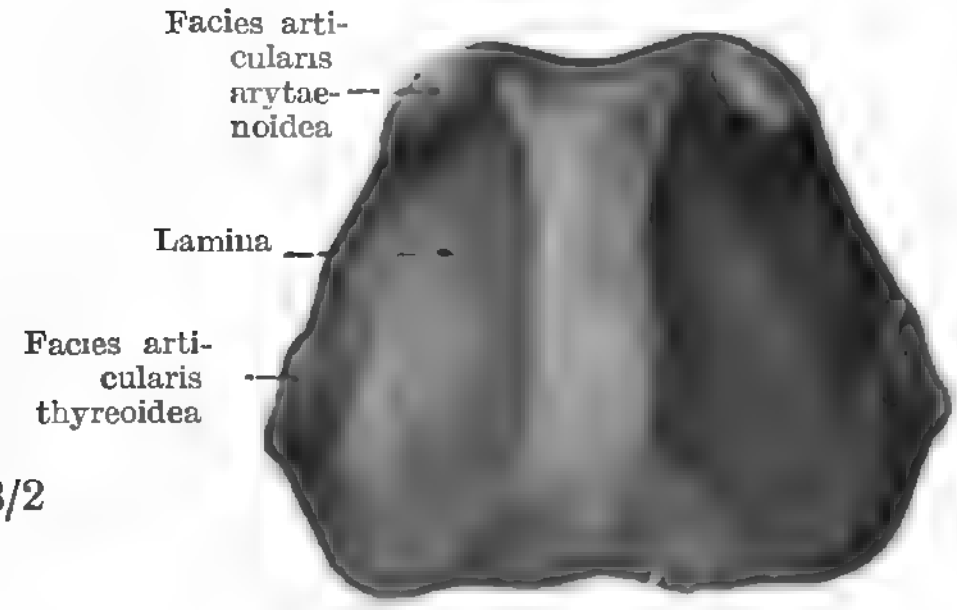

Fig. 89. CARTILAGO CRICOIDEA II.
(aspectus posterior)

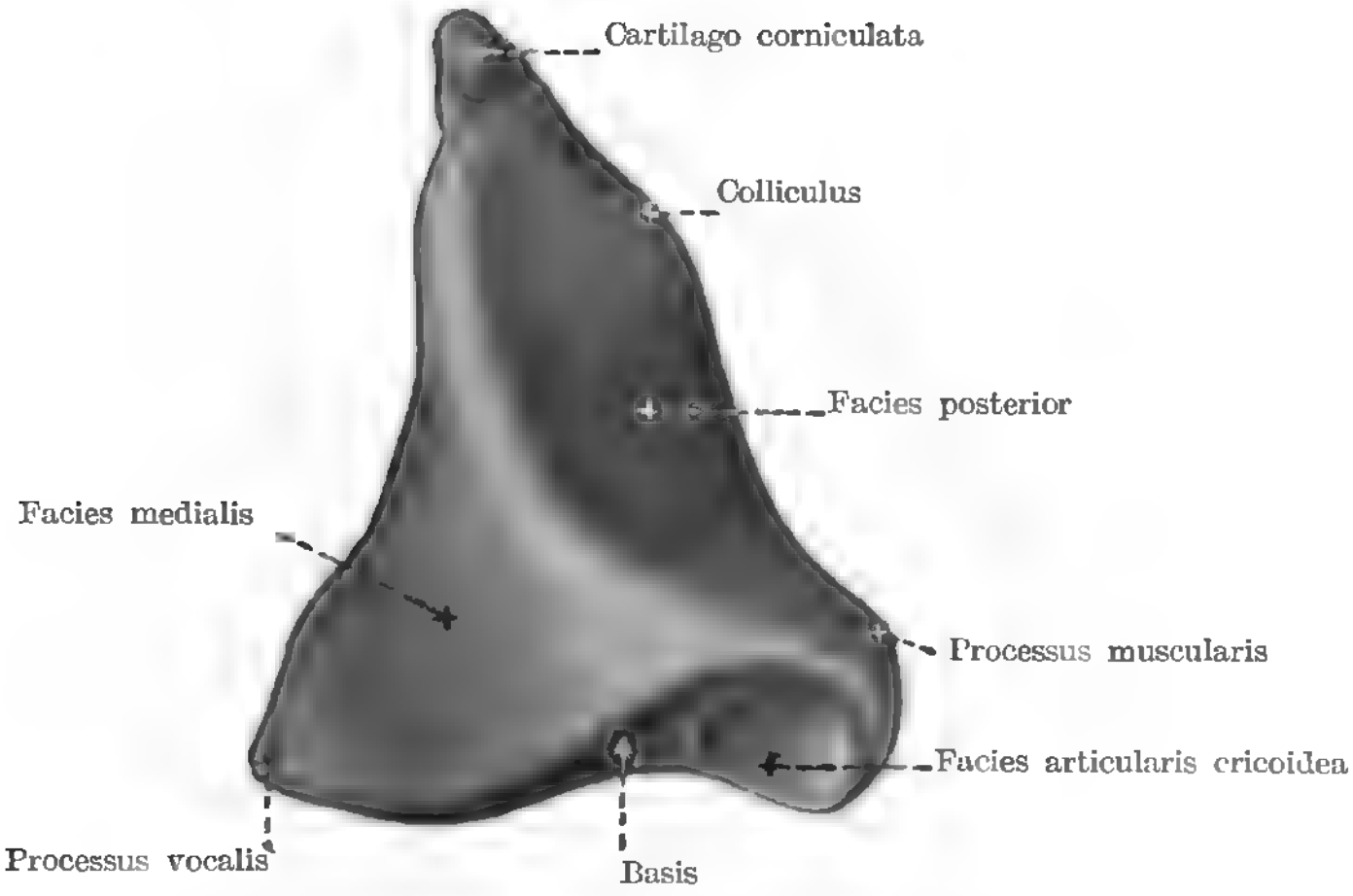

3/1

Fig. 90. CARTILAGO ARYTAENOIDEA I.
(aspectus postero-medialis, l. dext.)

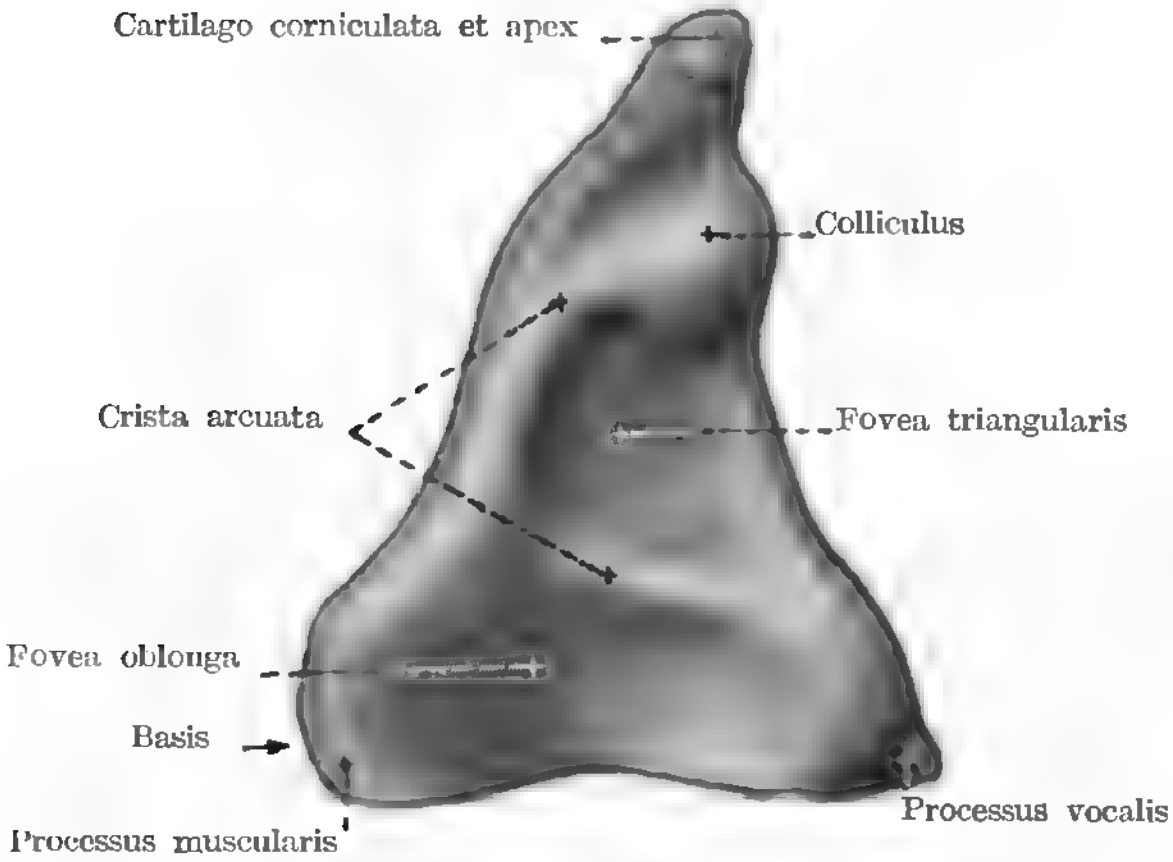

Fig. 91. CARTILAGO ARYTAENOIDEA II.
(facies antero-lateralis, l. dext.)

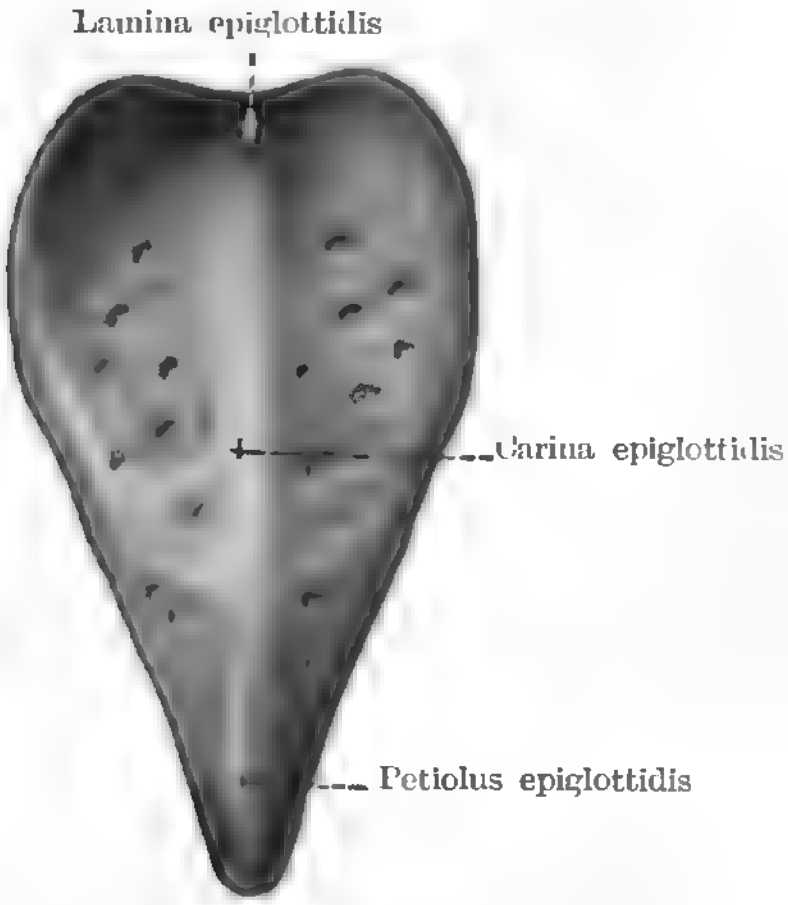

Fig. 92. CARTILAGO EPIGLOTTICA
(aspectus posterior)

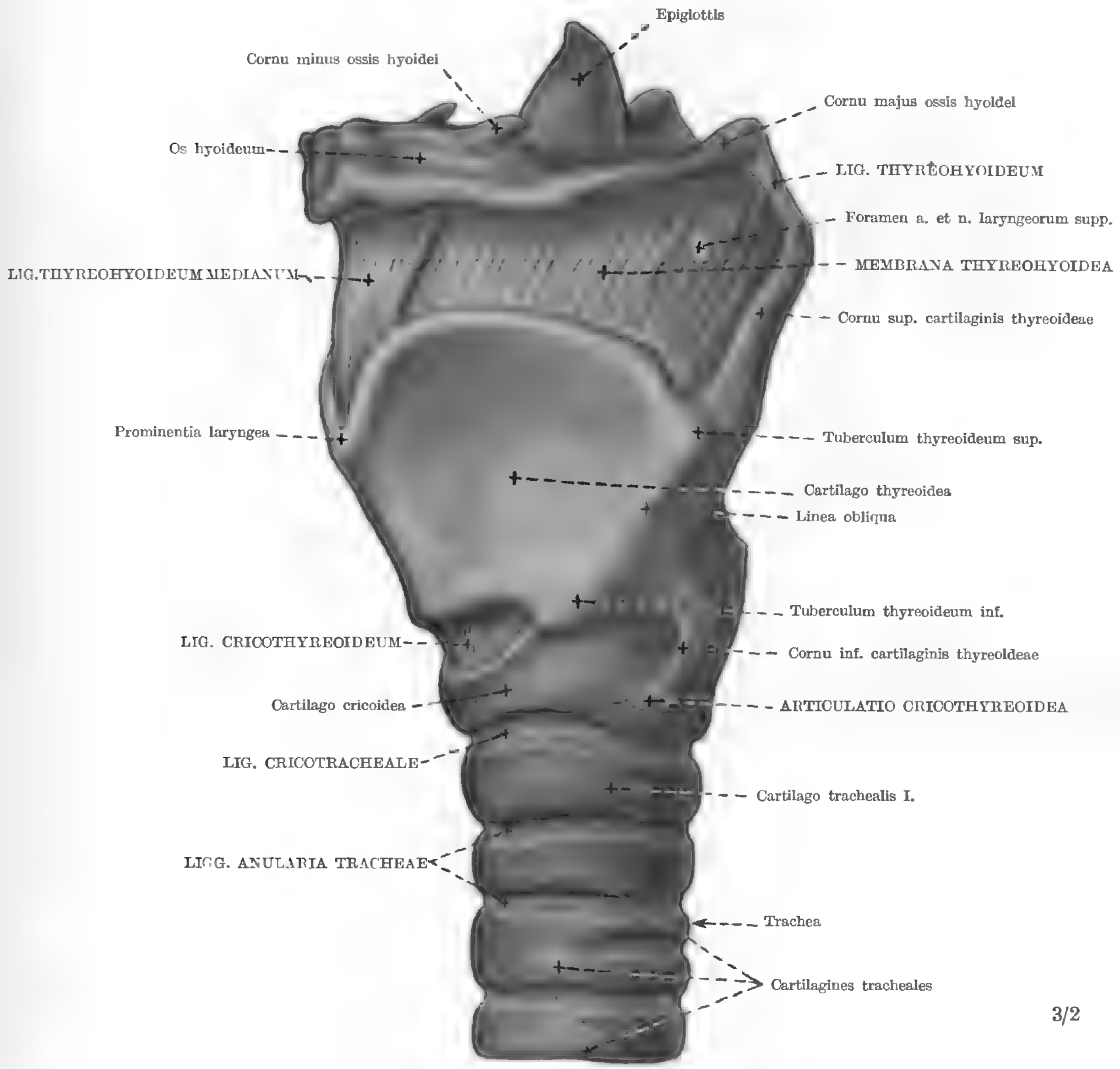

Fig. 93. LIGAMENTA ET ARTICULATIONES LARYNGIS I.
(aspectus sinister)

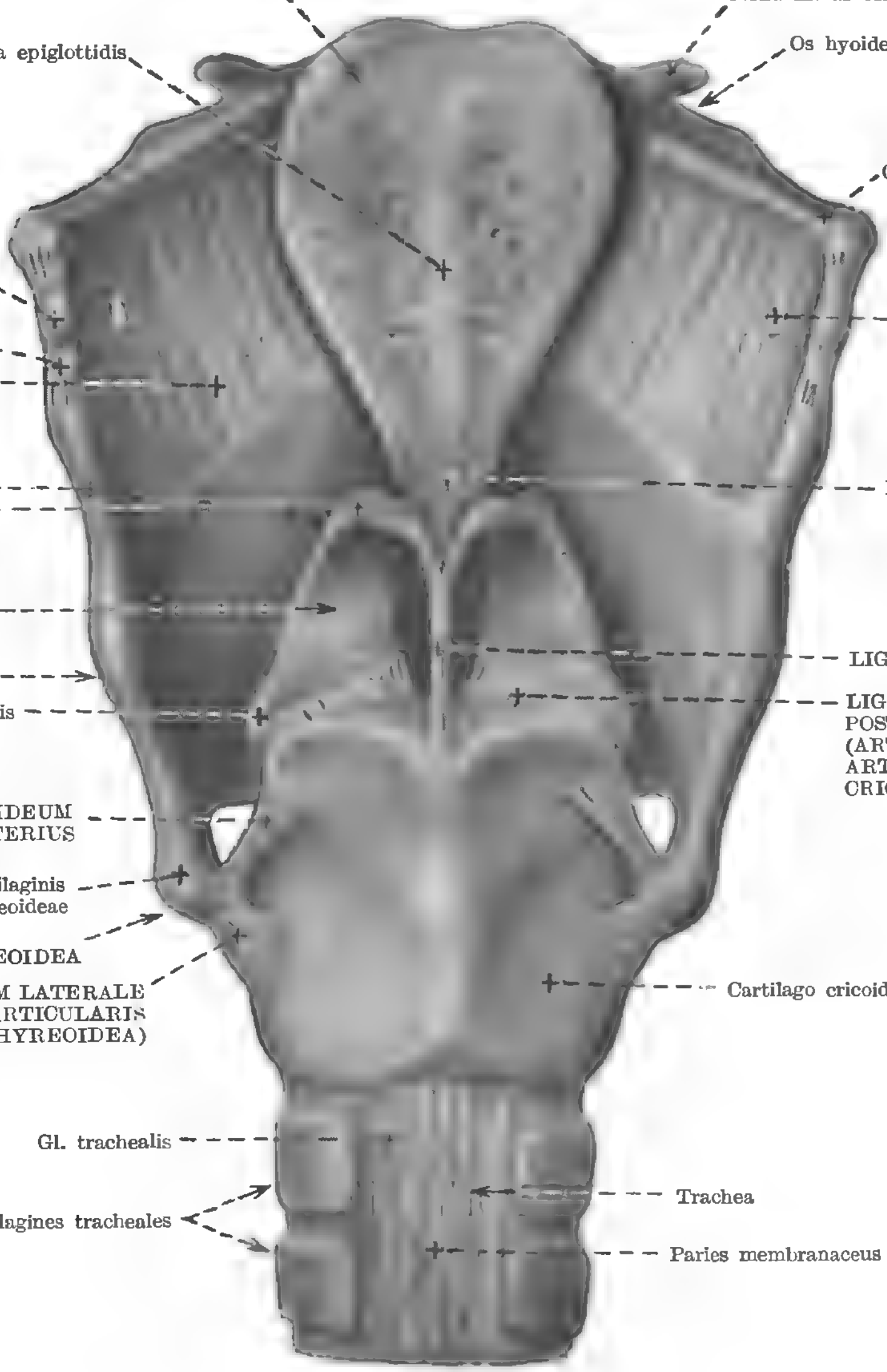

3/2

Fig. 94. LIGAMENTA ET ARTICULATIONES LARYNGIS II.
(aspectus posterior)

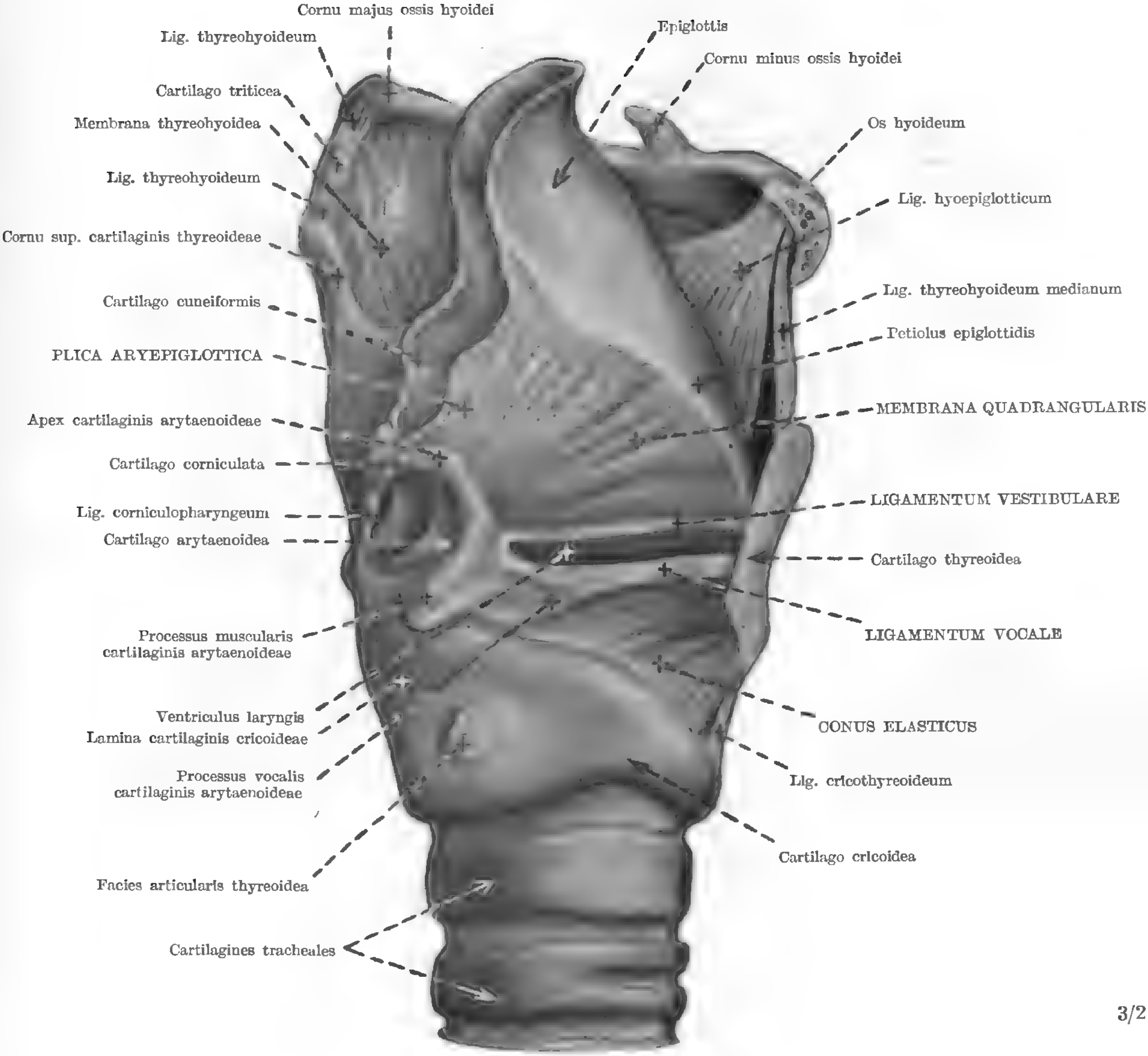

3/2

Fig. 95. LIGAMENTA ET ARTICULATIONES LARYNGIS III.
(membrana fibroelastica, aspectus dexter, cartilago thyreoidea partim ablata)

2/1

Fig. 96. MUSCULI LARYNGIS I.
(musculus cricothyreoideus)

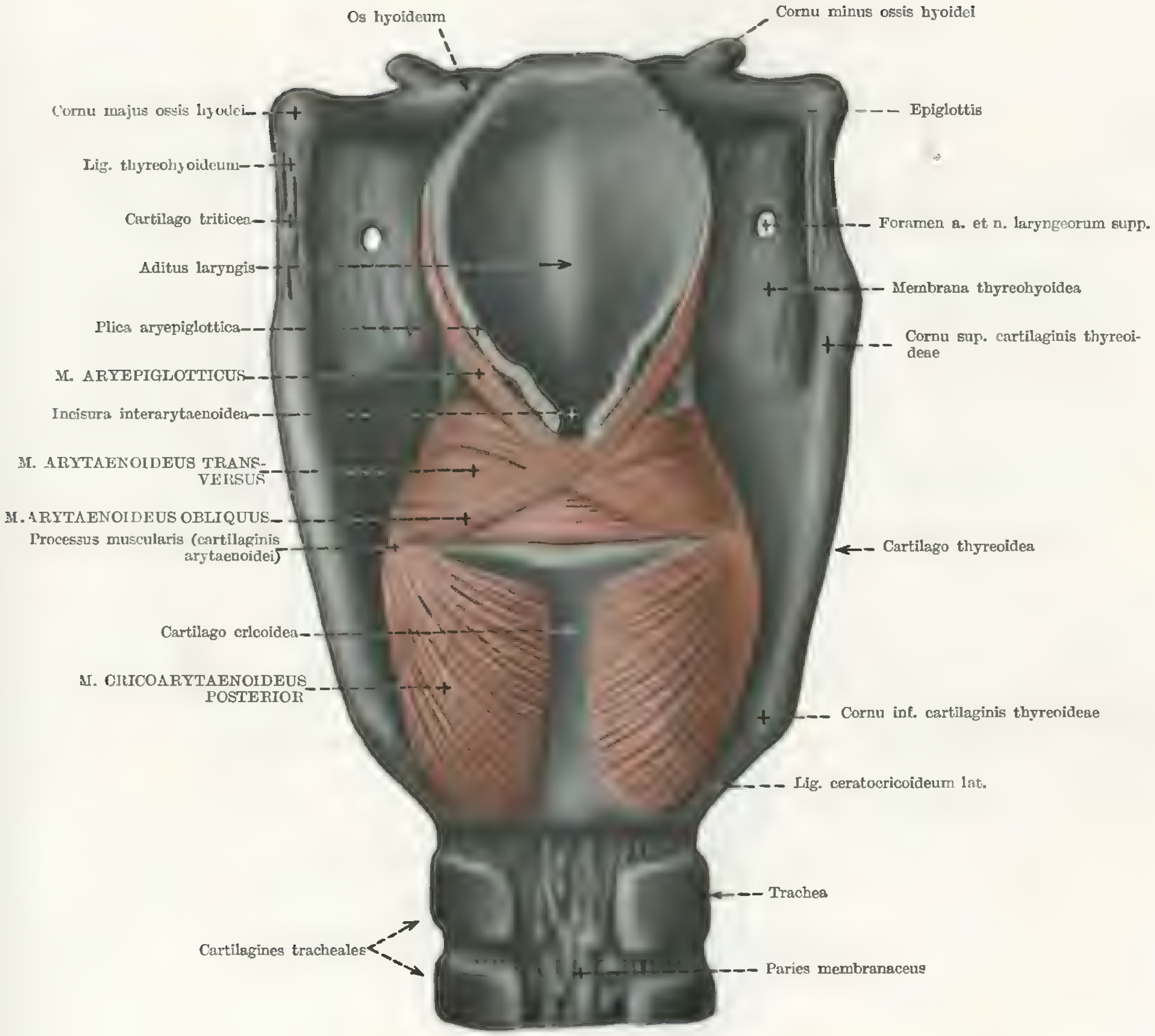

2/1

Fig. 97. MUSCULI LARYNGIS II.
(aspectus posterior)

Fig. 98. MUSCULI LARYNGIS III.
(aspectus postero-lateralis)

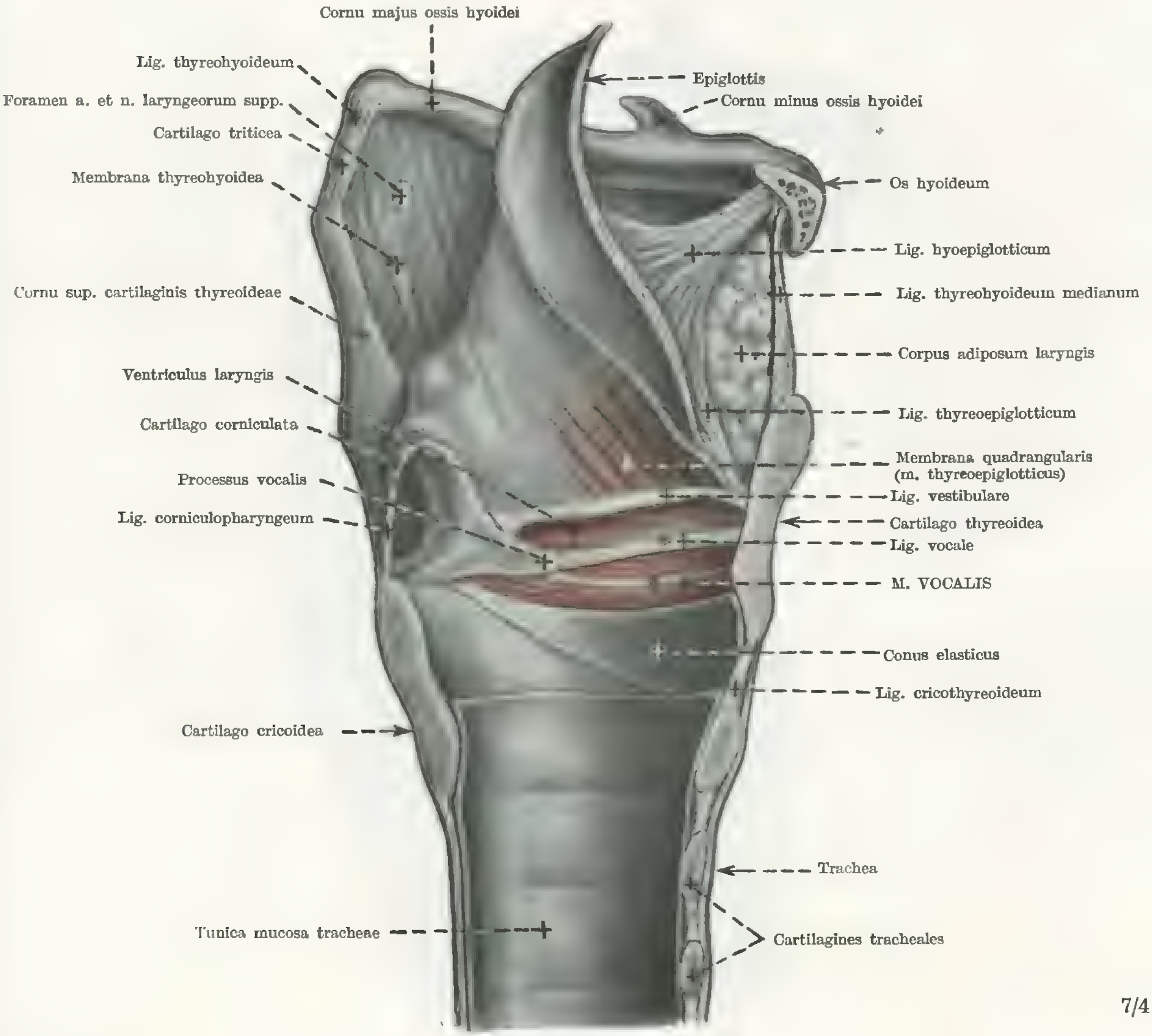

7/4

Fig. 99. MUSCULI LARYNGIS IV.
(musculus vocalis, sectio sagittalis laryngis)

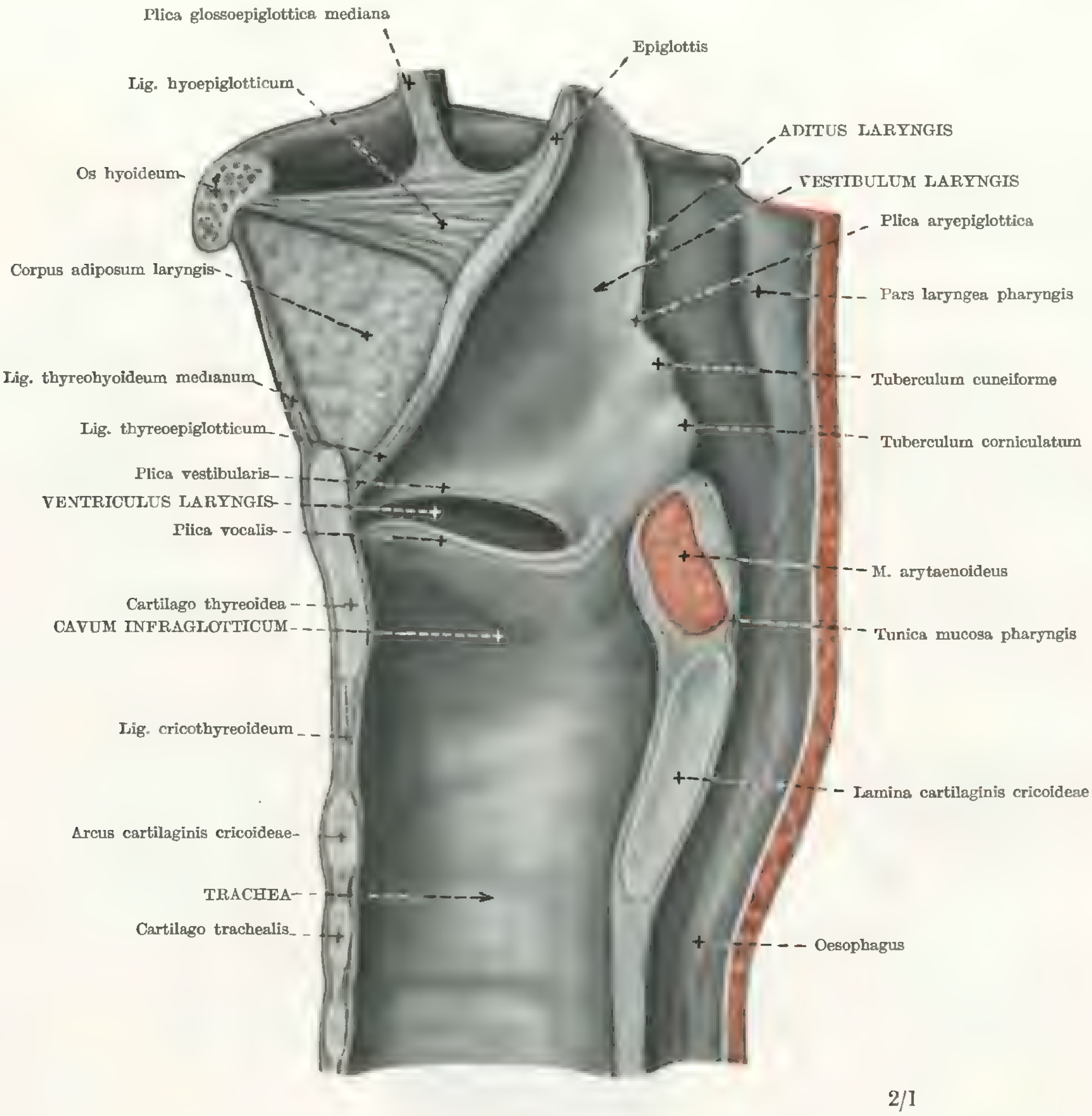

Fig. 100. CAVUM LARYNGIS I.
(sectio sagittalis)

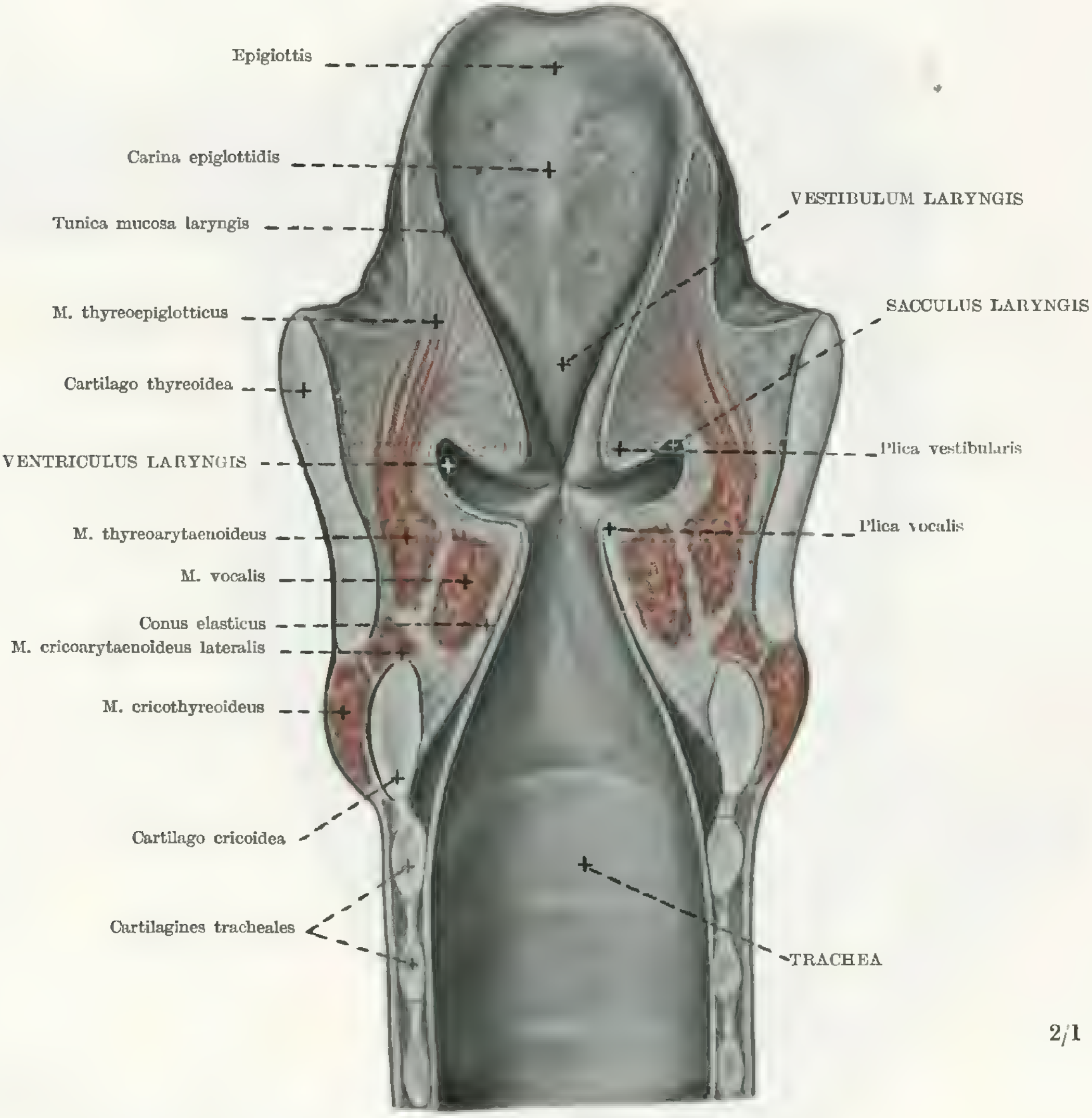

Fig. 101. CAVUM LARYNGIS II.
(sectio frontalis, aspectus posterior)

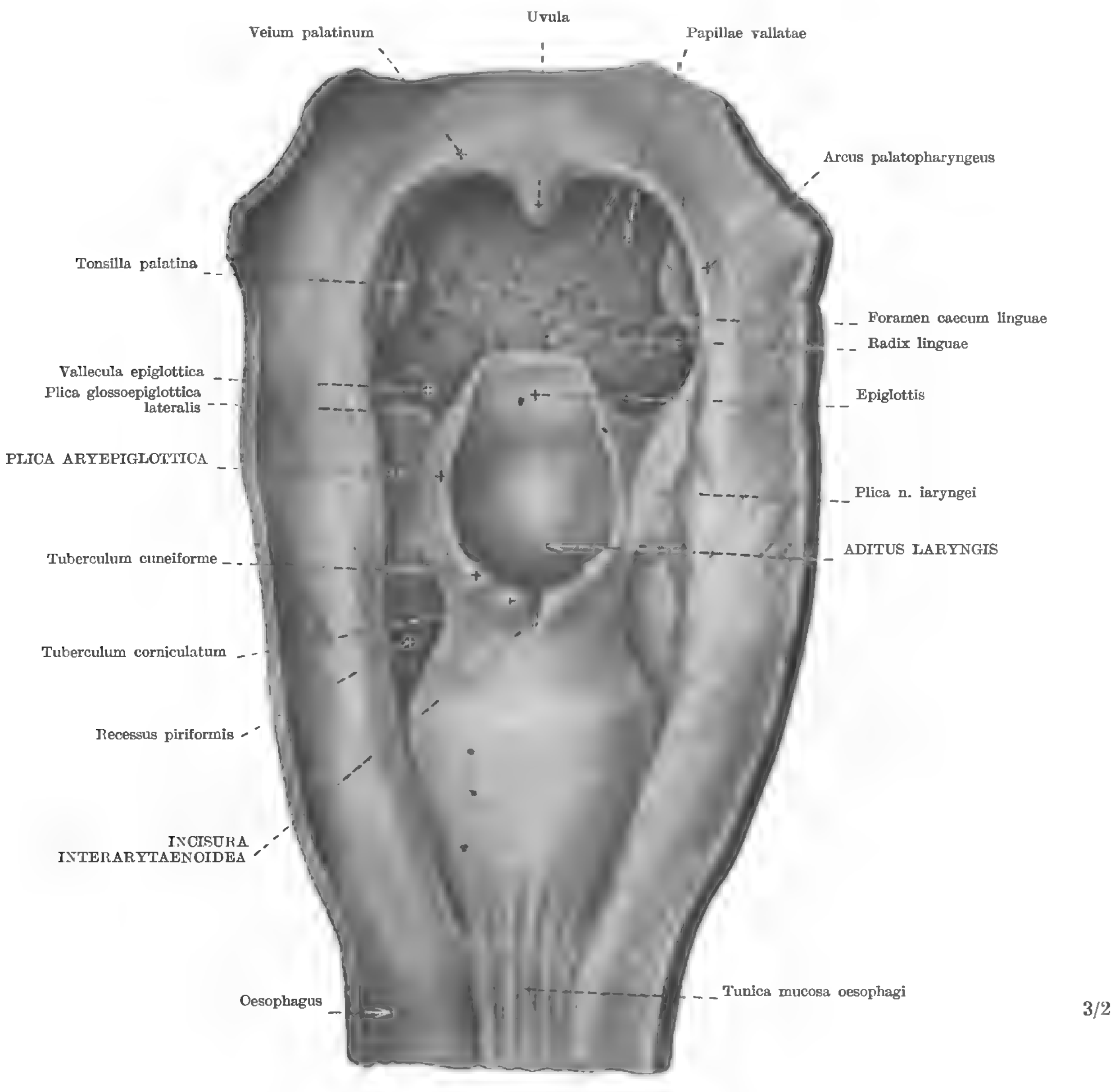

Fig. 102. ADITUS LARYNGIS

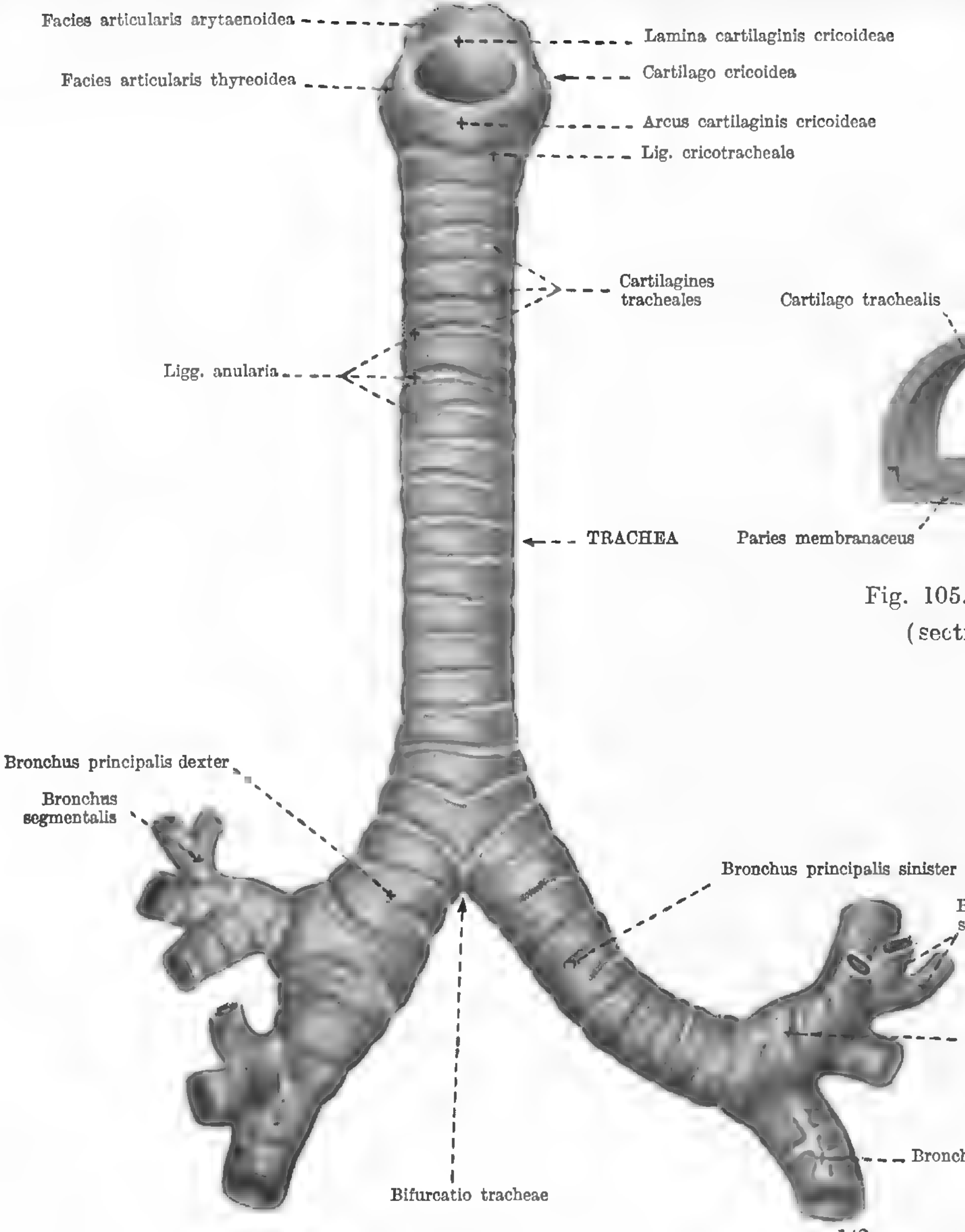

Fig. 103. TRACHEA I.
(aspectus anterior)

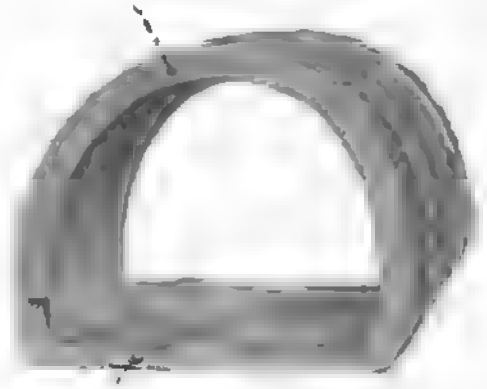

Fig. 105. TRACHEA III.
(sectio transversa)

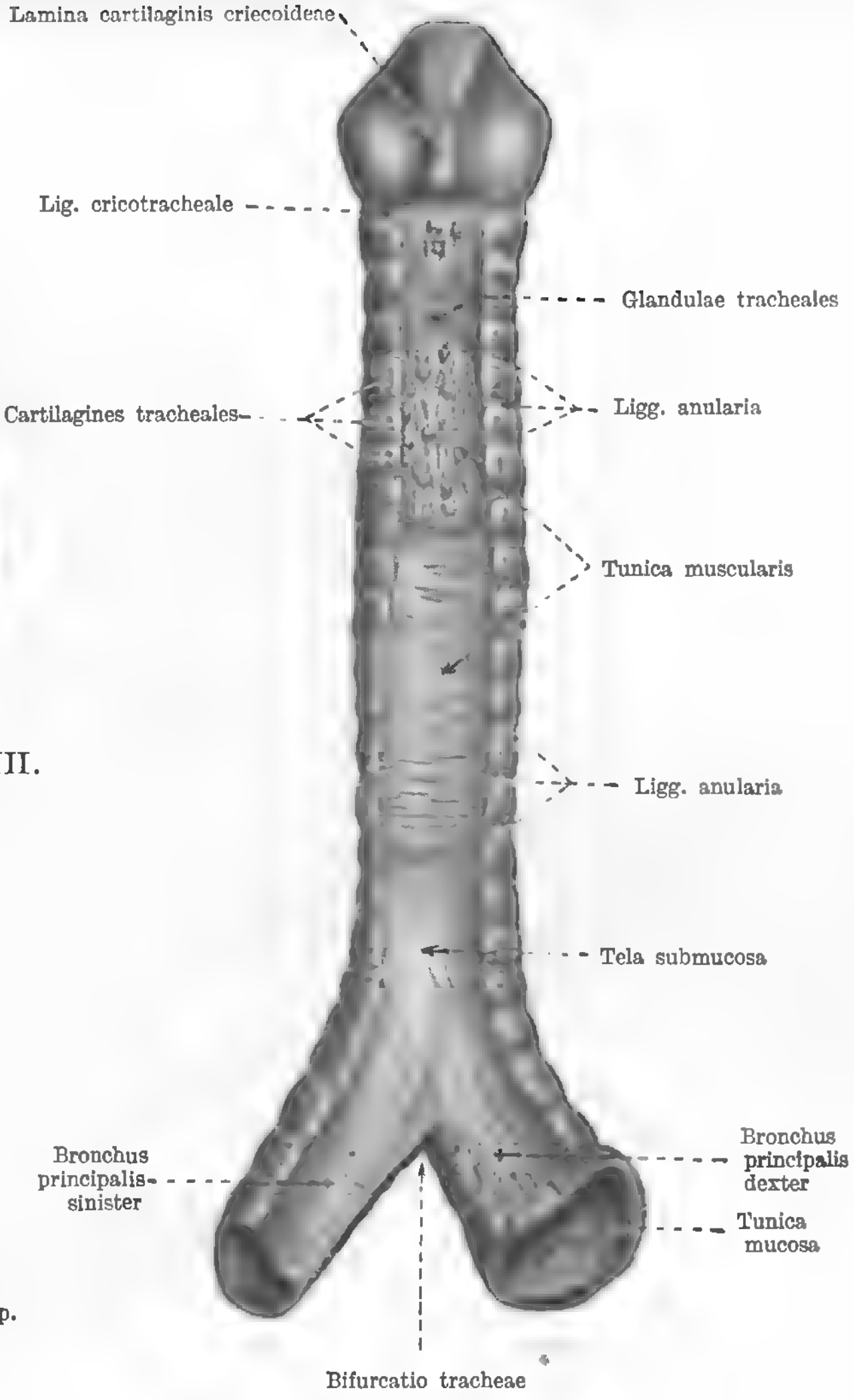

Fig. 104. TRACHEA II.
(paries membranaceus, aspectus poster!or)

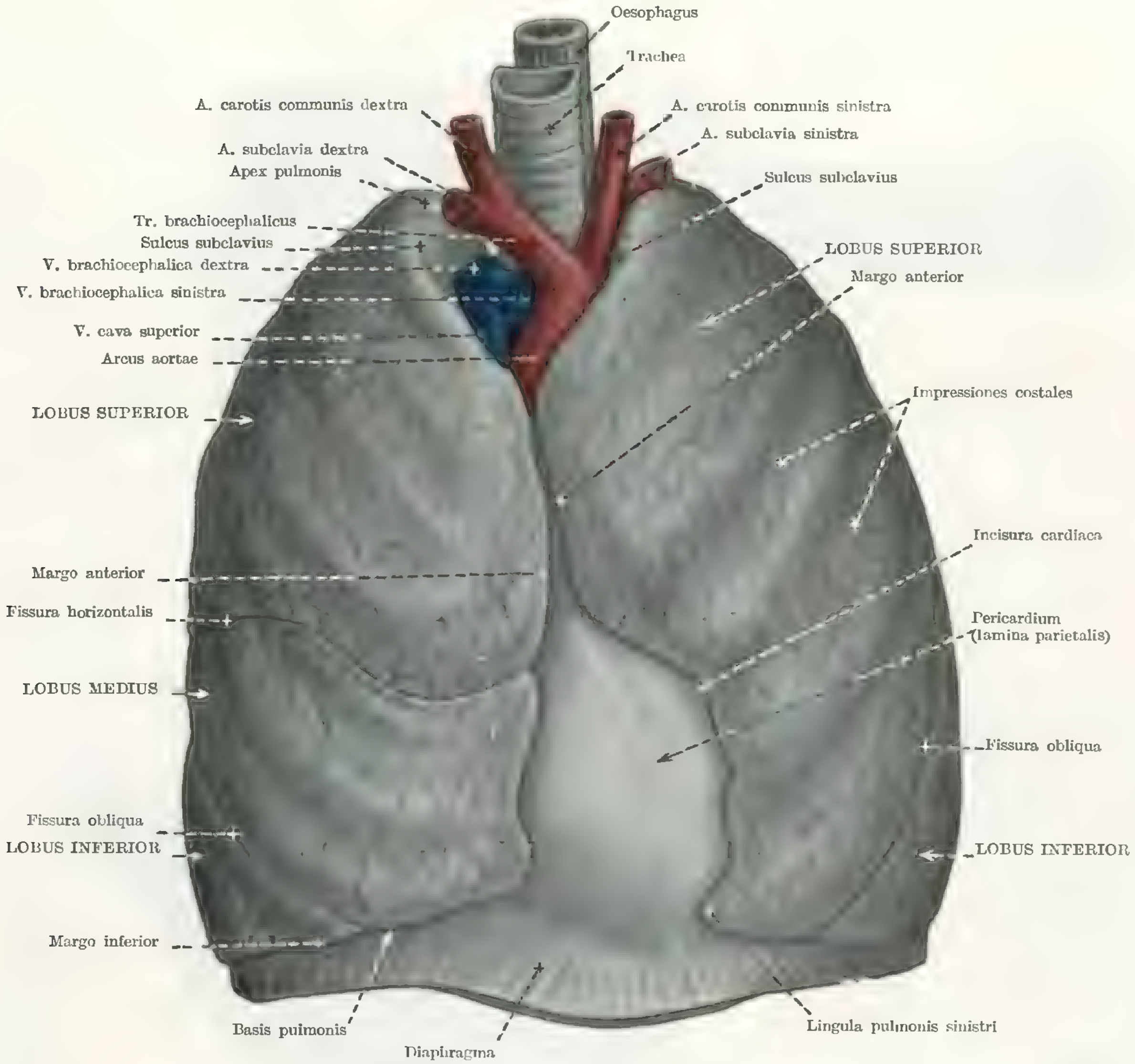

Fig. 106. PULMONES ET MEDIASTINUM I.
(aspectus anterior)

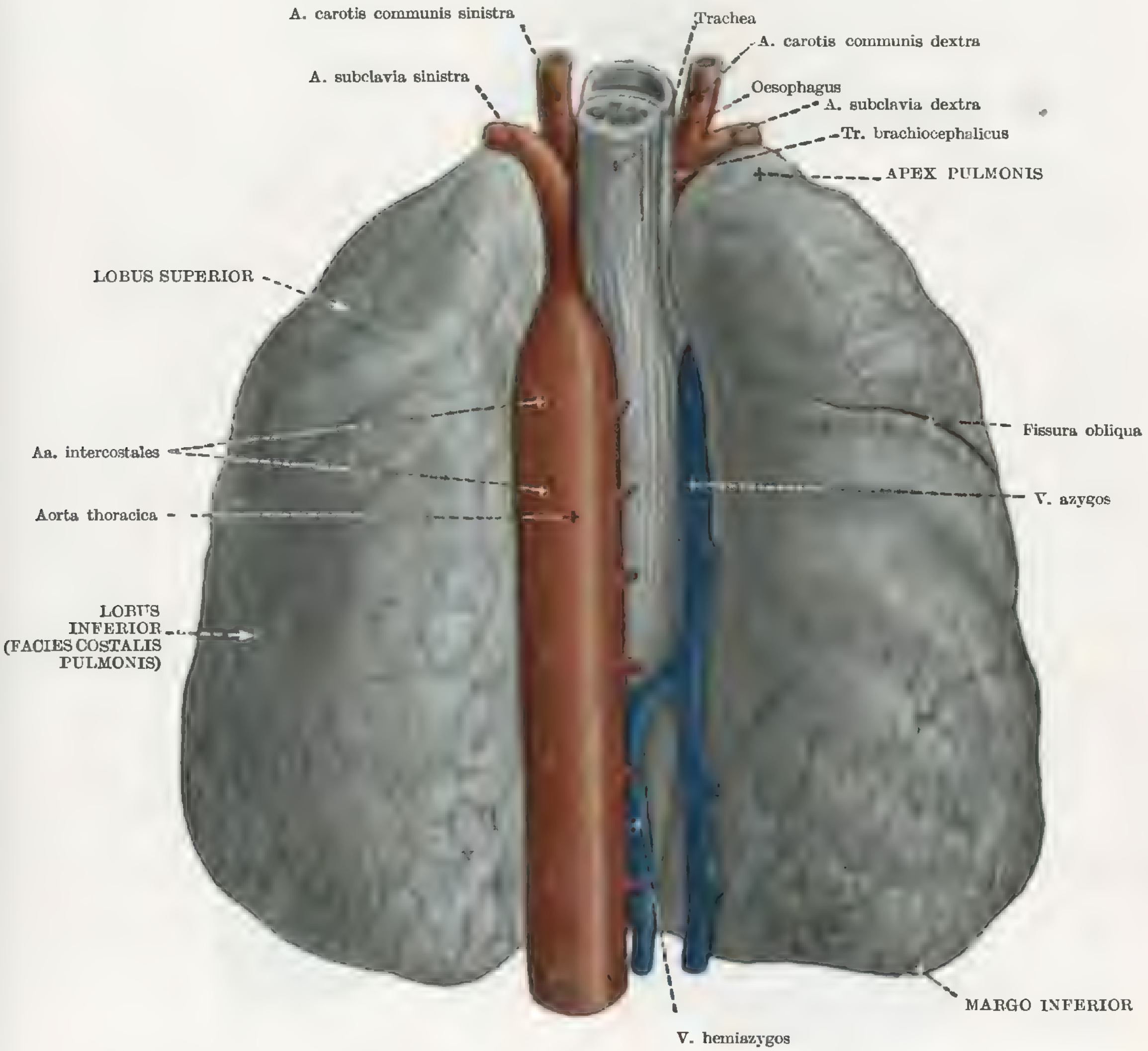

Fig. 107. PULMONES ET MEDIASTINUM II.
(aspectus posterior)

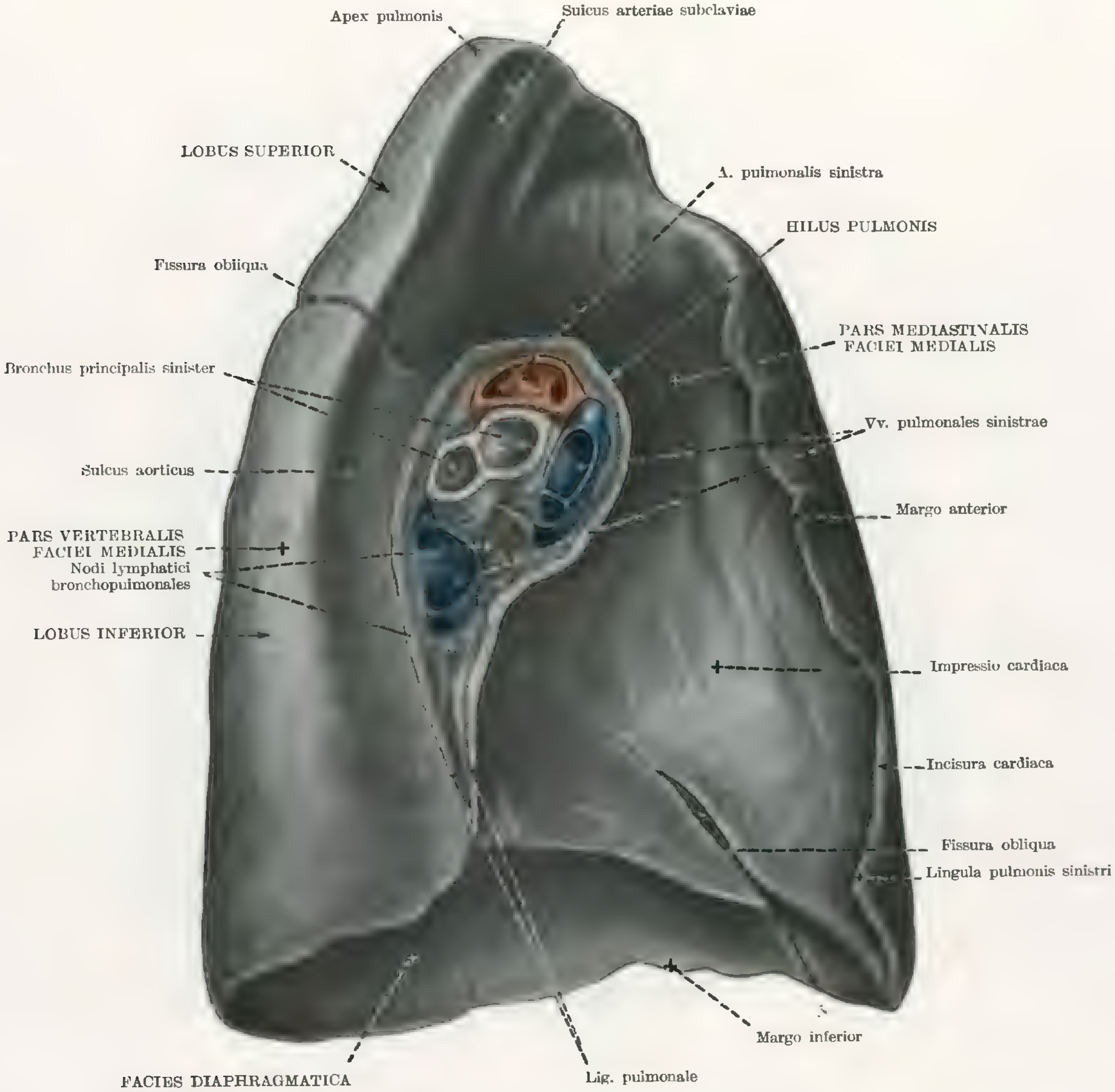

Fig. 108. PULMO SINISTER
(facies medialis)

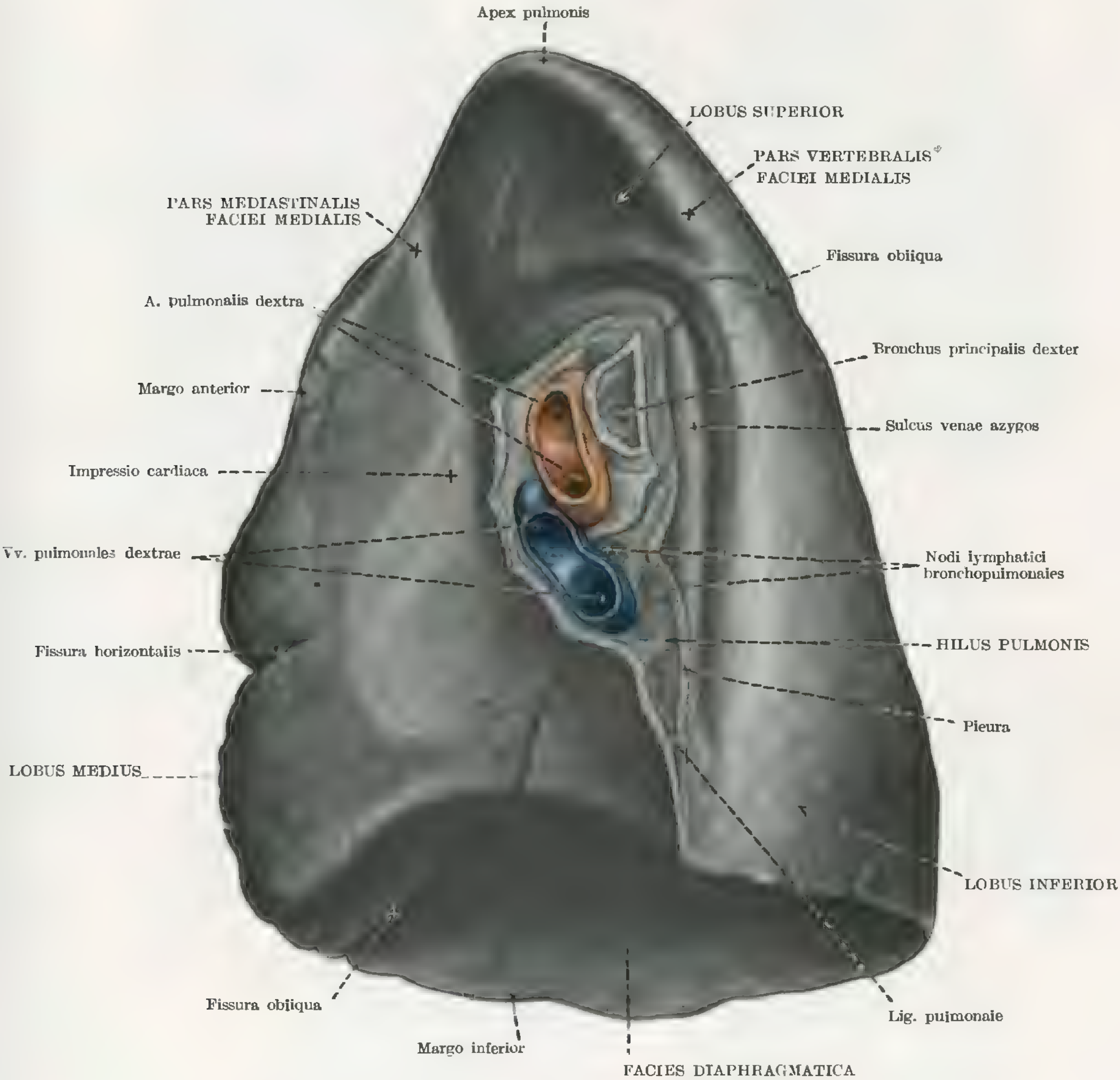

Fig. 109. PULMO DEXTER
(facies medialis)

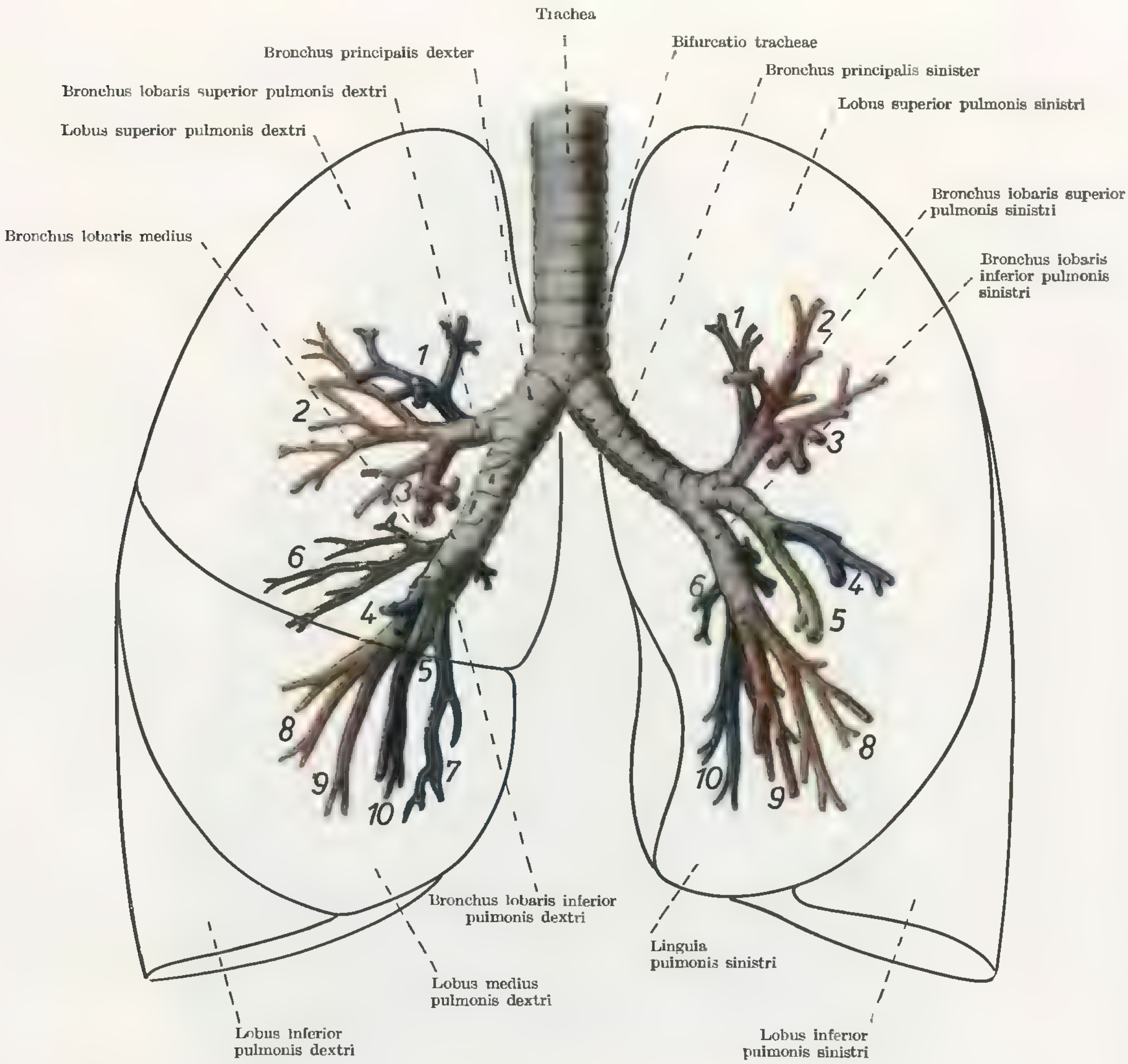

Pulmo dexter

Bronchus lobaris superior

1. Bronchus segmentalis apicalis
2. Bronchus segmentalis posterior
3. Bronchus segmentalis anterior

Bronchus lobaris medius

4. Bronchus segmentalis lateralis
5. Bronchus segmentalis medialis

Bronchus lobaris inferior

6. Bronchus segmentalis apicalis (superior)
7. Bronchus segmentalis basalis medialis
8. Bronchus segmentalis basalis anterior
9. Bronchus segmentalis basalis lateralis
10. Bronchus segmentalis basalis posterior

Pulmo sinister

Bronchus lobaris superior

1. Bronchus segmentalis apicalis
2. Bronchus segmentalis posterior (1+2 bronchus segmentalis apicoposterior)
3. Bronchus segmentalis anterior
4. Bronchus lingularis superior
5. Bronchus lingularis inferior

Bronchus lobaris inferior

6. Bronchus segmentalis apicalis (superior)
8. Bronchus segmentalis basalis anterior
9. Bronchus segmentalis basalis lateralis
10. Bronchus segmentalis basalis posterior

Fig. 110. TRACHEA, BRONCHI PRINCIPALES ET SEGMENTALES

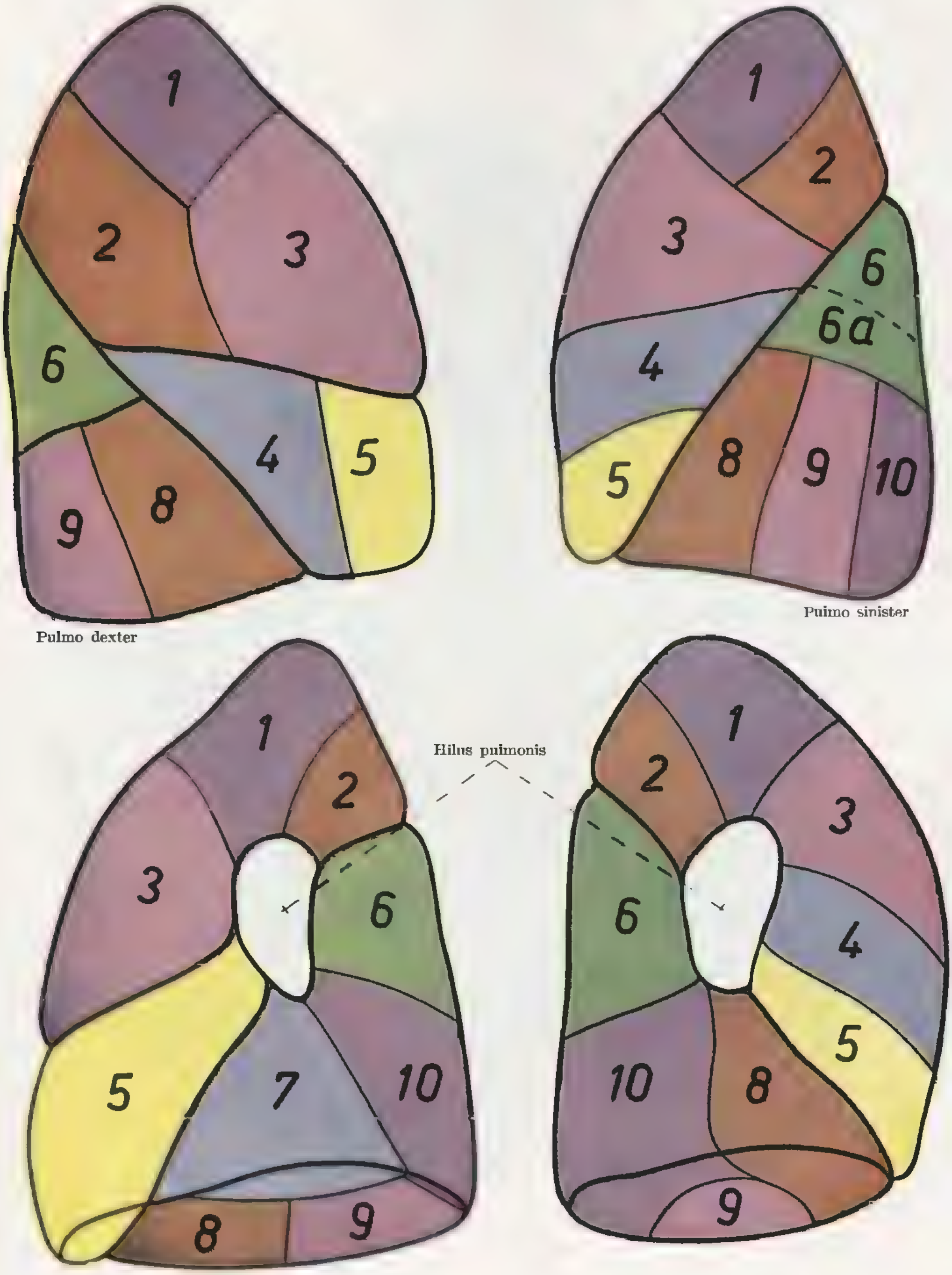

Pulmo dexter

Lobus superior

1. Segmentum apicale
2. Segmentum posterius
3. Segmentum anterius

Lobus medius

4. Segmentum laterale
5. Segmentum mediale

Lobus inferior

6. Segmentum apicale (superius)
7. Segmentum basale mediale (cardiacum)
8. Segmentum basale anterius
9. Segmentum basale laterale
10. Segmentum basale posterius

Pulmo sinister

Lobus superior

1. Segmentum apicale
2. Segmentum posterius (1+2 segmentum apicoposterius)
3. Segmentum anterius

(Lingula pulmonis sinistri)

4. Segmentum lingulare superius
5. Segmentum lingulare inferius

Lobus inferior

6. Segmentum apicale (superius)

6/a. Segmentum subapicale (subsuperius)

8. Segmentum basale anterius
9. Segmentum basale laterale
10. Segmentum basale posterius

Fig. 111. SEGMENTA BRONCHOPULMONALIA

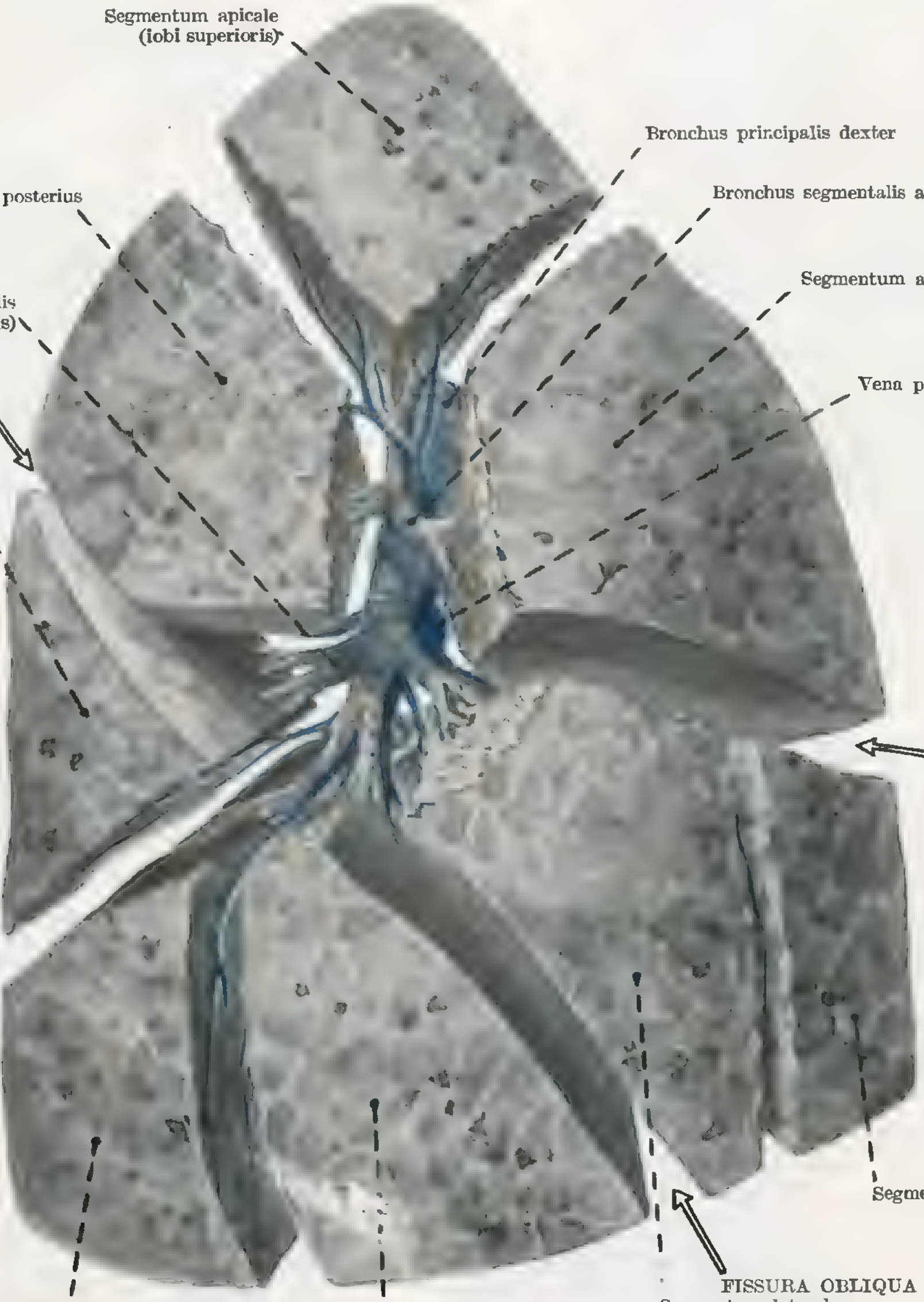

Fig. 112. SEGMENTA BRONCHOPULMONALIA ET BRONCHI SEGMENTALES I.
(pulmo dexter, facies costalis)

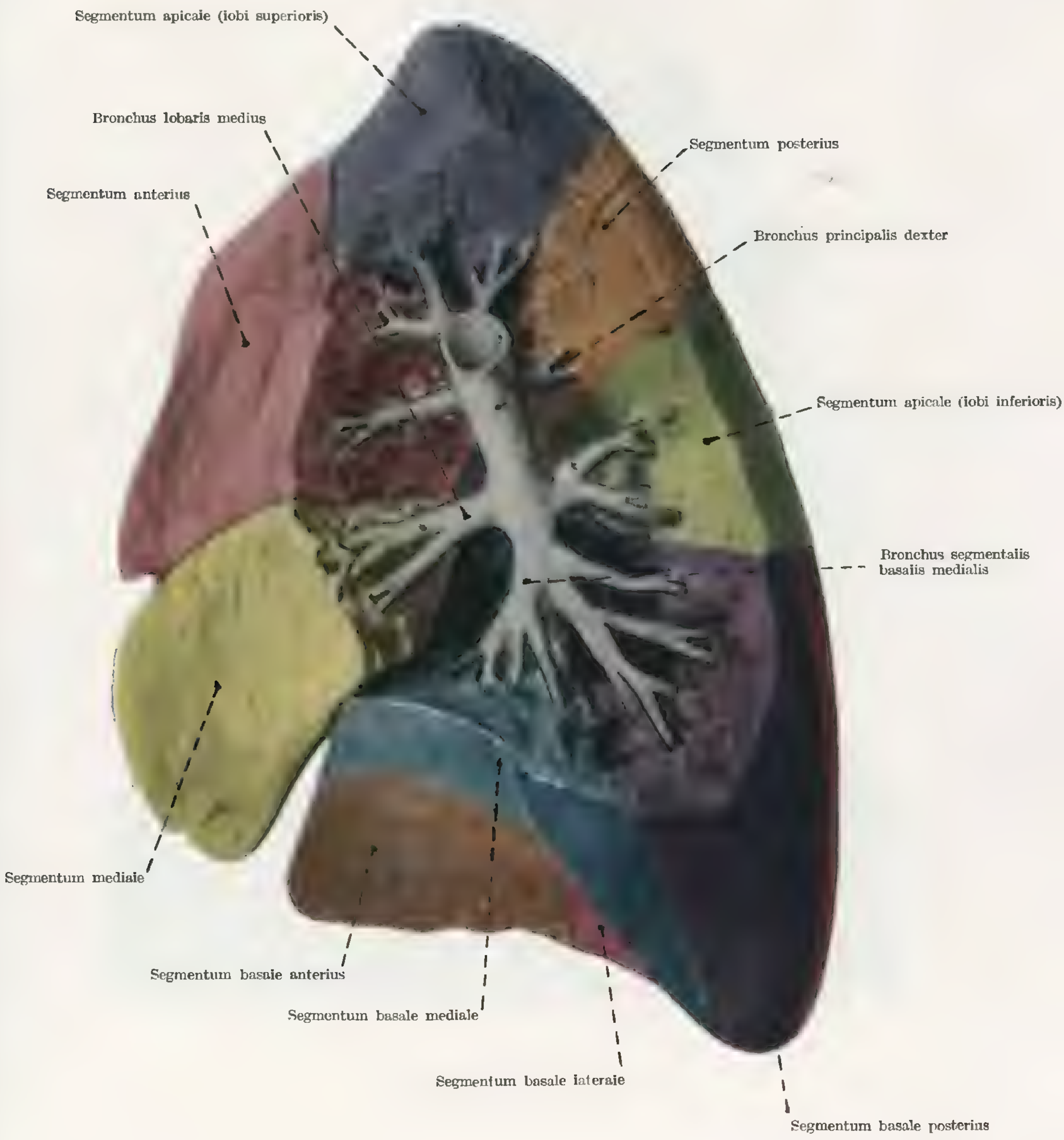

Fig. 113. SEGMENTA BRONCHOPULMONALIA ET BRONCHI SEGMENTALES II.
(pulmo dexter, facies medialis, preparatum fecit I. Katona)

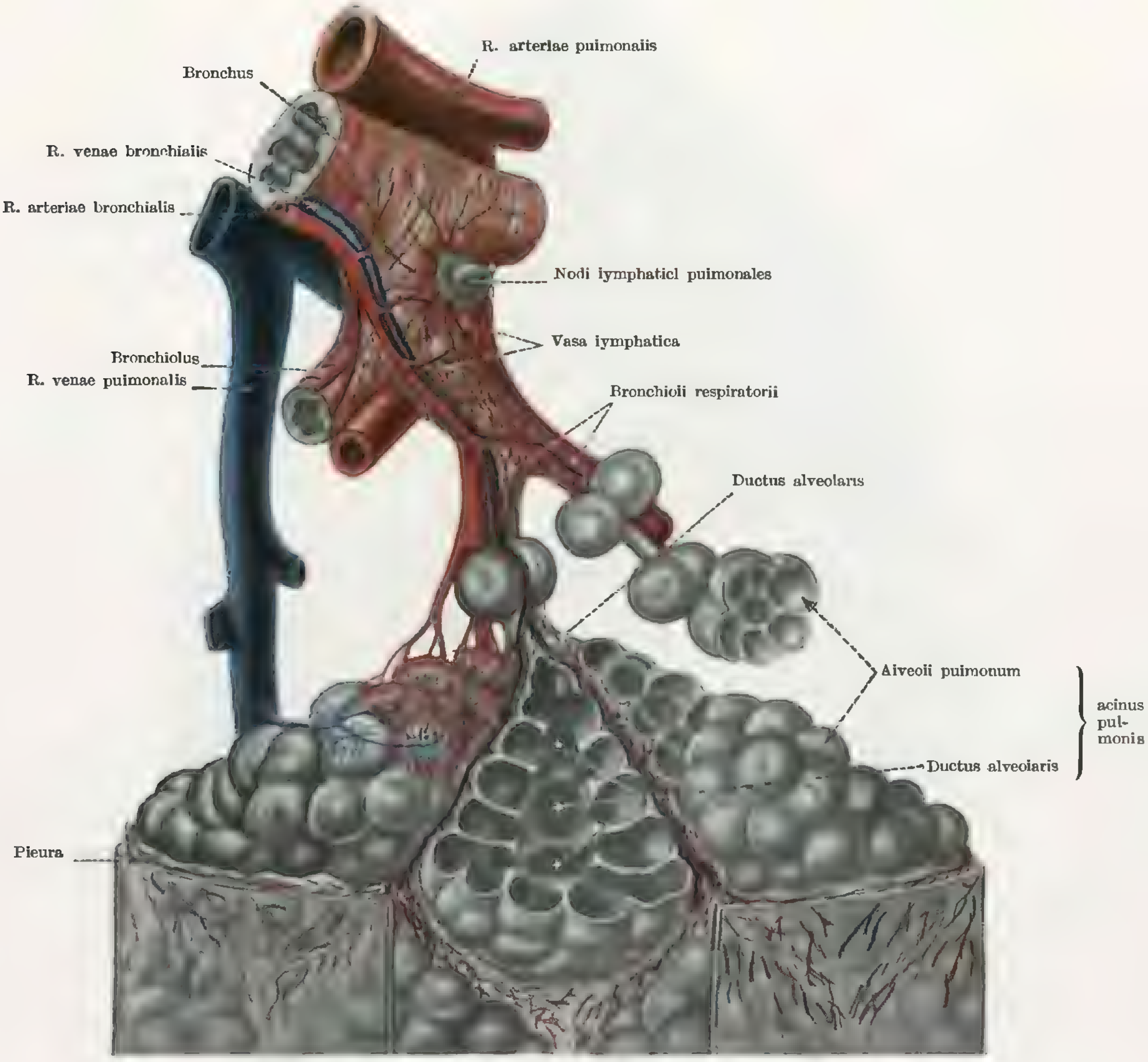

Fig. 114. STRUCTURA PULMONIS
(lobulus pulmonis)

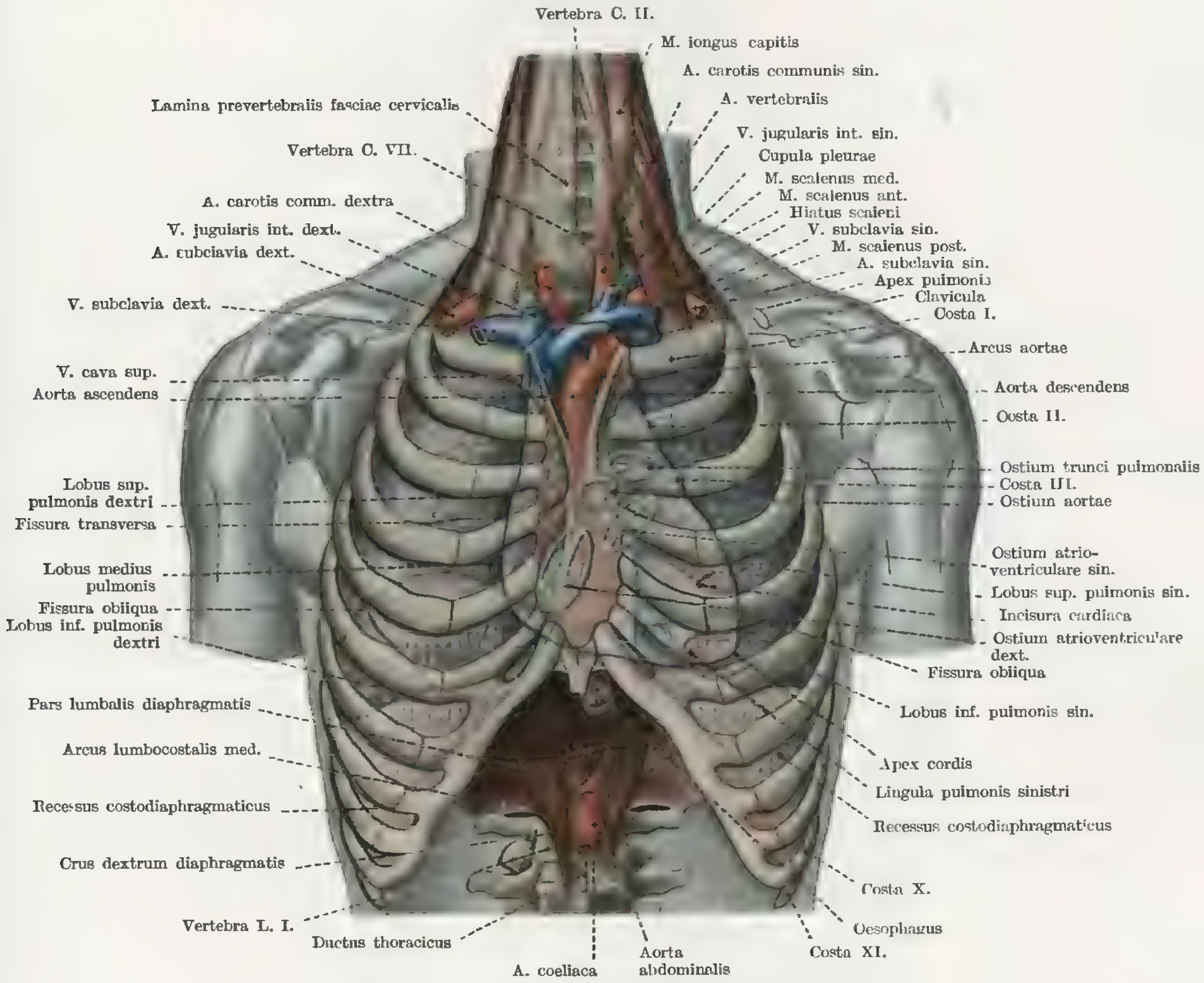

Fig. 115. SITUS VISCERUM THORACIS I.
(projectio anterior)

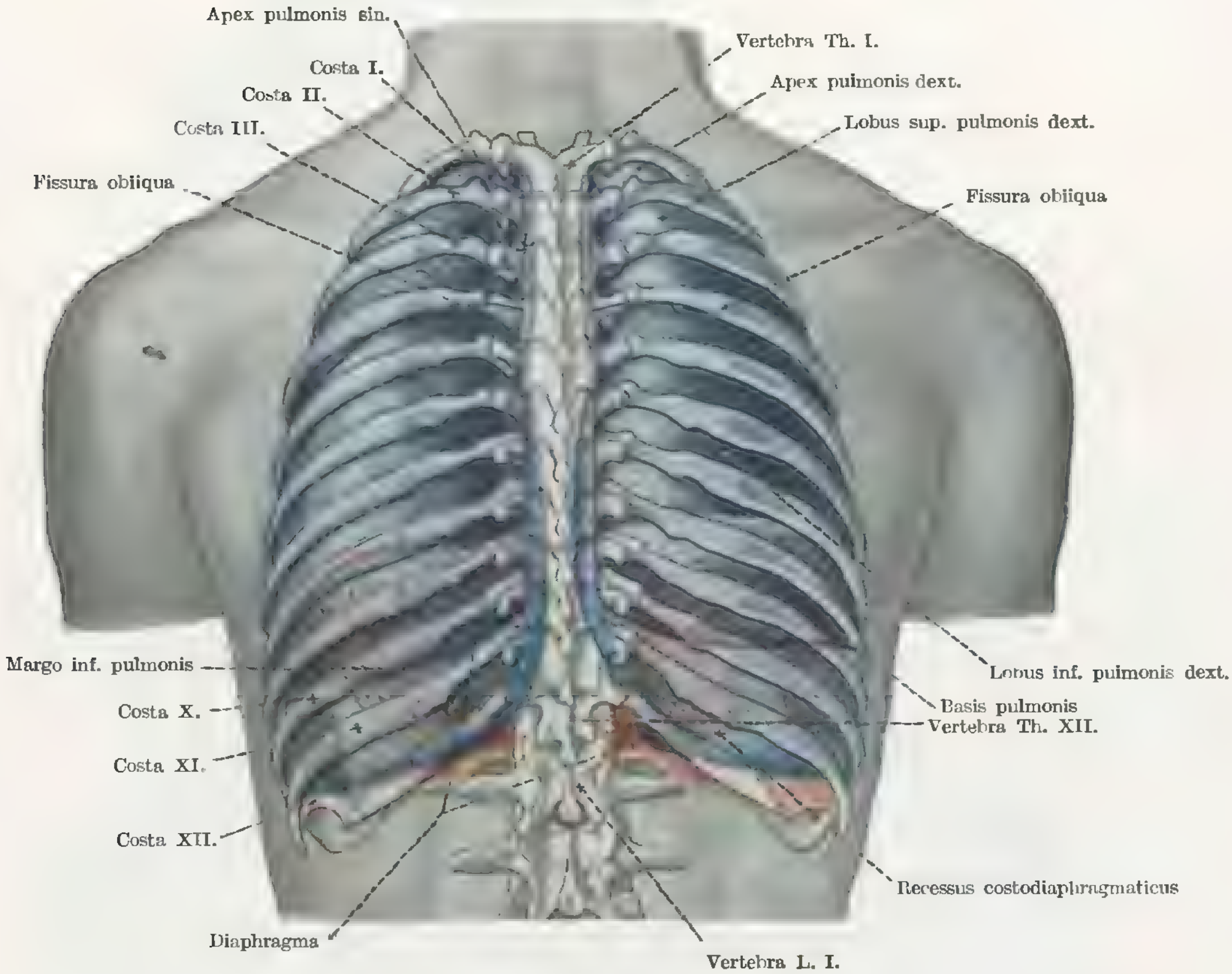

Fig. 116. SITUS VISCERUM THORACIS II.
(projectio dorsalis)

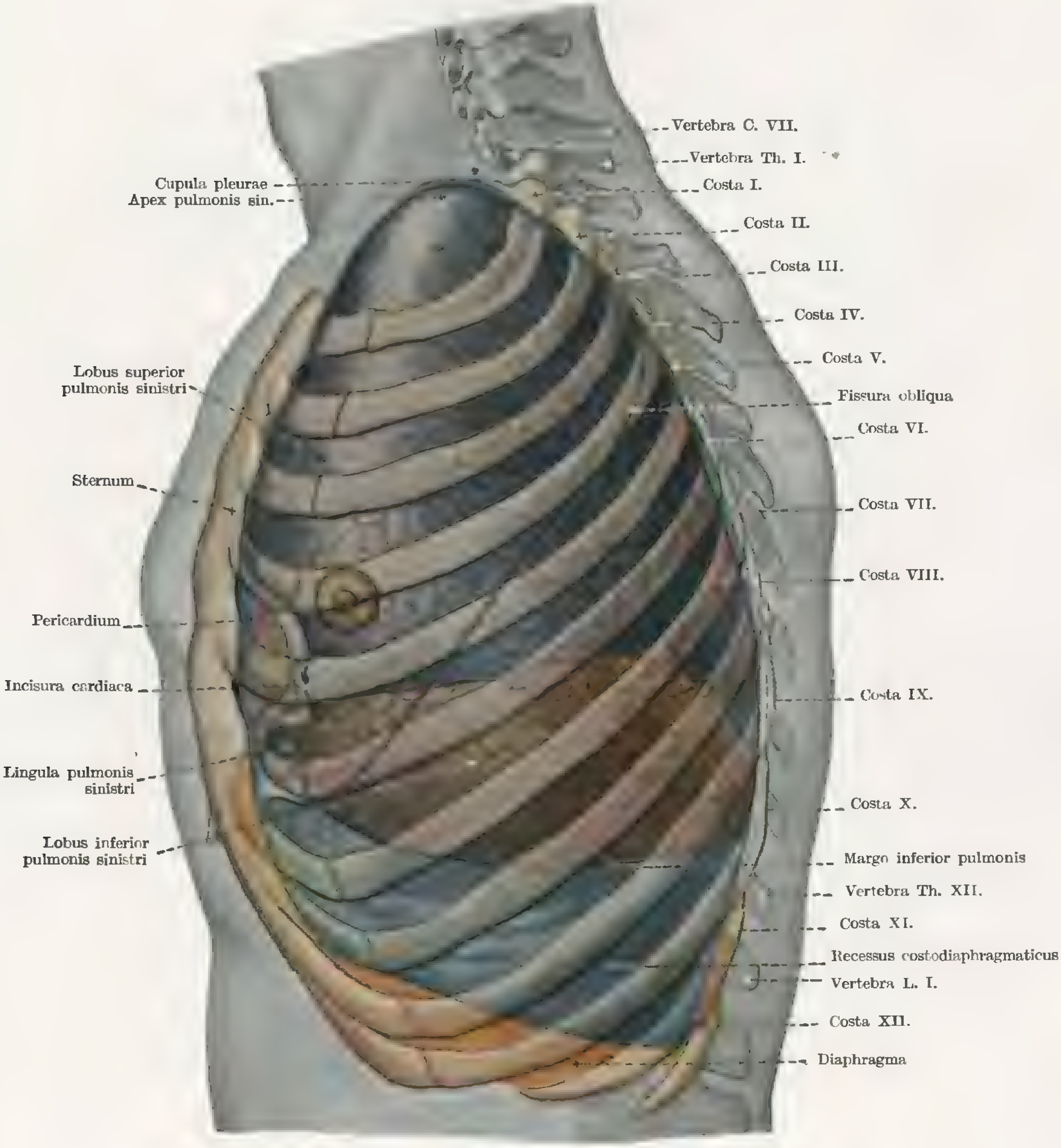

Fig. 117. SITUS VISCERUM THORACIS III.
(projectio lateralis sin.)

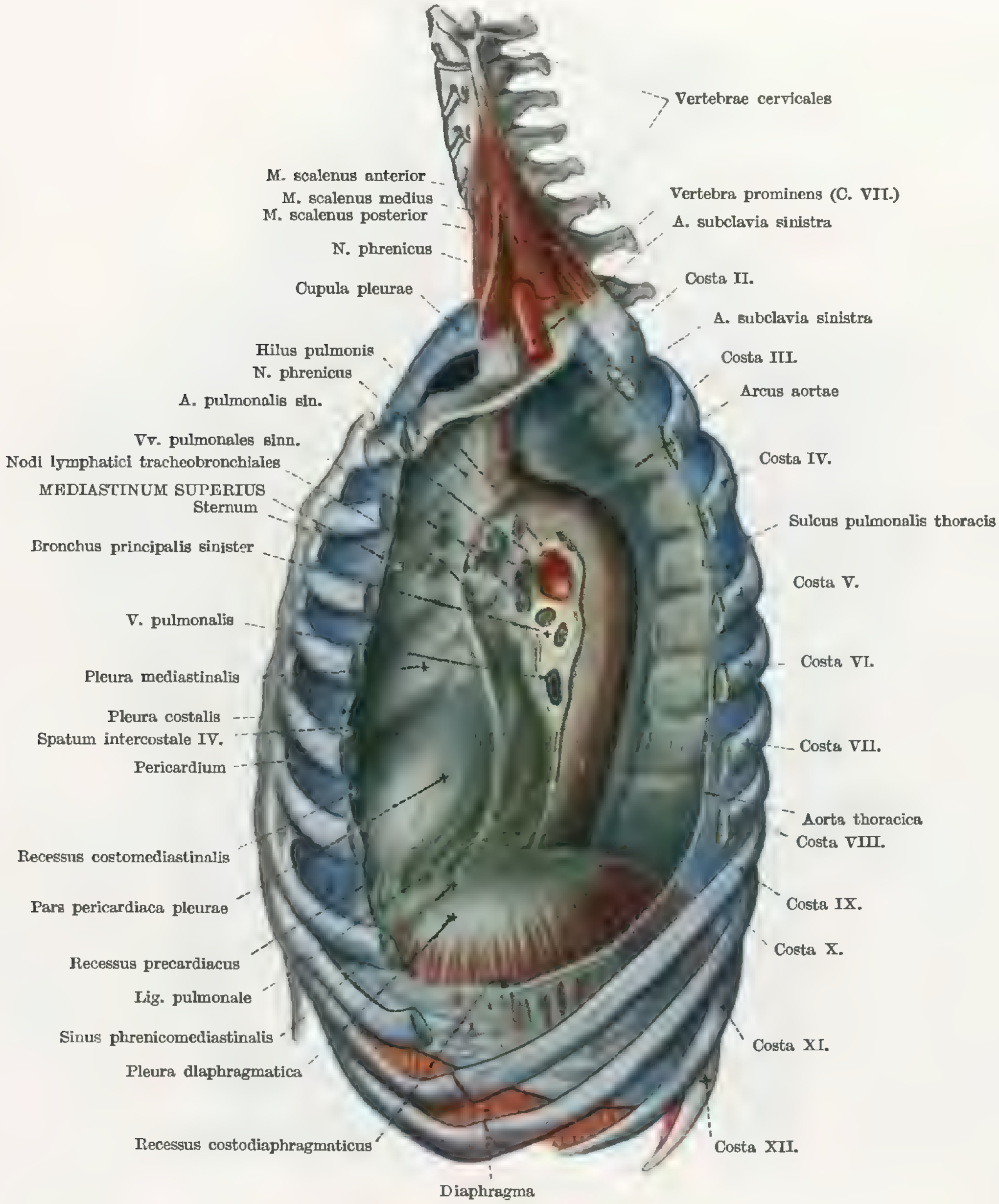

Fig. 118. CAVUM PLEURAE ET MEDIASTINUM
(aspectus lateralis, l. sin.)

APPARATUS UROGENITALIS

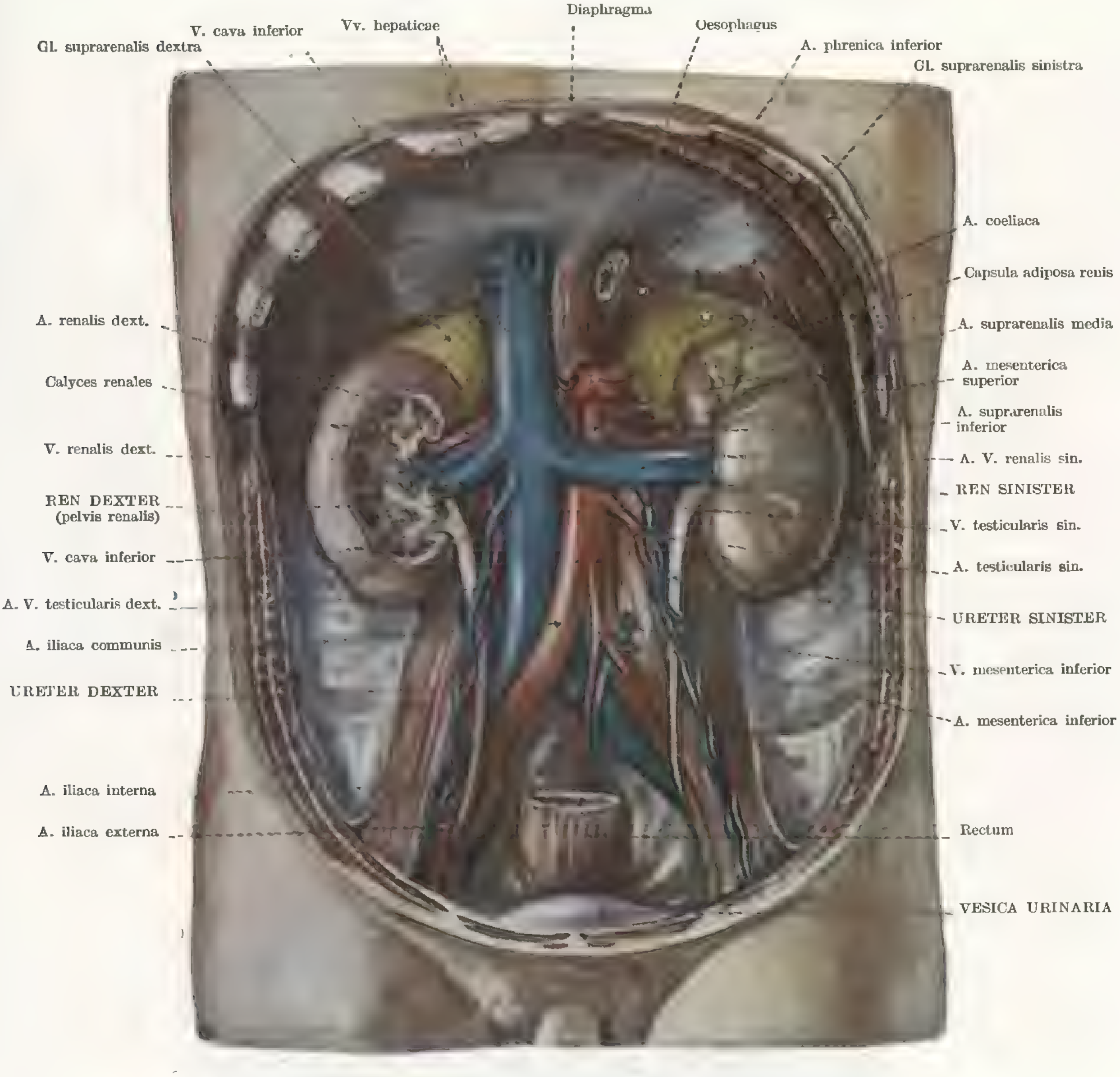

Fig. 119. ORGANA UROPOETICA
(situs renum)

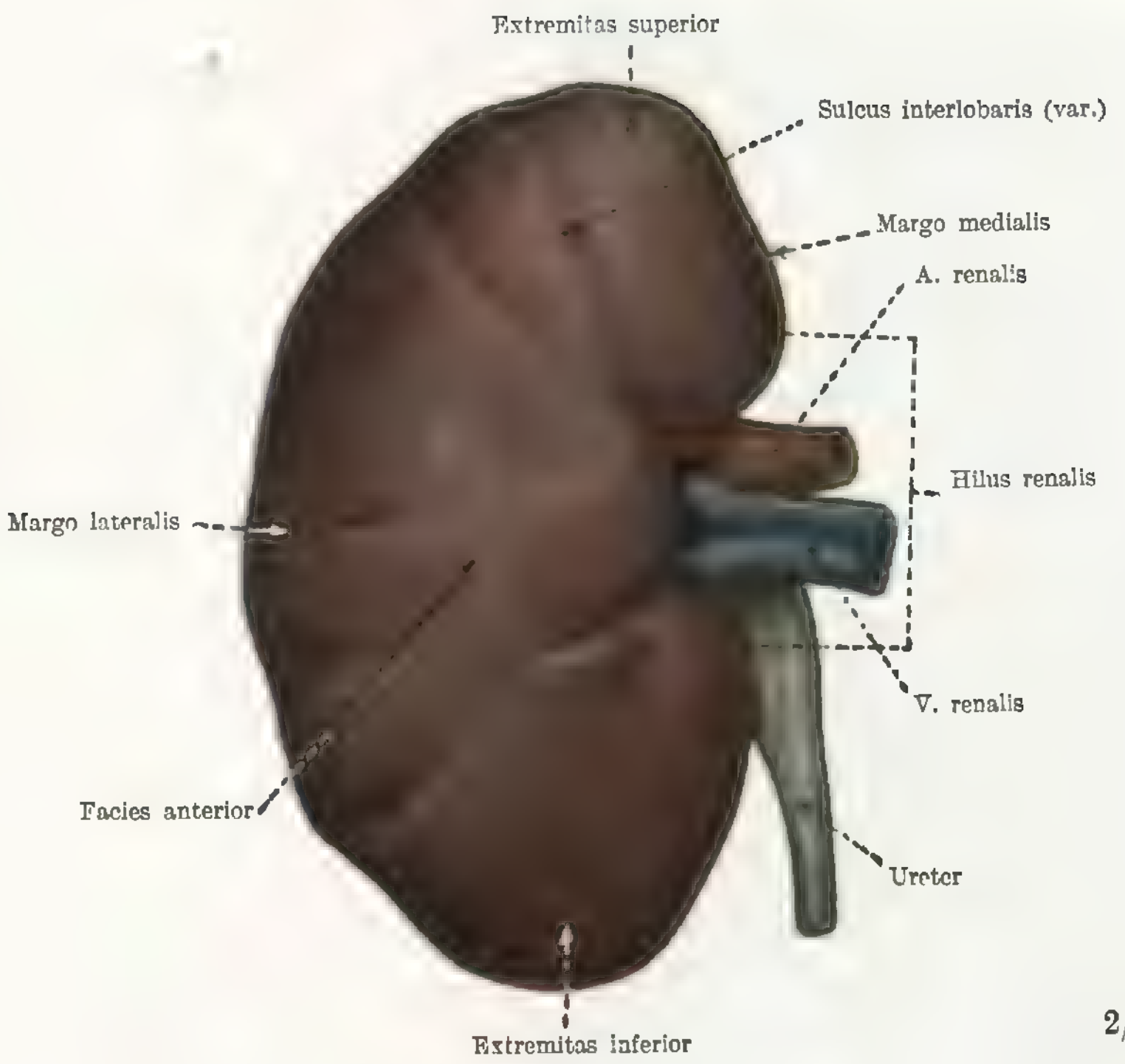

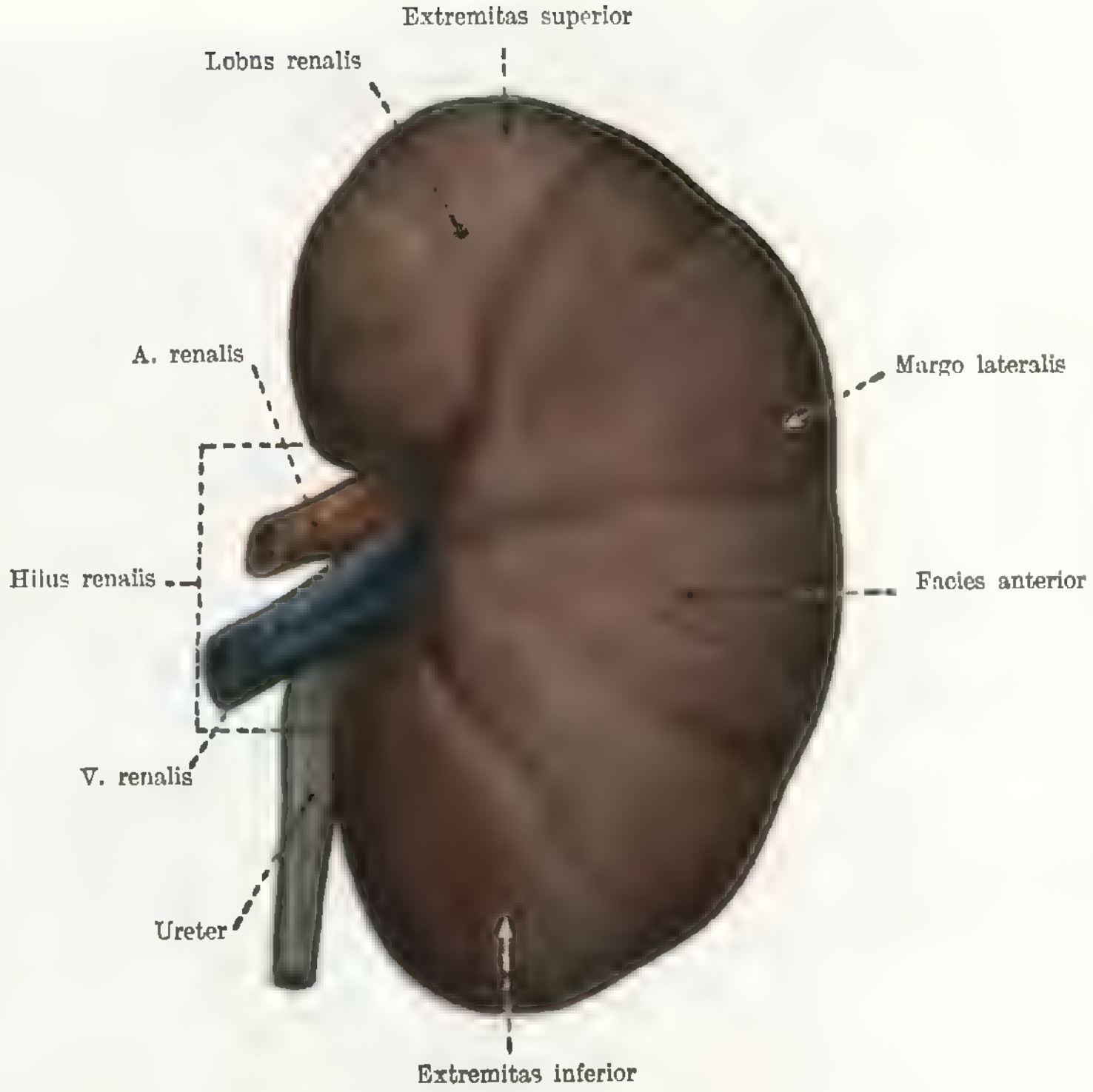

2/3

Fig. 120. REN DEXTER
(aspectus anterior)

Fig. 121. REN SINISTER
(aspectus anterior)

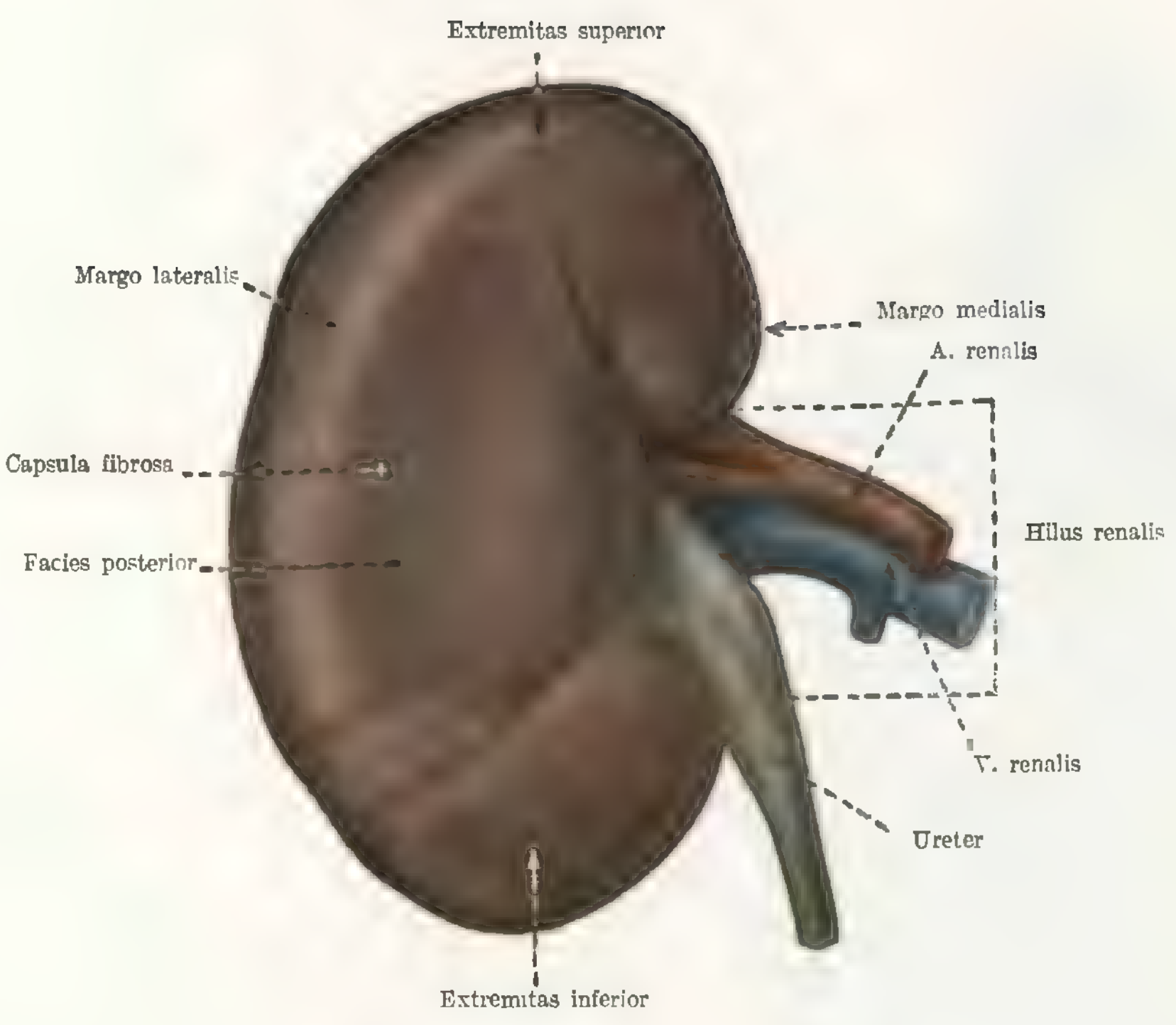

Fig. 122. REN SINISTER
(aspectus posterior)

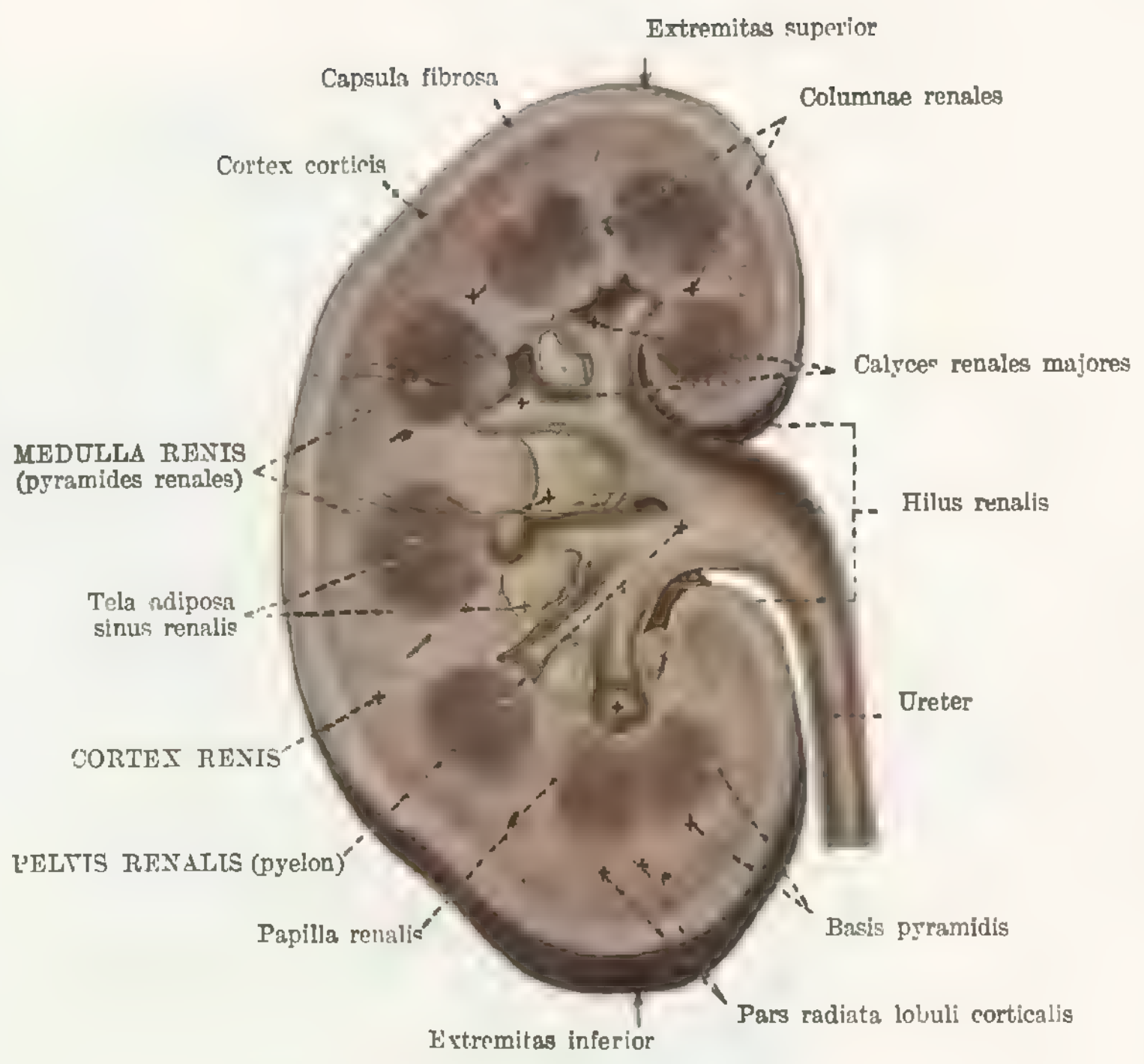

Fig. 123. STRUCTURA RENIS I.
(sectio frontalis)

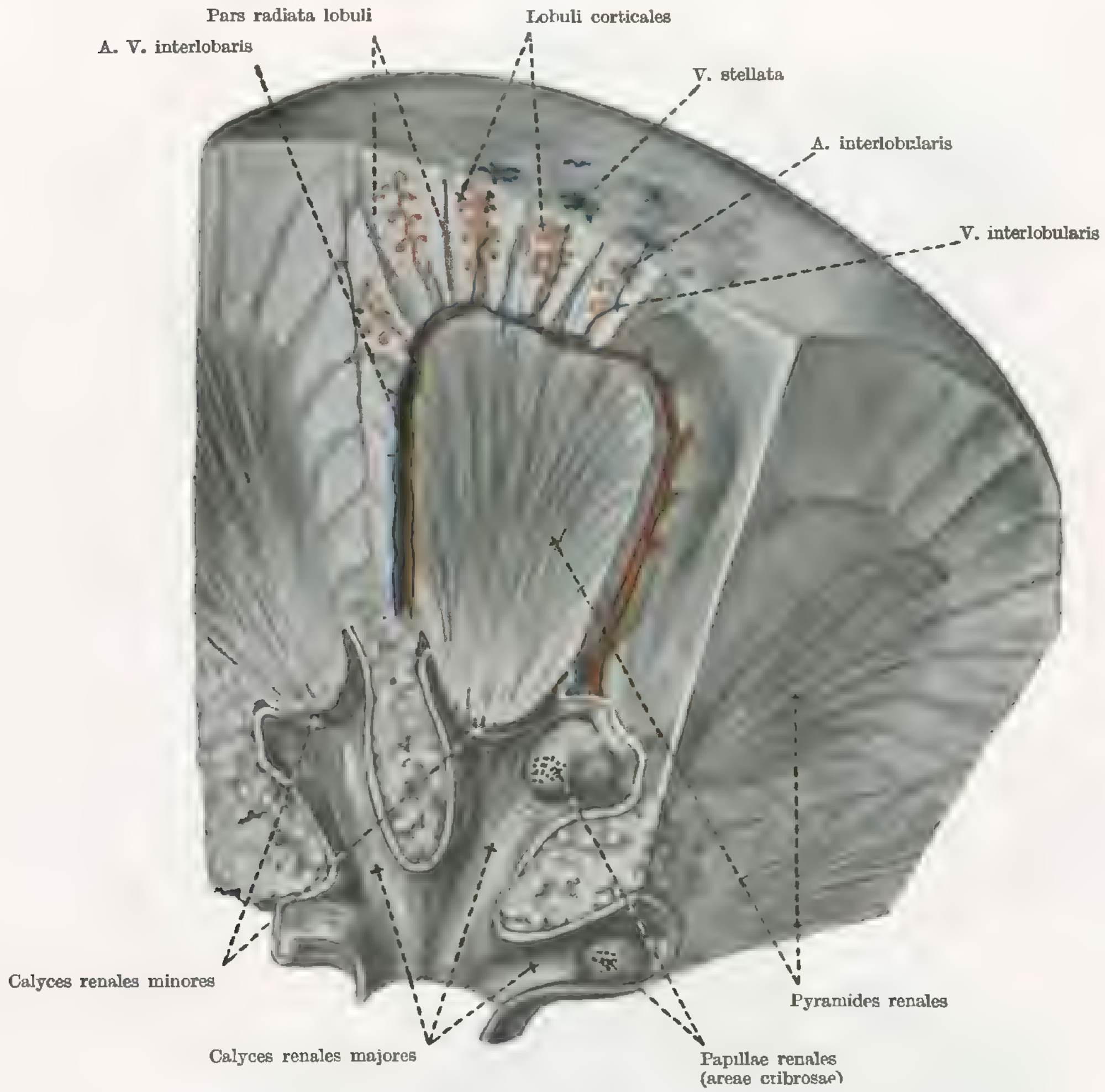

Fig. 124. STRUCTURA RENIS II.
(lobi renales)

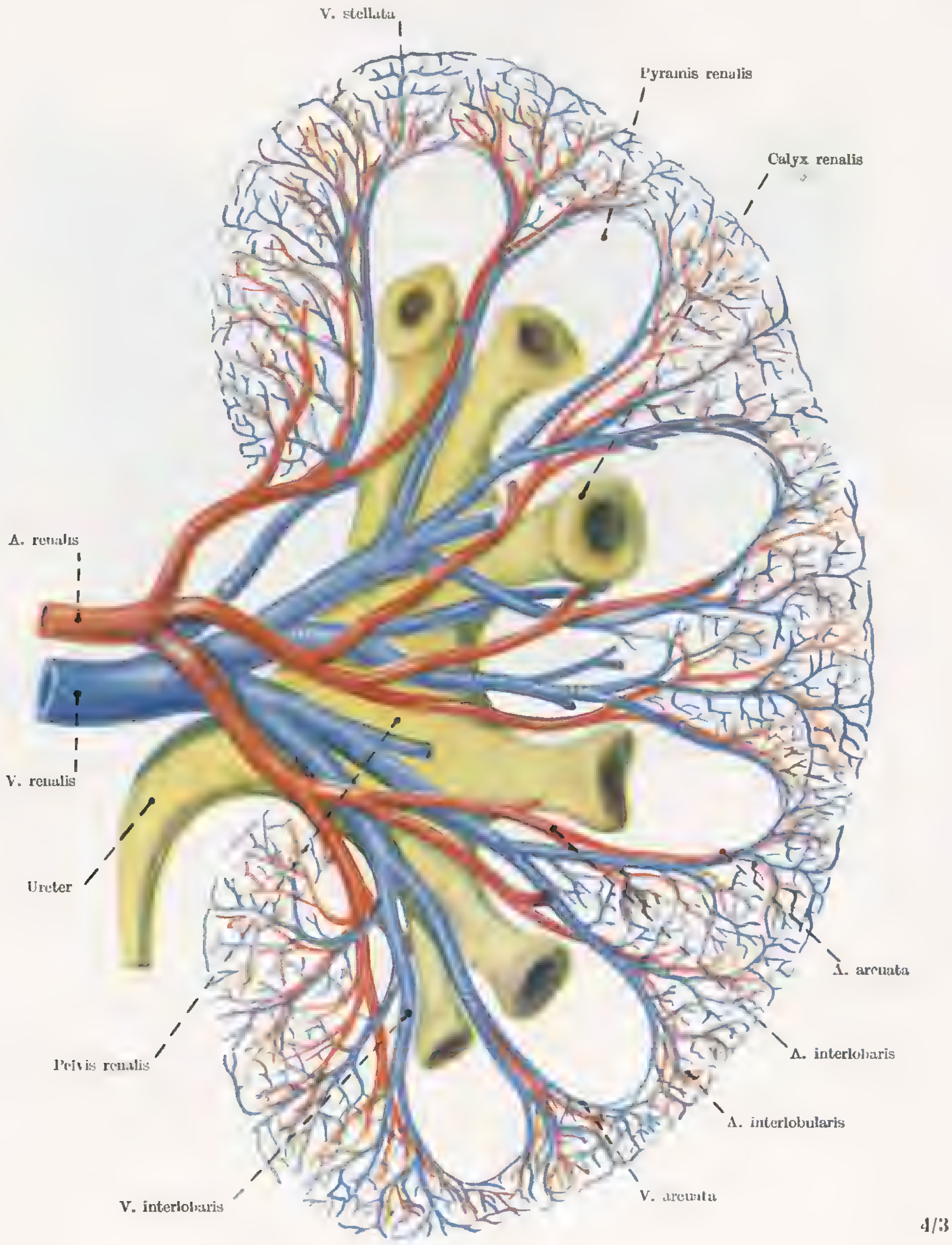

Fig. 125. VASA ET PELVIS RENALES
(ren sinister; arteriae, venae et pelvis renalis injectae)

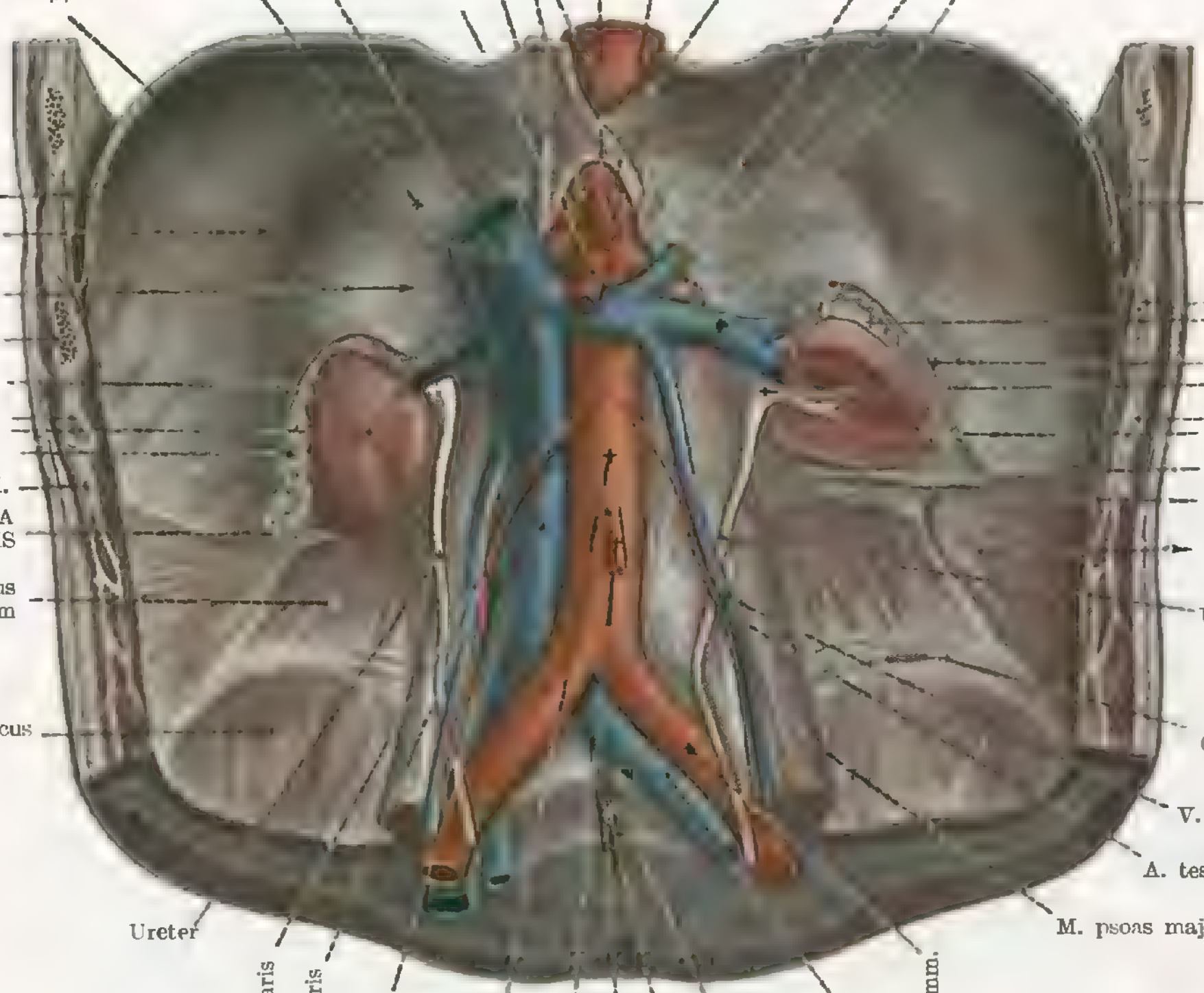

Fig. 126. CAPSULAE RENIS

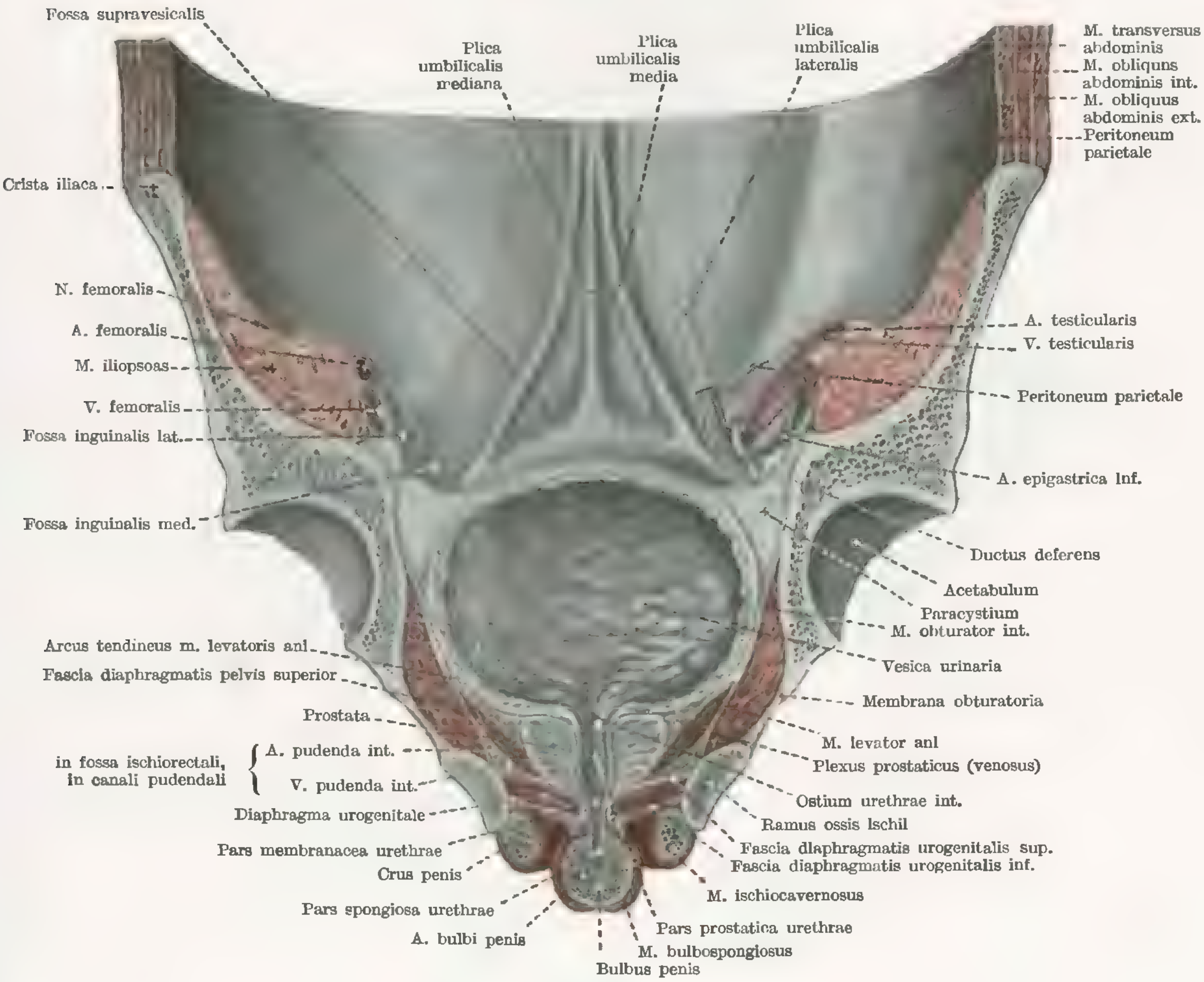

Fig. 127. VESICA URINARIA MASCULINA
(sectio frontalis pelvis, aspectus posterior)

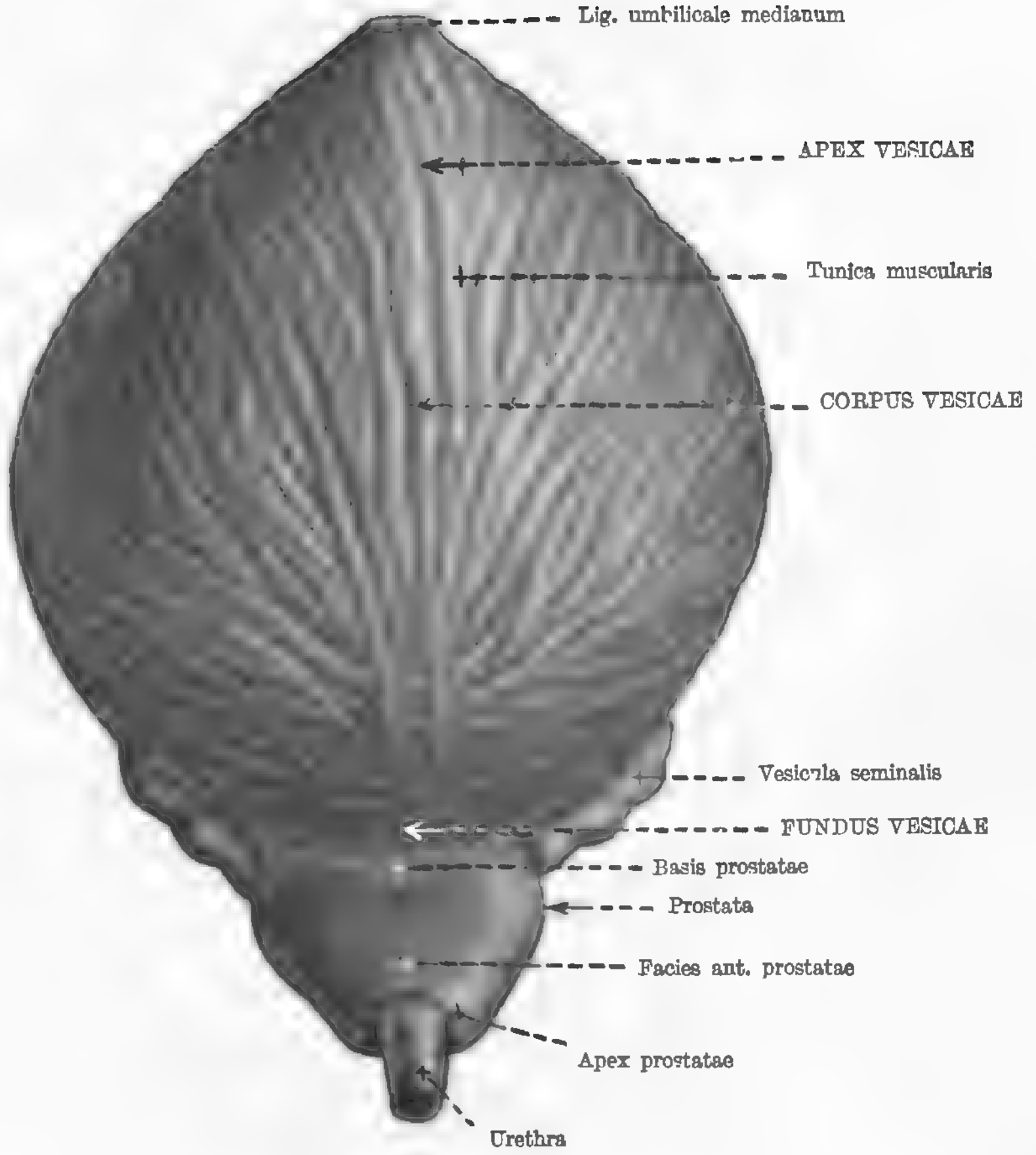

Fig. 128. VESICA URINARIA MASCULINA I.
(aspectus anterior)

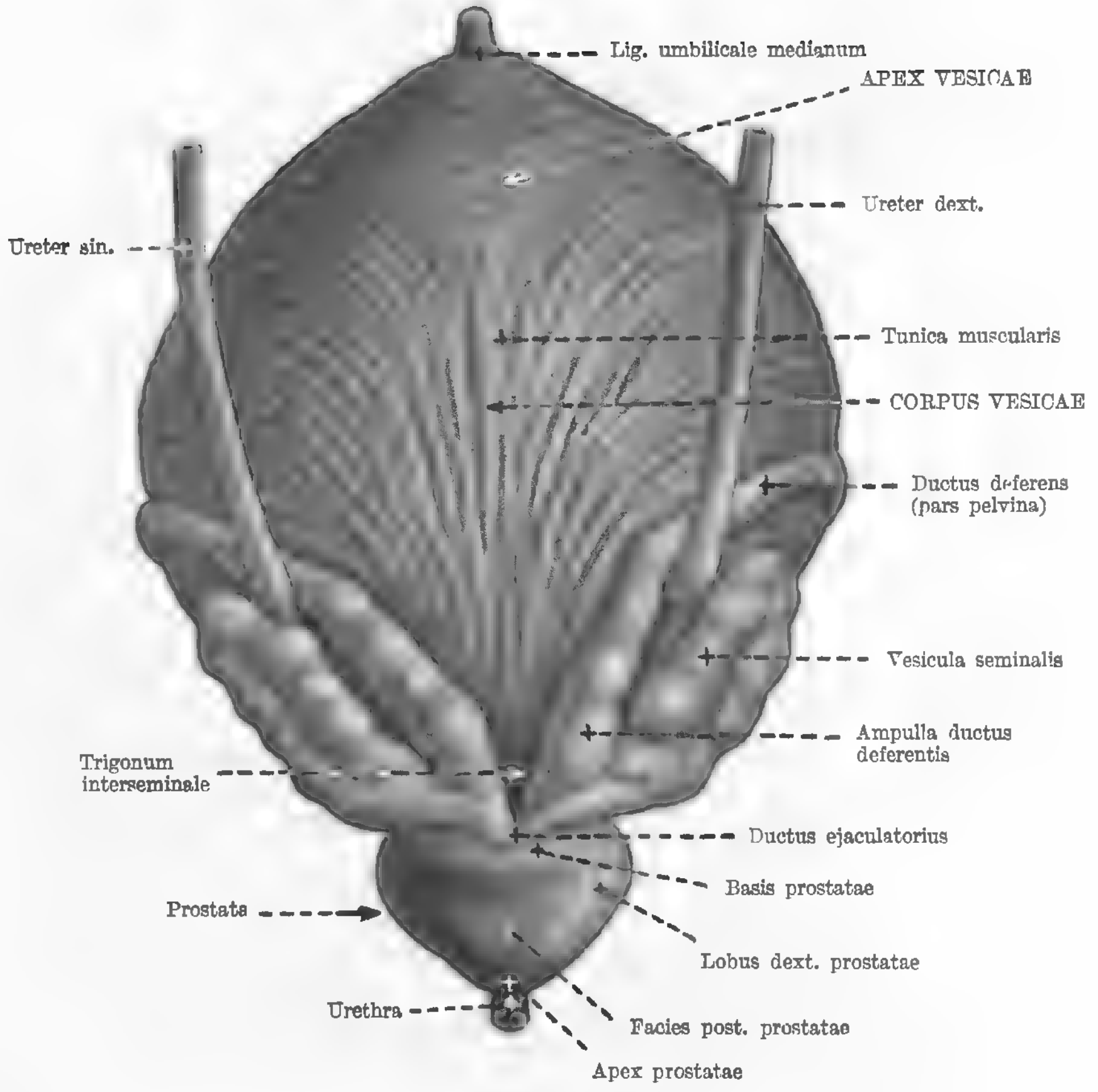

Fig. 129. VESICA URINARIA MASCULINA II.
(aspectus posterior)

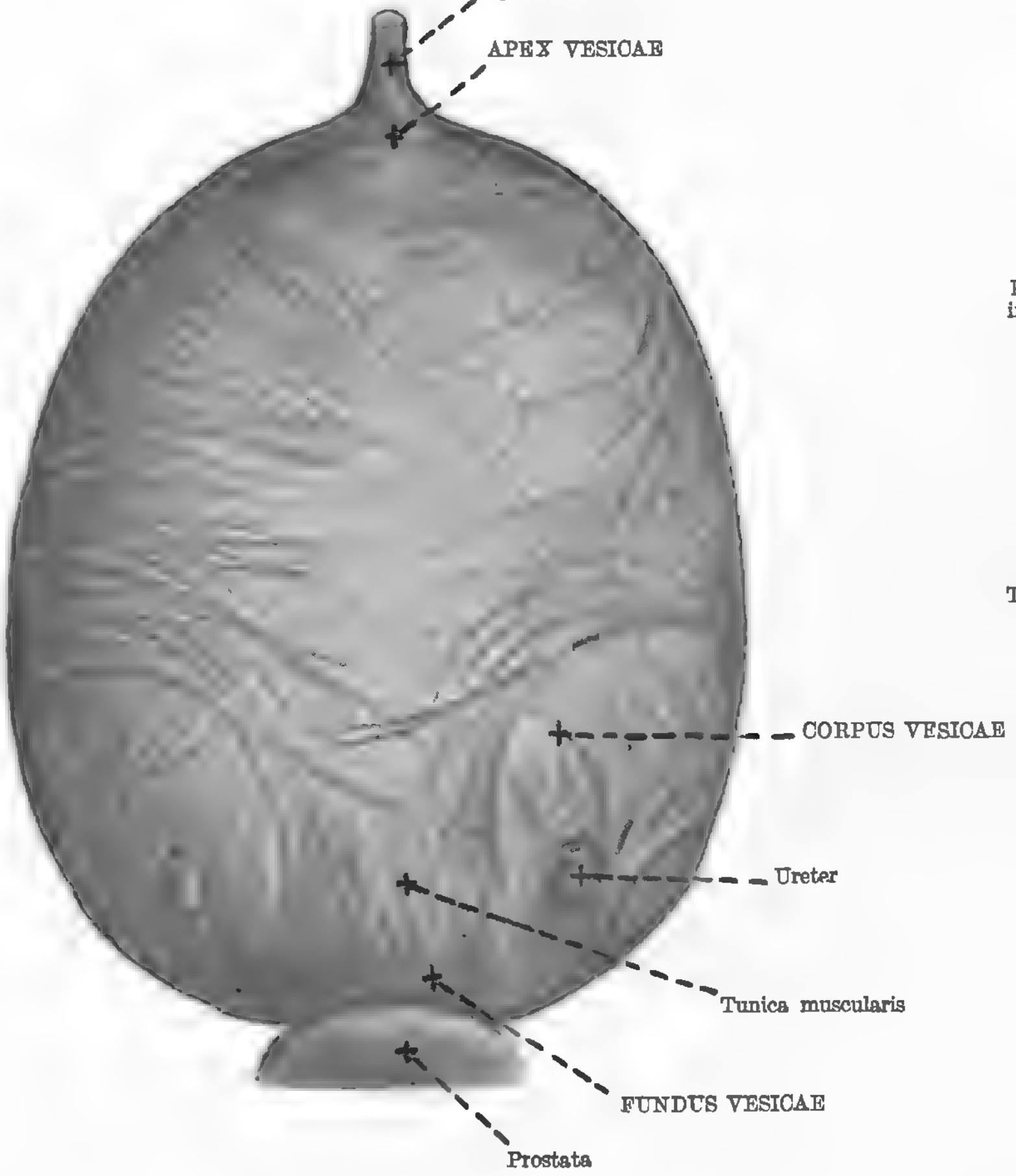

Fig. 130. TUNICA MUSCULARIS VESICAE URINARIAE
(aspectus posterior)

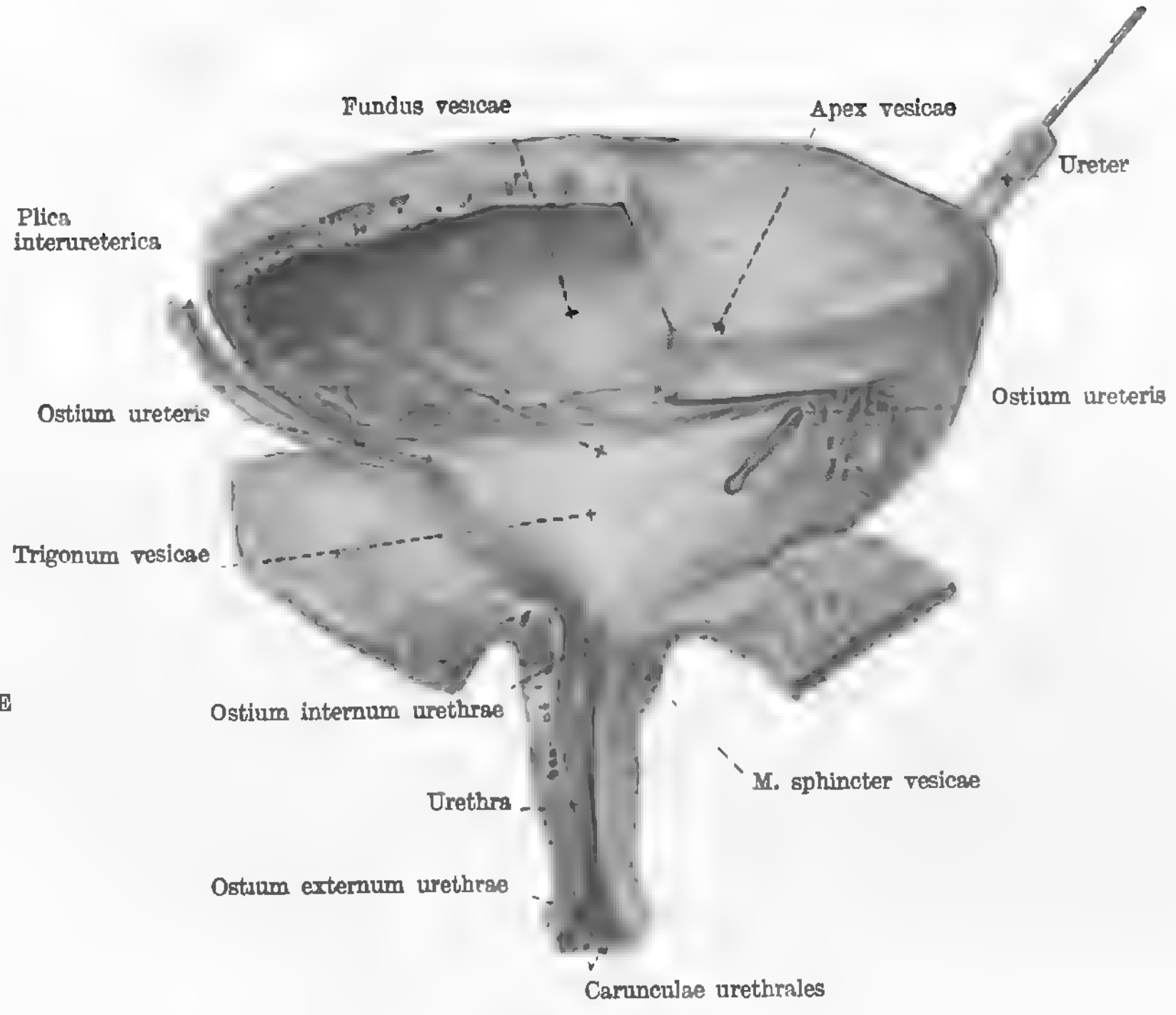

Fig. 131. VESICA URINARIA ET URETHRA FEMININA
(aspectus anterior)

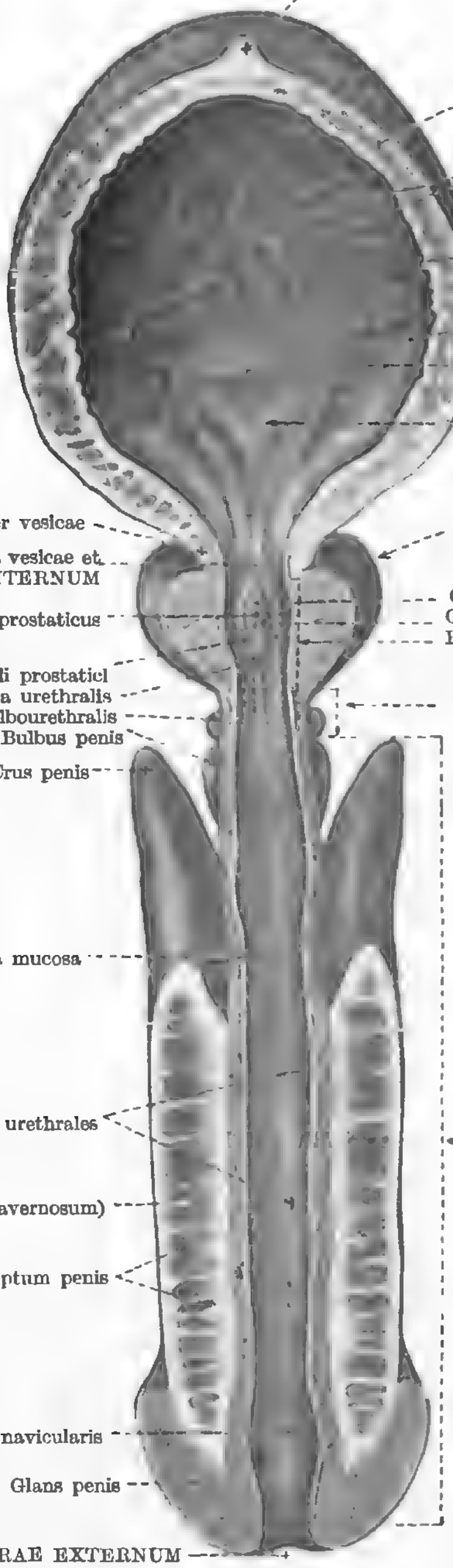

132. VESICA URINARIA ET URETHRA MASCULINA
(sectio longitudinalis)

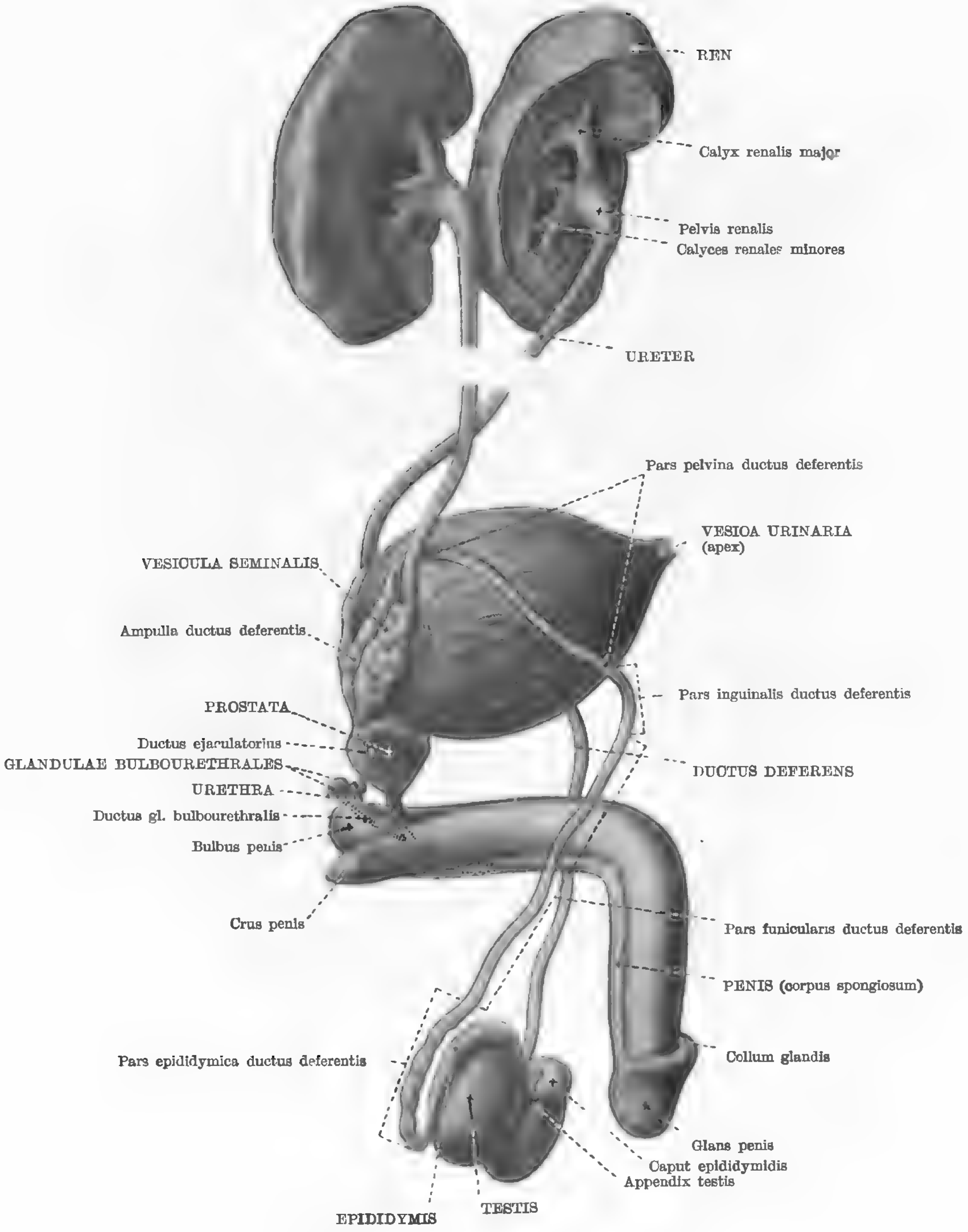

Fig. 133. ORGANA UROPOETICA ET GENITALIA MASCULINA

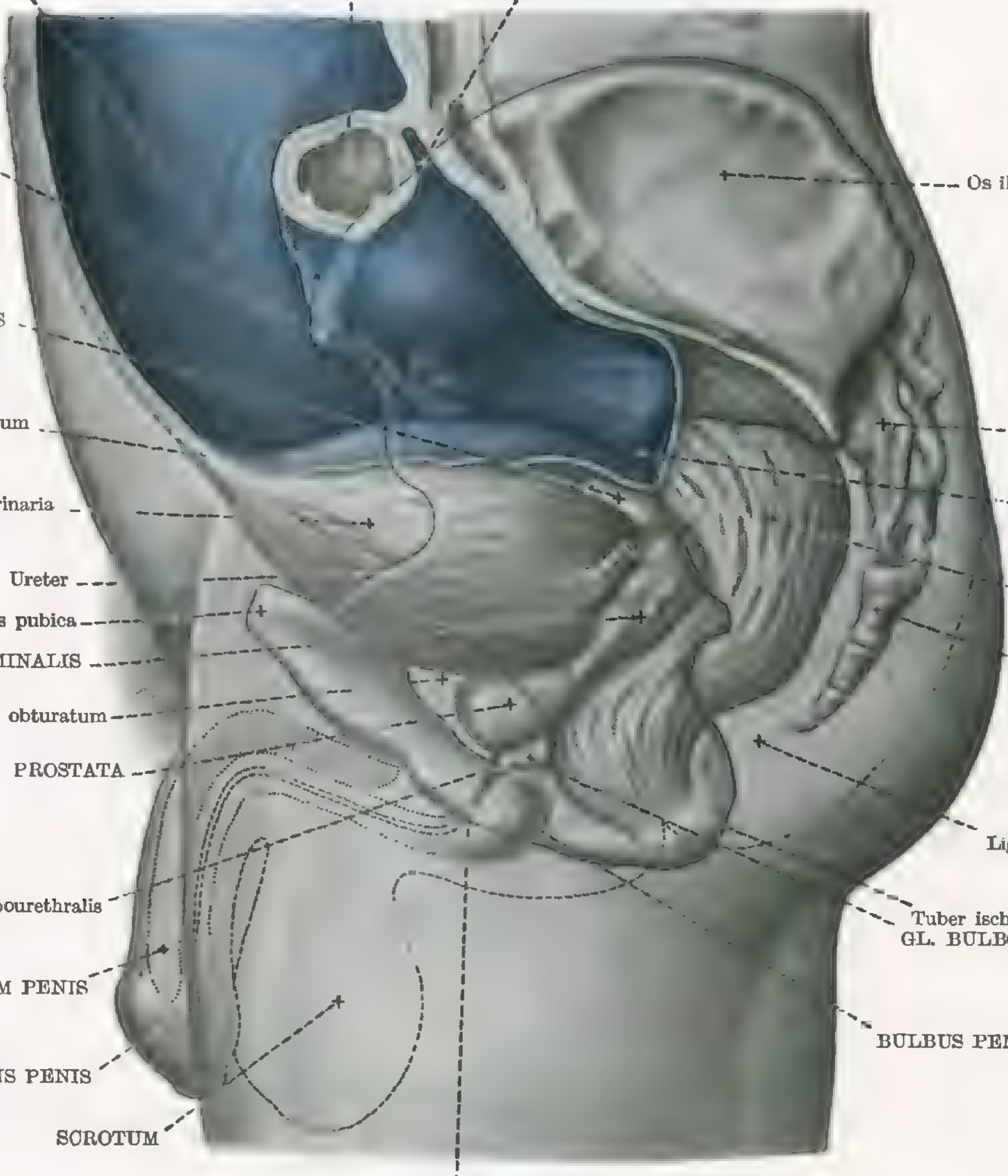

Fig. 134. ORGANA GENITALIA MASCULINA I.
(projectio lateralis sin.)

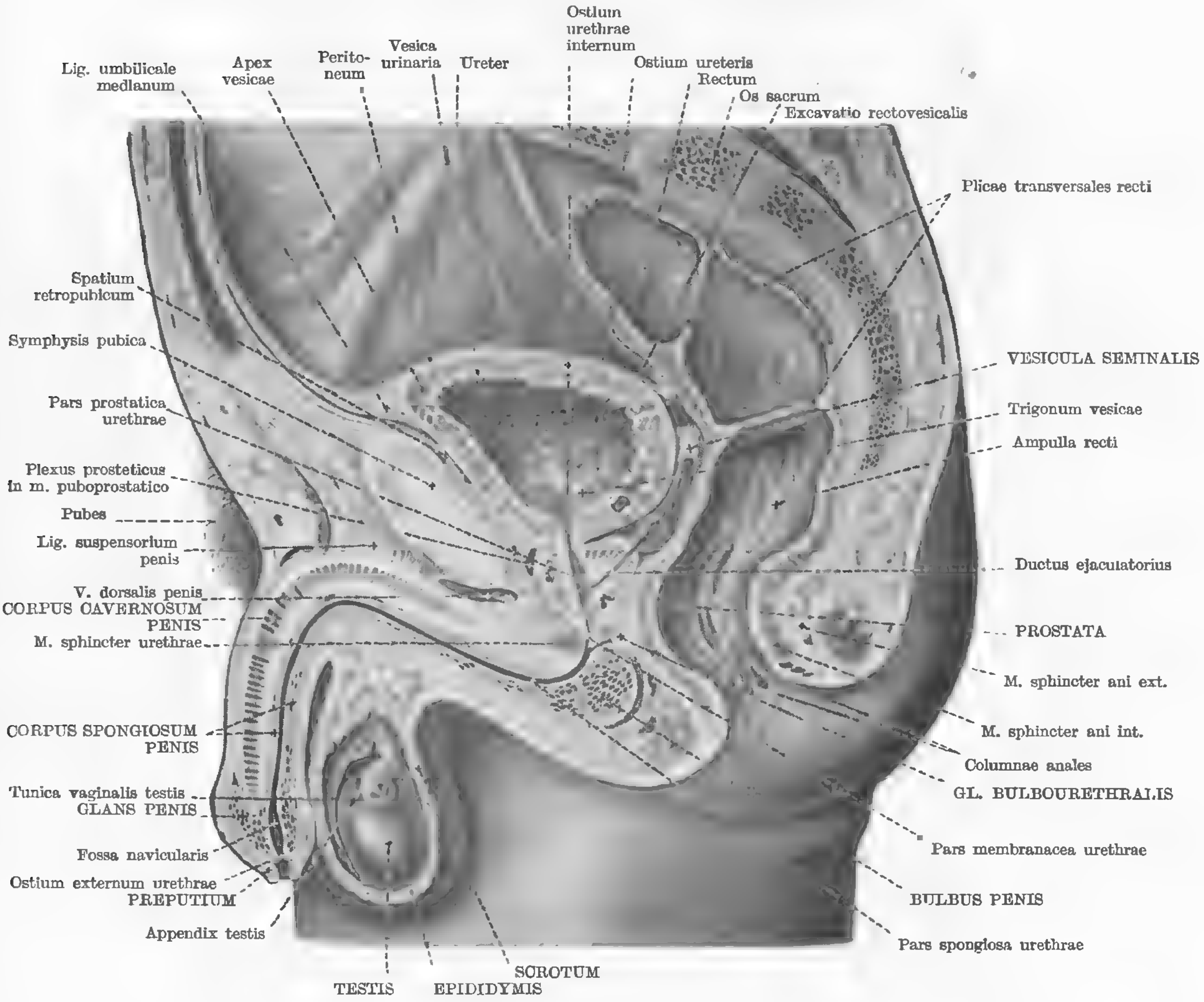

Fig. 135. ORGANA GENITALIA MASCULINA II.
(sectio sagittalis mediana)

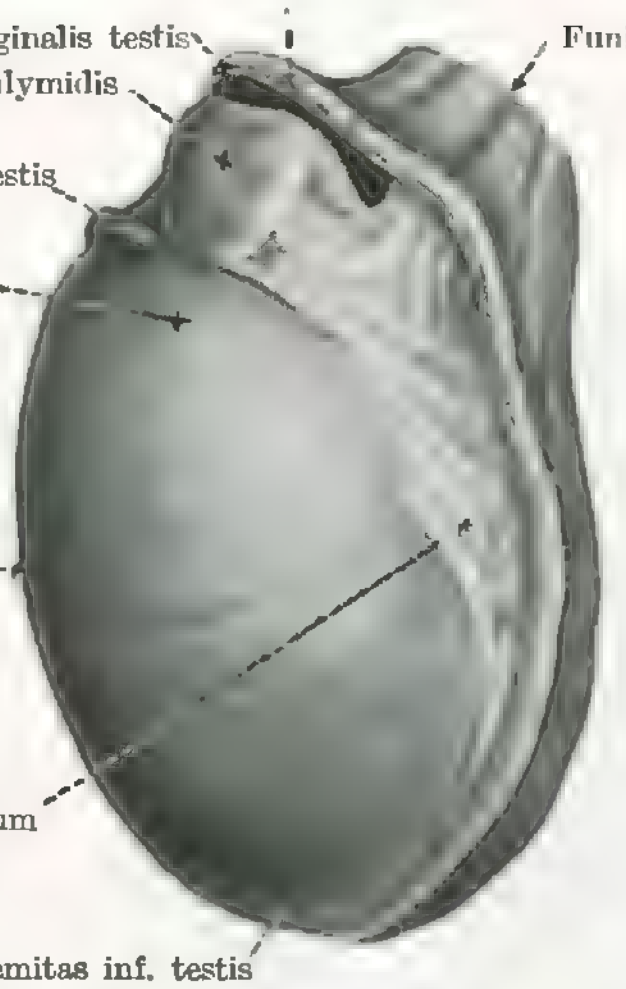

Fig. 136. TESTIS ET EPIDIDYMIS I.
(facies medialis, l. dext.)

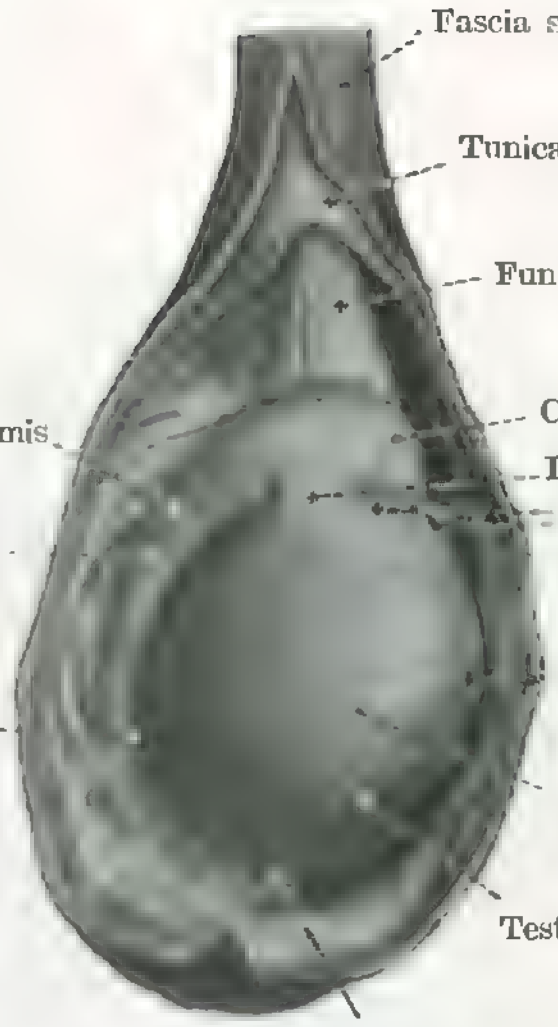

Fig. 137. TESTIS ET EPIDIDYMIS II.
(facies lateralis, l. dext.)

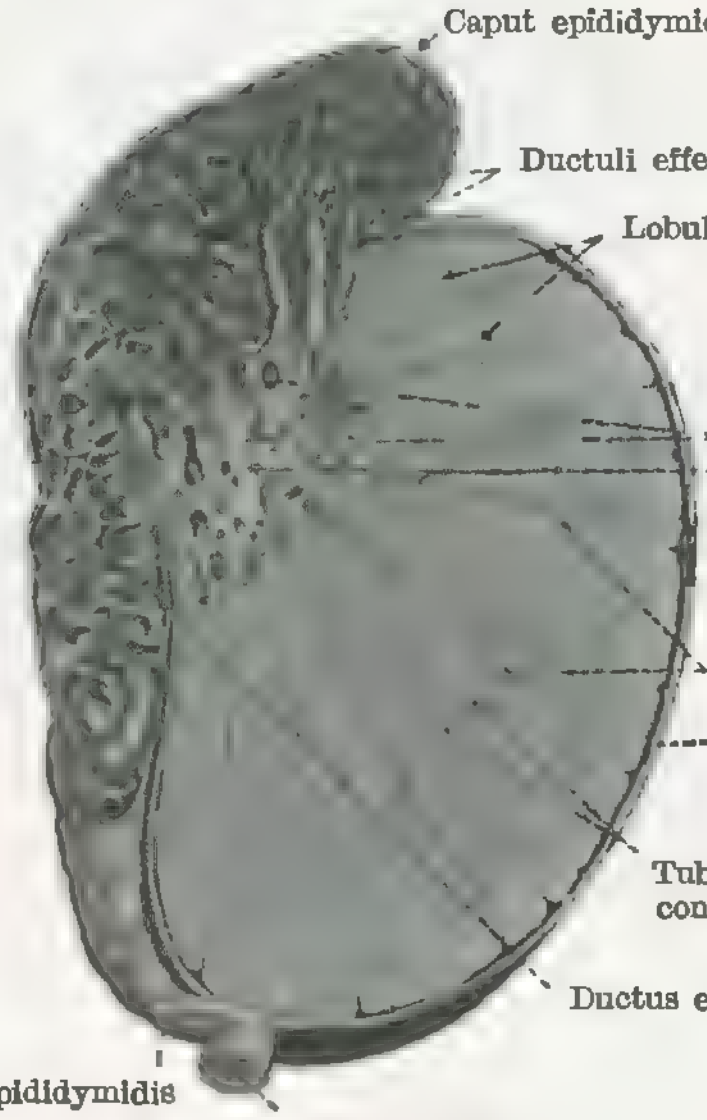

Fig. 138. TESTIS ET EPIDIDYMIS III.
(aspectus posterior, l. dext.)

Fig. 139. TESTIS ET EPIDIDYMIS IV.
(sectio sagittalis)

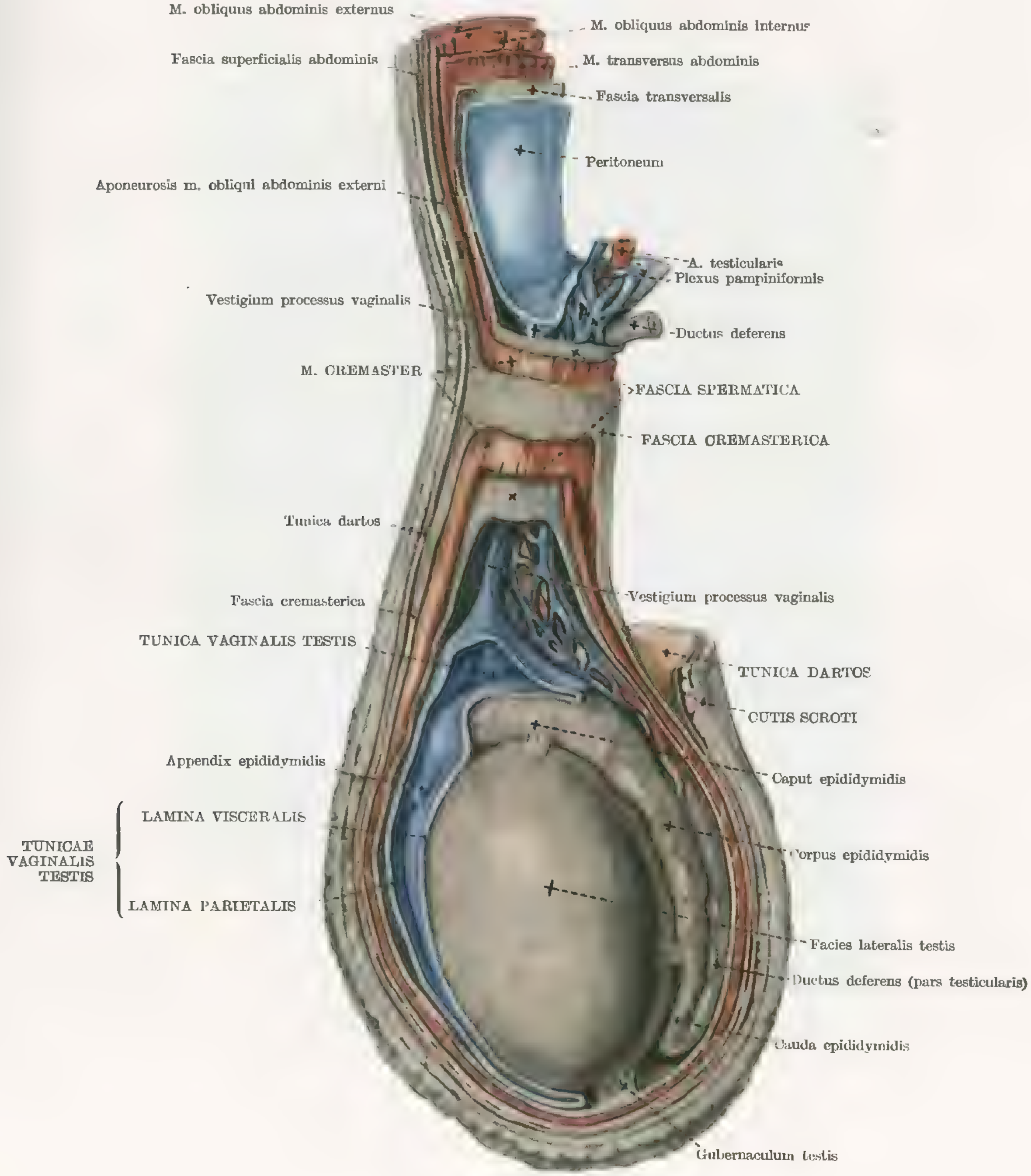

Fig. 140. TUNICAE TESTIS ET SCROTUM
(aspectus lateralis, l. sin.)

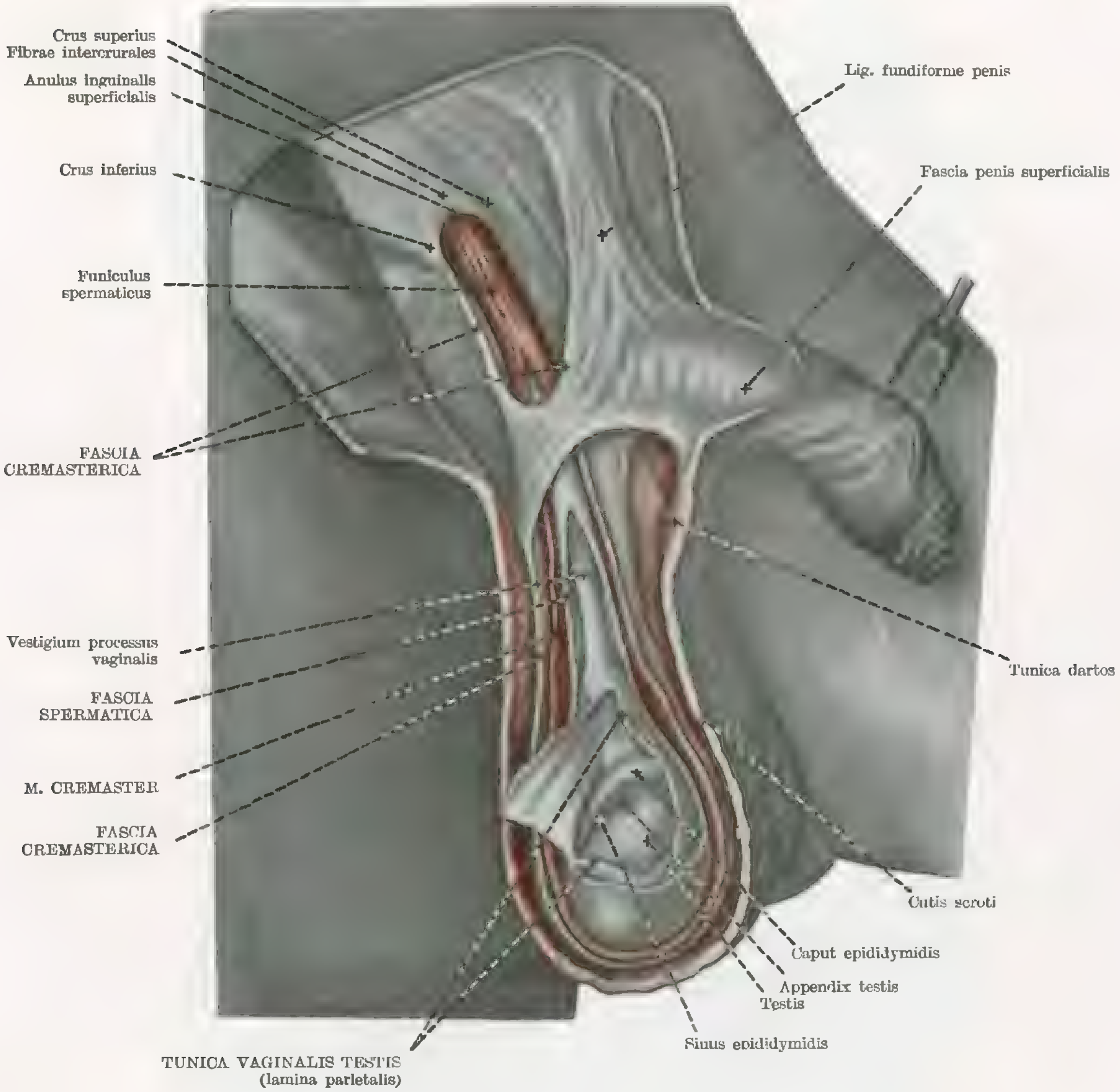

Fig. 141. TUNICAE TESTIS ET FUNICULI SPERMATICI
(aspectus antero-lateralis dext.)

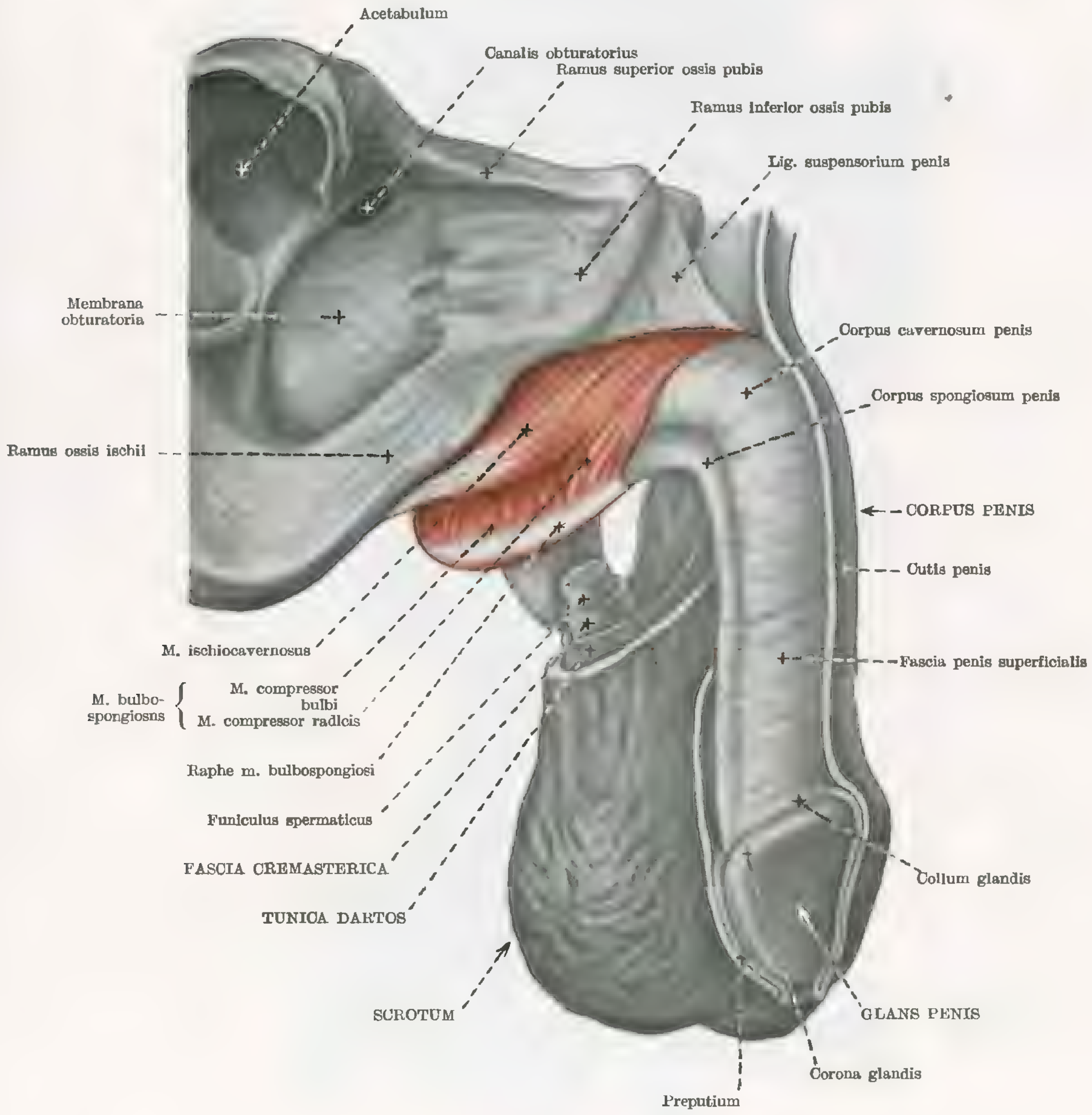

Fig. 142. SCROTUM, TUNICAE FUNICULI SPERMATICI ET PENIS

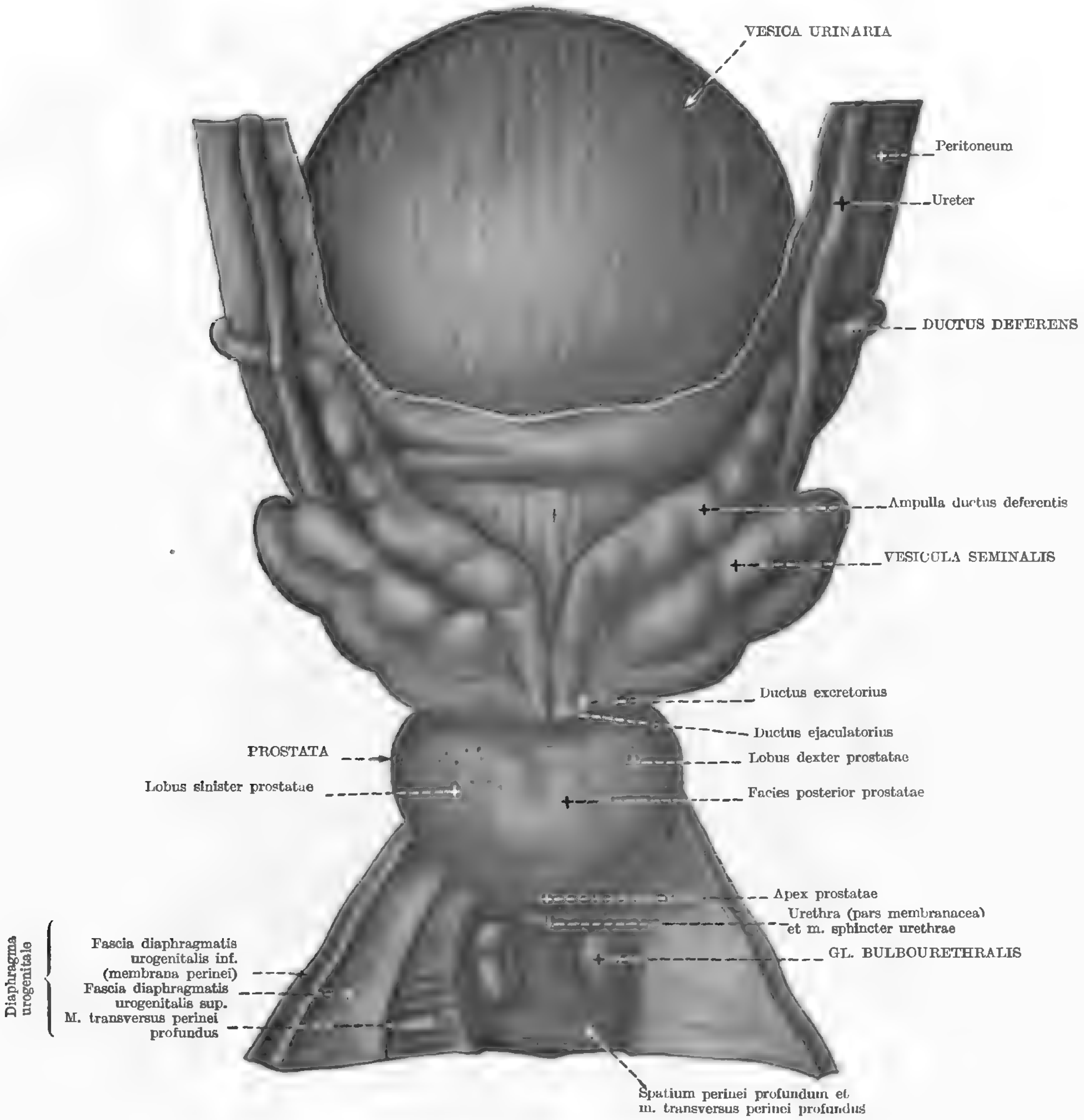

Fig. 143. ORGANA GENITALIA MASCULINA INTERNA ET VESICA URINARIA (aspectus posterior)

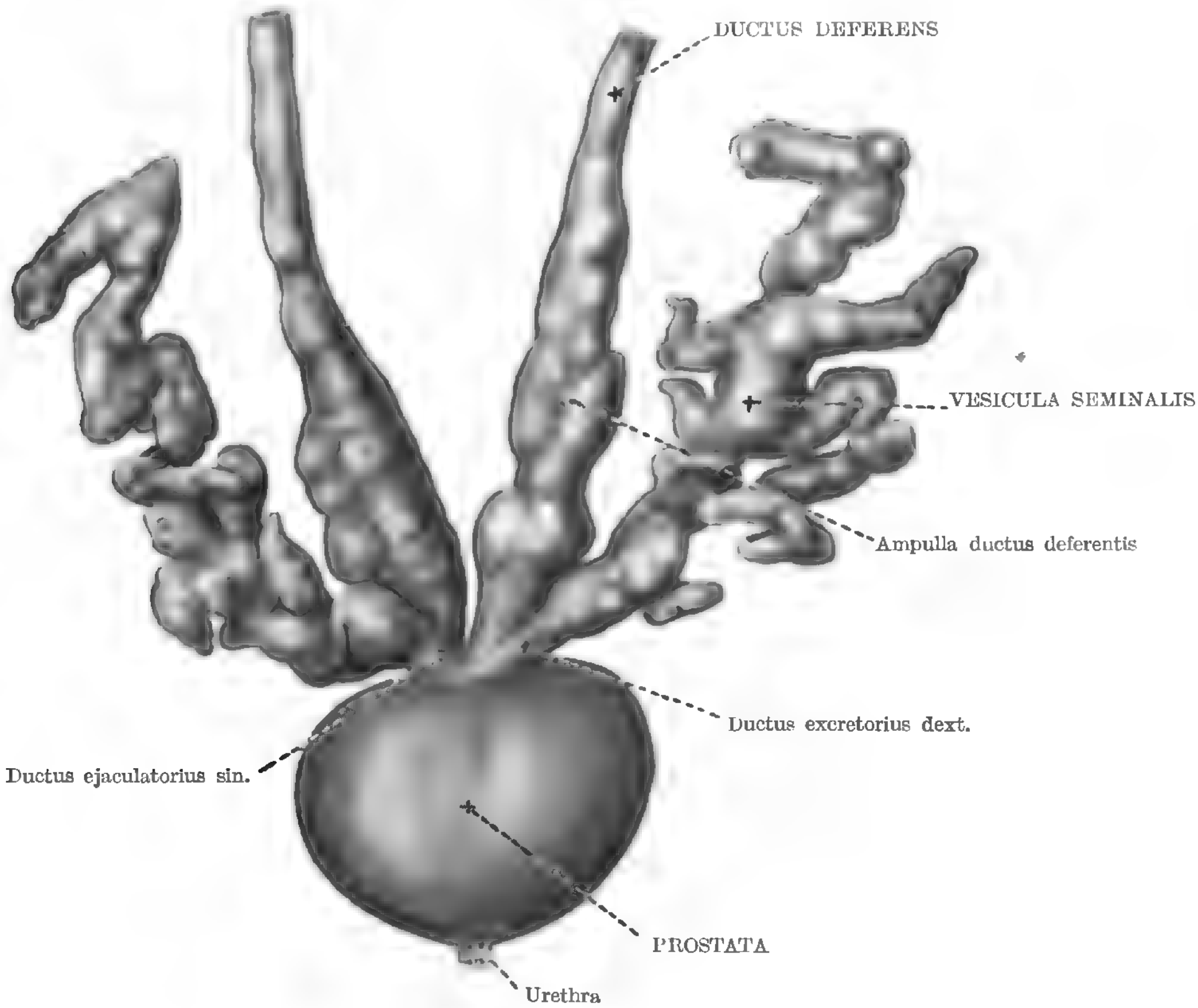

Fig. 144. DUCTUS DEFERENS, VESICULA SEMINALIS ET PROSTATA
(aspectus posterior)

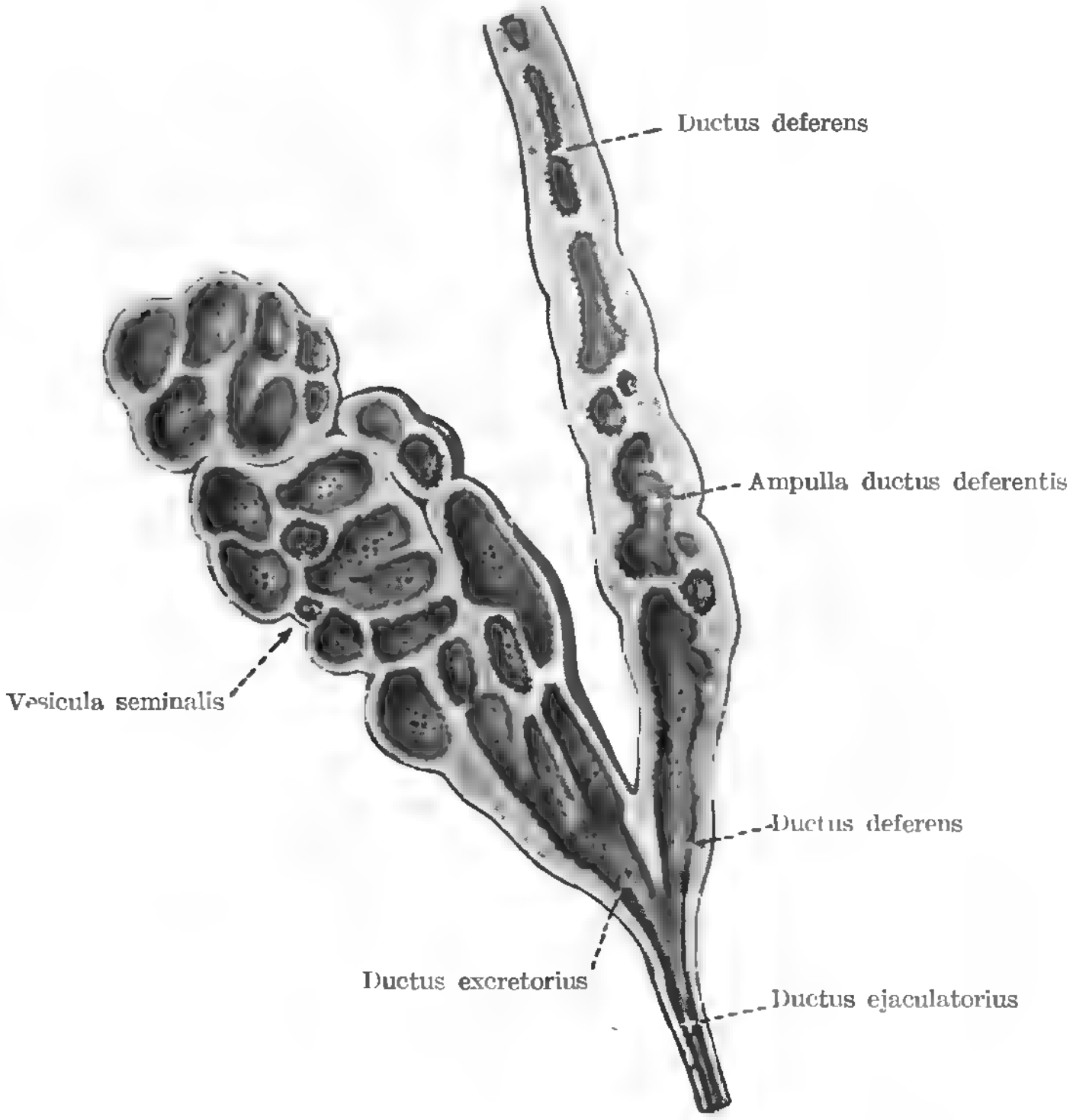

Fig. 145. DUCTUS DEFERENS ET VESICULA SEMINALIS
(sectio frontalis, l. sin.)

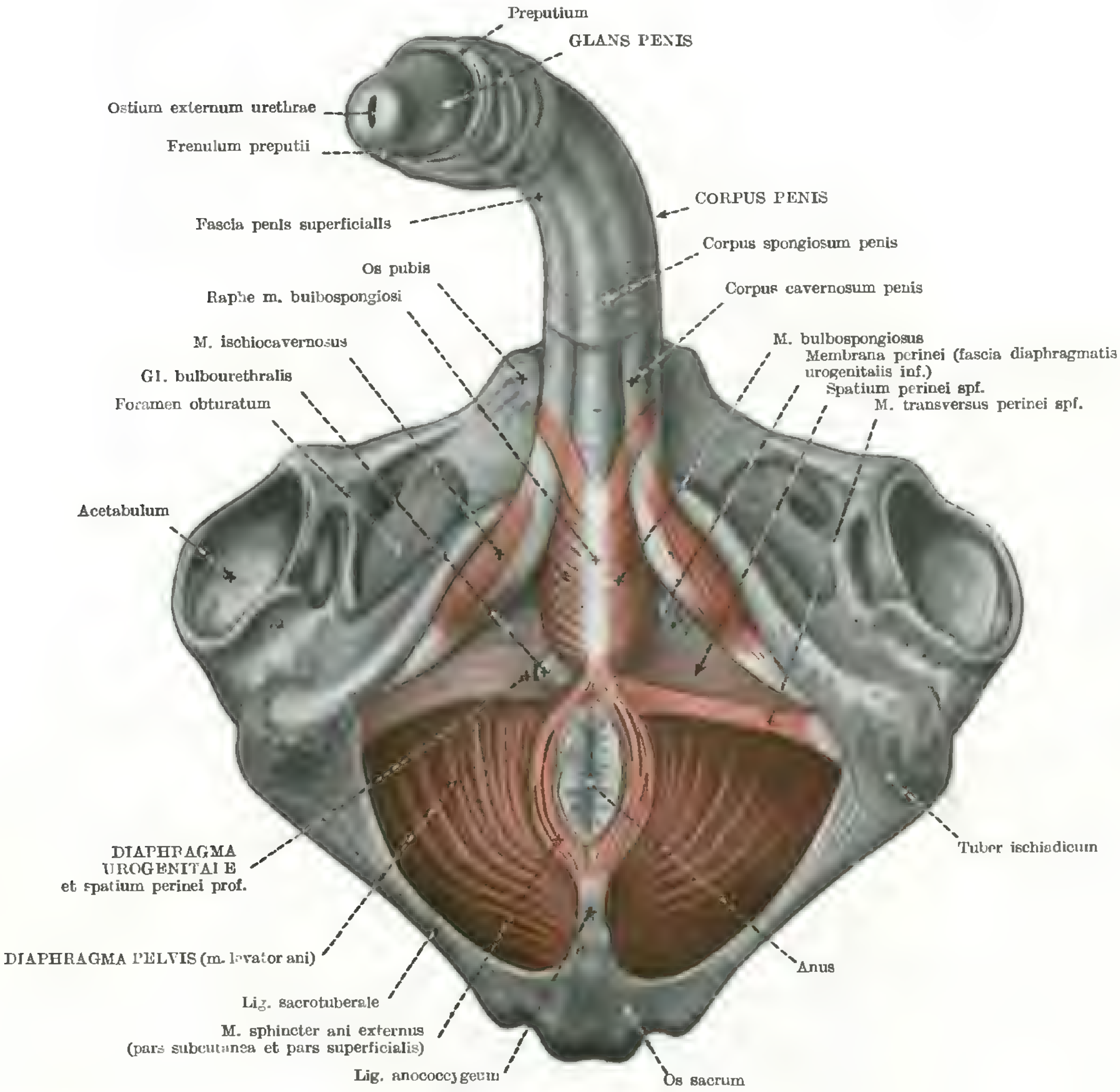

Fig. 146. PENIS ET PERINEUM

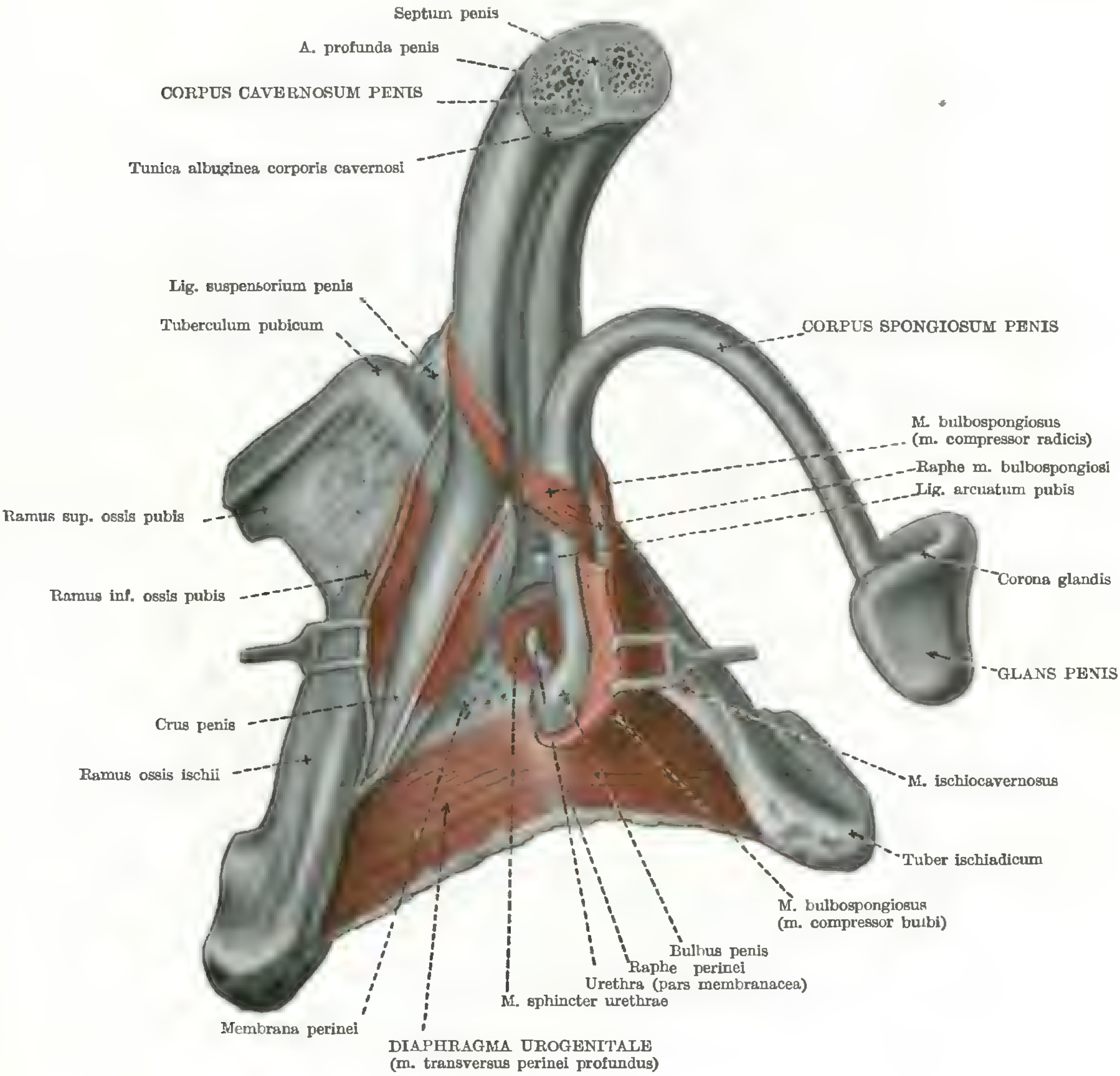

Fig. 147. PENIS ET DIAPHRAGMA UROGENITALE

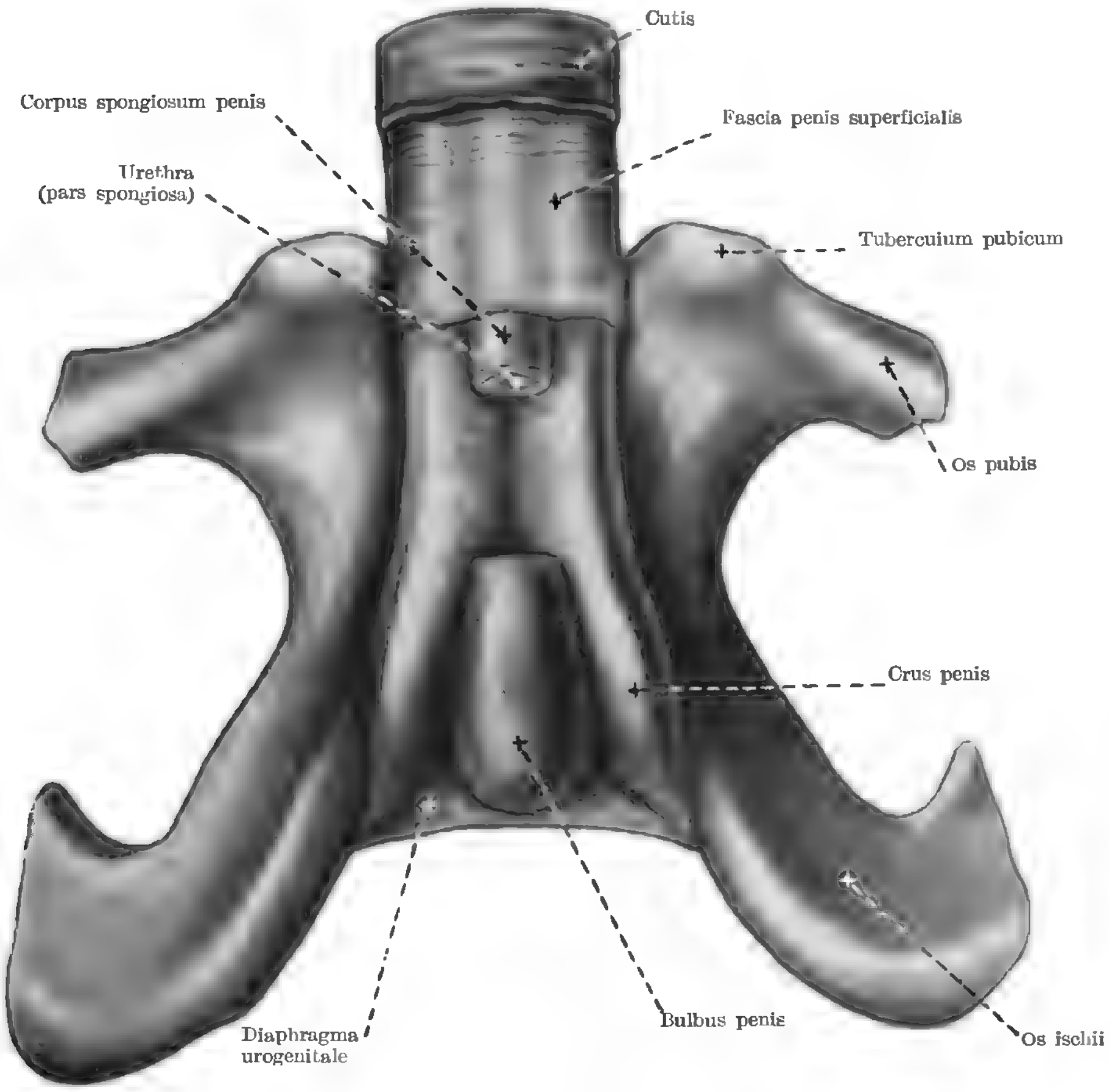

Fig. 148. CRURA ET BULBUS PENIS
(aspectus antero-inferior)

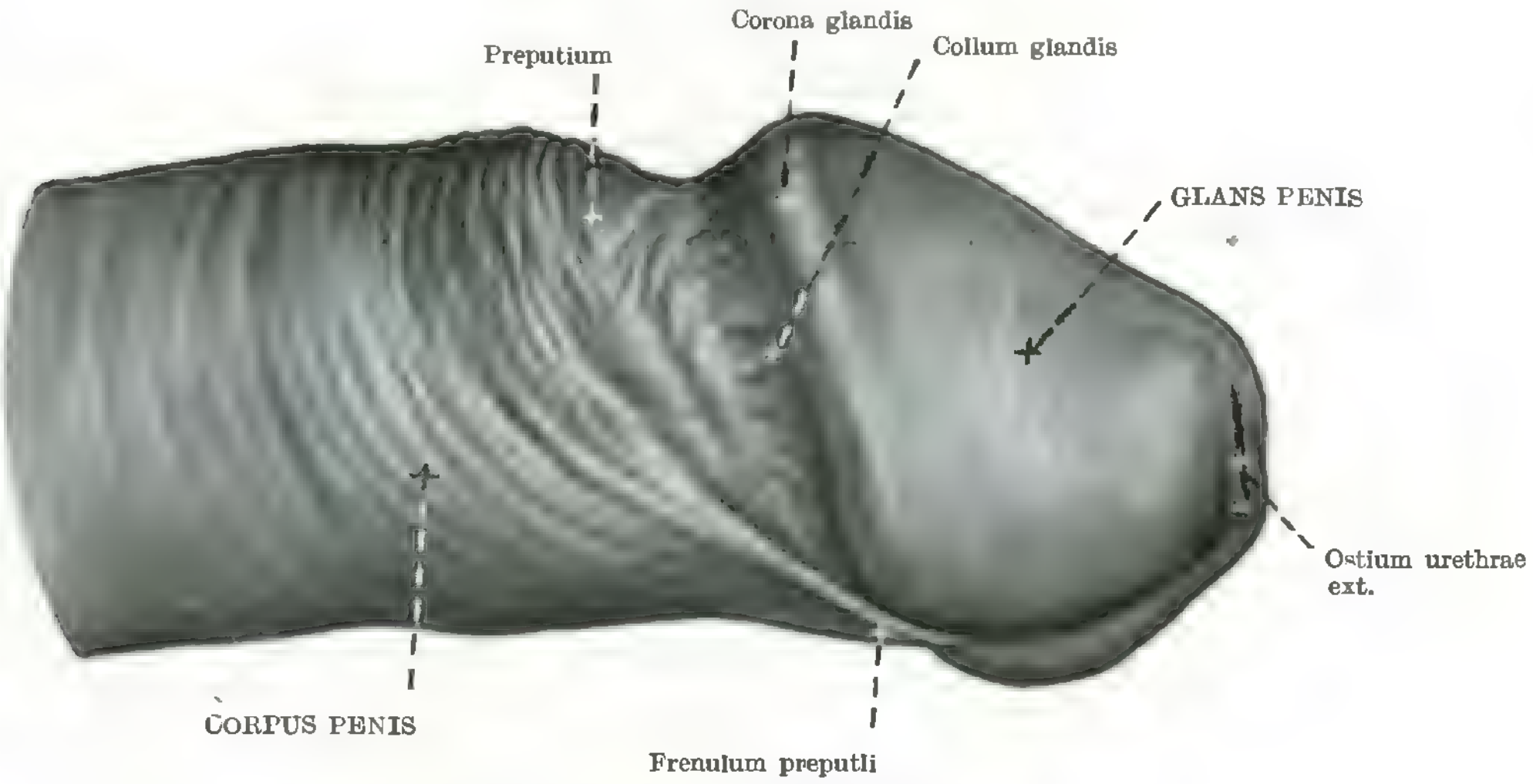

Fig. 149. CORPUS ET GLANS PENIS

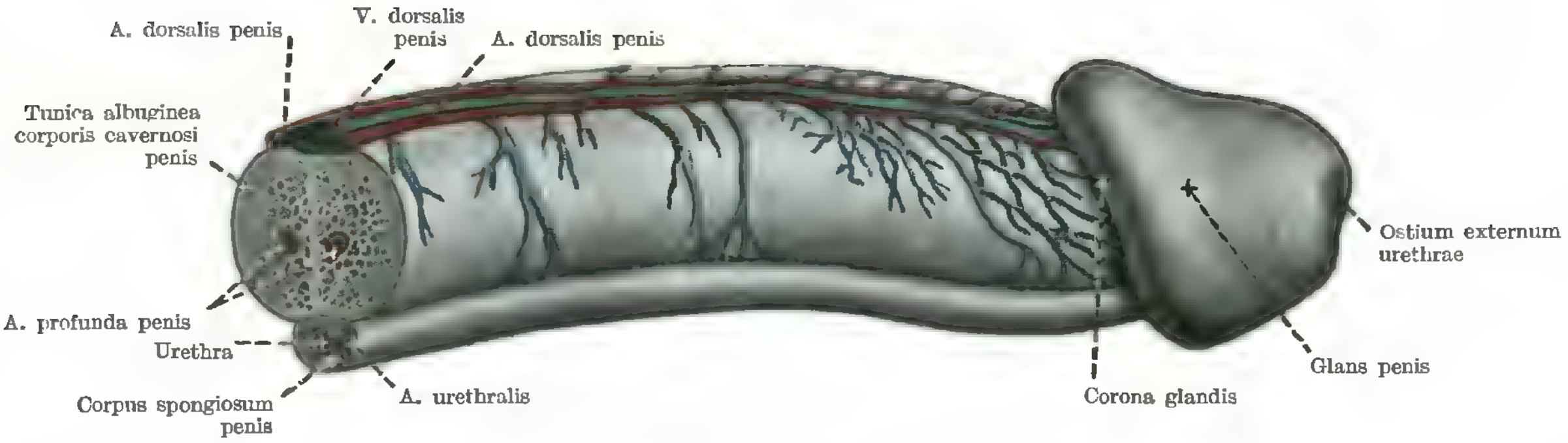

Fig. 150. VASA PENIS I.
(vasa dorsalia)

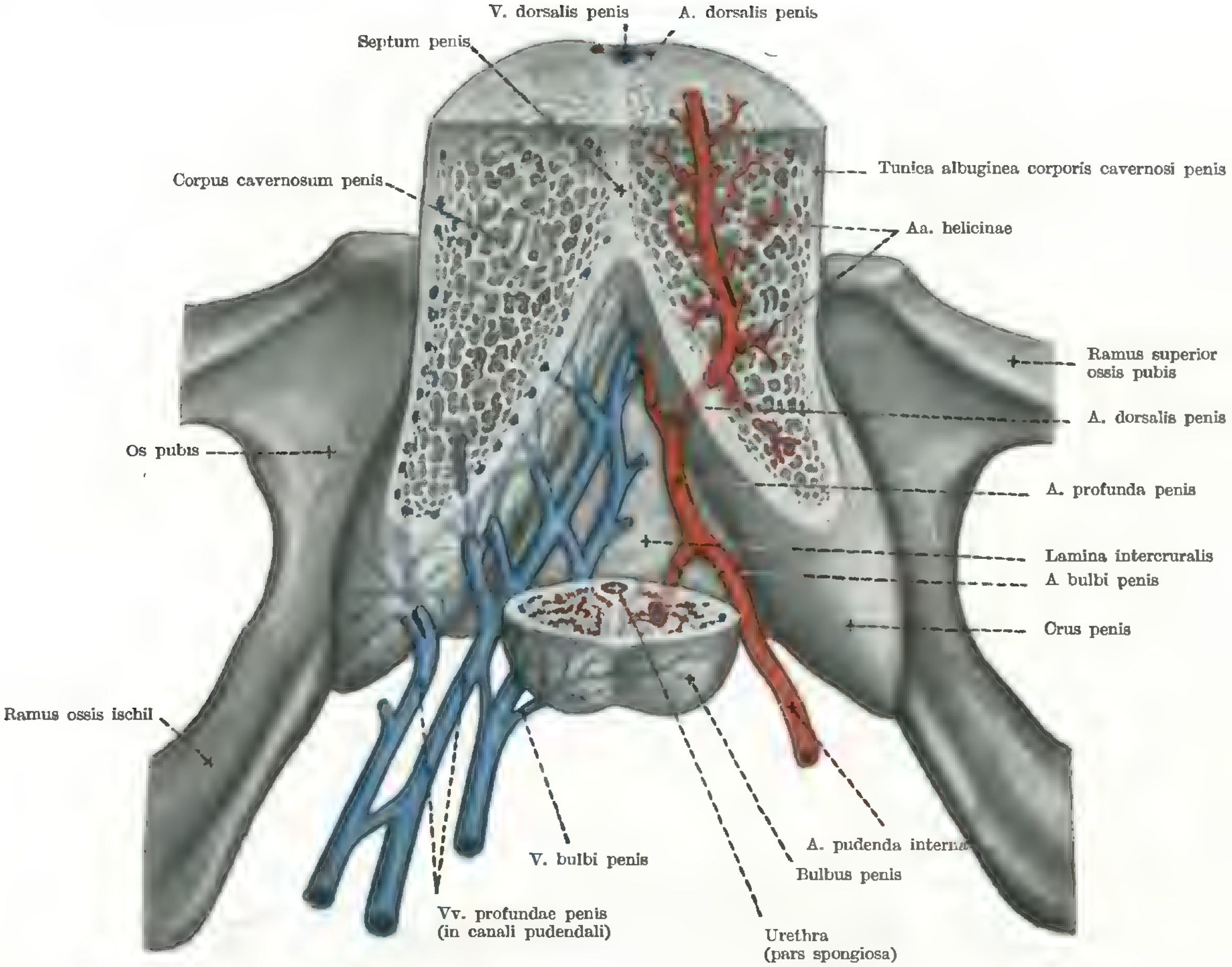

Fig. 151. VASA PENIS II.
(vasa profunda)

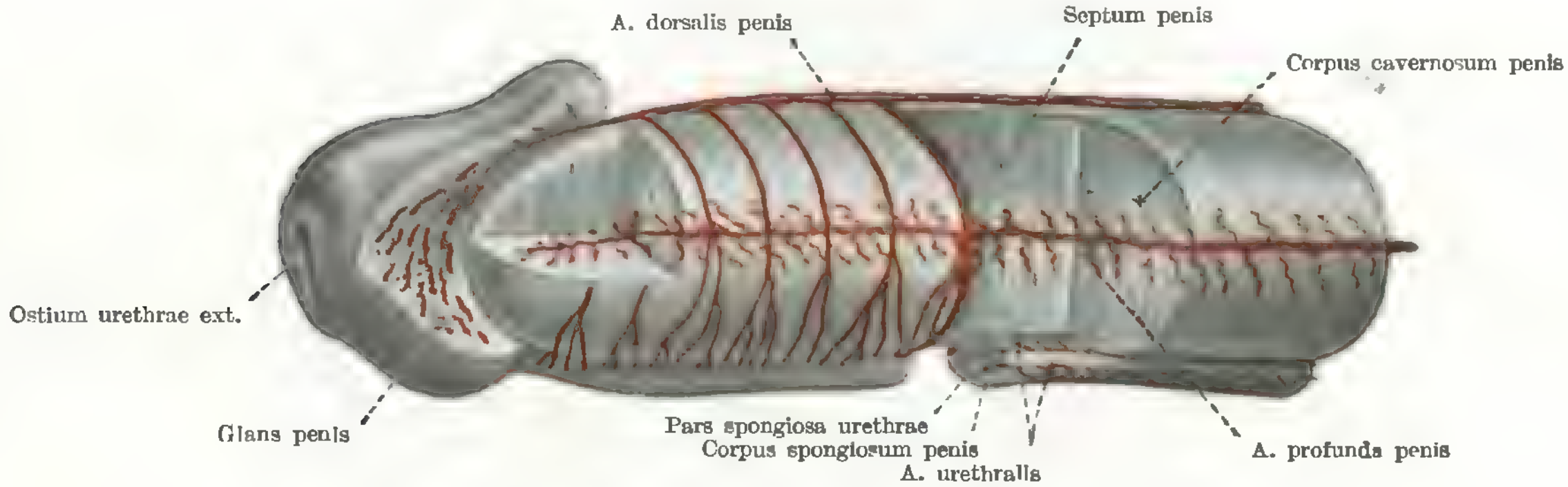

Fig. 152. VASA PENIS III.
(arteriae penis)

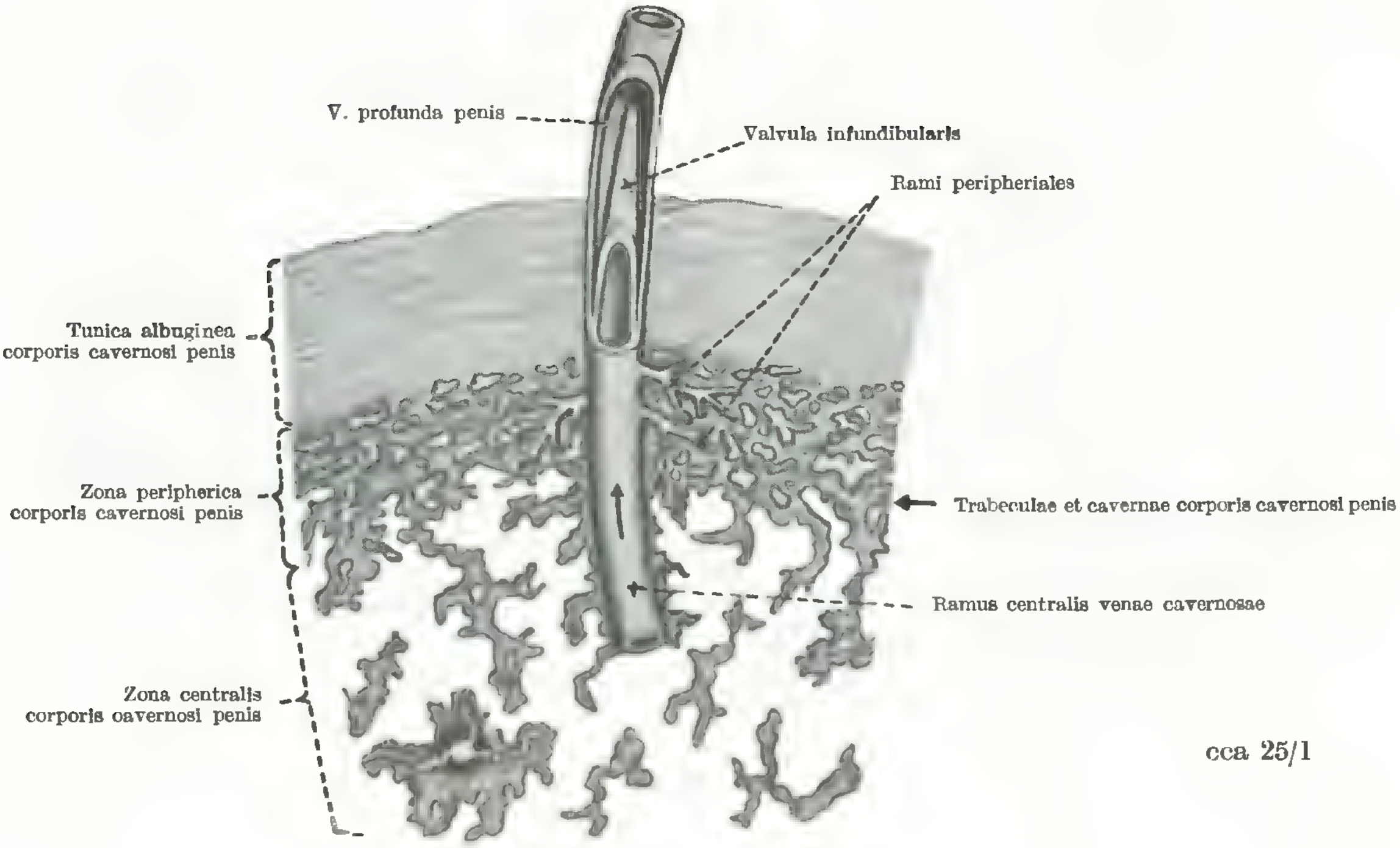

Fig. 153. VASA PENIS IV.
(structura interna venarum cavernosarum corporis cavernosi penis)

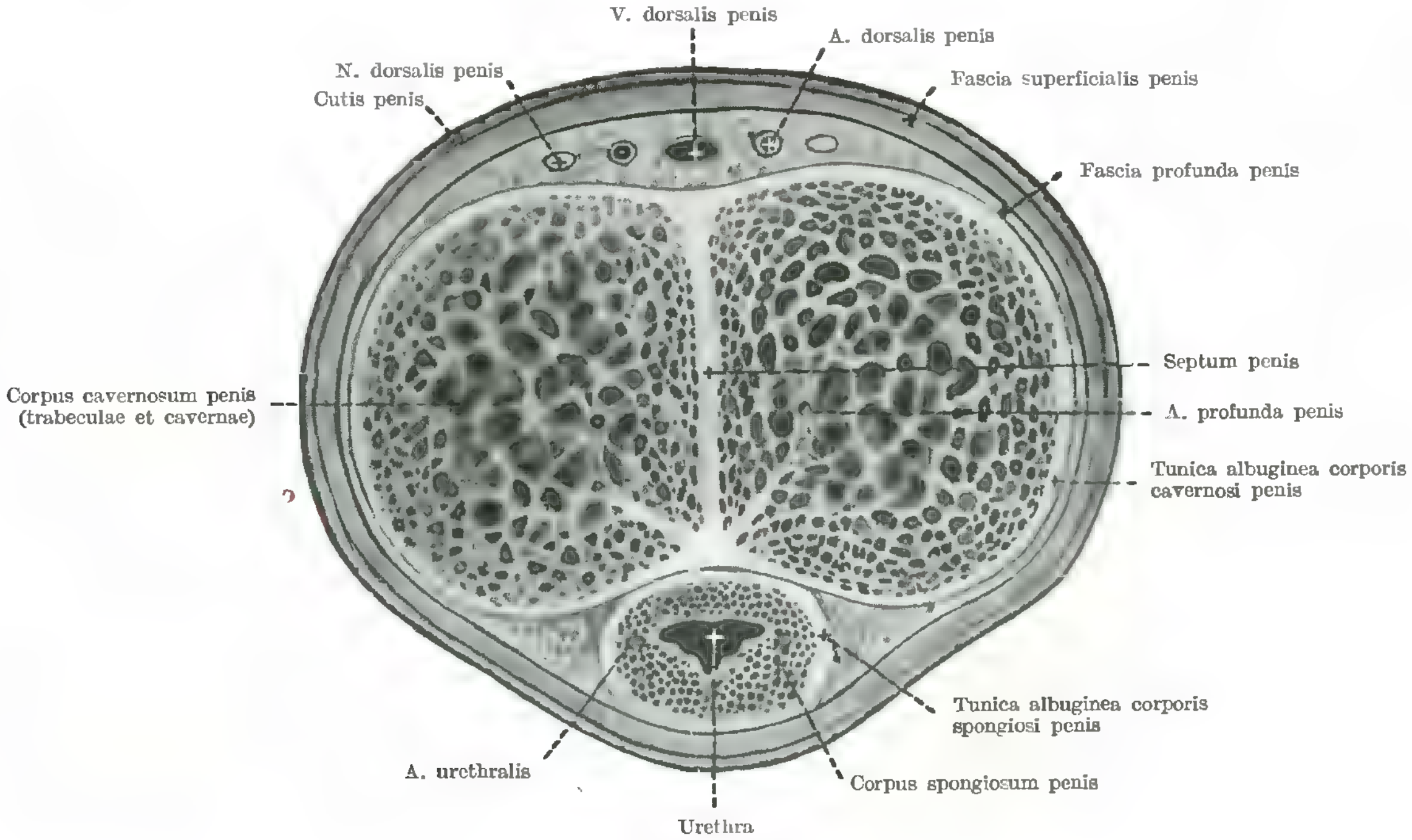

Fig. 154. VASA PENIS V.
(sectio transversalis)

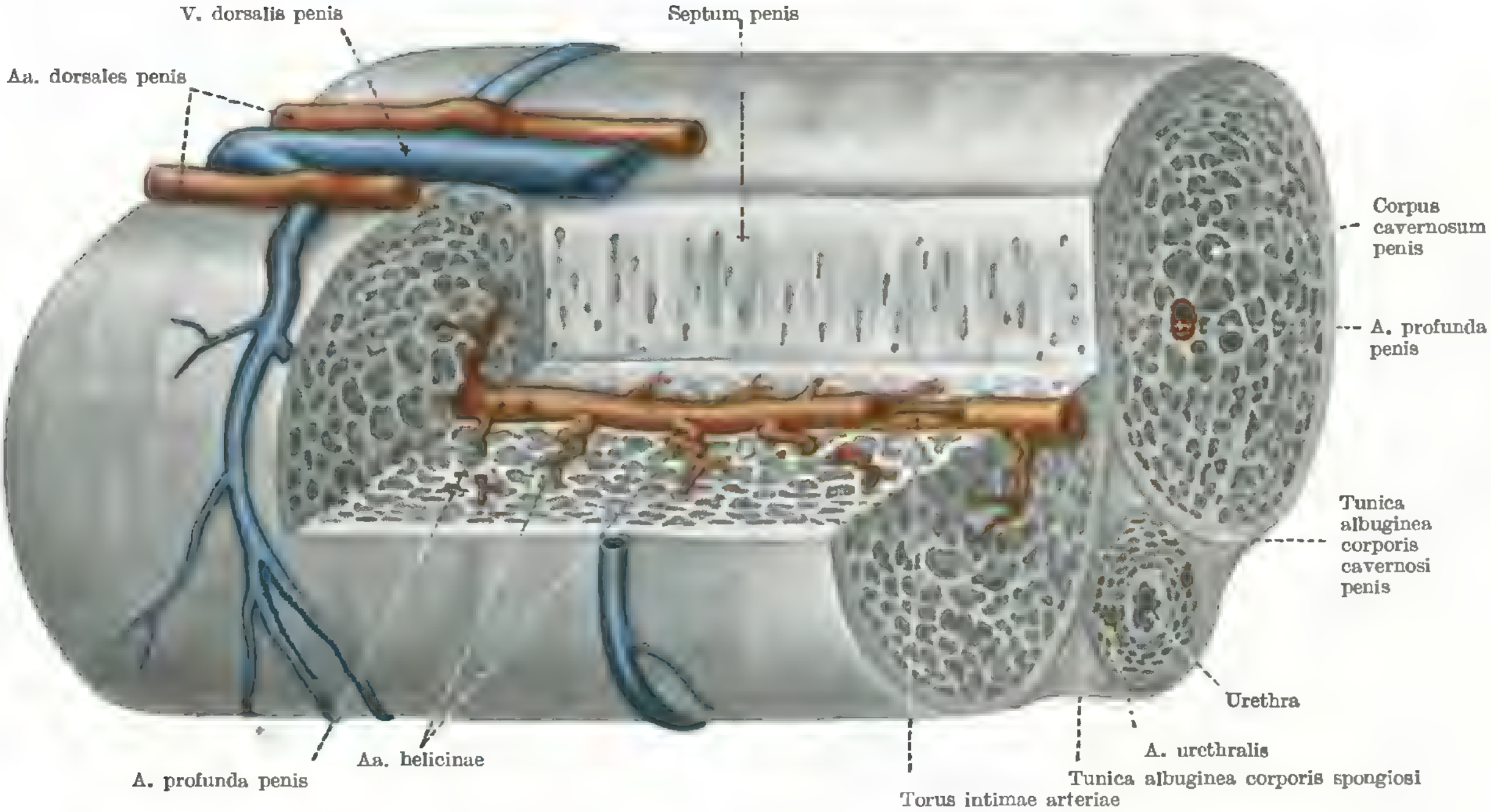

Fig. 155. VASA PENIS VI.
(vasa corporis cavernosi penis)

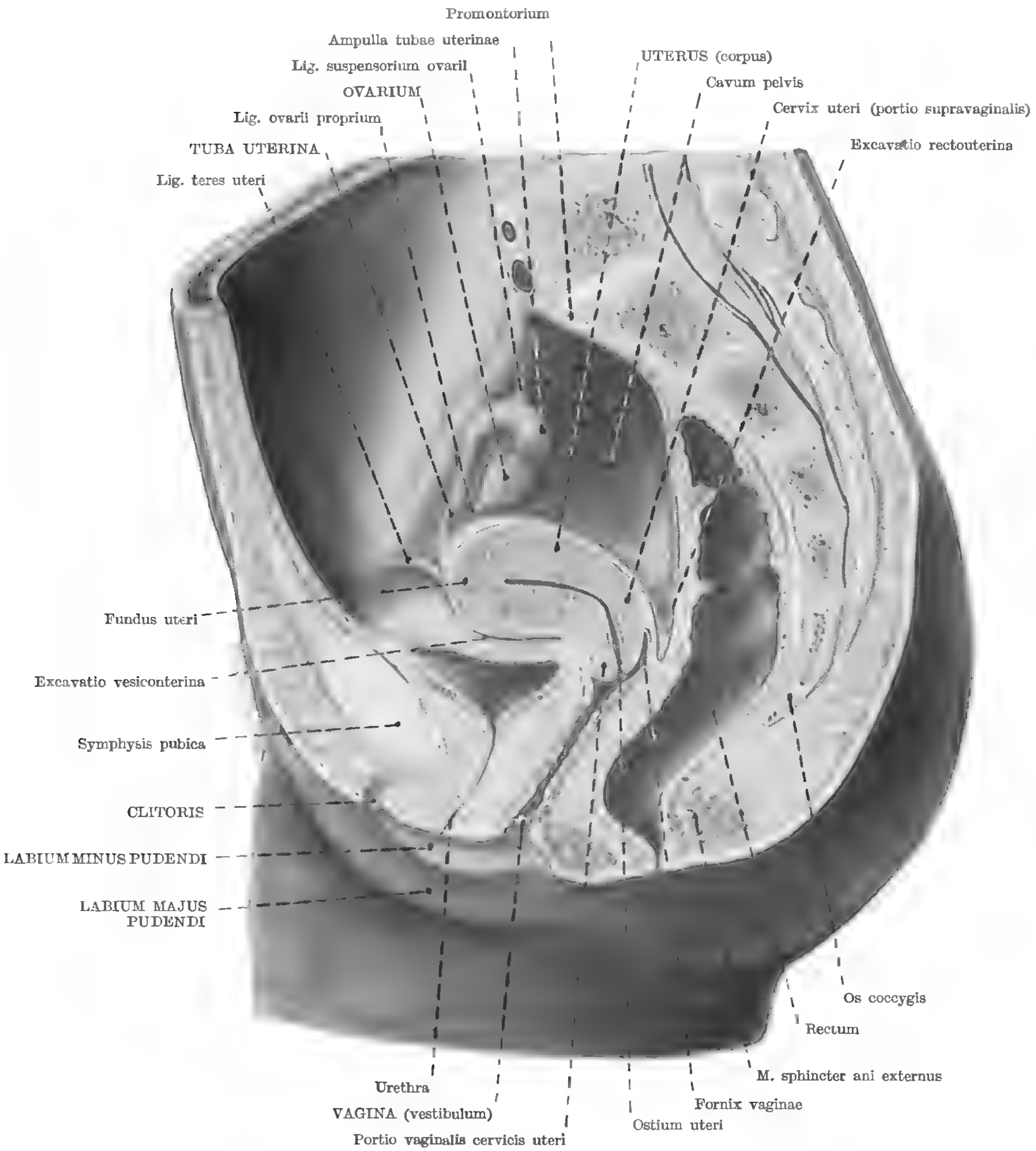

Fig. 156. ORGANA UROPOETICA ET GENITALIA FEMININA I.
(sectio sagittalis mediana)

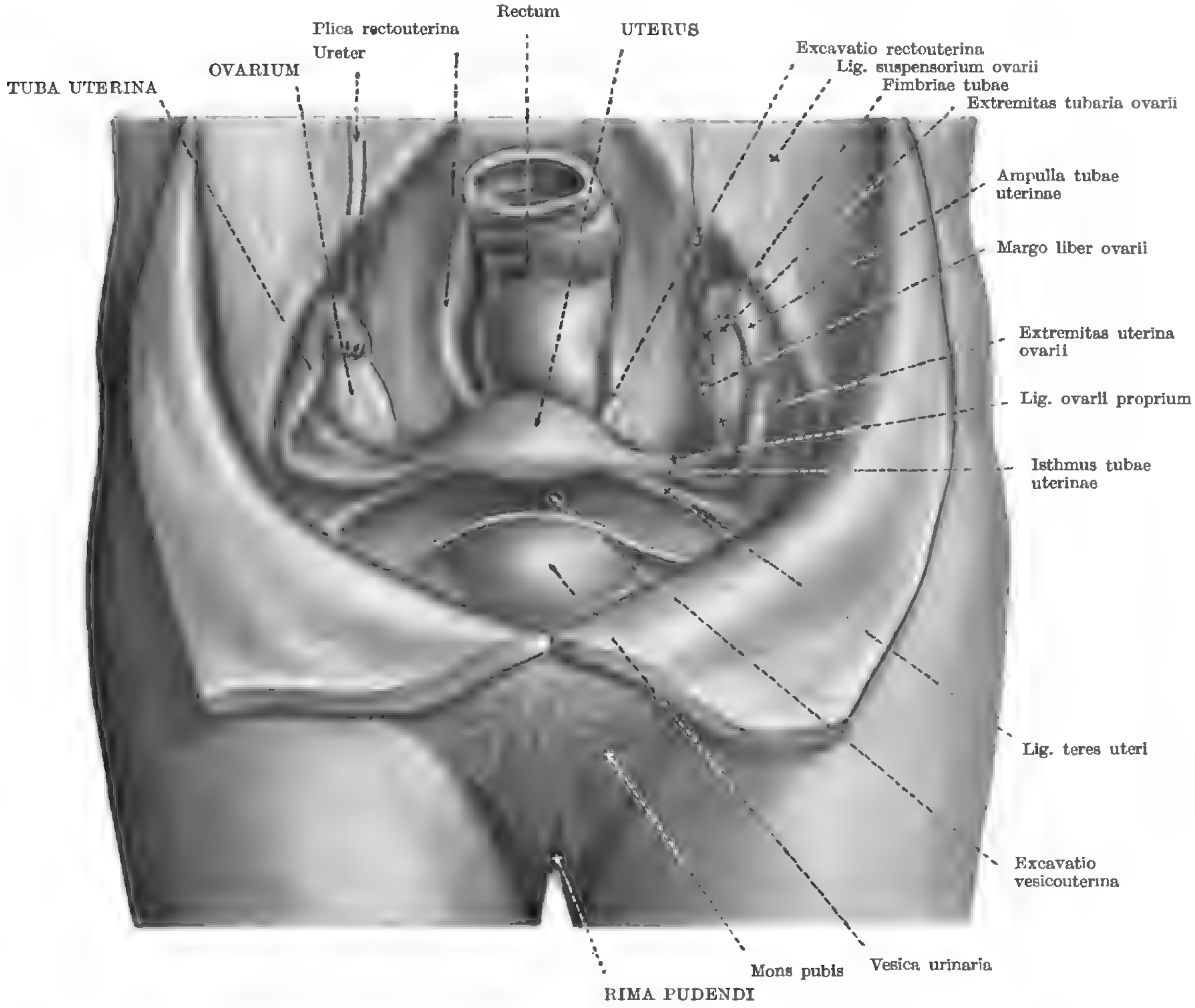

Fig. 157. ORGANA GENITALIA FEMININA II.
(aspectus antero-superior)

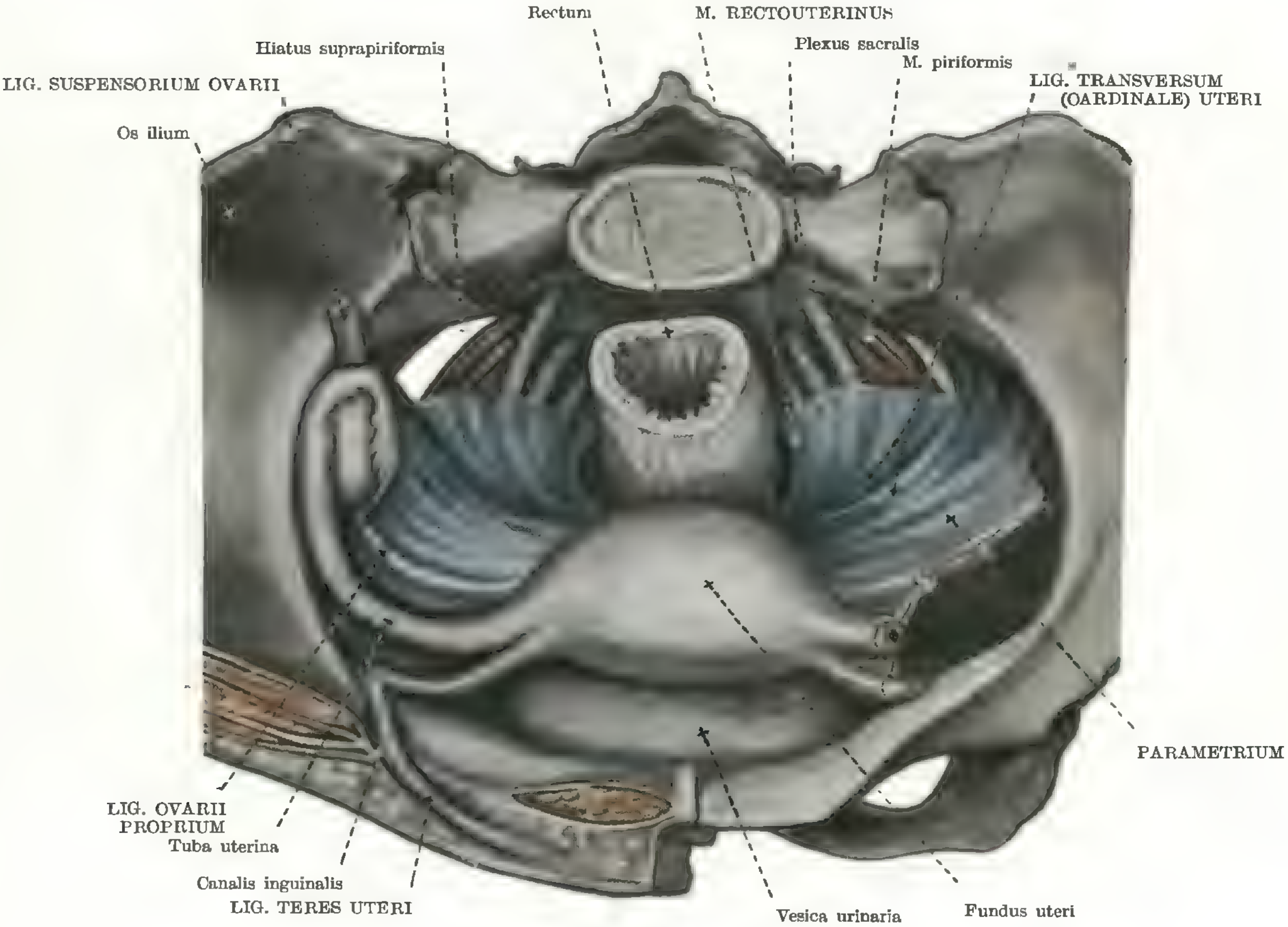

Fig. 158. ORGANA GENITALIA FEMININA INTERNA I.
(ligamenta fixantes uterum, aspectus superior)

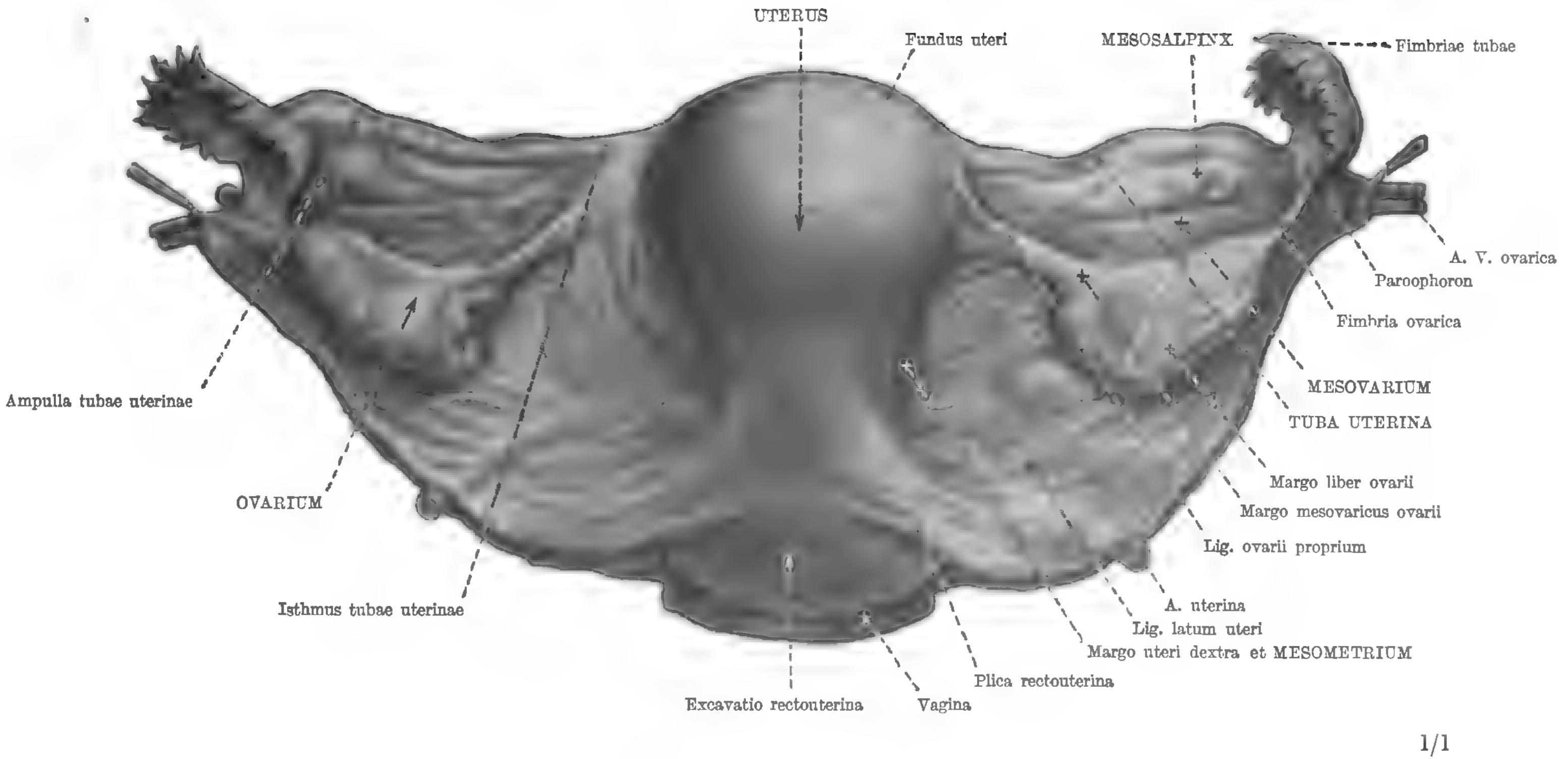

Fig. 159. ORGANA GENITALIA FEMININA INTERNA II.
(uterus et adnexa, aspectus posterior)

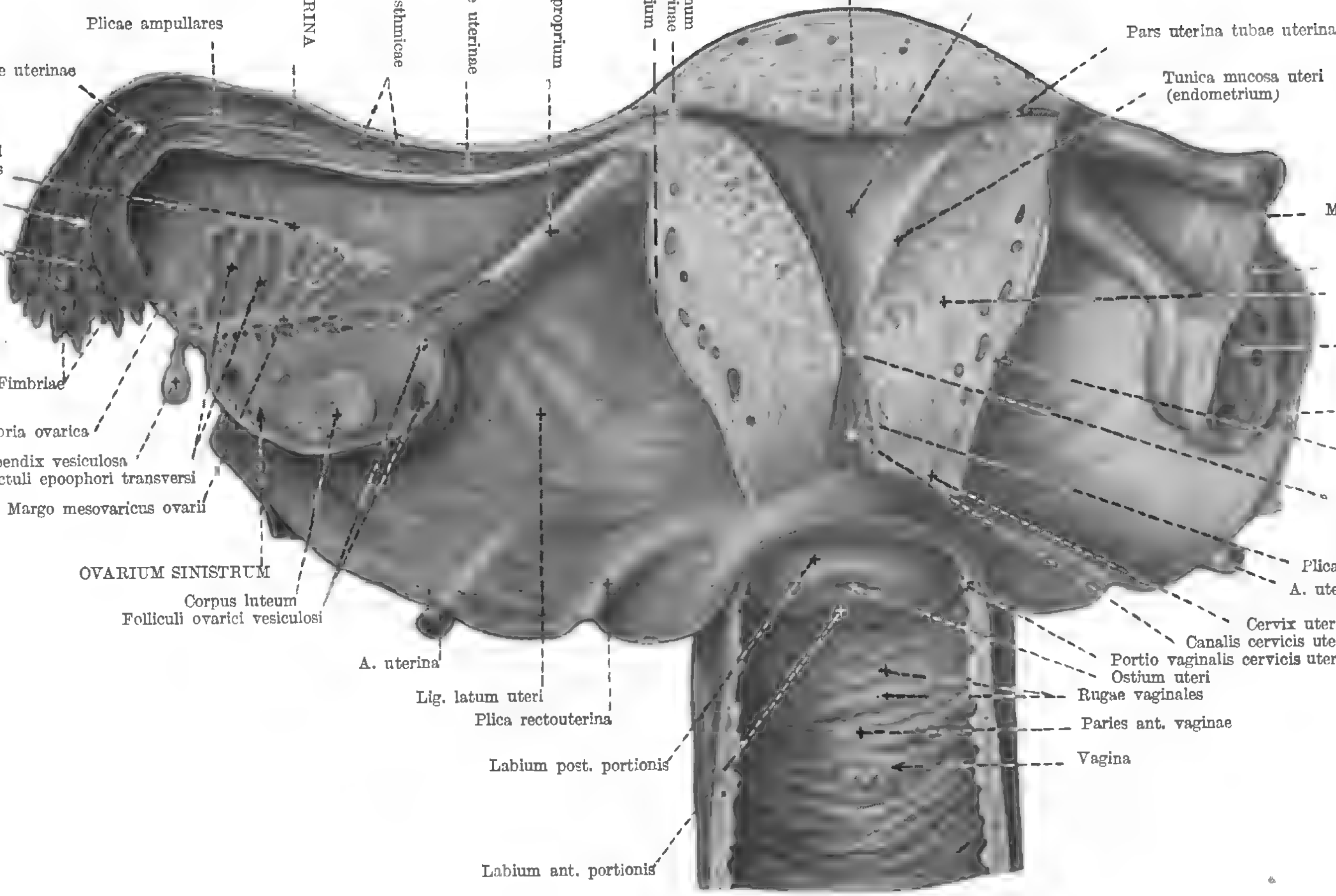

Fig. 160. ORGANA GENITALIA FEMININA INTERNA III.
(sectio frontalis, aspectus anterior)

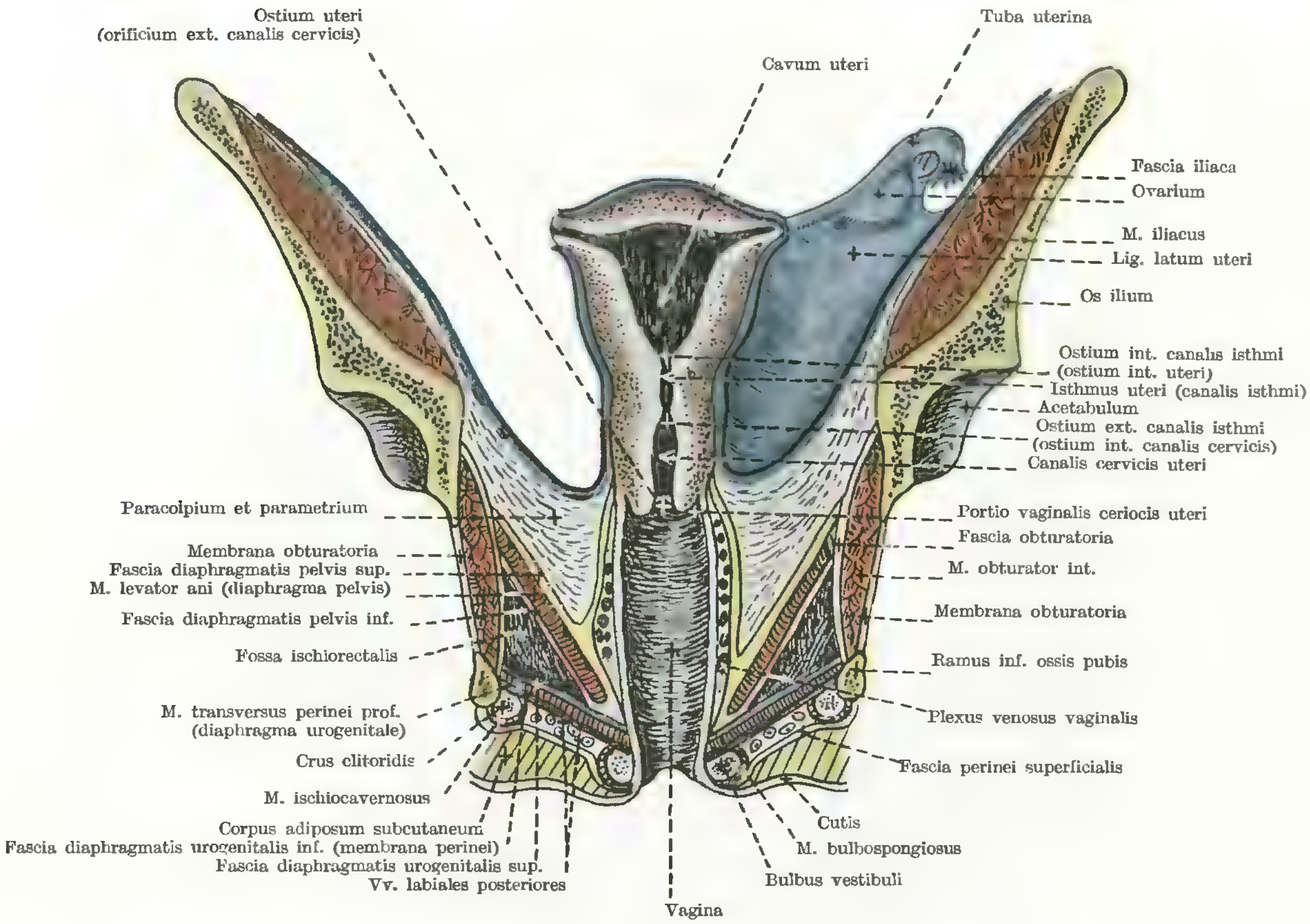

Fig. 161. STRUCTURA PELVIS FEMININAE
(sectio frontalis)

1/2

Fig. 162. VASA UTERI GRAVIDI
(preparatum injectum et corrosum fecit I. Palkovich)

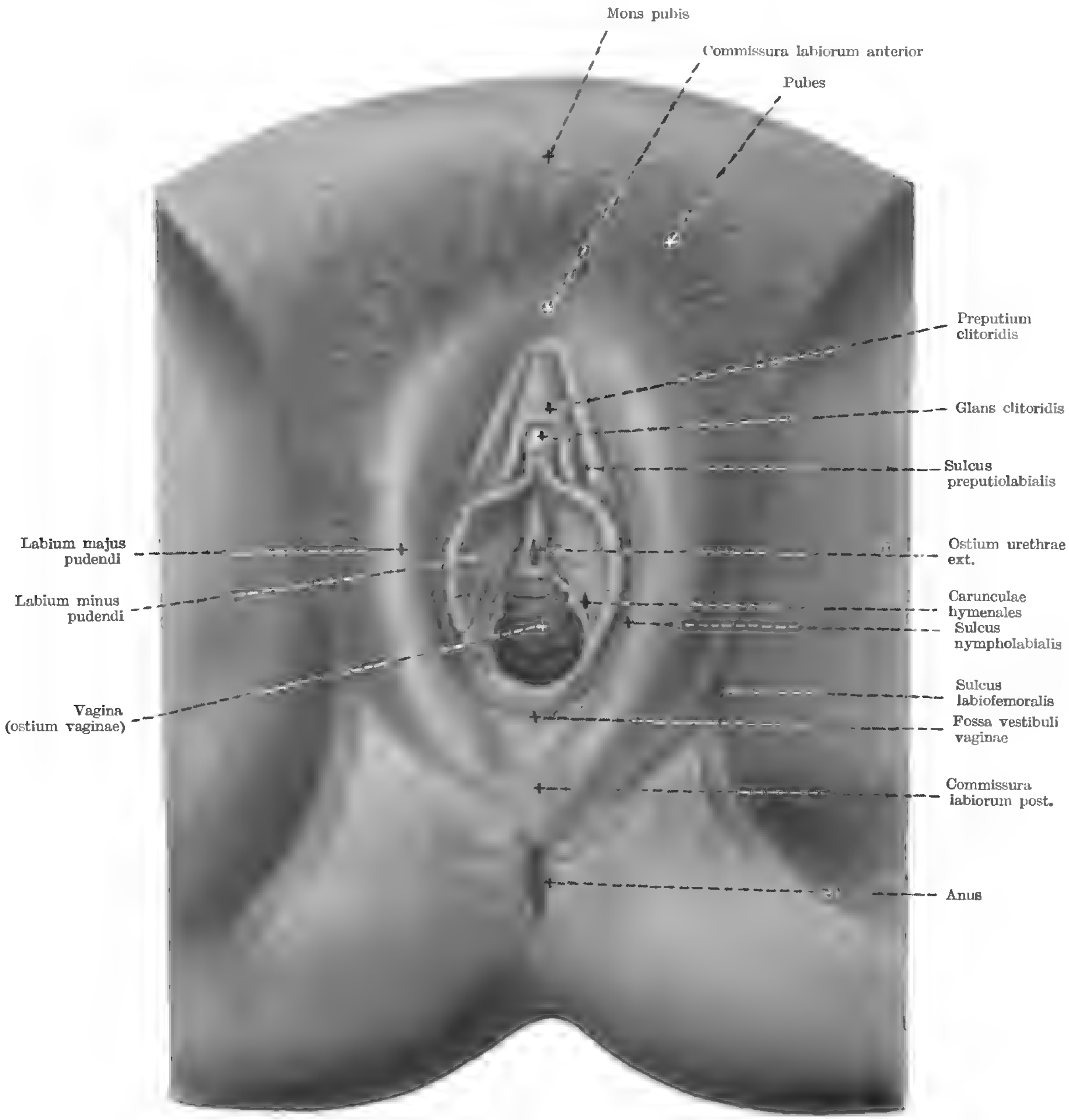

Fig. 163. PUDENDUM FEMININUM

Fig. 164. PERINEUM FEMININUM I.
(musculi superficiales)

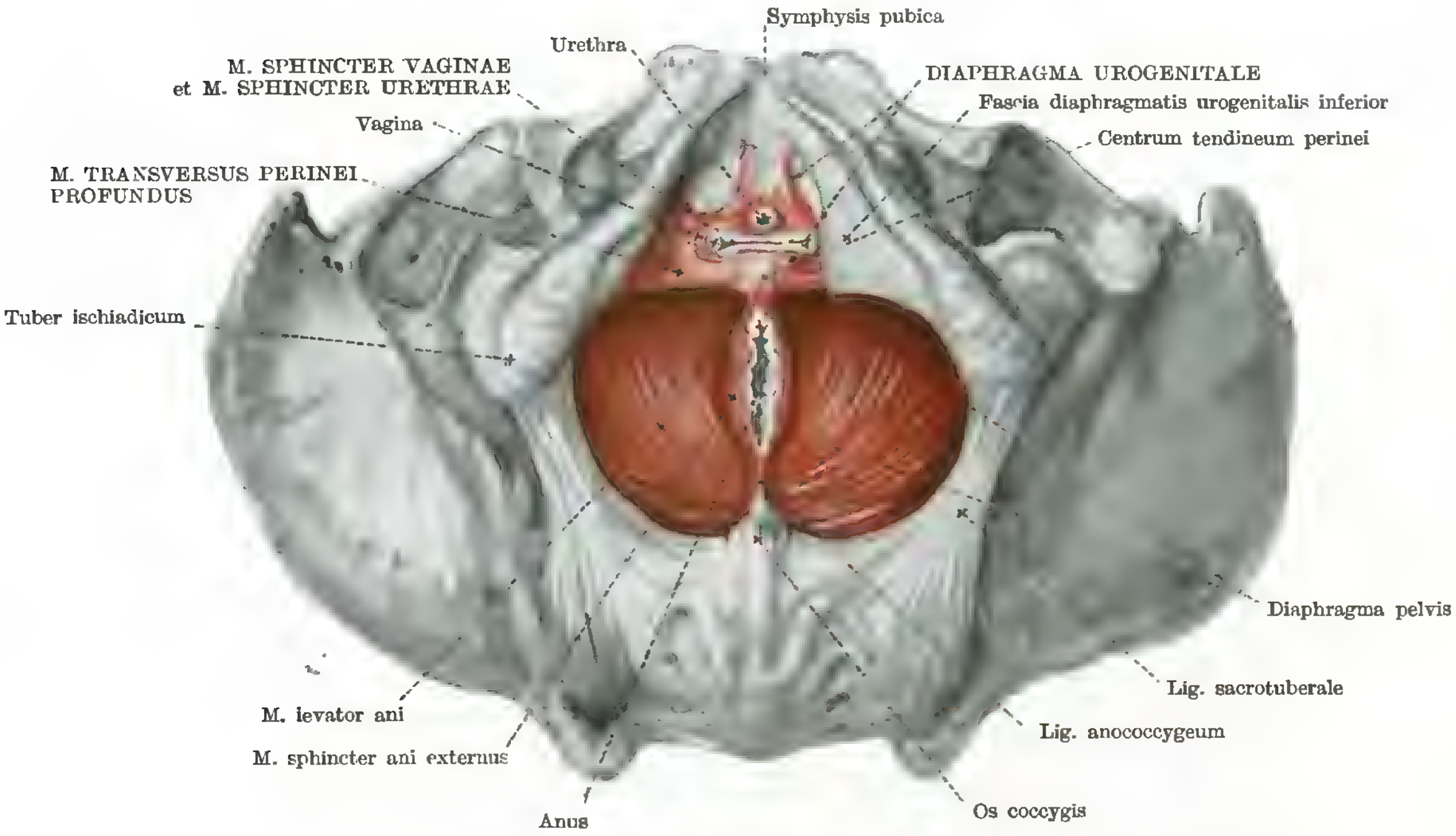

Fig. 165. PERINEUM FEMININUM II.
(diaphragma urogenitale, musculus transversus perinei profundus)

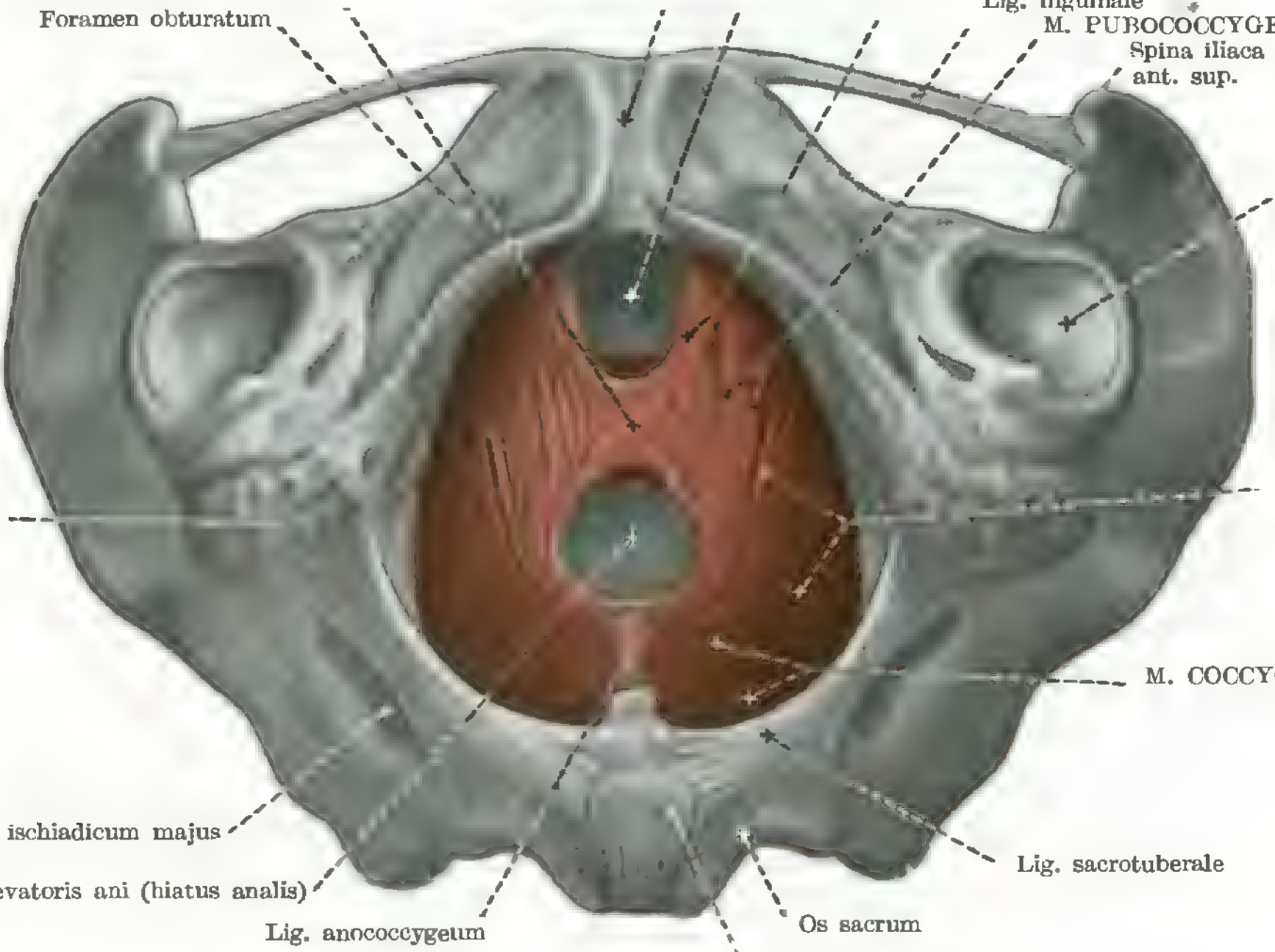

* Partes musculi levatoris ani

Fig. 166. PERINEUM FEMININUM III.
(diaphragma pelvis, musculus levator ani)

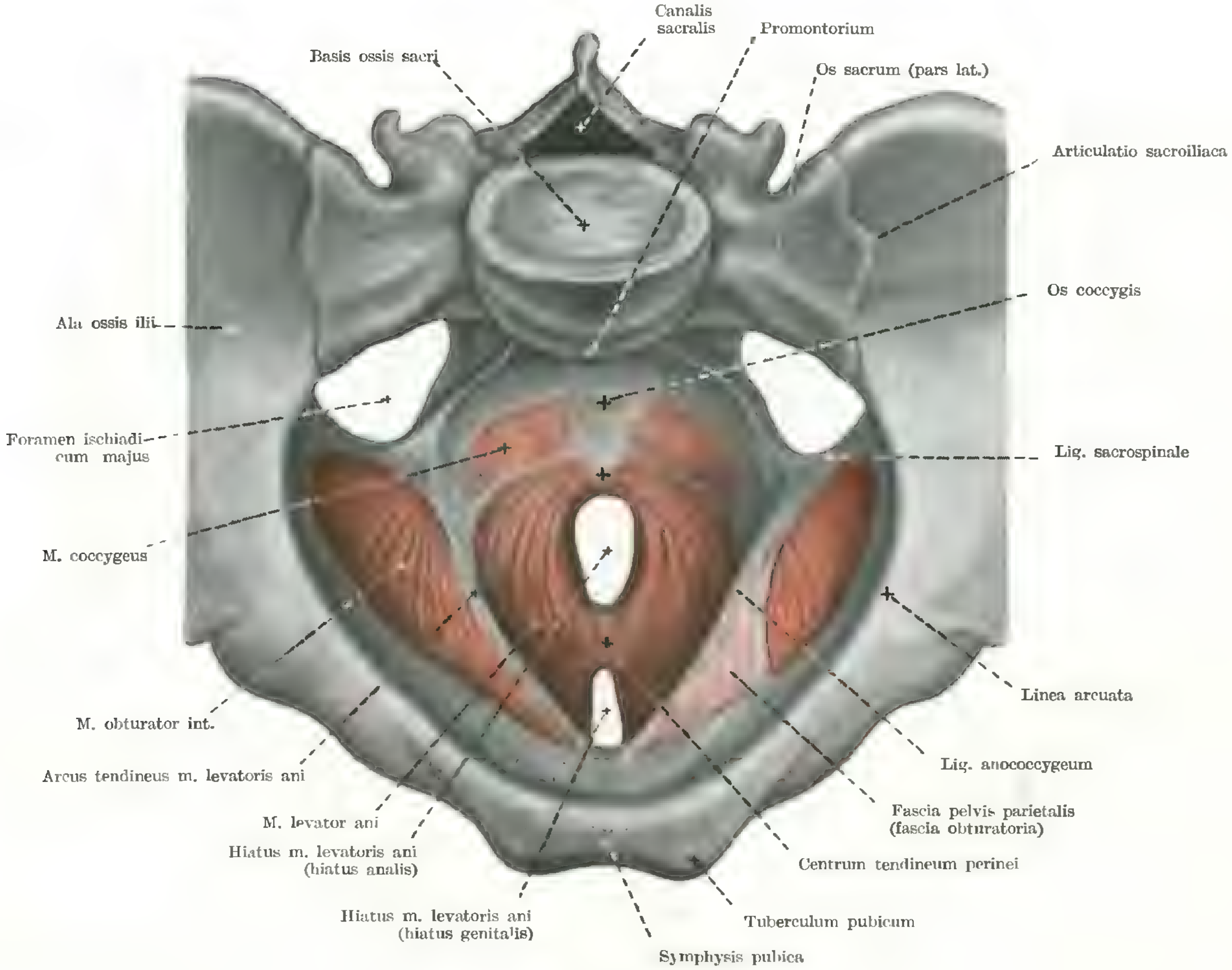

Fig. 167. PELVIS FEMININA I.
(aspectus superior)

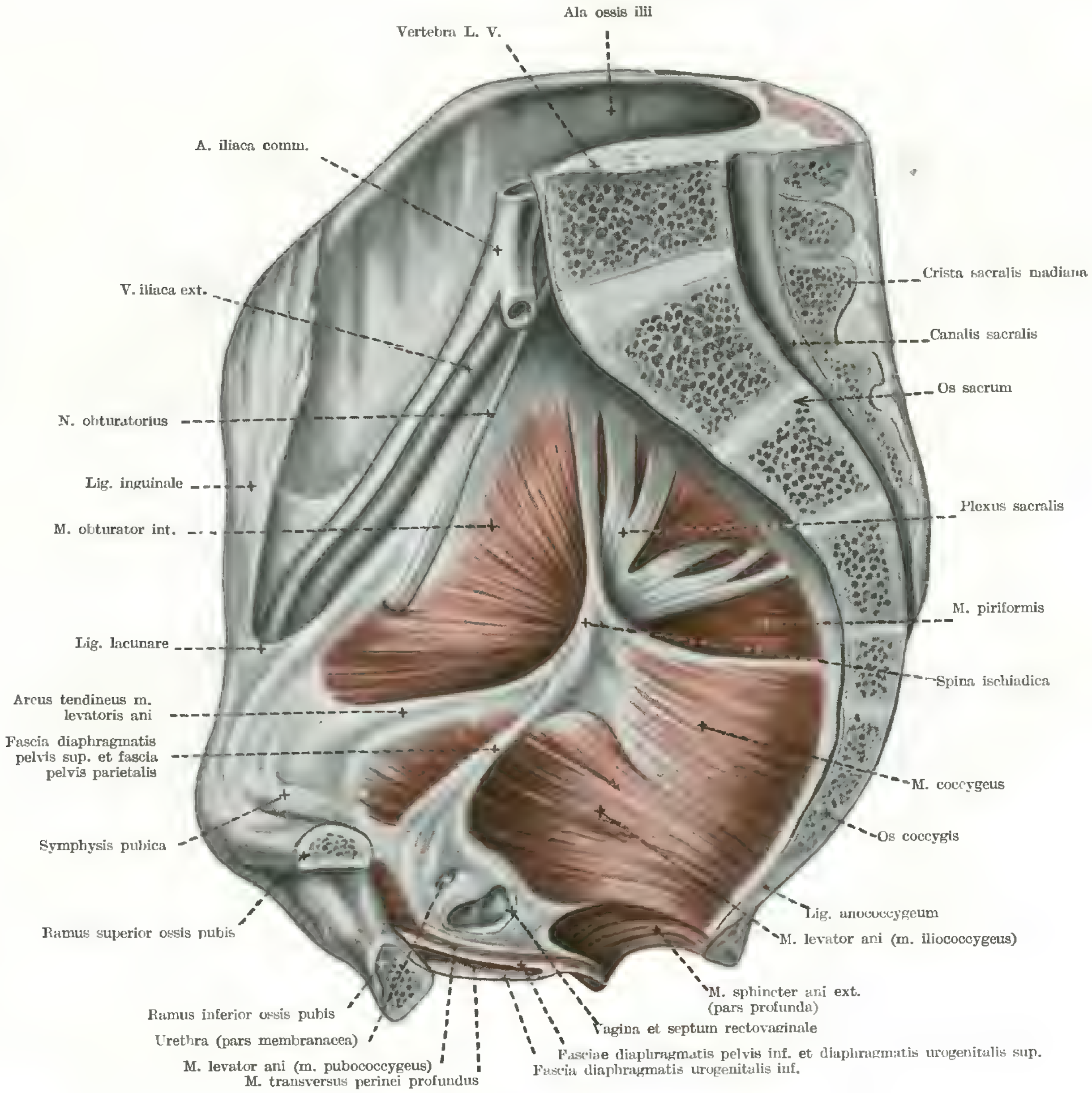

Fig. 168. PELVIS FEMININA II.
(sectio obliqua perpendicularis, aspectus sin.)

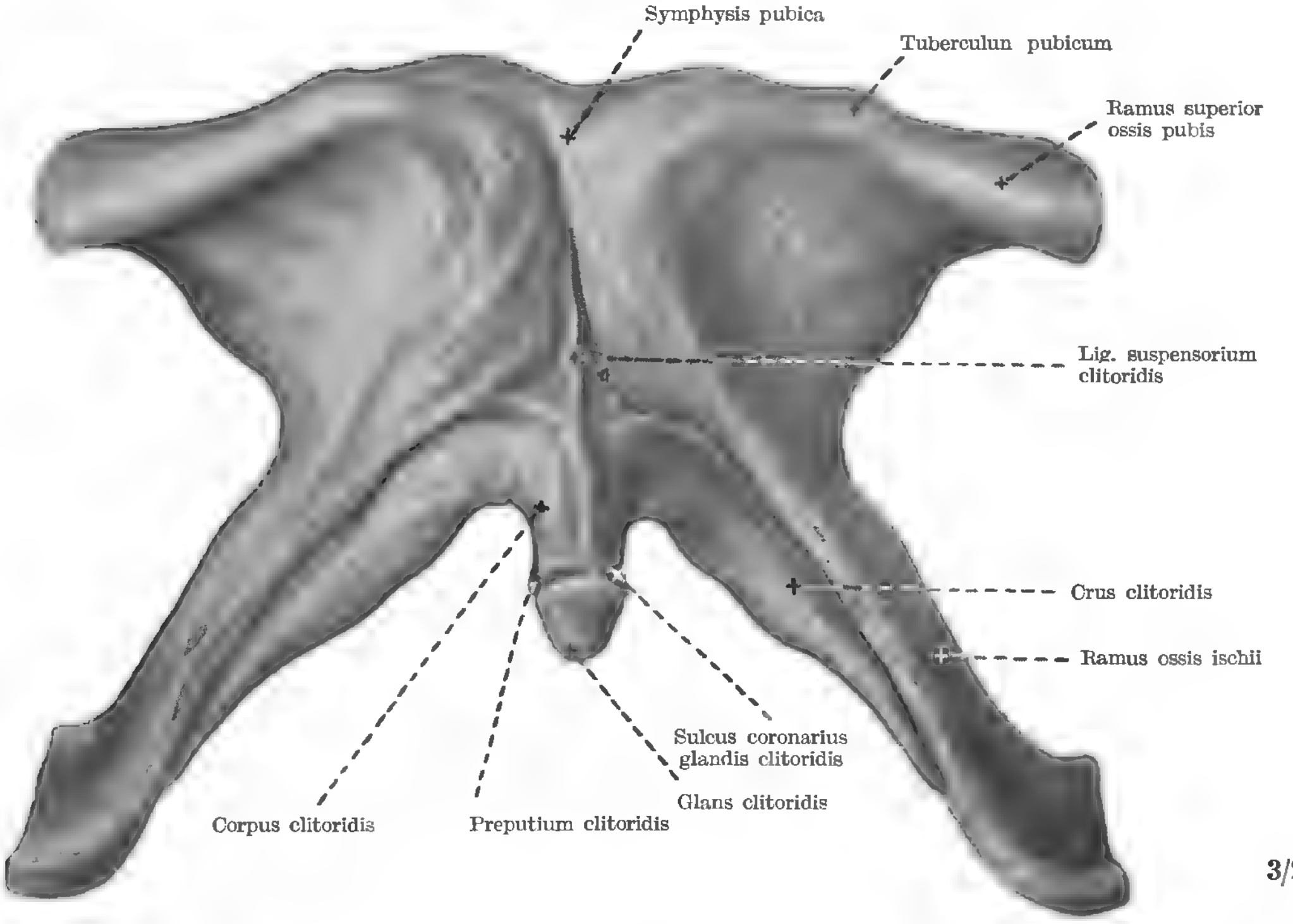

Fig. 169. CLITORIS

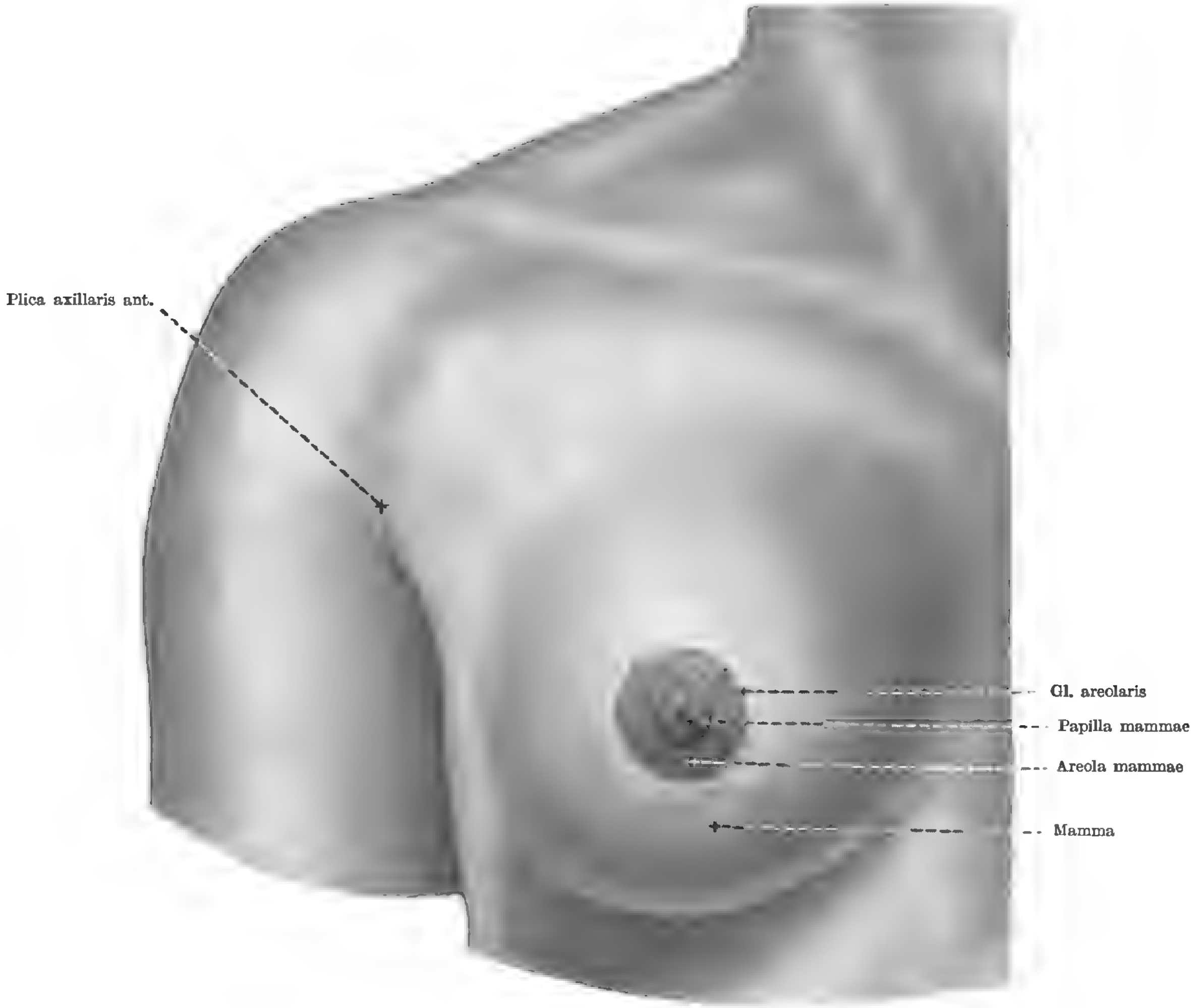

Fig. 170. MAMMA I.
(stratum superficiale)

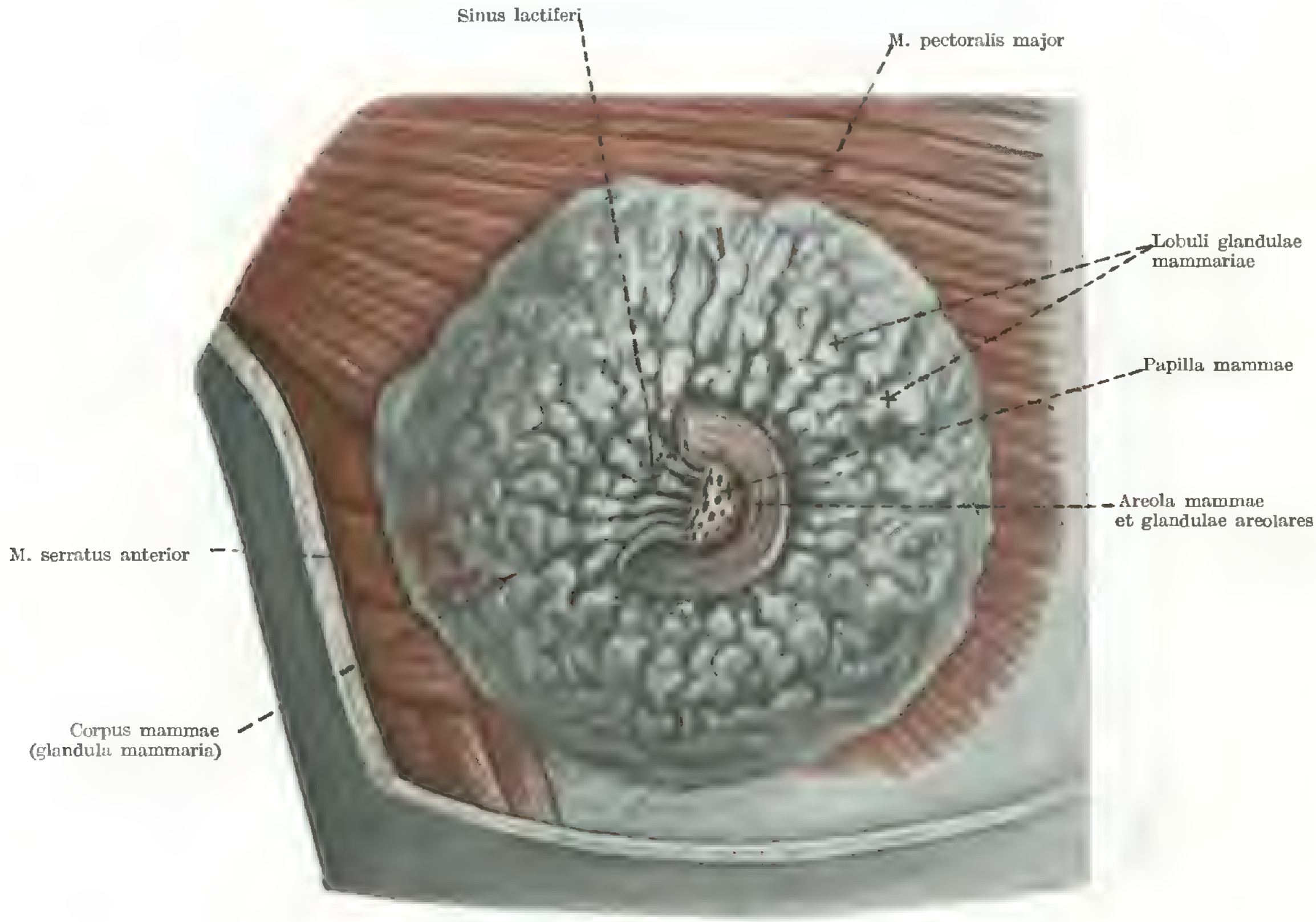

Fig. 171. MAMMA II.
(stratum profundum)

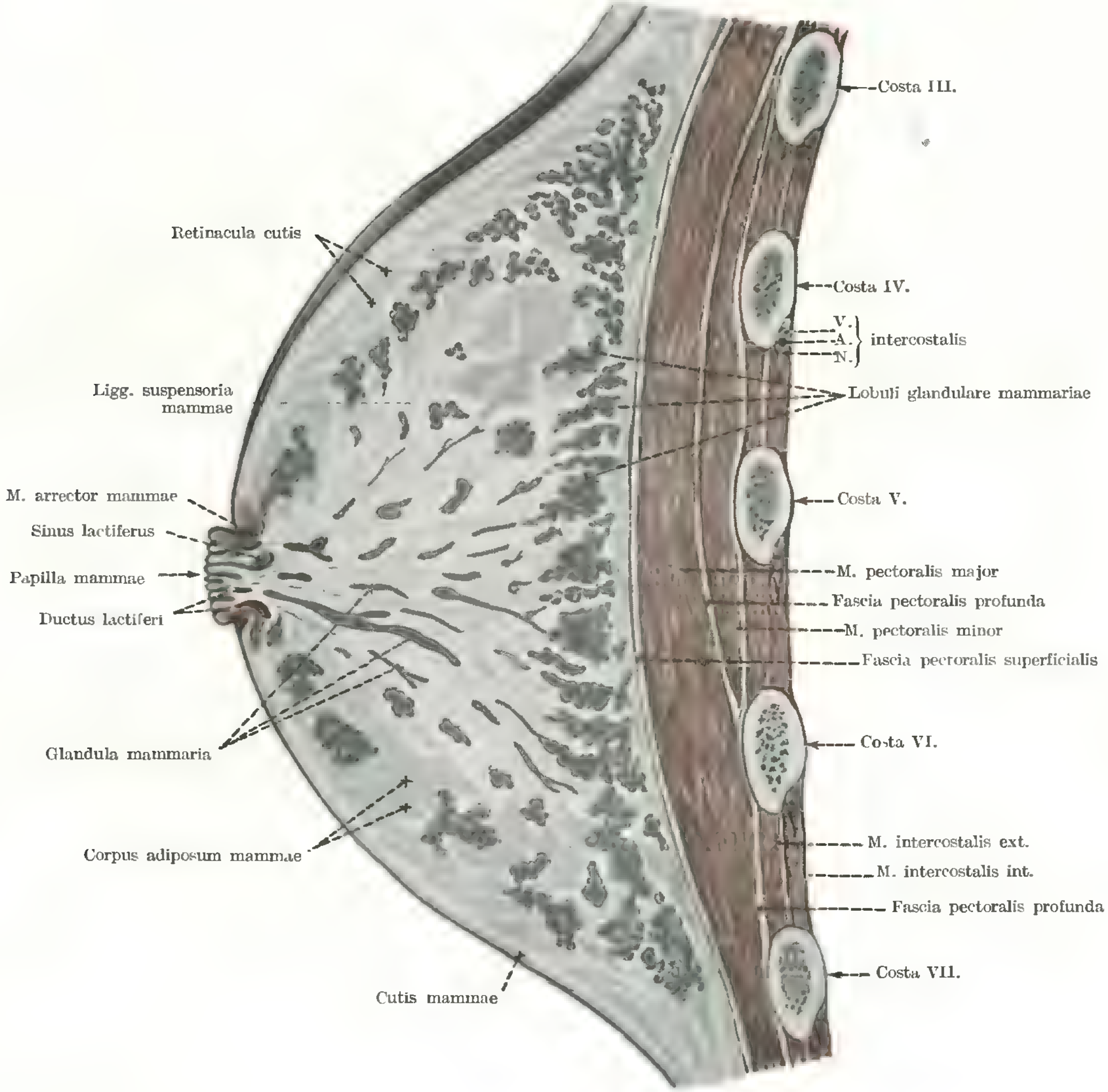

Fig. 172. MAMMA III.
(sectio sagittalis)

GLANDULAE SINE DUCTIBUS

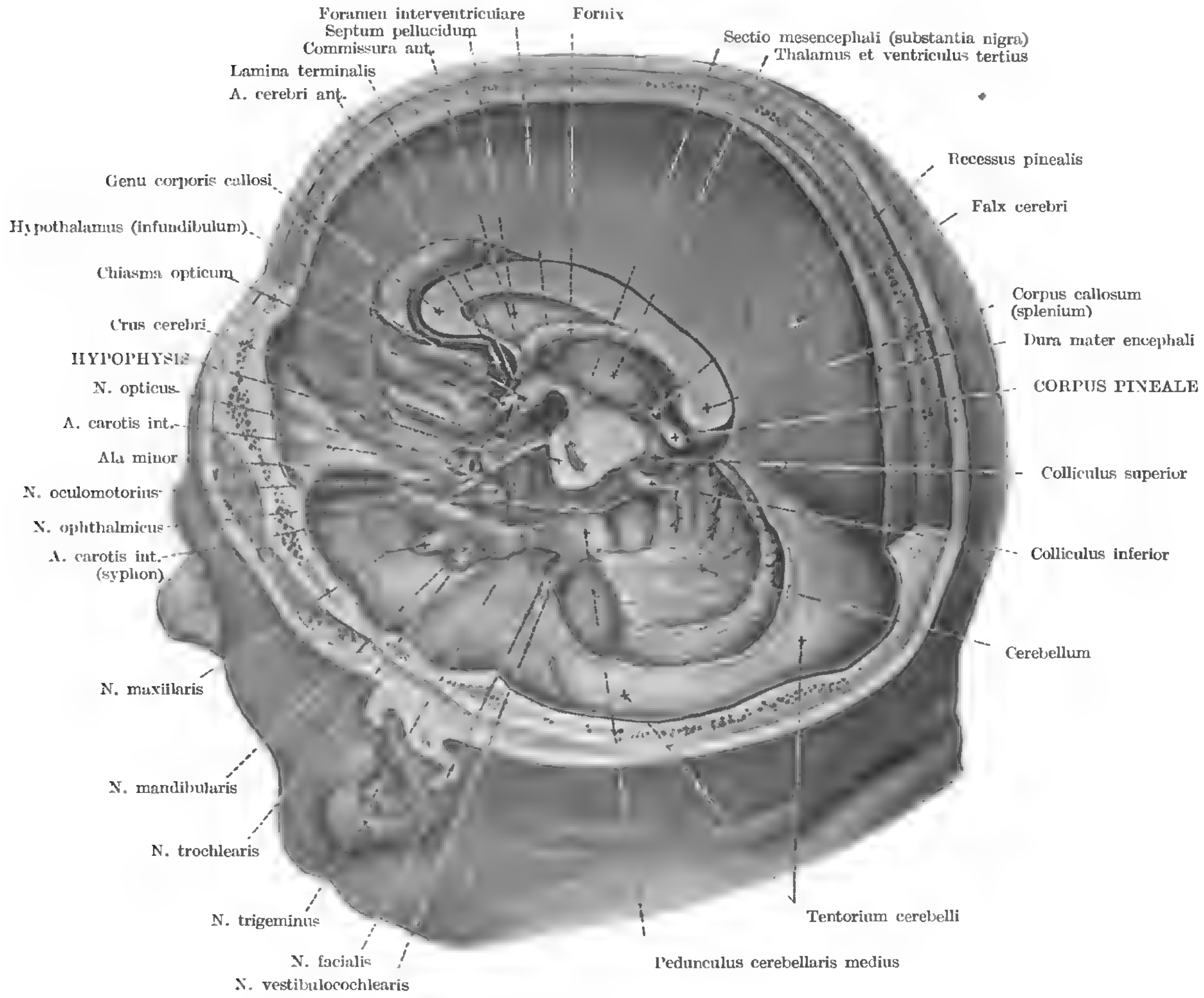

Fig. 173. HYPOPHYSIS SEU GLANDULA PITUITARIA ET CORPUS PINEALE I.
(situs intracranialis)

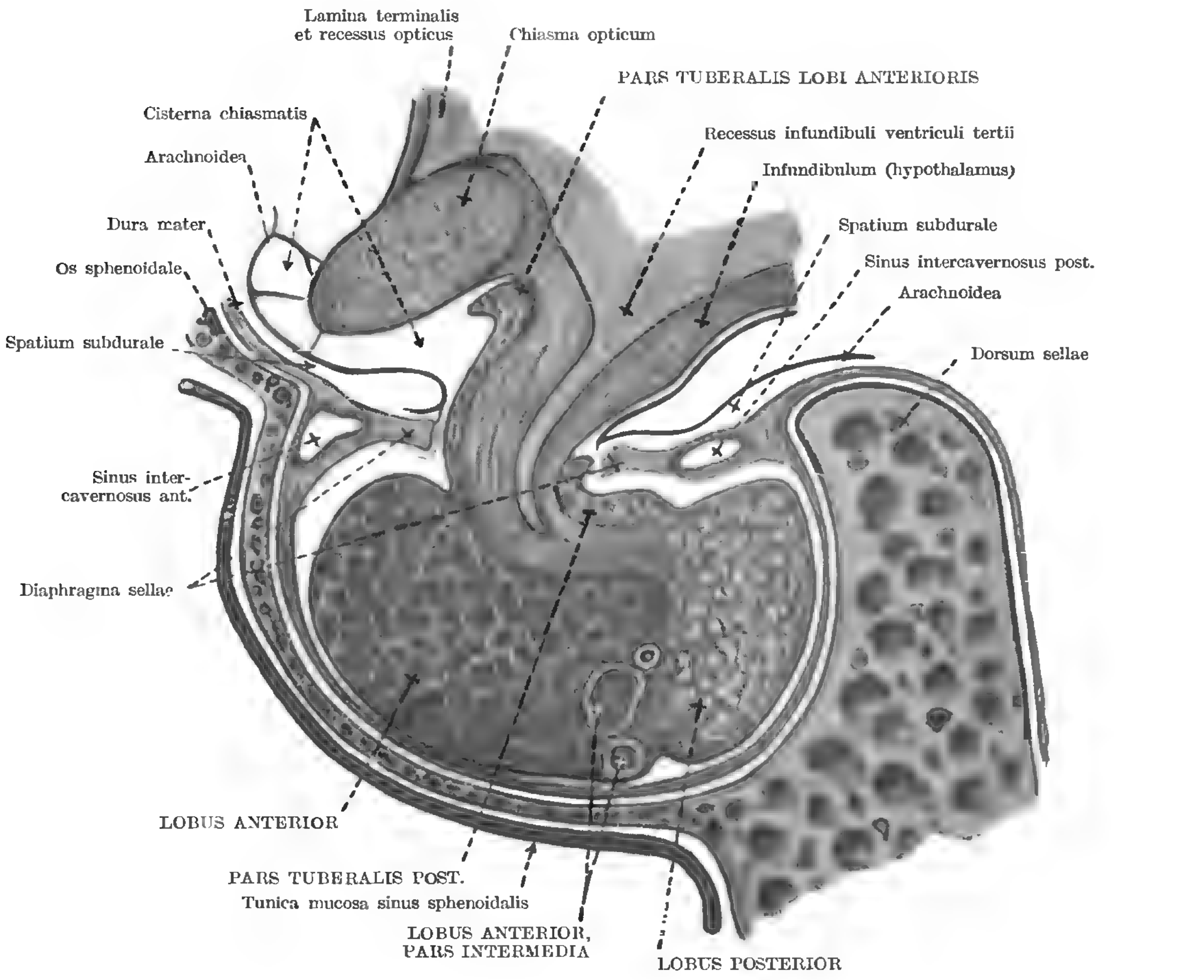

Fig. 174. HYPOPHYSIS II.
(sectio sagittalis)

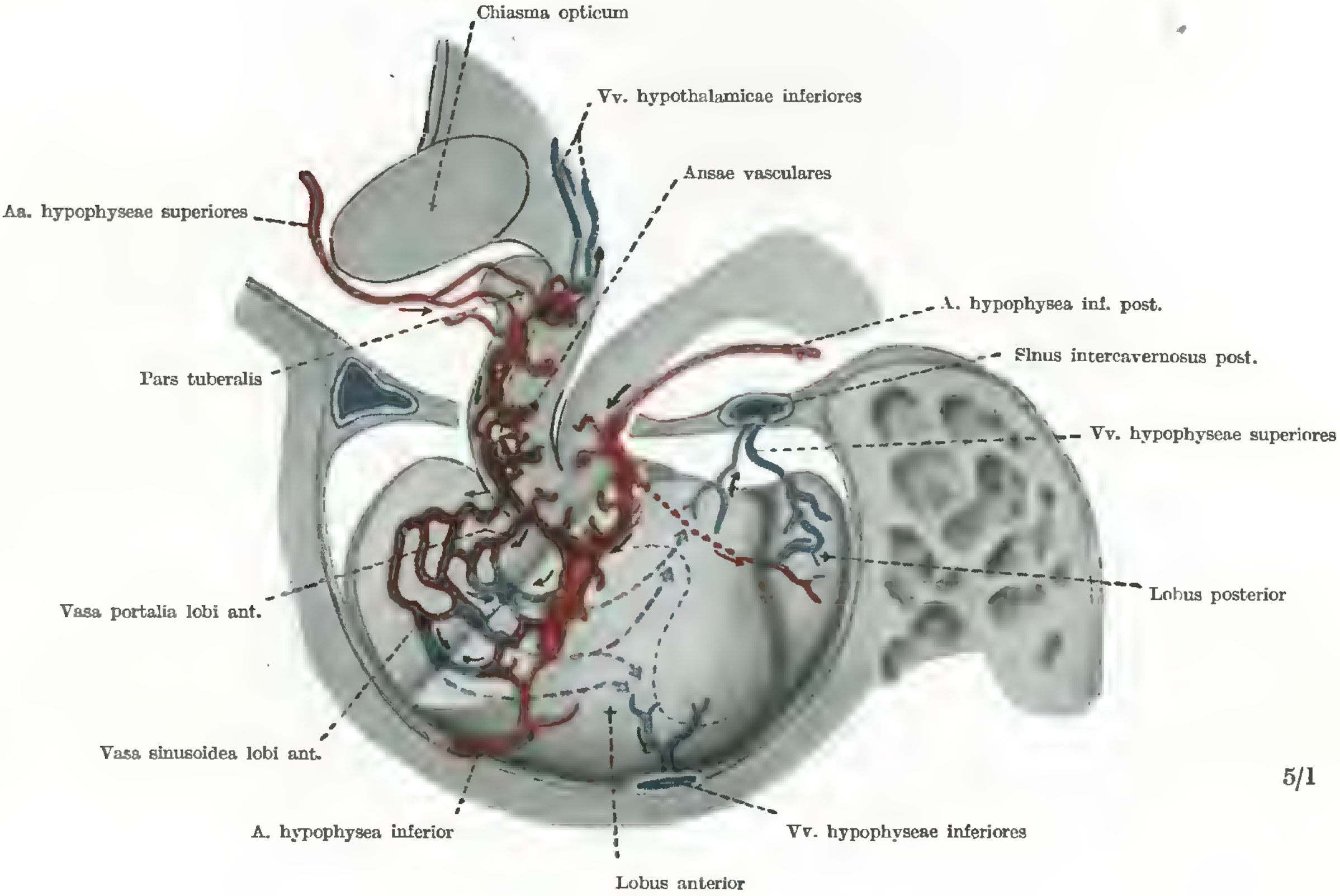

Fig. 175. HYPOPHYSIS III.
(vasa hypophyseos)

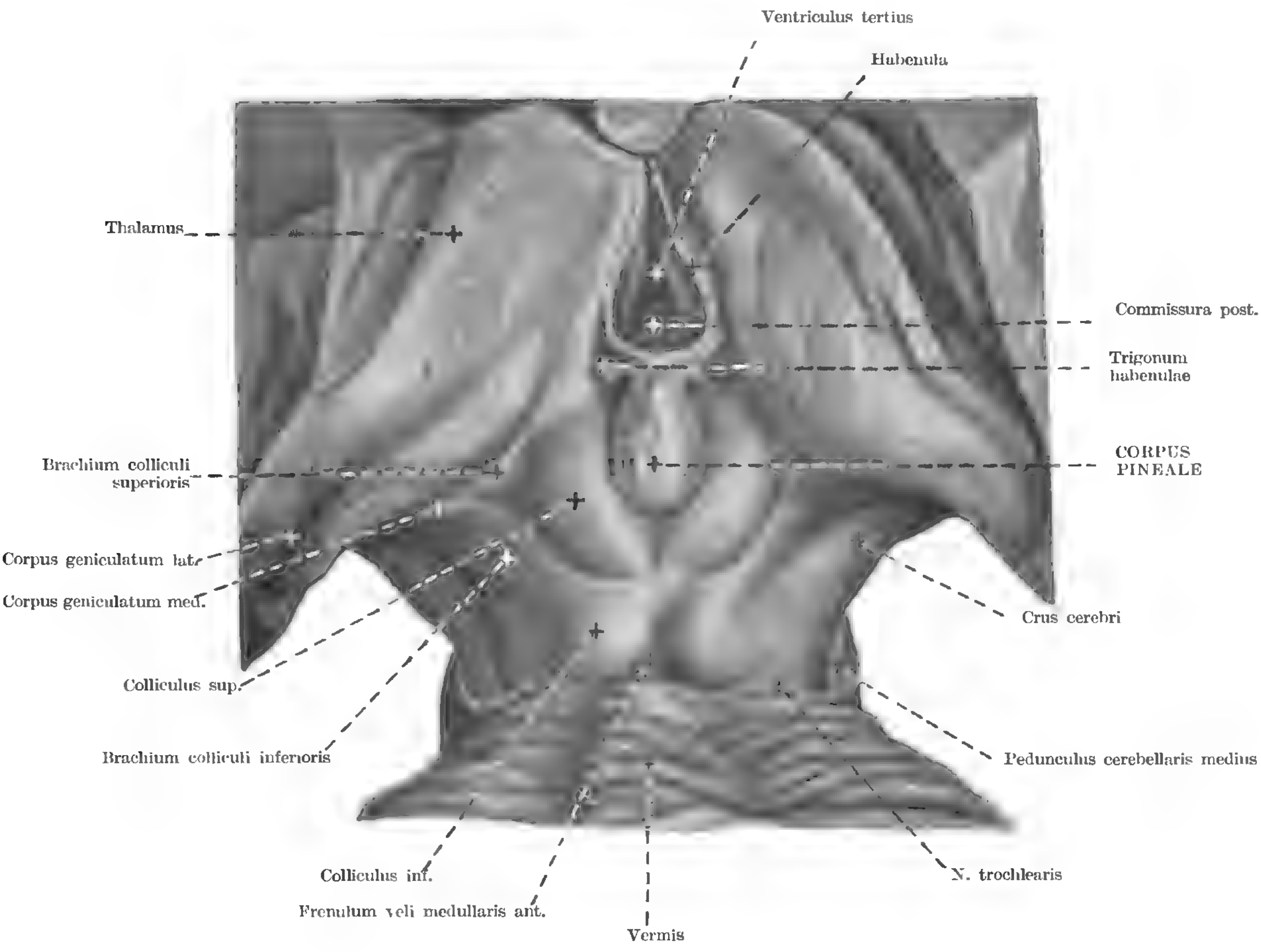

Fig. 176. CORPUS PINEALE II.
(aspectus superior, in situ)

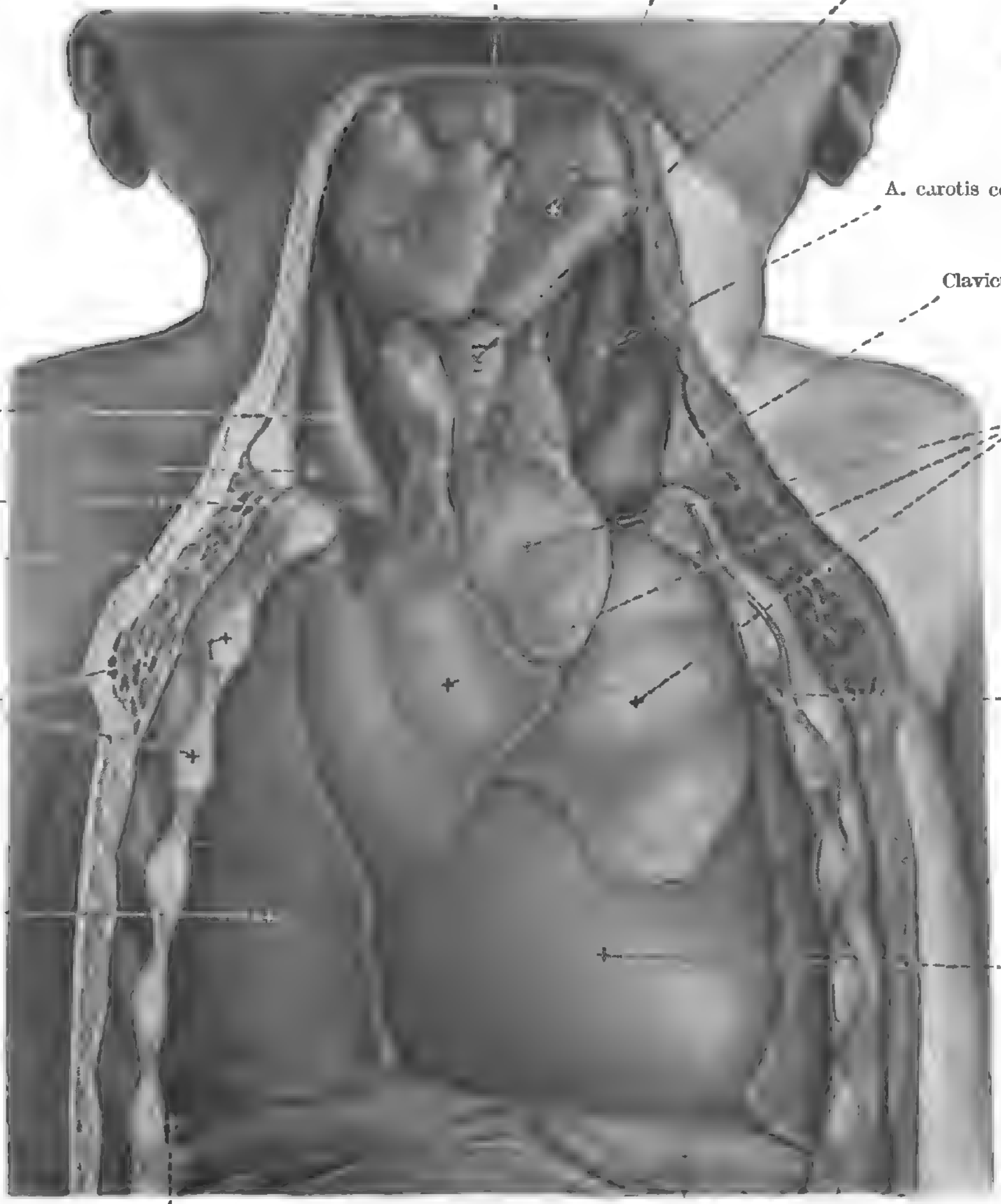

1/1

Fig. 177. THYMUS
(neonatus, aspectus anterior, in situ)

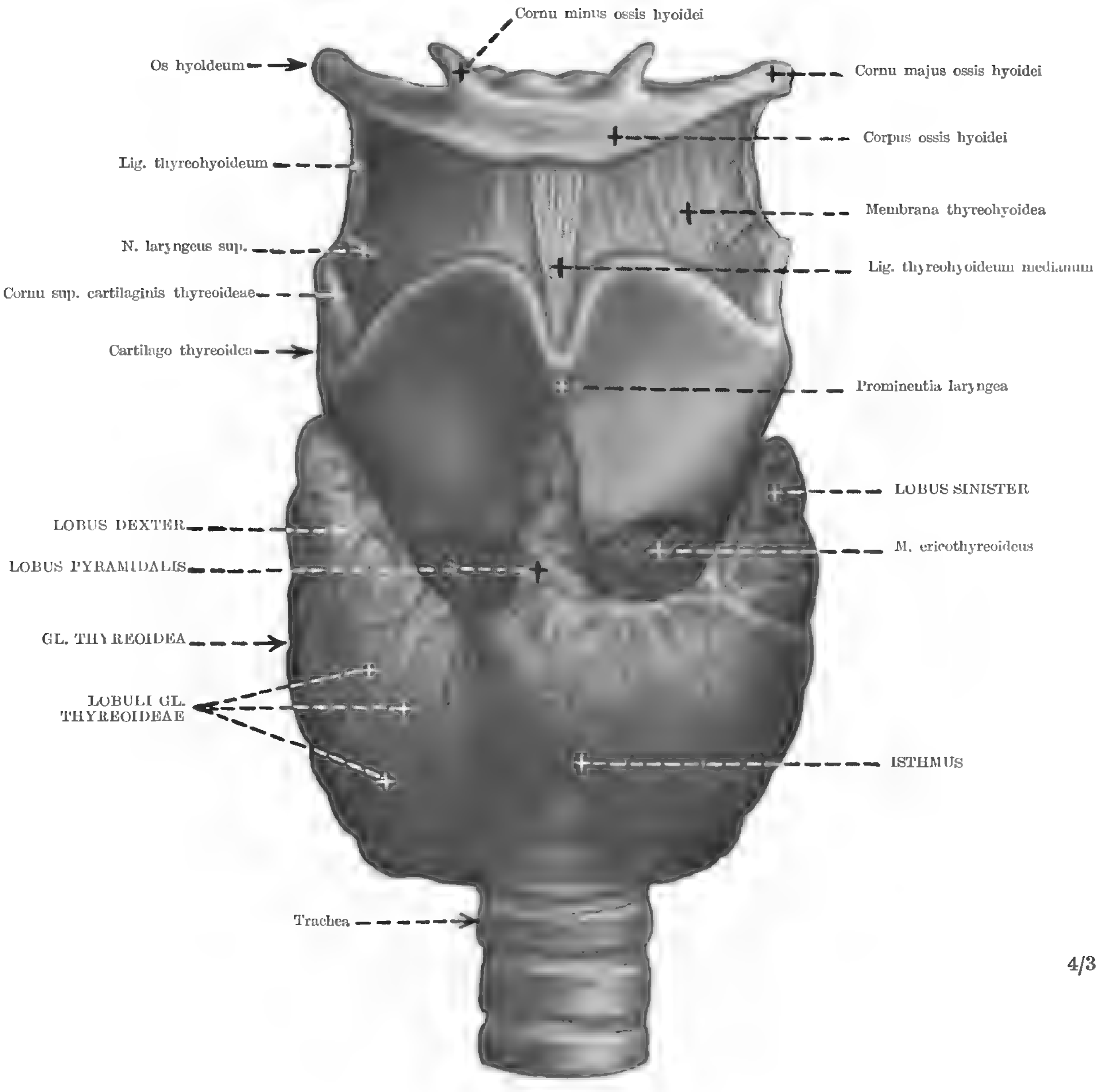

Fig. 178. GLANDULA THYREOIDEA
(aspectus anterior)

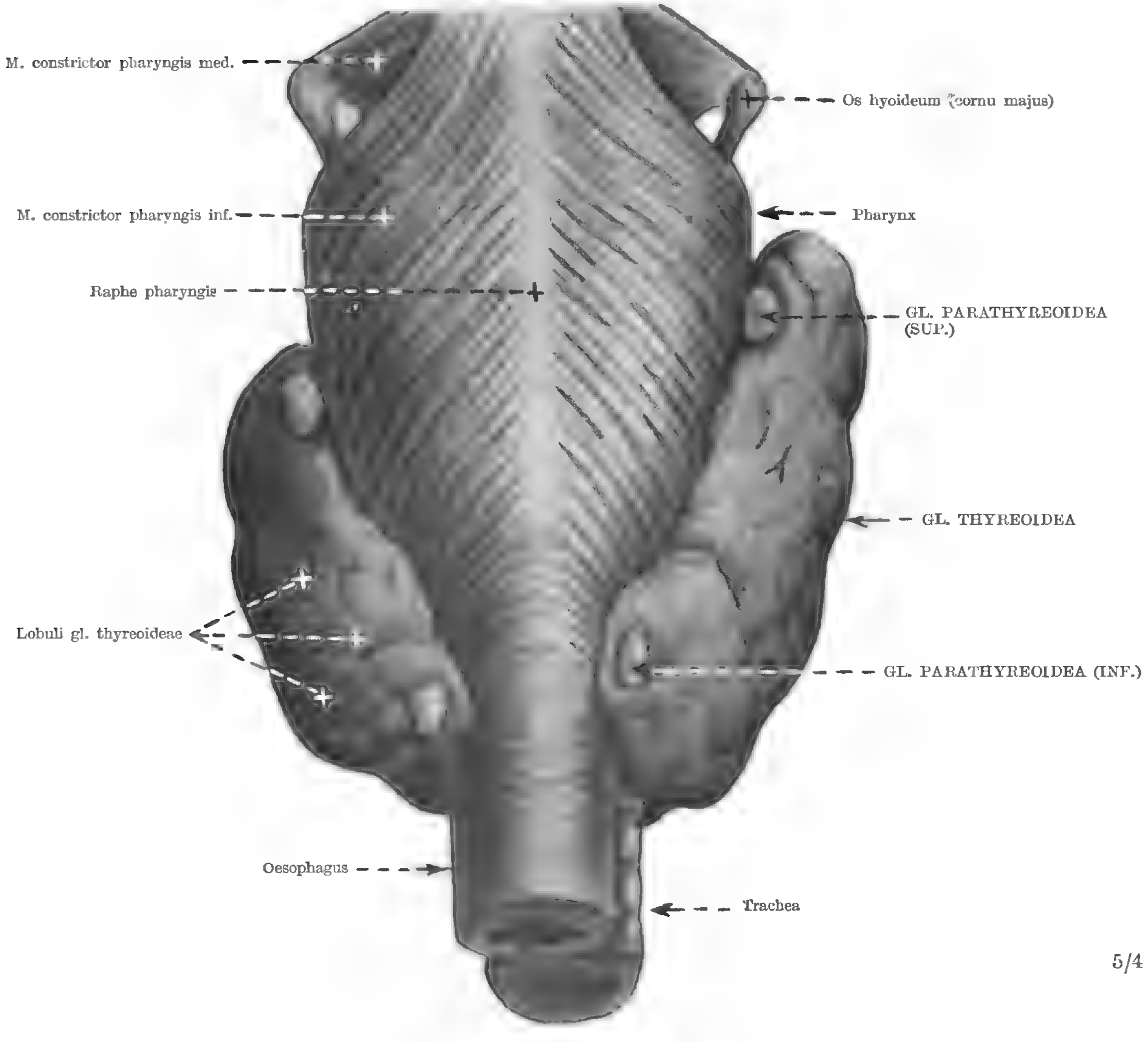

Fig. 179. GLANDULA THYREOIDEA ET GLANDULAE PARATHYREOIDEAE
(aspectus posterior)

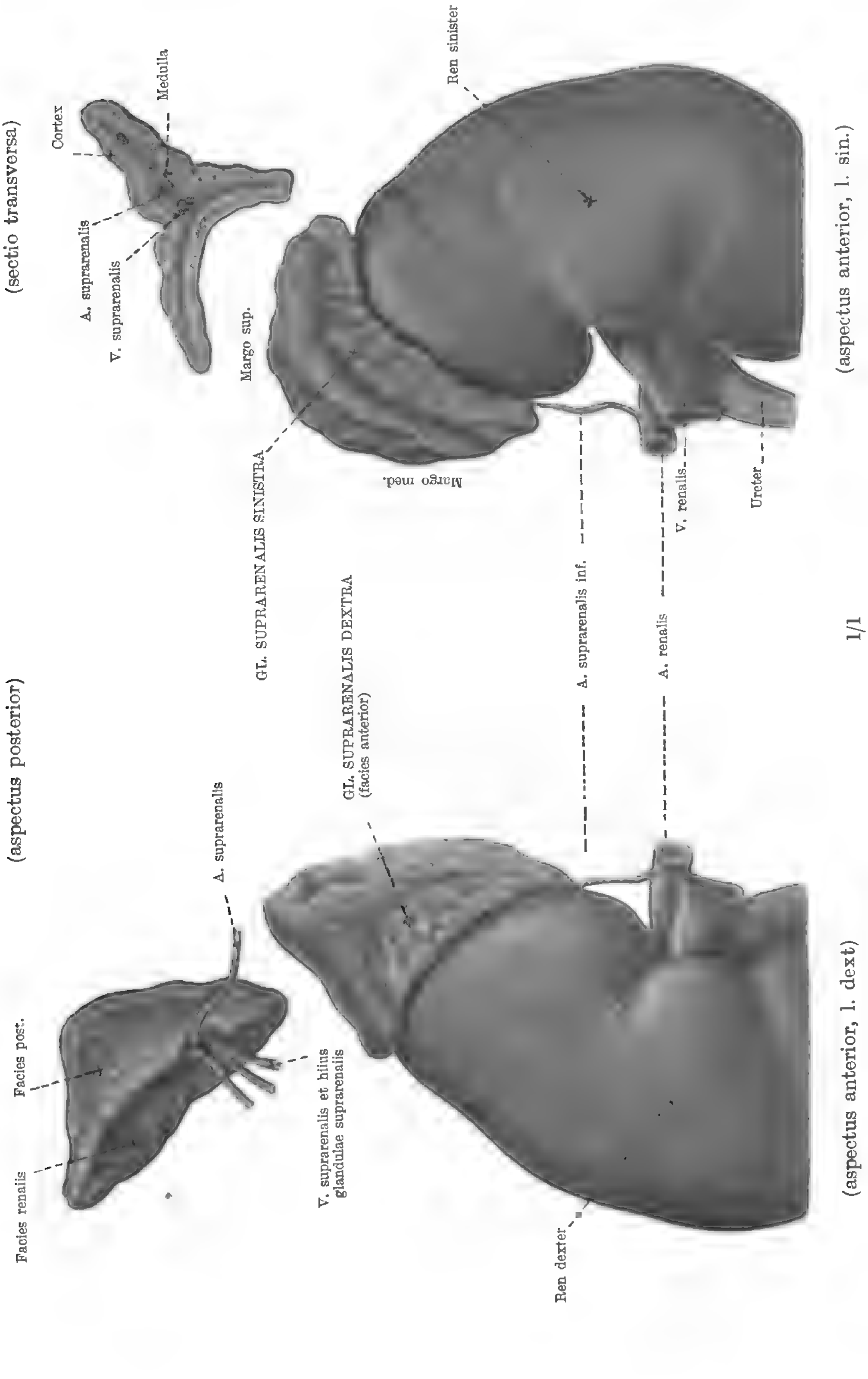

Fig. 180. GLANDULA SUPRARENALIS

COR

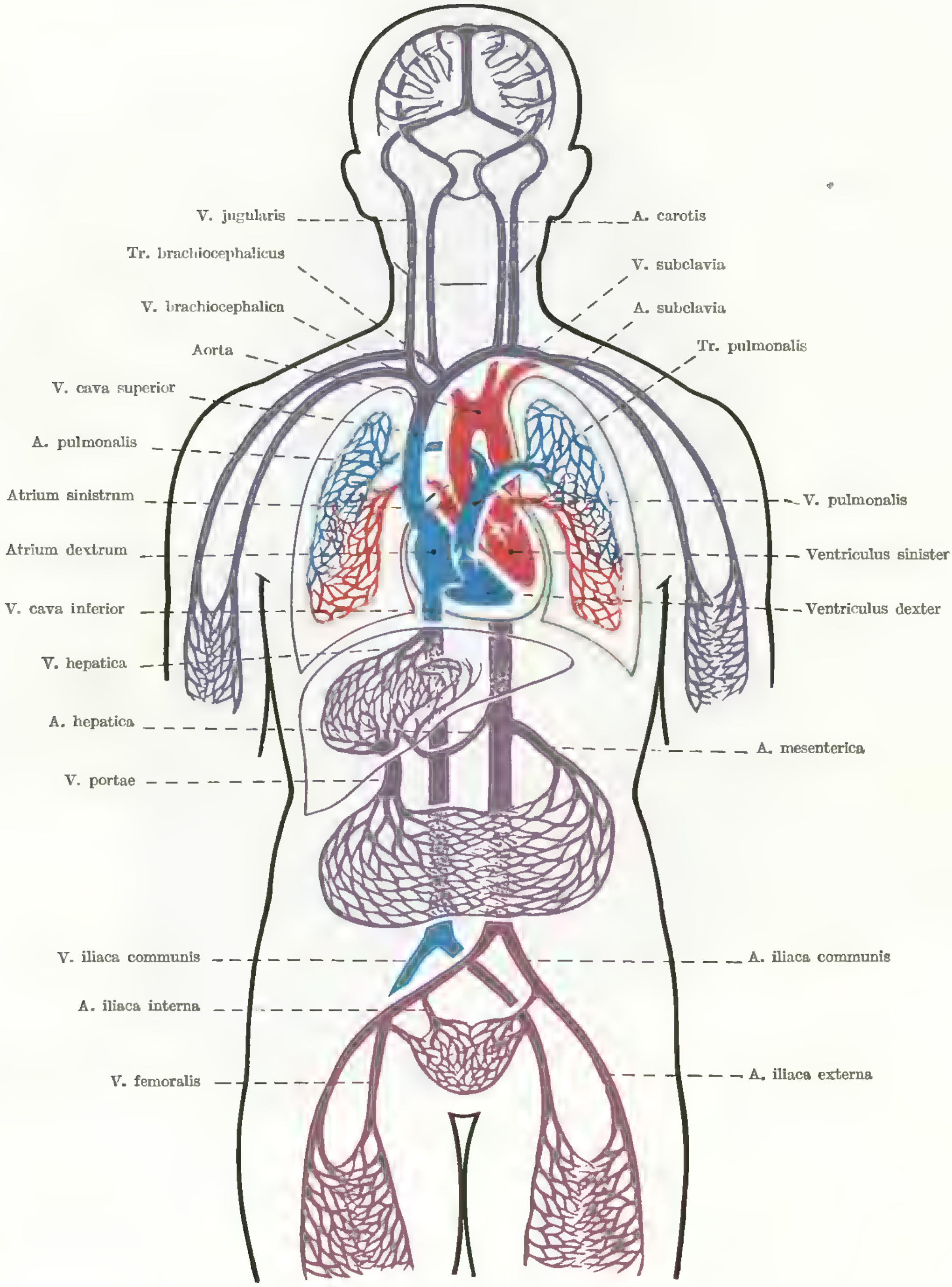

Fig. 181. SYSTEMA CIRCULATIONIS ŞANGUINIS
(cor et systema vasorum)

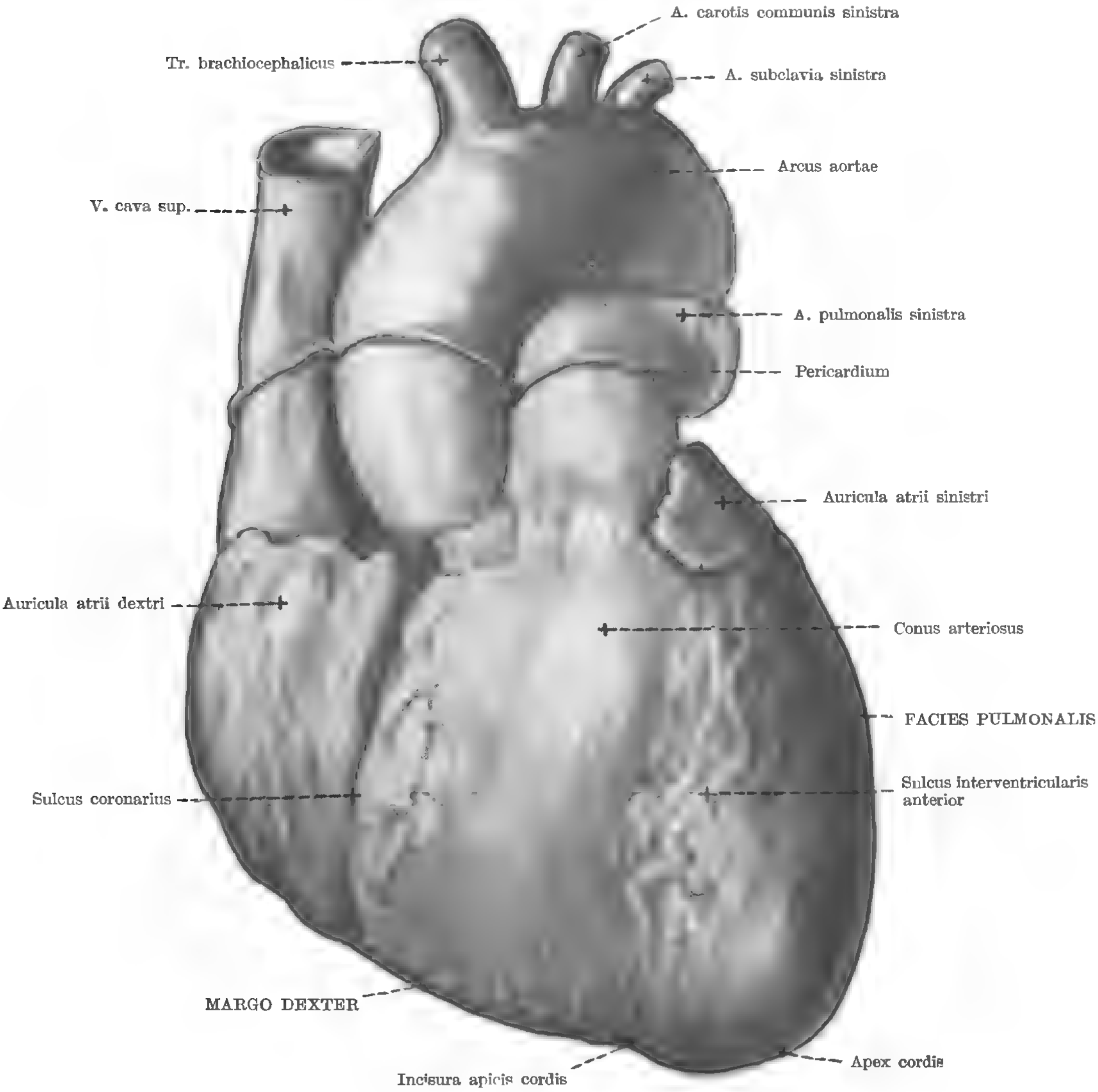

Fig. 182. FACIES STERNOCOSTALIS CORDIS
(aspectus antero-superior)

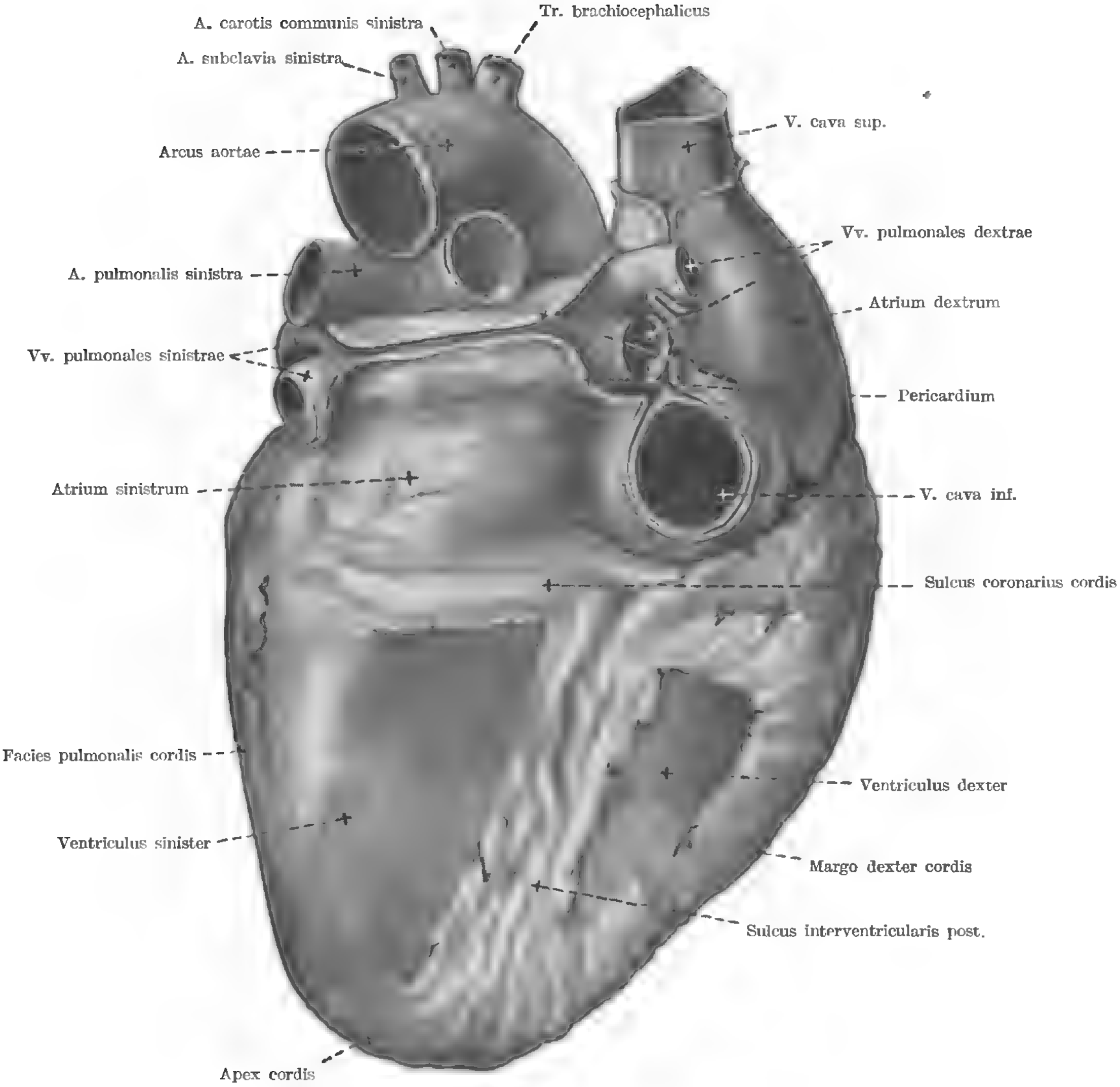

Fig. 183. BASIS ET FACIES DIAPHRAGMATICA CORDIS
(aspectus postero-inferior)

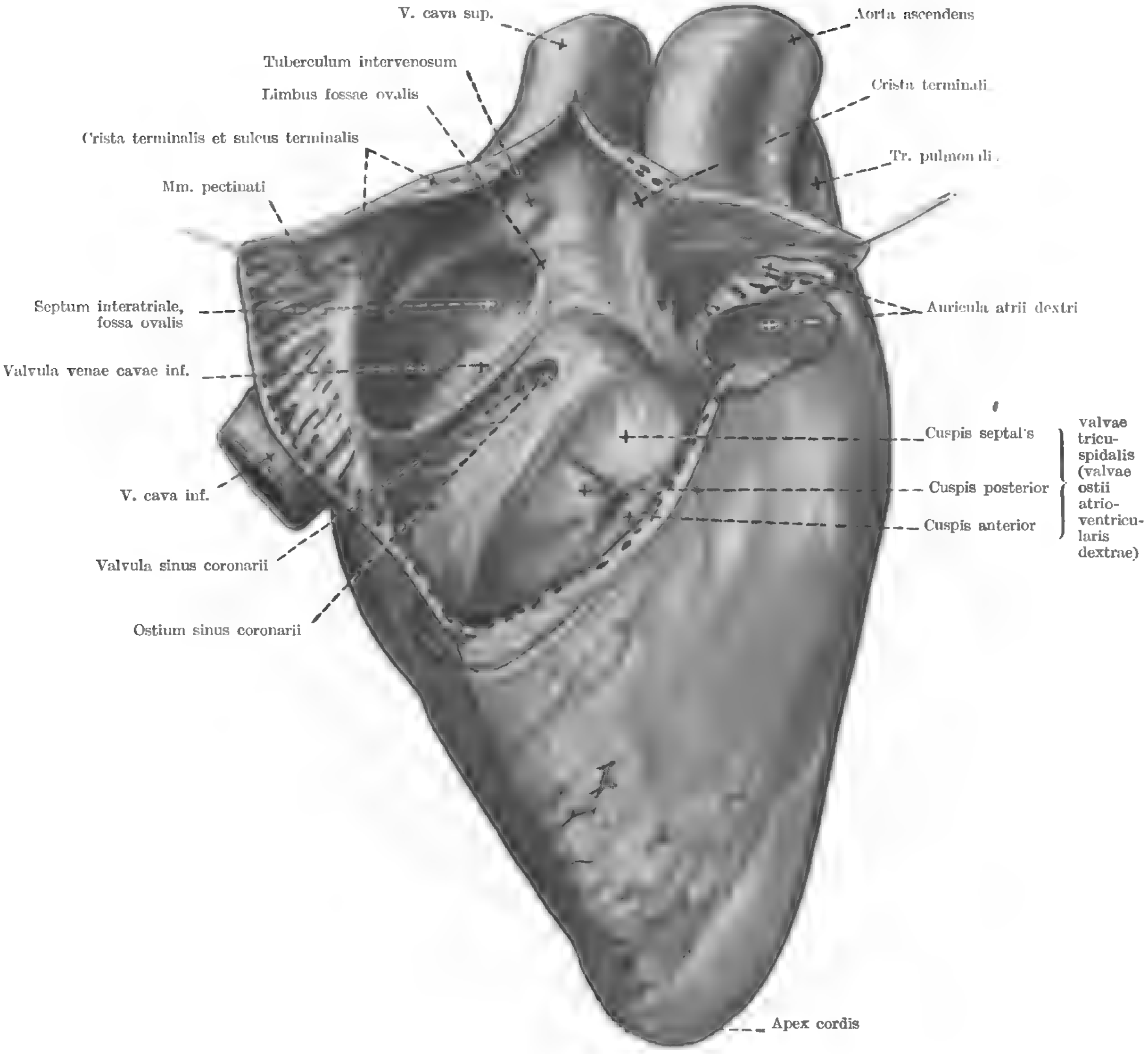

Fig. 184. ATRIUM DEXTRUM

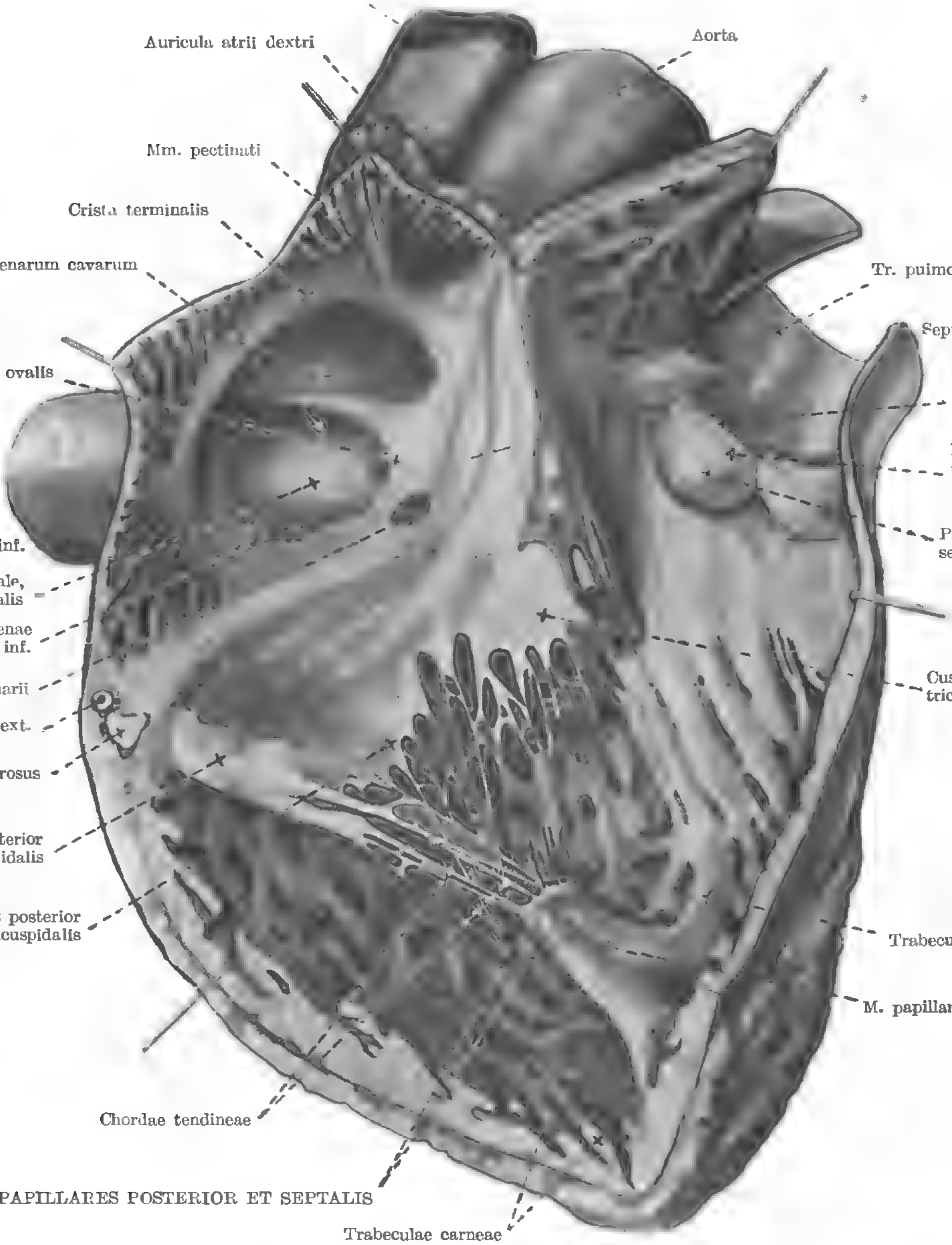

Fig. 185. ATRIUM, OSTIUM ATRIOVENTRICULARE ET VENTRICULUS DEXTRI
(valva atrioventricularis dextra seu tricuspidalis)

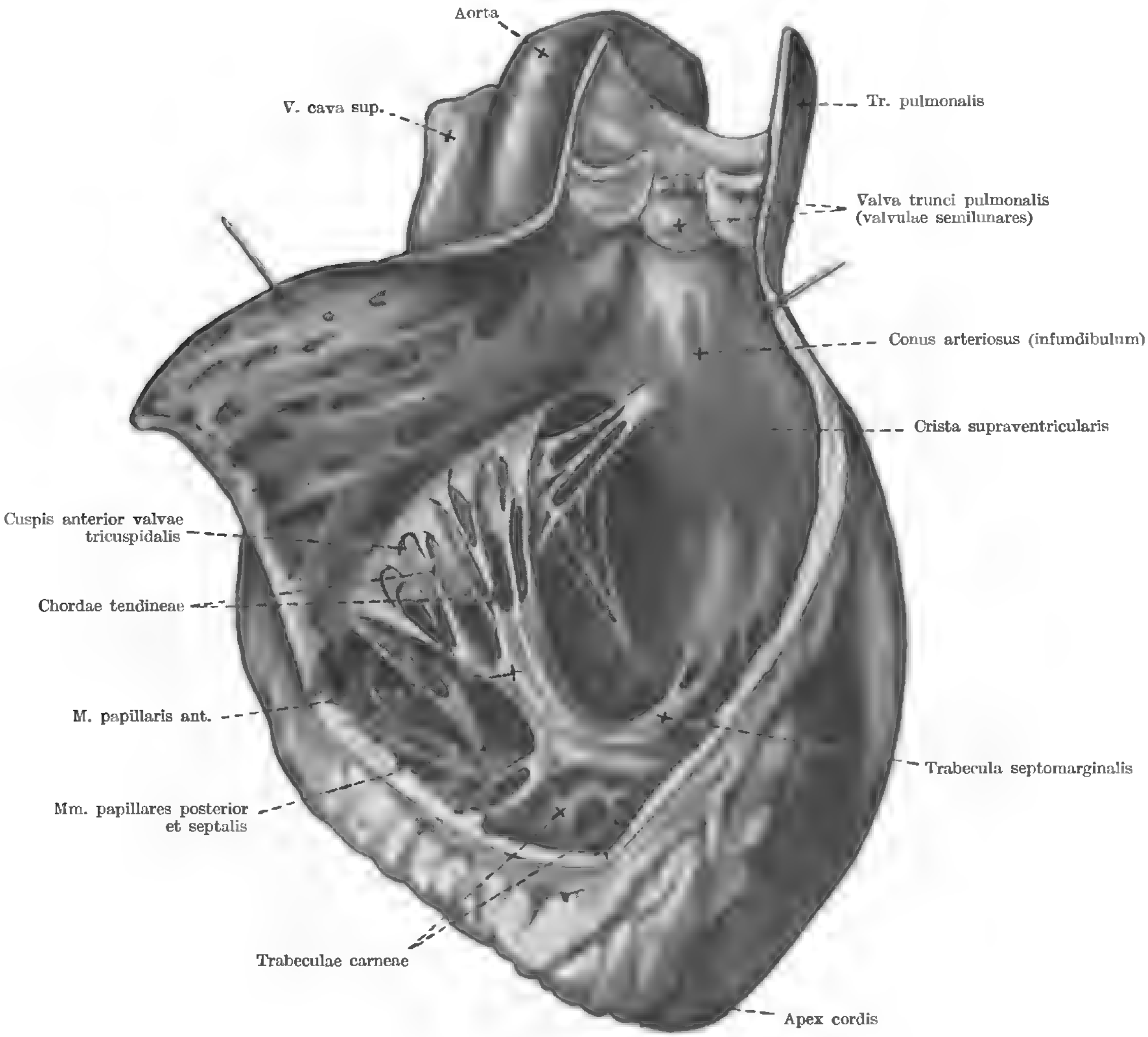

Fig. 186. VENTRICULUS DEXTER ET OSTIUM TRUNCI PULMONALIS
(valva atrioventricularis dextra et valva trunci pulmonalis)

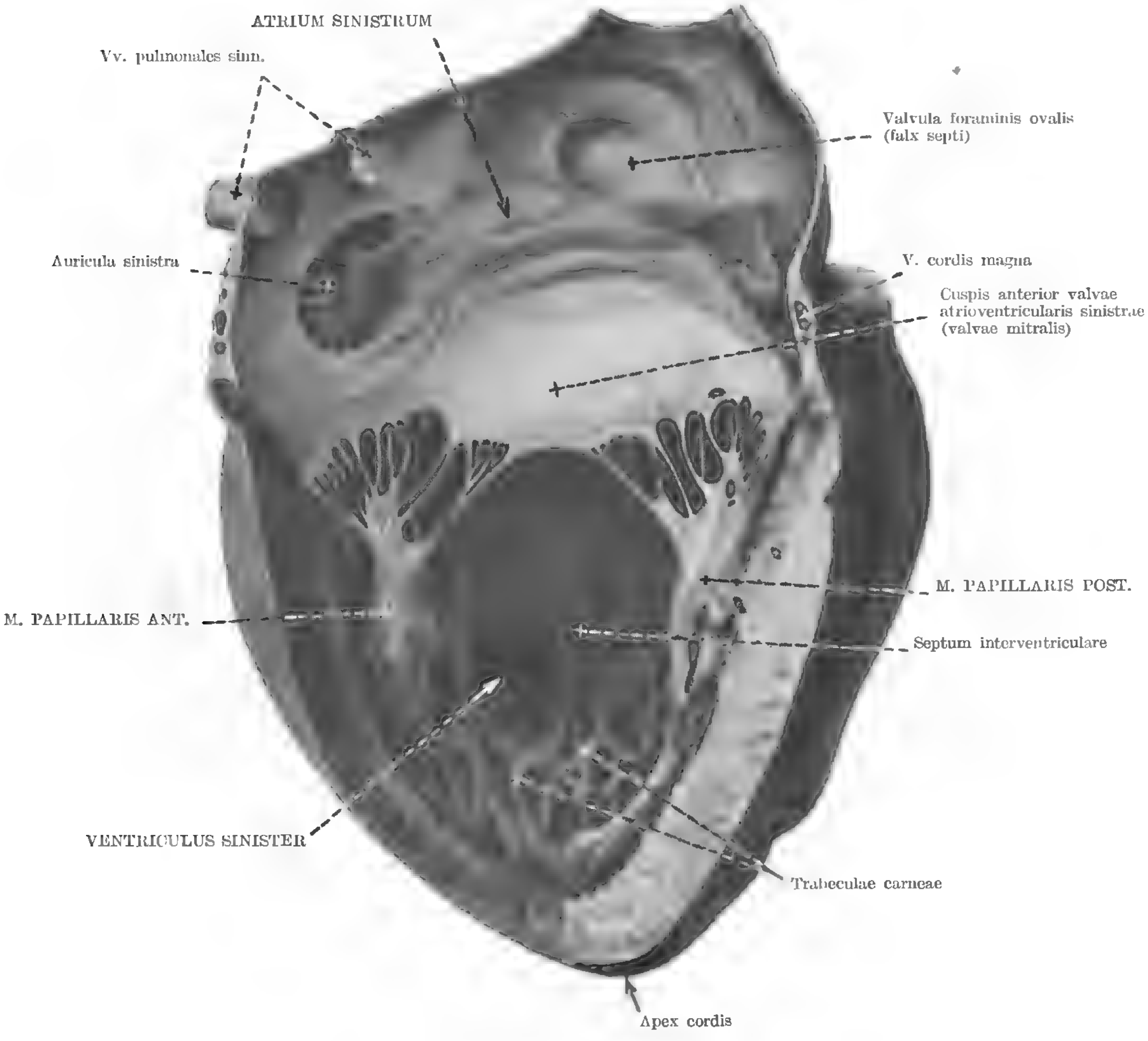

Fig. 187. ATRIUM, OSTIUM ATRIOVENTRICULARE ET VENTRICULUS SINISTRI
(valva atrioventricularis sinistra seu mitralis)

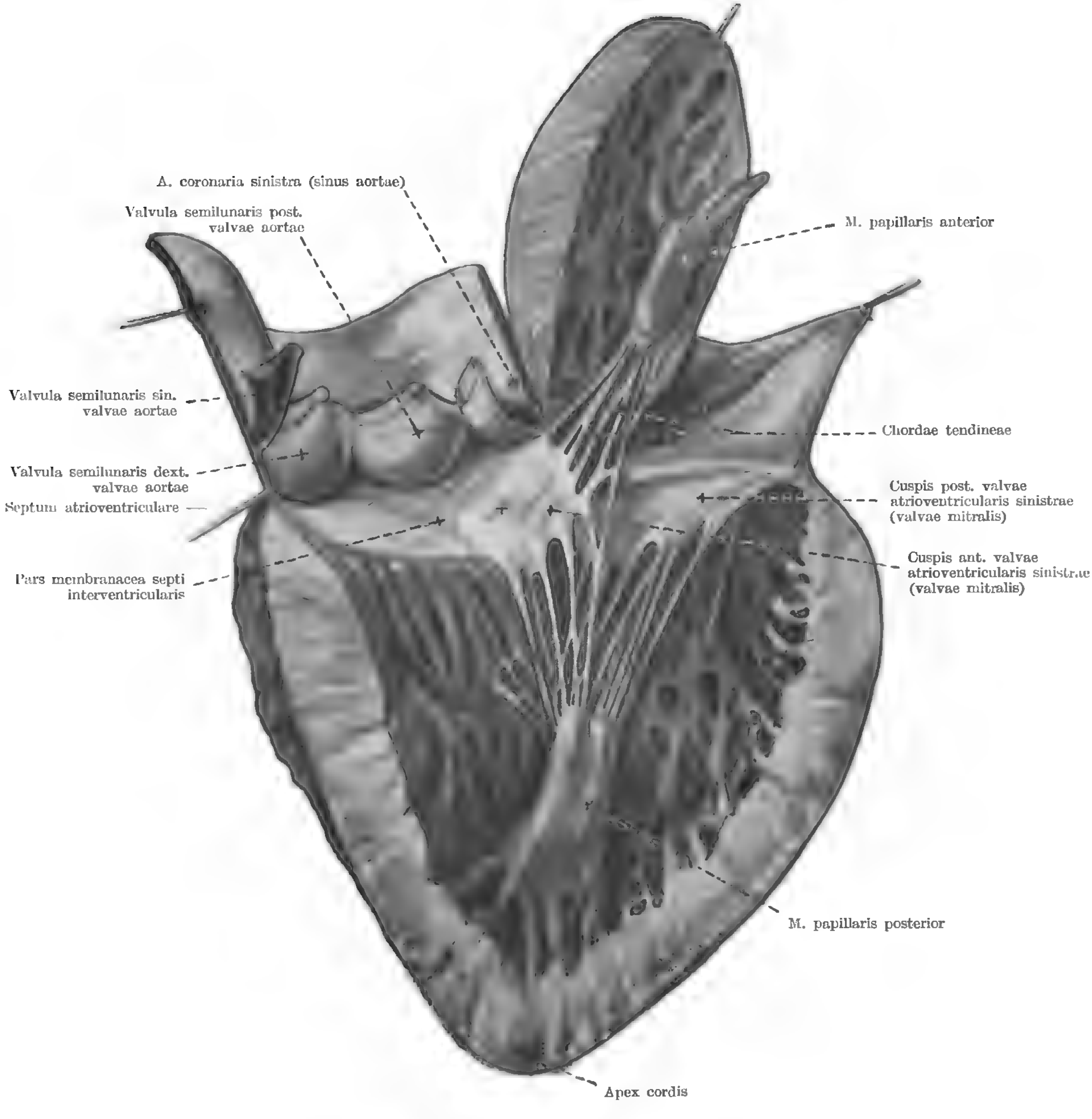

Fig. 188. VENTRICULUS ET OSTIUM ATRIOVENTRICULARE SINISTRA ET OSTIUM AORTAE
(valva atrioventricularis sinistra et valva aortae)

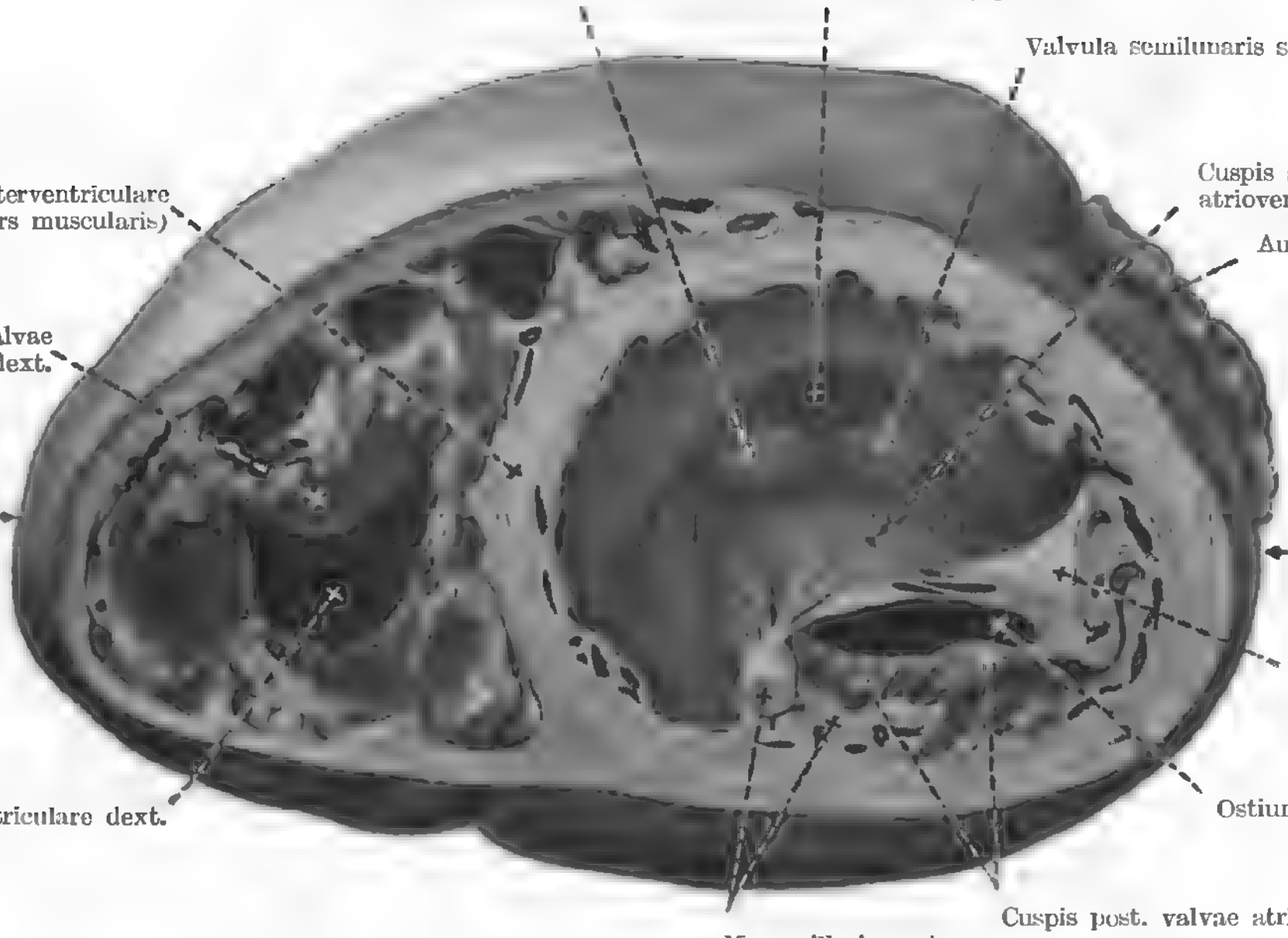

Fig. 189. VENTRICULI CORDIS
(sectio transversa, aspectus inferior)

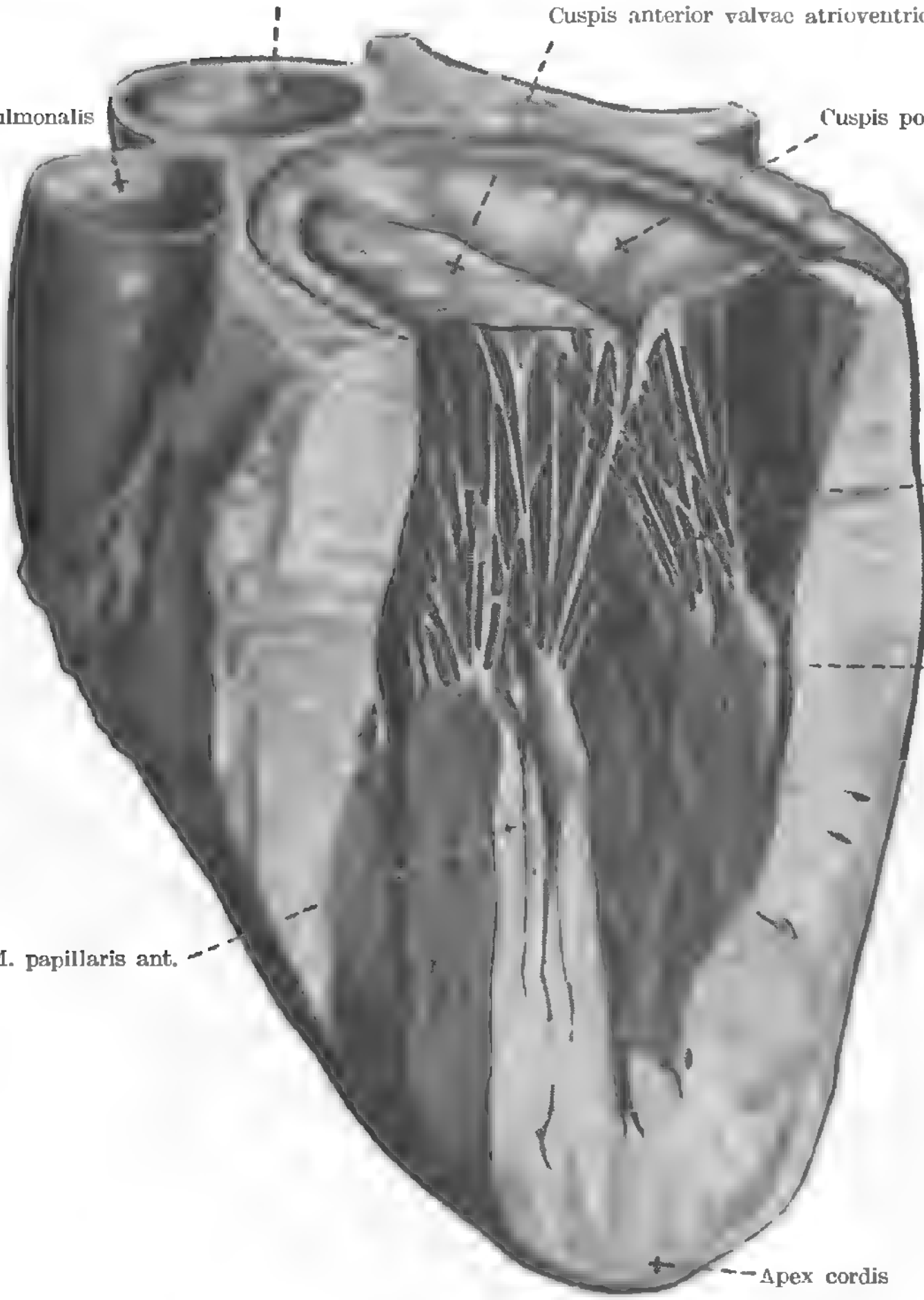

Fig. 190. OSTIUM ATRIOVENTRICULARE SINISTRUM ET VALVA OSTII
(valva mitralis et musculi papillares)

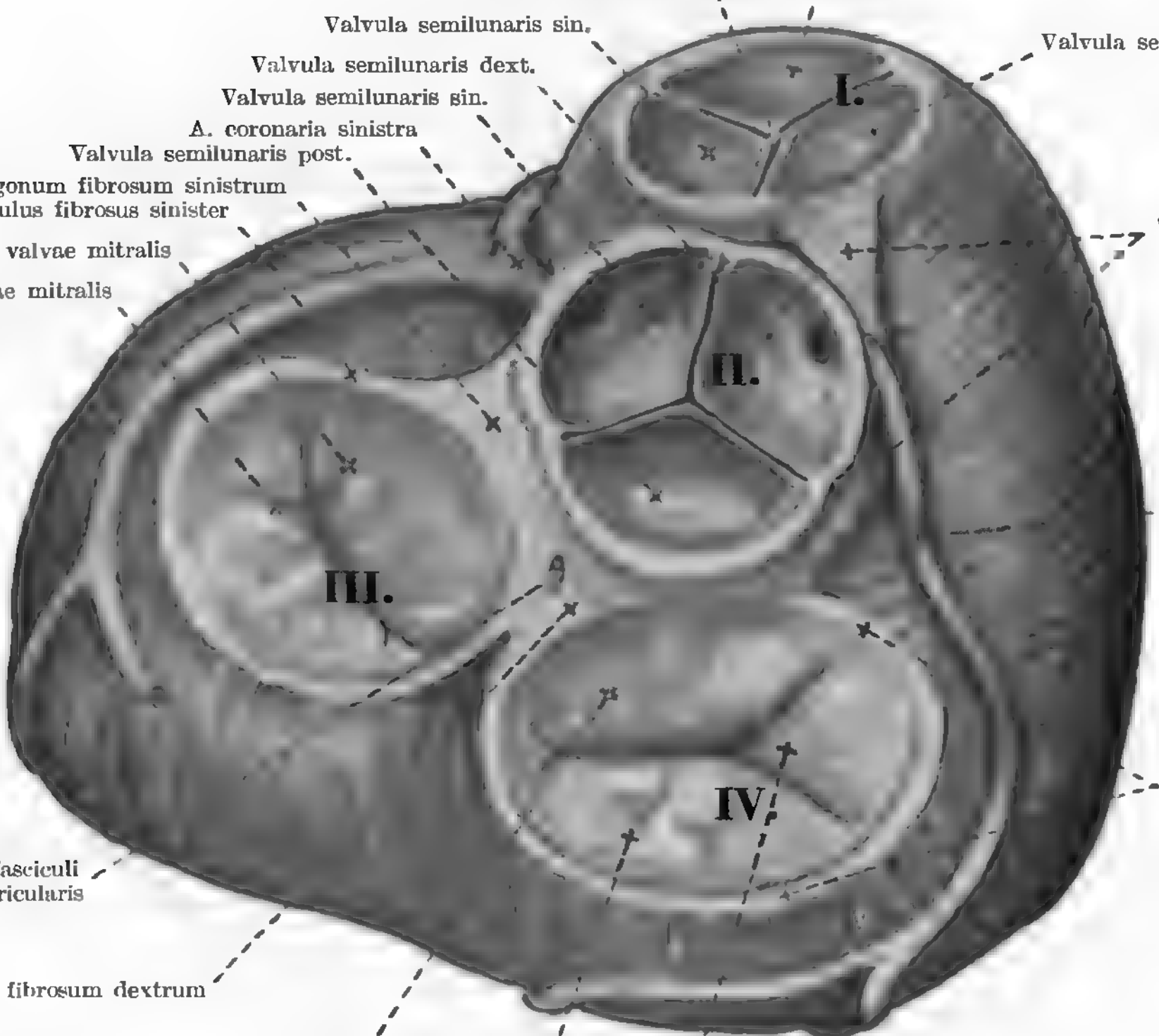

I. Ostium trunci pulmonalis
II. Ostium aortae
III. Ostium atrioventriculare sinistrum
IV. Ostium atrioventriculare dextrum

Fig. 191. ANULI FIBROSI ET OSTIA CORDIS
(valvae atrioventriculares, trunci pulmonalis et aortae; sectio coronalis)

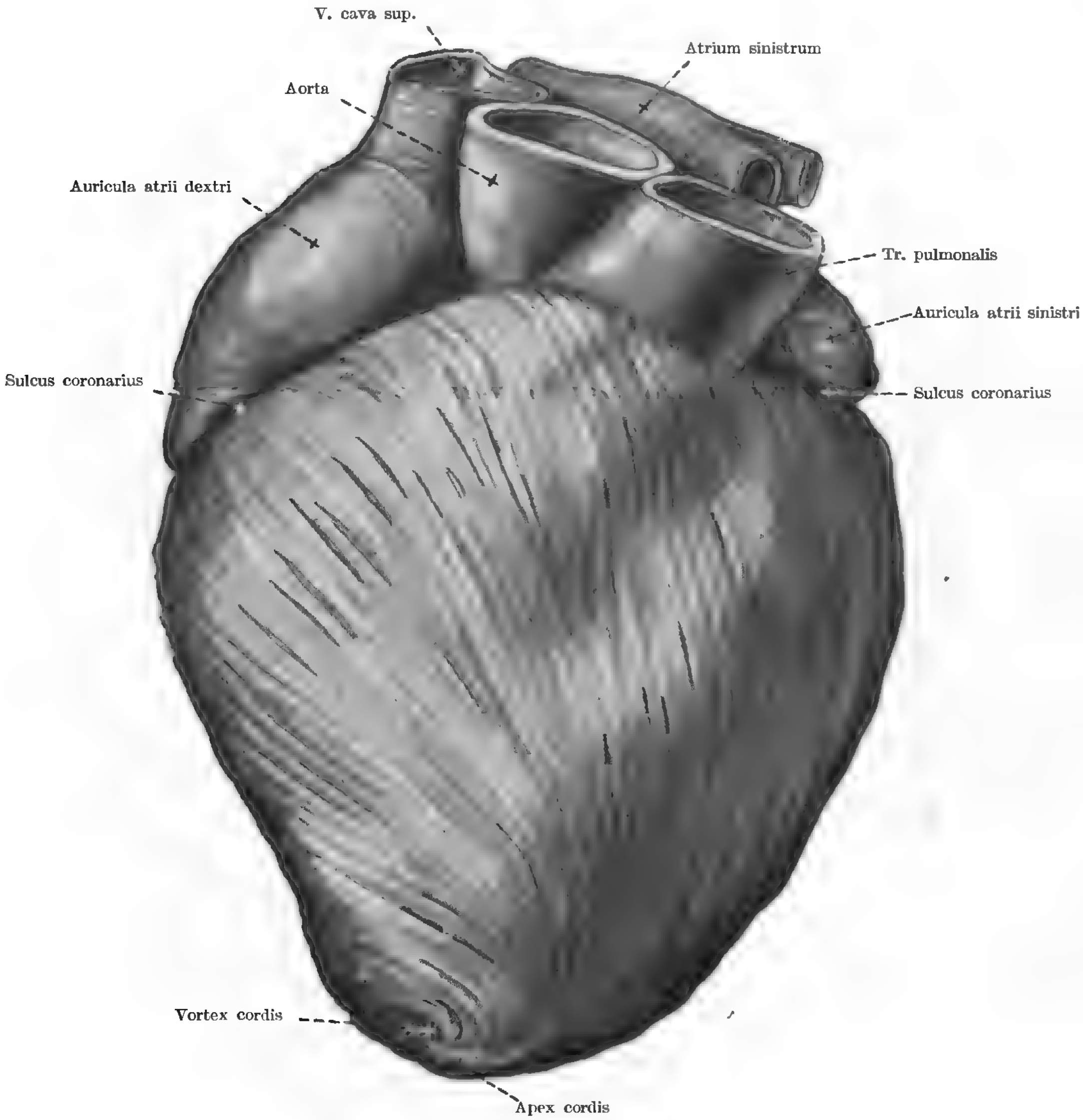

Fig. 192. MYOCARDIUM I.
(stratum superficiale, aspectus anterior)

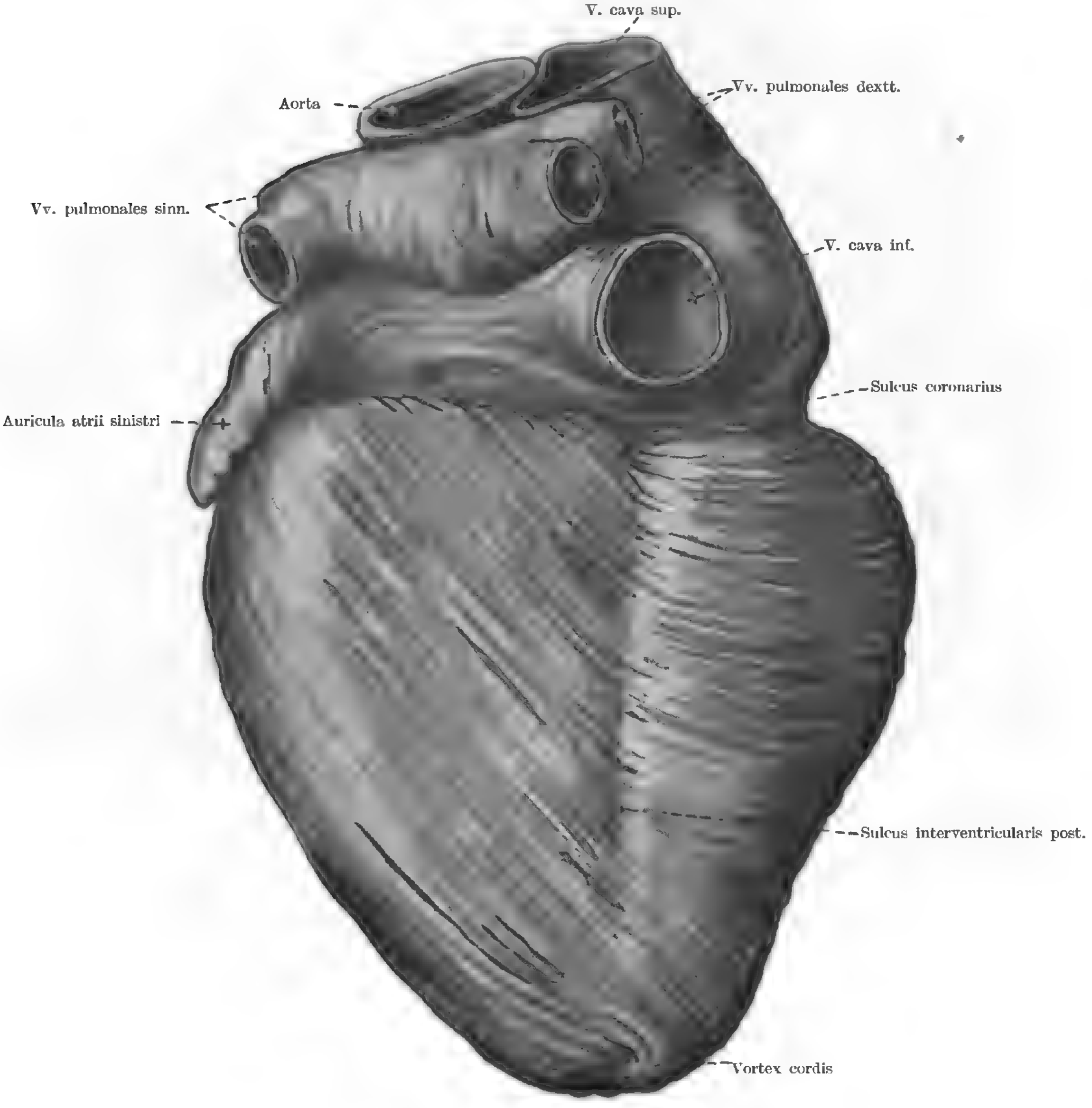

Fig. 193. MYOCARDIUM II.
(stratum superficiale, aspectus posterior)

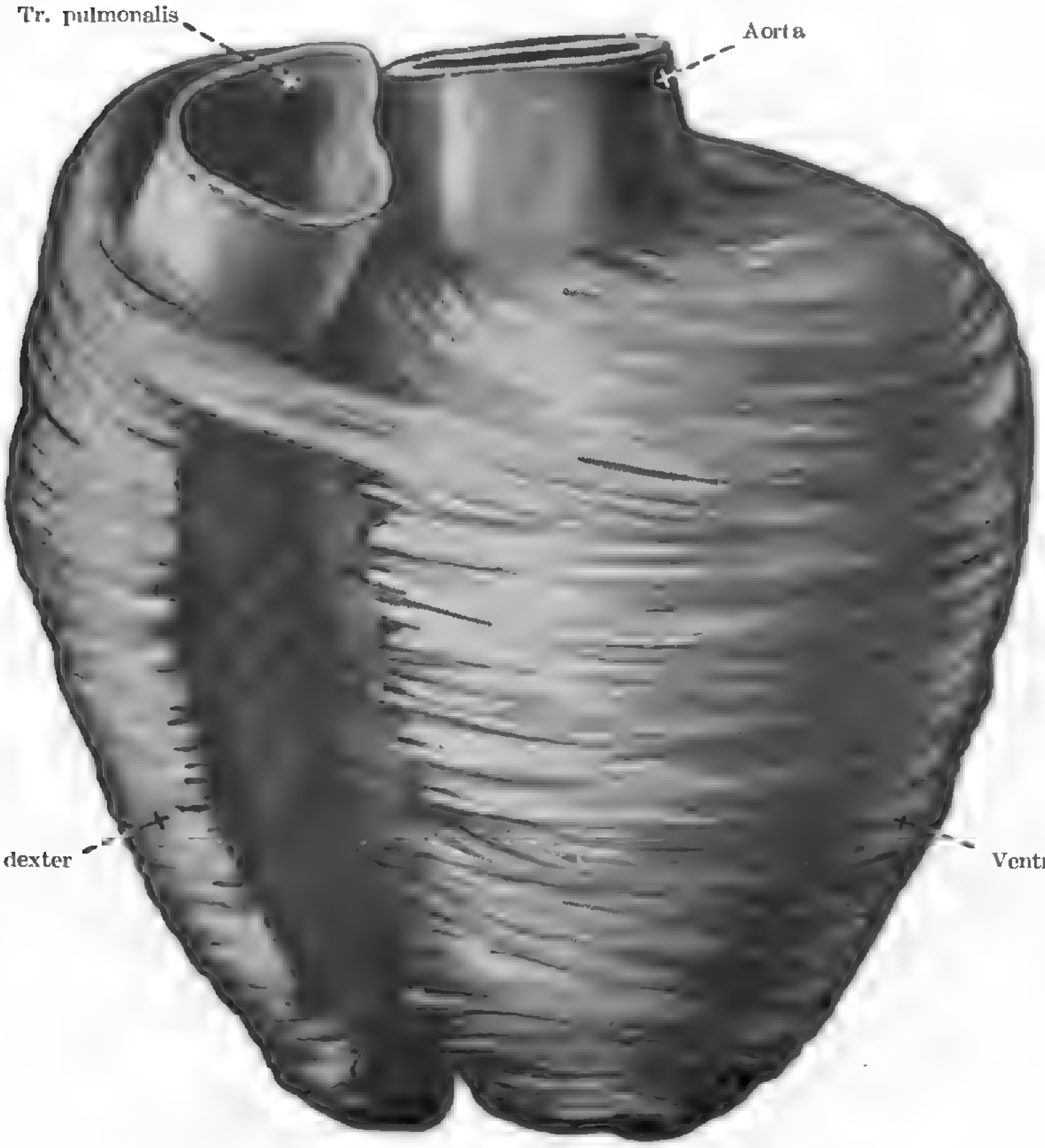

Fig. 194. MYOCARDIUM III.
(fibrae circulares)

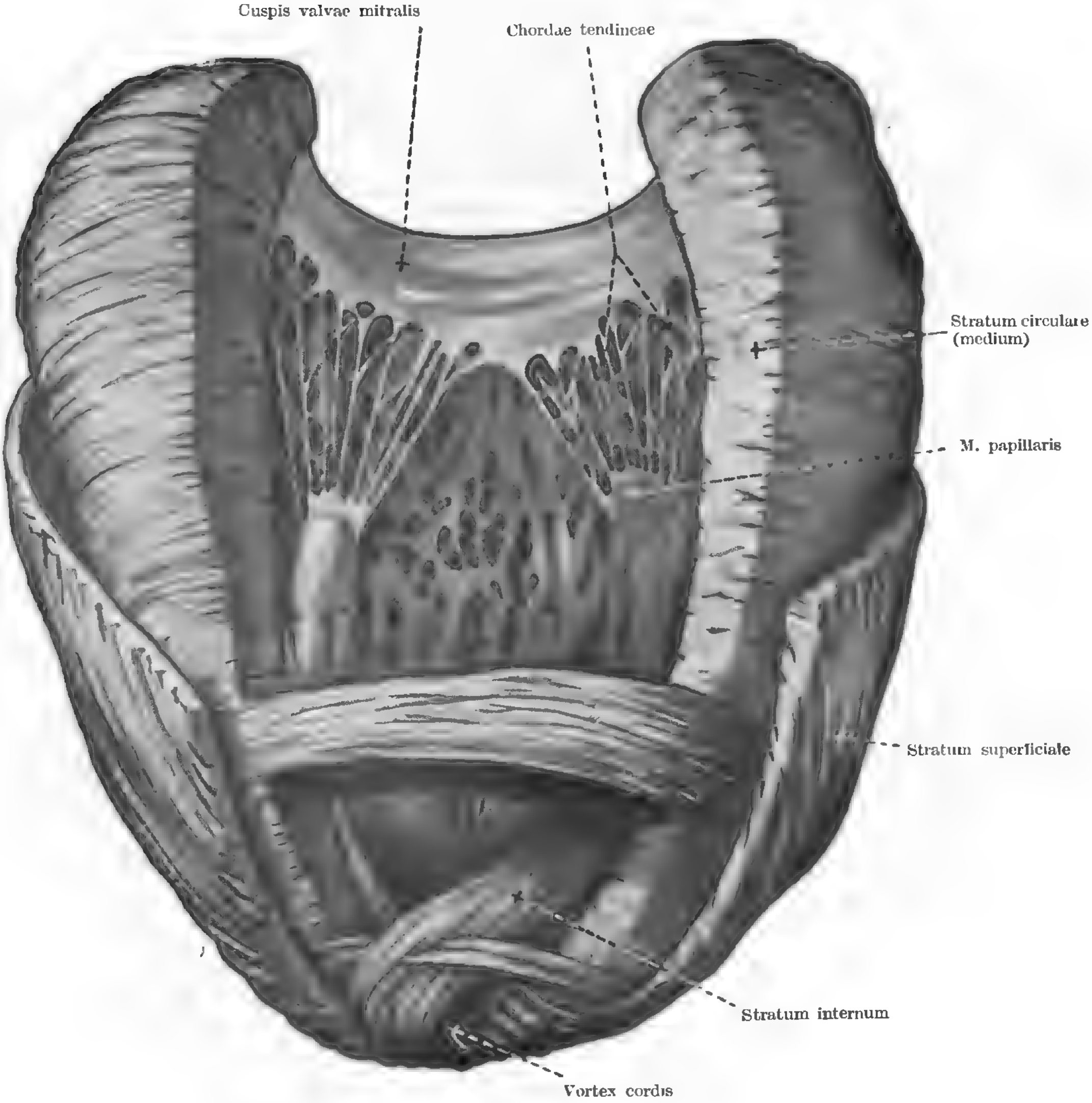

Fig. 195. MYOCARDIUM IV.
(structura ventriculi sinistri)

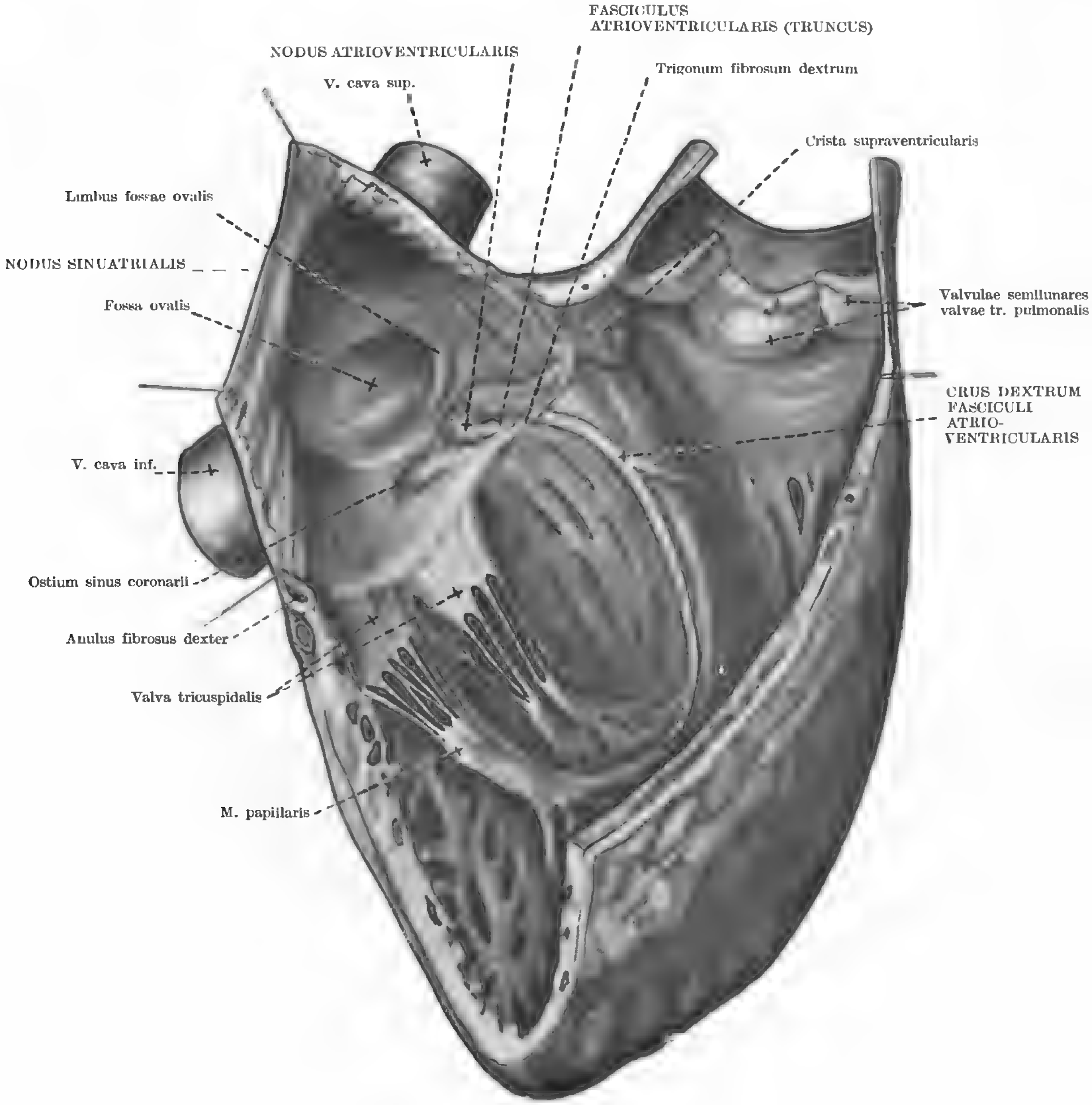

Fig. 196. NODUS SINUATRIALIS, NODUS ATRIOVENTRICULARIS
ET FASCICULUS ATRIOVENTRICULARIS CORDIS I.
(crus dextrum)

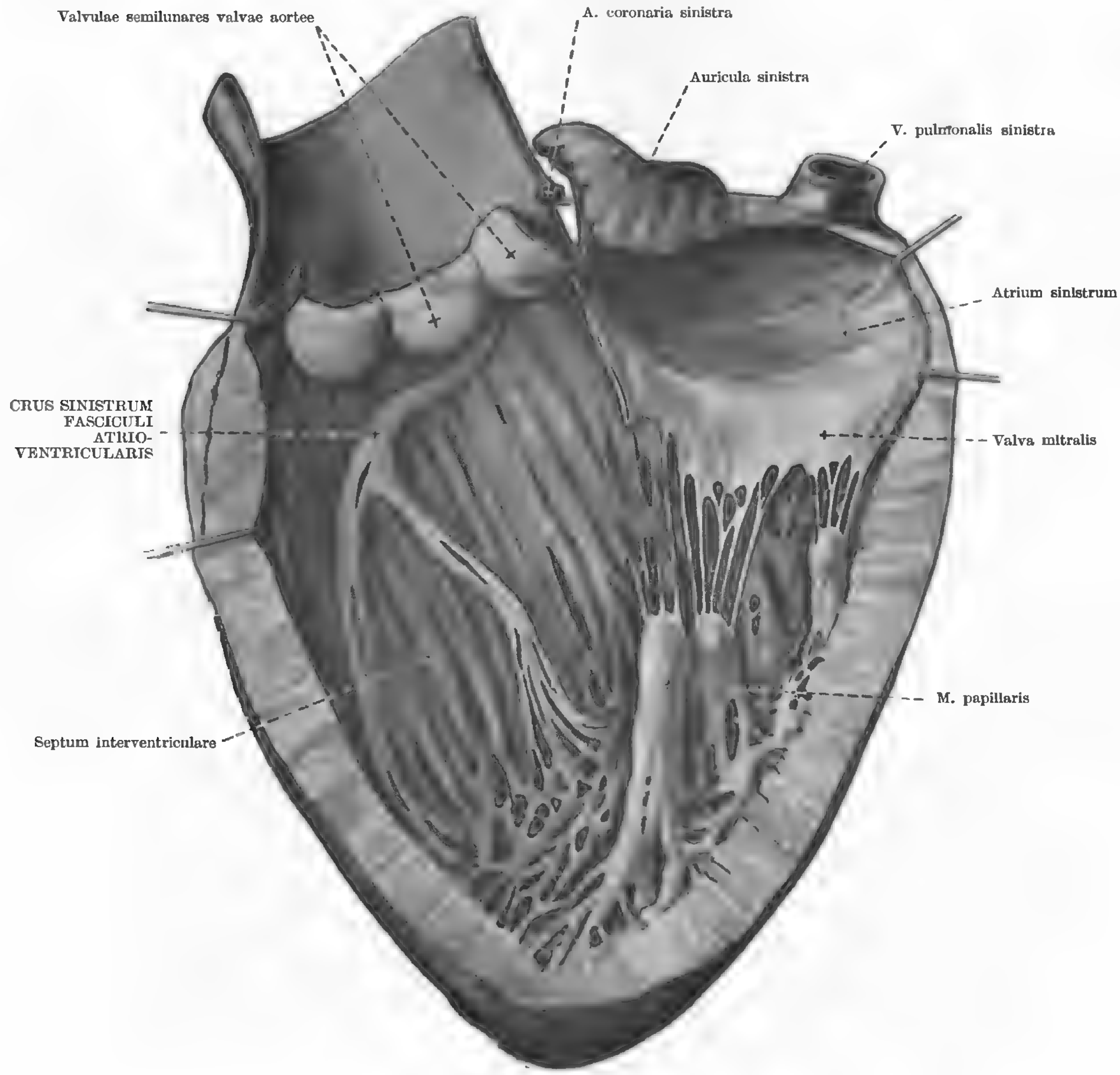

Fig. 197. FASCICULUS ATRIOVENTRICULARIS CORDIS II.
(crus sinistrum)

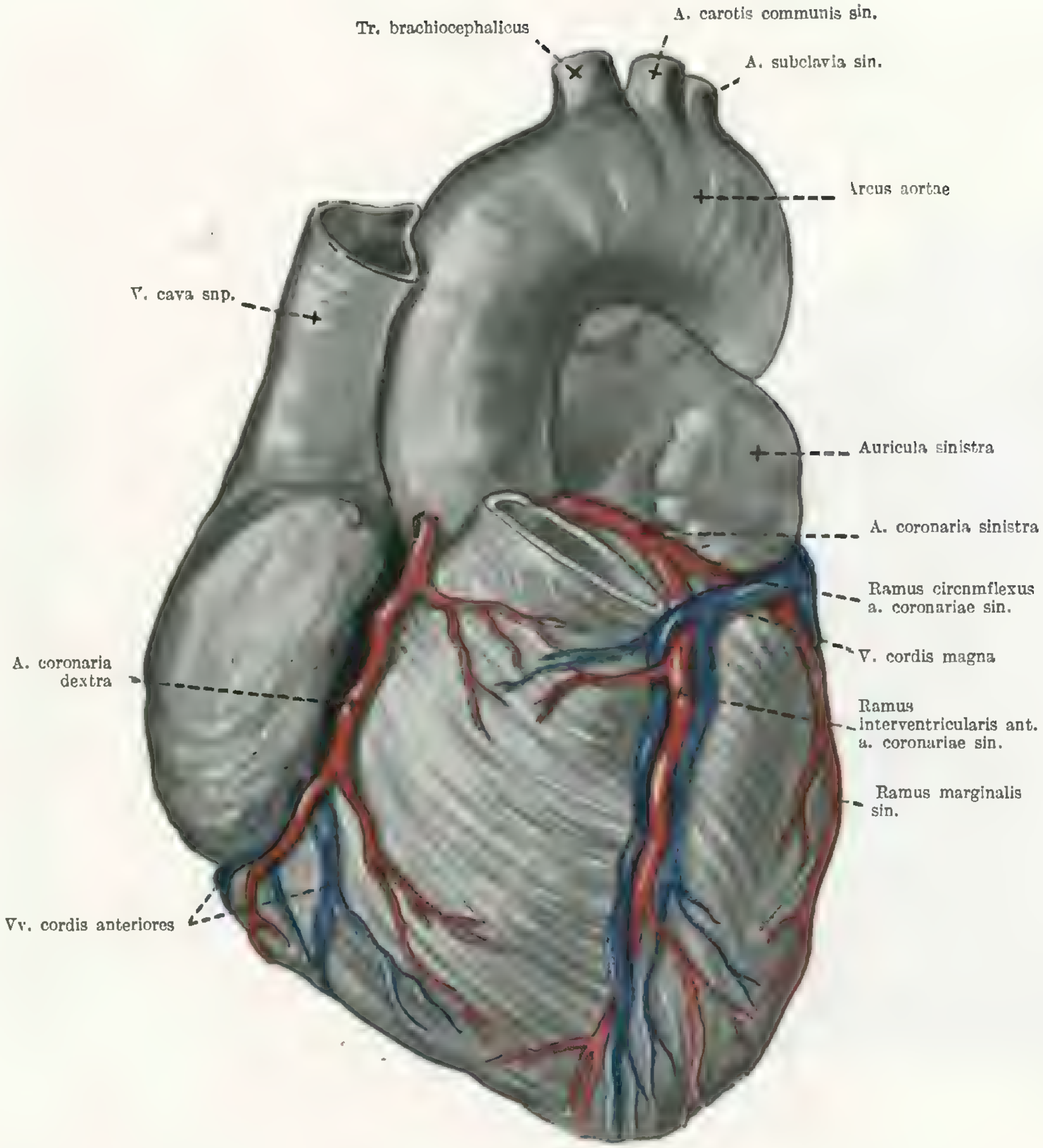

Fig. 198. VASA CORDIS I.
(aspectus anterior)

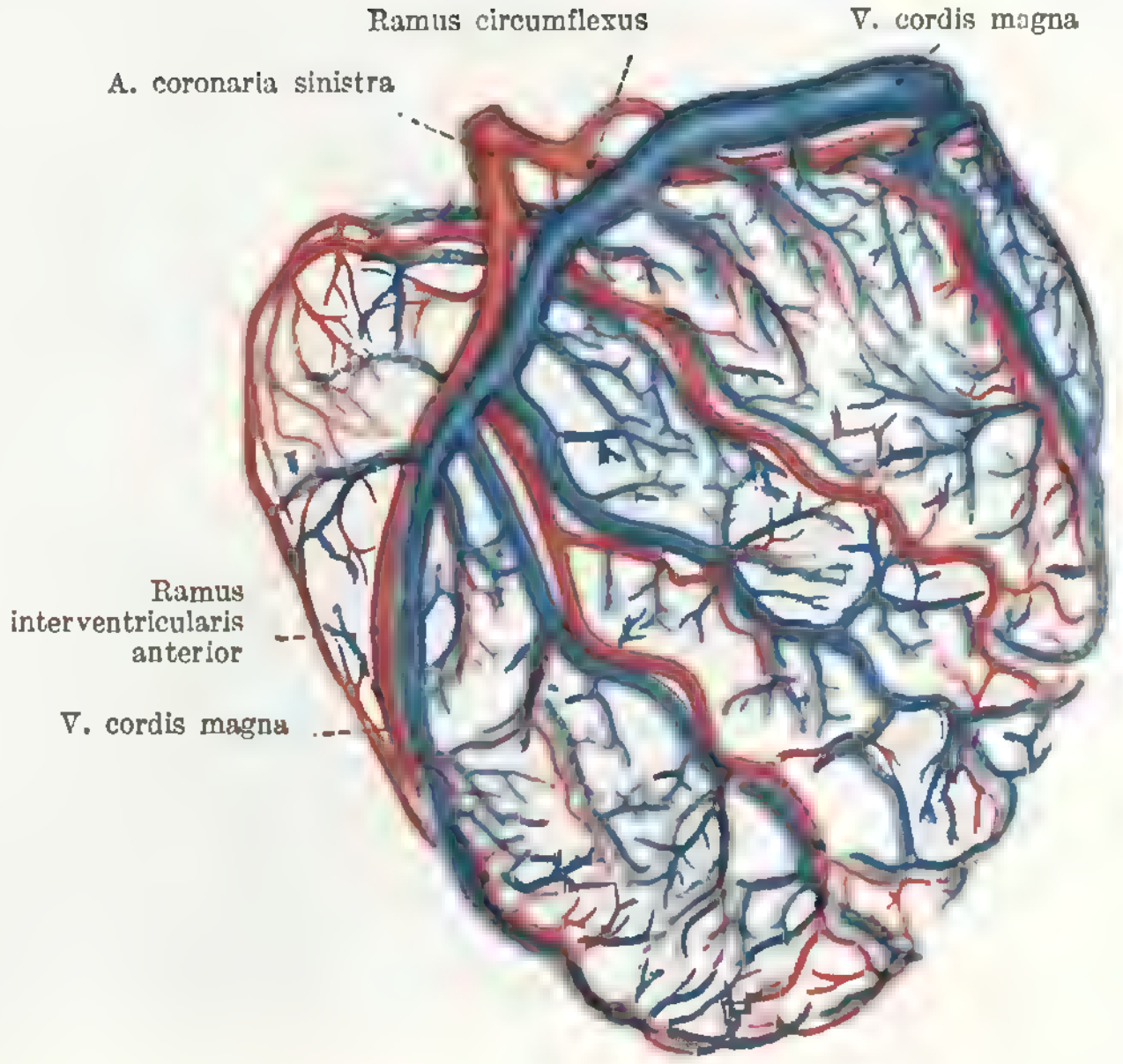

Fig. 199. VASA CORDIS II.
(preparatum injectum et corrosum fecit F. Kádár)

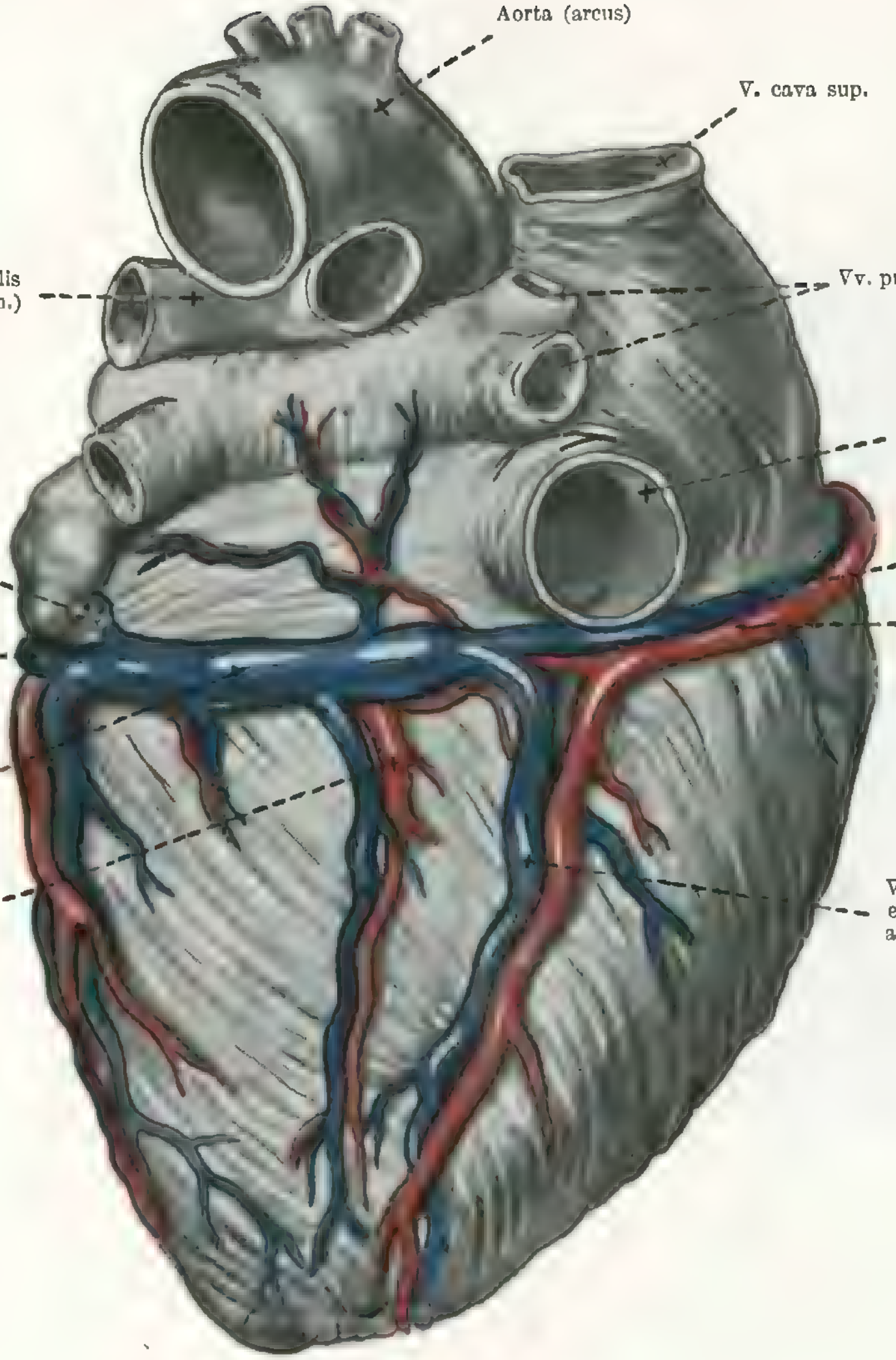

Fig. 200. VASA CORDIS III.
(aspectus posterior)

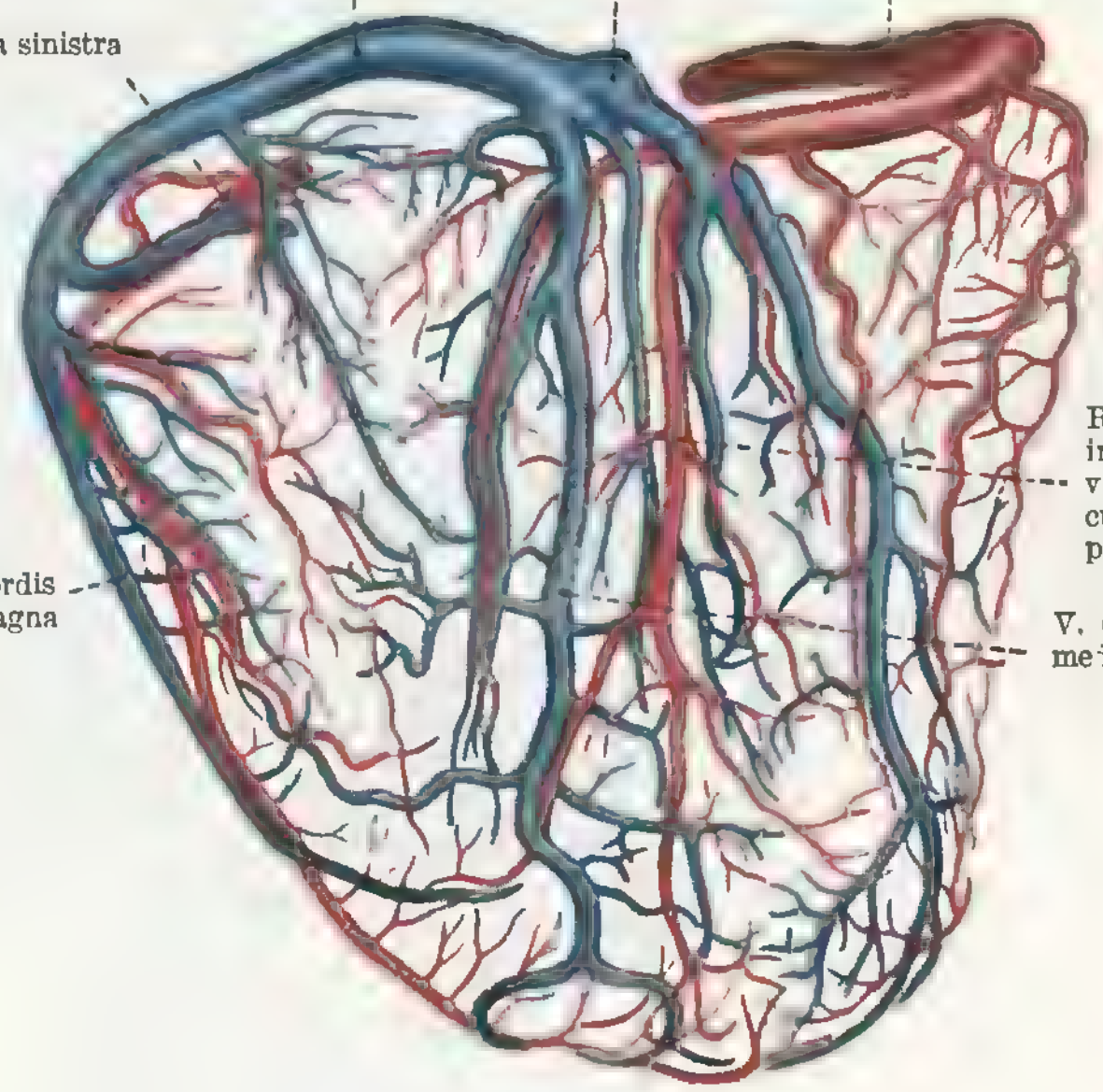

Fig. 201. VASA CORDIS IV.
(preparatum injectum et corrosum fecit F. Kádár)

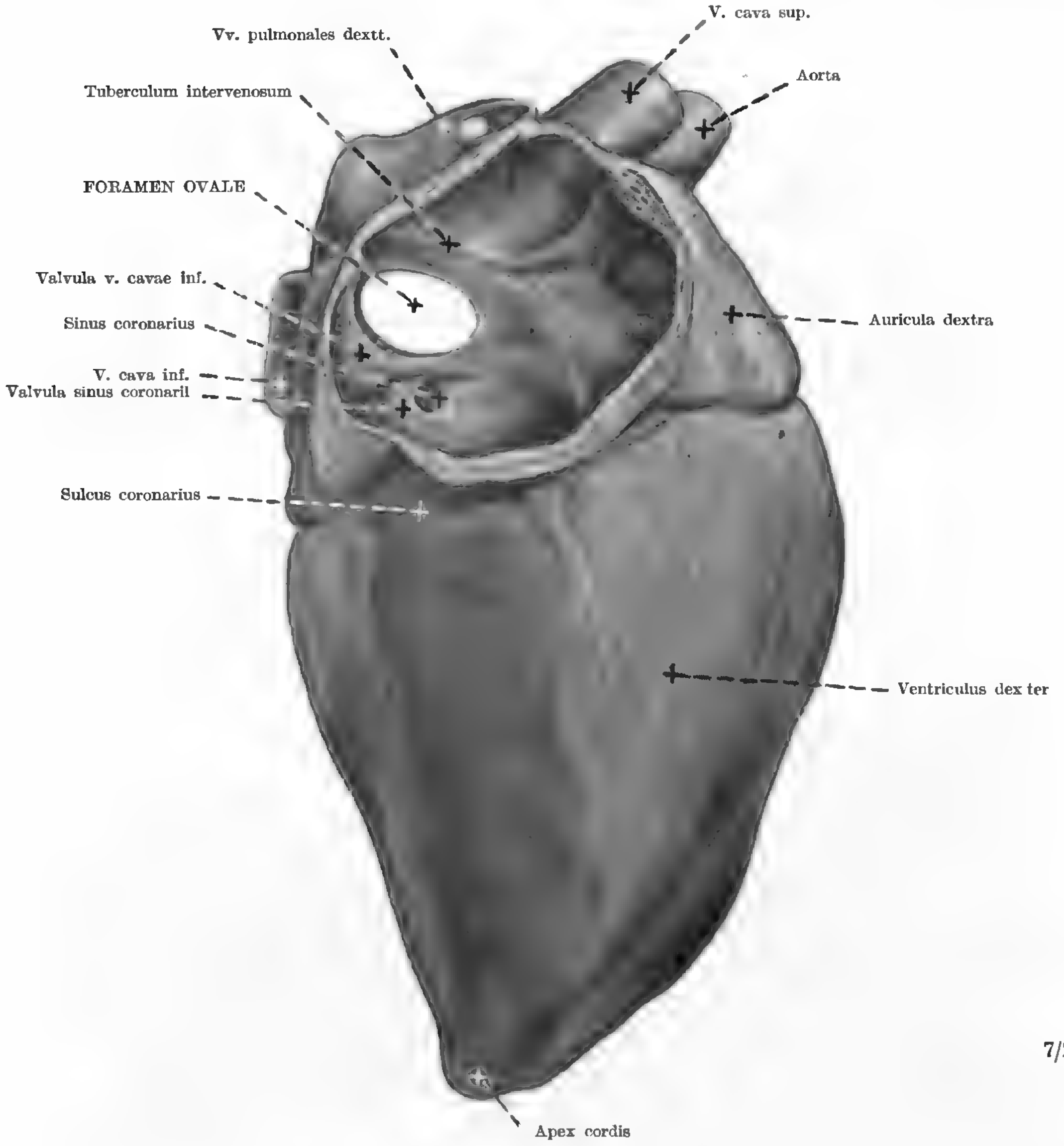

7/2

Fig. 202. COR FOETALE
(septum interatriale cum foramine ovali)

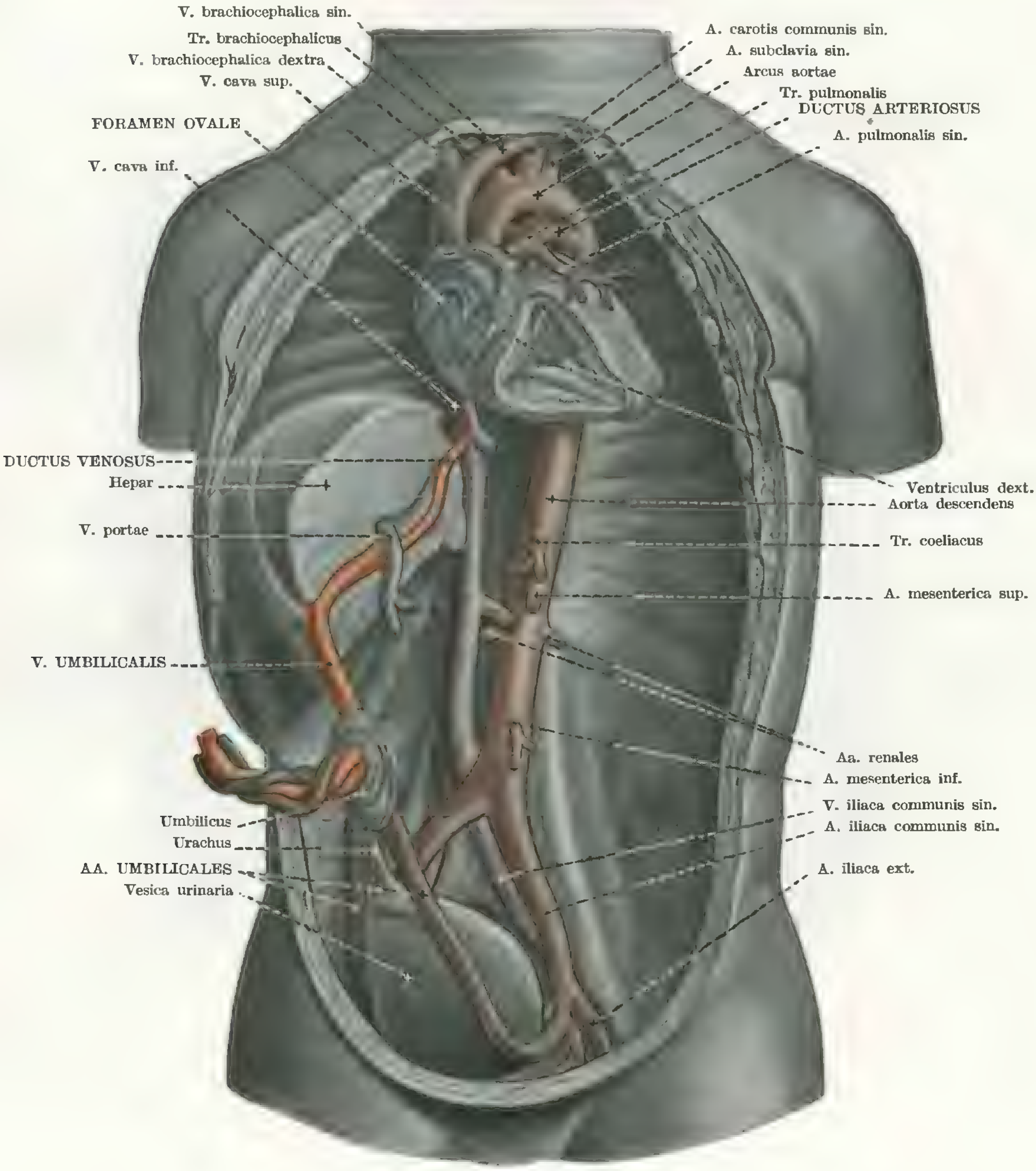

Fig. 203. CIRCULATIO FOETALIS
(arteriae et vena umbilicales)

Fig. 204. SITUS CORDIS ET PERICARDIUM I.

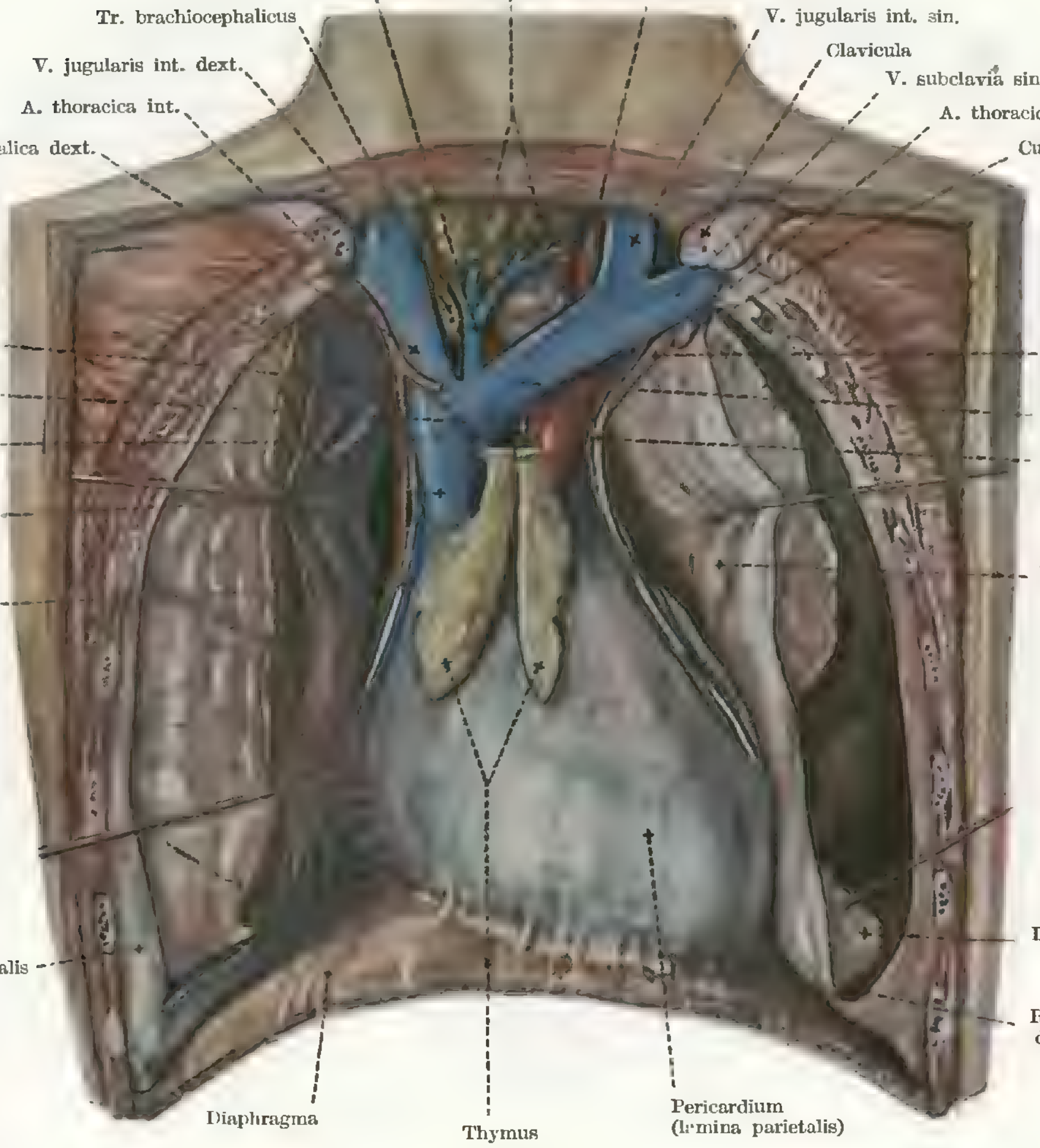

Fig. 205. SITUS CORDIS ET PERICARDIUM II.

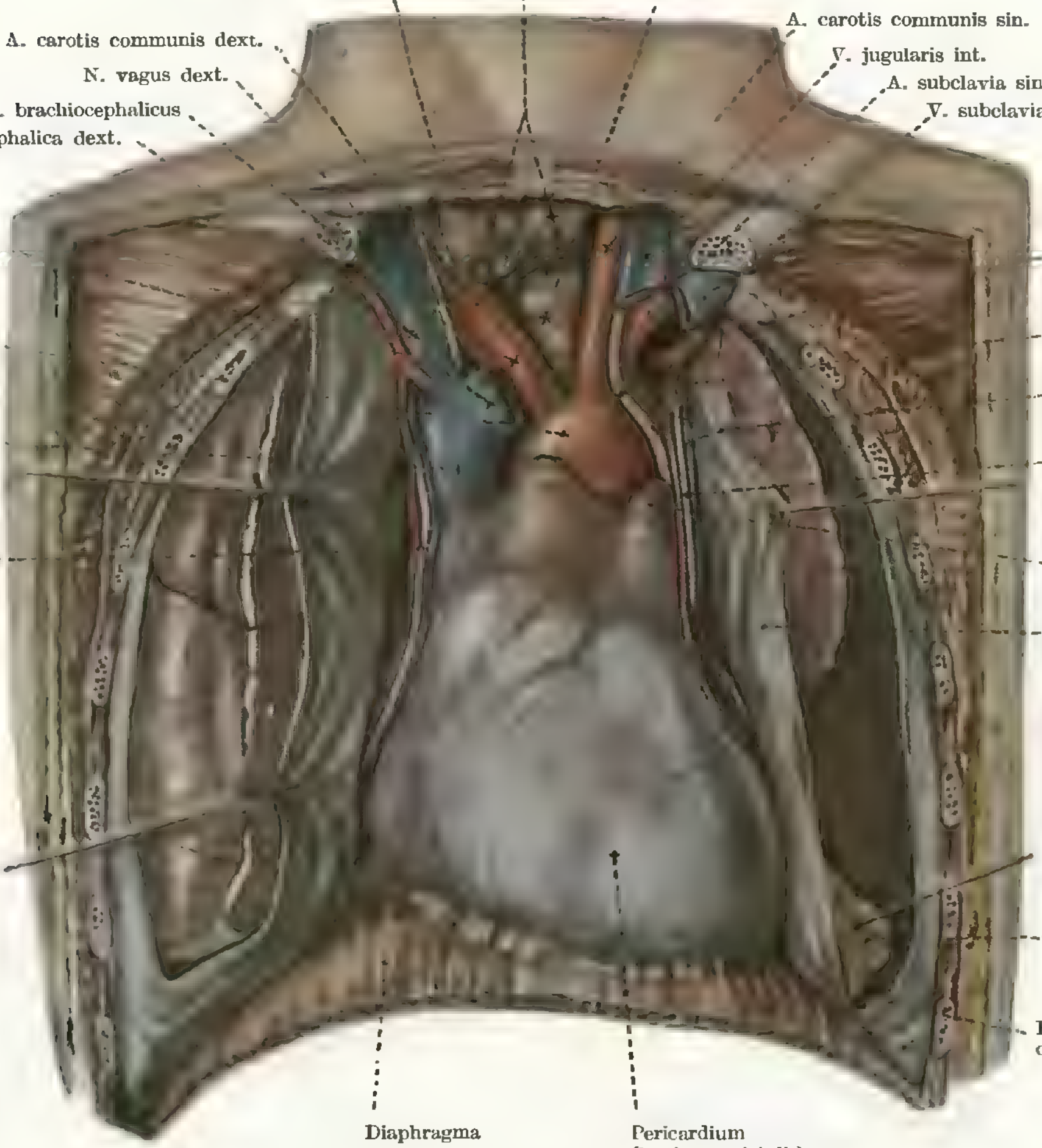

Fig. 206. SITUS CORDIS ET PERICARDIUM III.

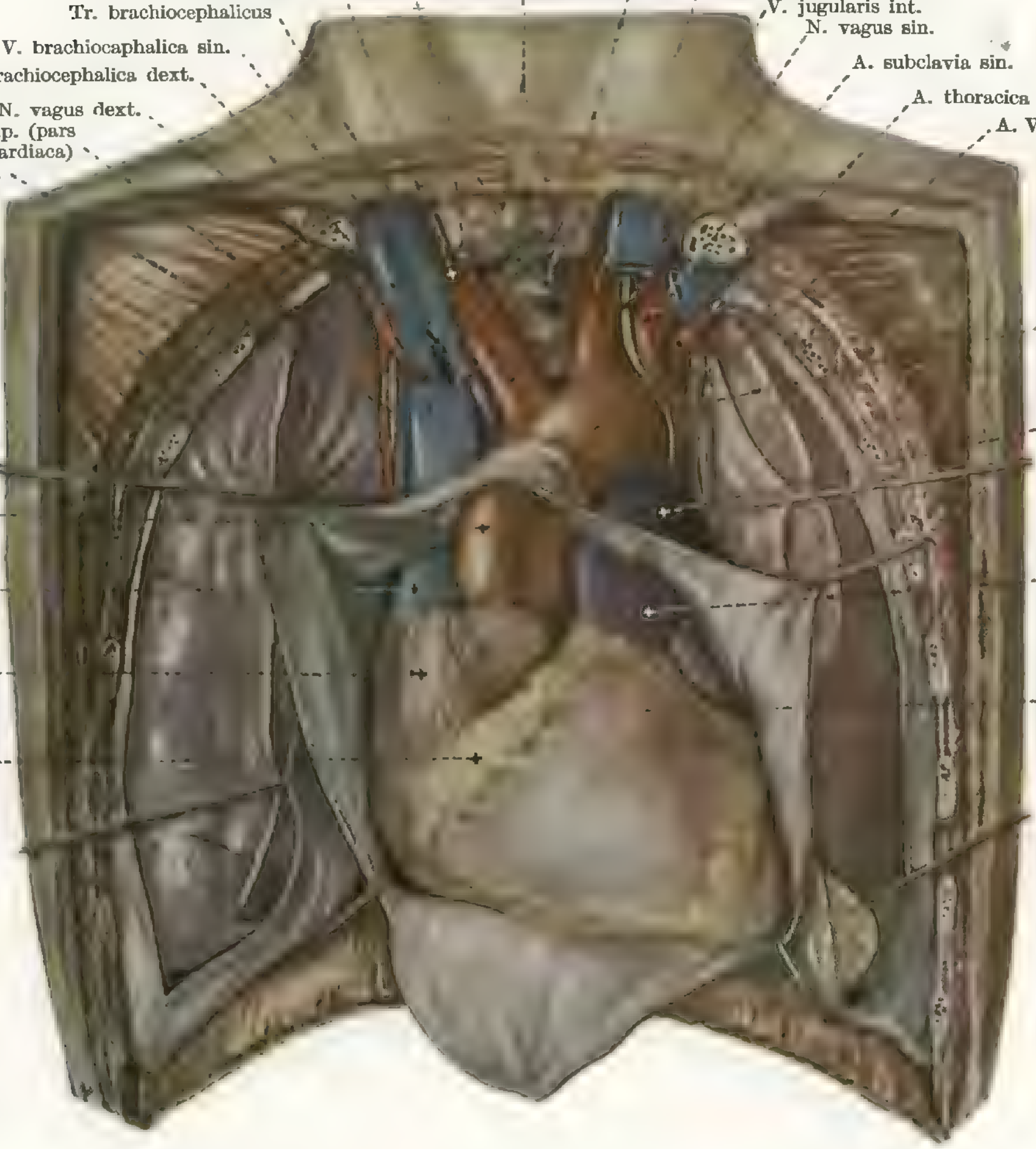

Fig. 207. SITUS CORDIS ET PERICARDIUM IV.

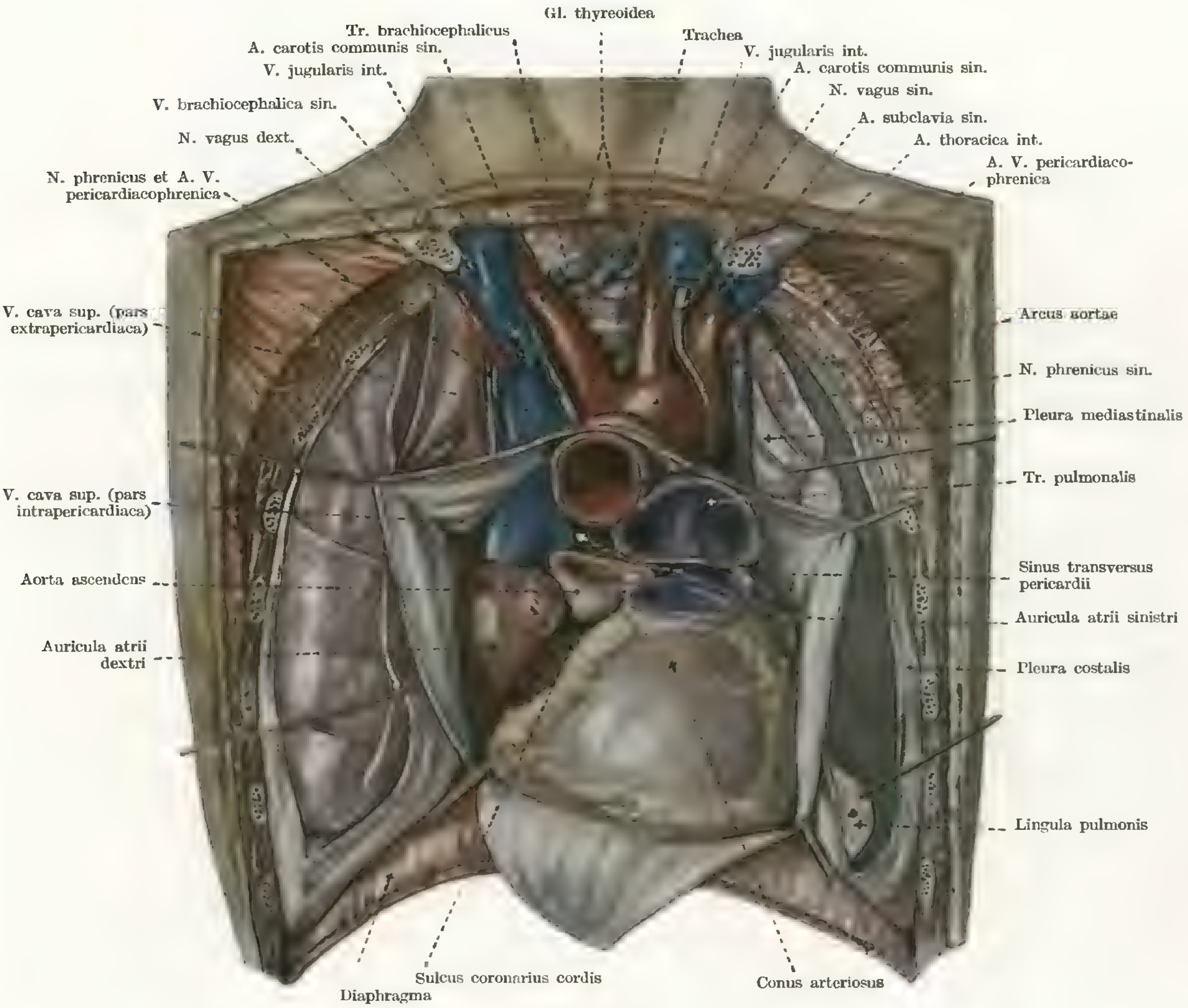

Fig. 208. SITUS CORDIS ET PERICARDIUM V.

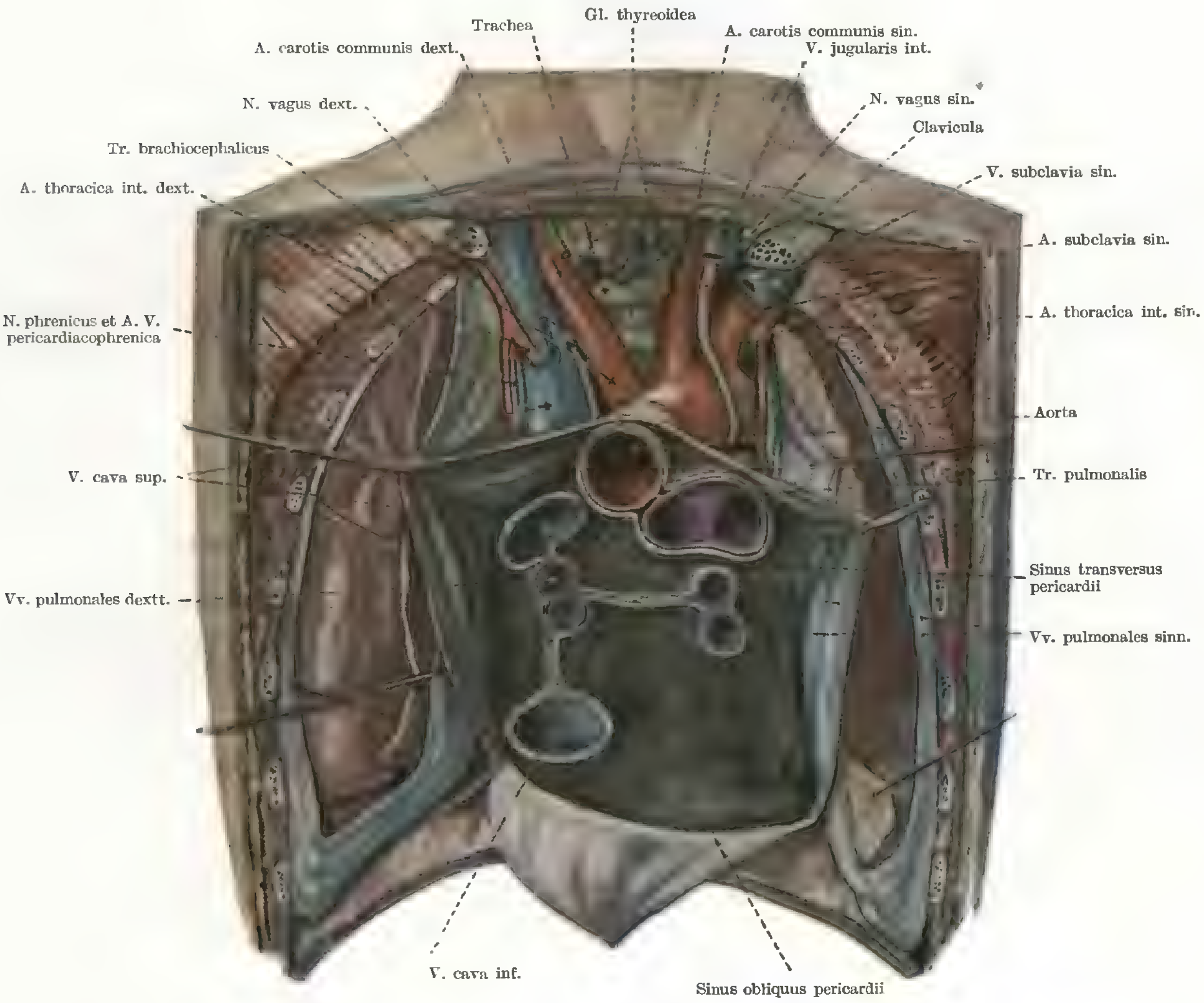

Fig. 209. SITUS CORDIS ET PERICARDIUM VI.

Атлас составлен на основе *систематической анатомии*. Указатель составлен в алфавитном порядке и содержит все встречающиеся в атласе выражения латинской номенклатуры, чтобы тем самым облегчить сравнение и дифференцирование терминов, а также общую ориентацию в анатомии.

В книге обычно используются термины Парижской анатомической номенклатуры (1955) с учетом части видоизменений, принятых в Нью-Йорке в 1960 году. Однако такие изменения, которые далеки от орфографии латинского языка (например, esophagus, thyroidea вместо oesophagus, thryeoidea) не приняты во внимание.

Термины Парижской анатомической номенклатуры напечатаны в указателе шрифтом антиква.

Курсивом, на втором месте, напечатаны старые термины Базельской (1895) и Йенской (1935) анатомических номенклатур, которые не переняты в Парижскую. Наиболее важные из них приведены в общем указателе в третьем томе самостоятельно, в алфавитном порядке, там же дается указание на новый термин.

В отдельных случаях, если соответствующих выражений нет в Парижской анатомической номенклатуре, оказалось необходимым сохранить выражения старых номенклатур. Эти термины также приведены курсивом.

*-ой обозначены те выражения, которые ни в одной из номенклатур не фигурируют официально, но употребление которых целесообразно и распространено в практике.

Приведенные в указателе цифры всегда указывают на *номер рисунка*.

Напечатанные курсивом номера указывают на то, что данное выражение является важнейшим на рисунке или фигурирует в подписи к рисунку.

д-р Б. Зольнаи

A

acetabulum 127, 142, 146, 161, 166
*acinus pulmonis 114
aditus laryngis 21, 31, 34, 39, 79, 97, 98, 100, *102*
*adnexum 159
ala major ossis sphenoidalis, *ala magna ossis sphenoidalis* 24, 85
— minor ossis sphenoidalis, *ala parva ossis sphenoidalis* 31, 32, 173
— nasi 2
— ossis ilii, *ala ossis ilium* 167, 168
alveolus (-i)
— dentales 13, 15
— — arcus inferioris *15*
— — — superioris *13*
— dentis molaris II. permanentis 17
— pulmonum 114
ampulla ductus deferentis 129, 133, 143, 144, 145
— hepatopancreatica 53
— recti *61*, 62, 135
— tubae uterinae 156, 157, 159, 160
angiologia 181—209
angulus mandibulae 6, 32
— oris 2
*angustia aortica oesophagi 39
* — cricoidea oesophagi 39
* — diaphragmatica oesophagi 39
*ansae vasculares infundibuli hypophyseos 175
anulus (-i)
— fibrosus, *annulus fibrosus* 185, *191*, 196
— — dexter 191
— — sinister 191
— inguinalis superficialis, *annulus inguinalis subcutaneus* 141
anus 78, 146, 163, 164, 165
aorta, vide etiam: arcus, bulbus aortae *37*, *38*, 126, 181, 185, 186, 190, 192, 193, 194, 200, 202, 209
— abdominalis *52*, 72, 76, 77, 115, 126
— ascendens 115, 184, 207, 208
— descendens, vide etiam: aorta abdominalis, thoracica 115, 203
— thoracica, *aorta thoracalis* 107, 118
apertura (-ae)
*— cellularum posteriorum sinus ethmoidalis 84
— sinus sphenoidalis 84
apex cartilaginis arytaenoideae 31, 91, 95
— cordis 115, 182, 183, 184, 186, 187, 188, 190, 192, 202
— linguae *21*, 22, 26, 83
— nasi 2
— prostatae 128, 129, 143
— pulmonis 79, 106, 107, 108, 109, 115, 116
— — dextri 116
— — sinistri 116, 117
— radicis dentis 10
— vesicae urinariae, *vertex vesicae urinariae* *128*, *129*, 130, *131*, 132, 133, 135
aponeurosis musculi obliqui abdominis externi 140
apparatus digestorius seu systema digestorium *1*, 2—67
— respiratorius seu systema respiratorium *79*, 80—118
— urogenitalis seu systema urogenitale 119—172
appendix (-ces)
— epididymidis 137, 138, 140
— epiploicae 48, 49, 50, 72, 73, 76
— fibrosa hepatis 63, 64, 65, 71, 74
— testis 133, 135, 136, 141
— vermiformis, *processus vermiformis* 1, 48, 49, 50, *57*, 58, 72, 73, 76

appendix vesiculosa, *appendix vesiculosa (Morgagnii)* 160
arachnoidea 174
arcus (-us)
— anterior atlantis 26, 83, 84
— aortae *37*, *38*, 106, 115, 118, 182, 183, 198, 200, 203, 206, 207, 208
— cartilaginis cricoideae 26, 83, 88, 95, 96, 100, 103
— dentales *7*
— — inferior *6*, 7, *14*, *17*
— — superior *5*, 7, *12*, *16*
— lumbocostalis medialis 115
— palatoglossus, *arcus glossopalatinus* 21, 29, 30
— palatopharyngeus, *arcus pharyngopalatinus* 29, 30, 34, 102
— posterior atlantis 36
— tendineus musculi levatoris ani 127, 167, 168
— zygomaticus 23, 24, 27, 31, 32, 33, 35, 85
area cribrosa papillae renalis 124
— nuda hepatis, *pars affixa hepatis 64*
areola mammae 170, 171
arteria (-ae)
— alveolaris inferior 27, 36
— *anonyma*, vide: truncus brachiocephalicus
— arcuata 125
— bronchialis 114
— bulbi penis, *a. bulbi urethrae* 127, 151
— carotis 181
— — communis dextra 37, 38, 106, 107, 115, 206, 207, 209
— — — sinistra 37, 38, 106, 107, 115, 177, 182, 183, 198, 203, 205, 206, 207, 208, 209
— — externa 23, 27, 36, 38
— — interna 23, 25, 36, 38, 173
— — — (*syphon) 173
— cerebri anterior 173
— cervicalis ascendens 38
— — superficialis 38
— *coeliaca*, truncus coeliacus 51, *52*, 53, 115, 119, 126, 203
— colica dextra 49
— — media 49
— coronaria dextra 185, 191, 198, 200, 201
— — sinistra 188, 191, 197, 198, 199, 201
— cystica 52, *53*
— dorsalis penis 150, 151, 152, 154, 155
— ductus deferentis, *a. deferentialis* 138
— epigastrica inferior 127
— femoralis 127
— gastrica sinistra 51, 52, 53, 126
— gastroduodenalis 51, 52, 53
— helicinae 151, 155
— hepatica 126, 181
— — communis 53
— — propria 51, 52, *53*, 65
— hypophysea inferior 175
*— — — posterior 175
— — superiores 175
— iliaca communis 51, 52, 119, 126, 168, 181, 203
— — externa 119, 181, 203
— — interna, *a. hypogastrica* 119, 181
— intercostales 38, 107, 172
— interlobaris 124, 125
— interlobularis hepatis 67
— — renis 124, 125
— lienalis 51, *52*, 53, 69, 70, 77, 78, 126
— maxillaris, *a. maxillaris int.* 31
— mesenterica 181
— — inferior 51, 52, 119, 203
— — superior 49, 51, 52, 53, 119, 126, 203
— ovarica 159
— pericardiacophrenica 205, 206, 207, 208, 209
— — dextra 205
— — sinistra 205
— phrenica inferior 51, 52, 53, 119
— profunda linguae 25
arteria profunda penis 147, 150, 151, 152, 154, 155
— pudenda interna 127, 151
— pulmonalis, *r. arteriae pulmonalis* 114, 181
— — dextra, *r. dext. a. pulmonalis* 109
— — sinistra, *r. sin. a. pulmonalis* 108, 118, 182, 183, 200, 203
— rectalis superior, *a. haemorrhoidalis superior* 51, 52
— renalis 53, 119, 120, 121, 122, *125*, 126, 180, 203
— — dextra 119
— — sinistra 119
— sacralis media 126
— subclavia 181
— — dextra 37, 38, 106, 107, 115
— — sinistra 37, 38, 106, 107, 115, 118, 182, 183, 198, 203, 206, 207, 208, 209
— suprarenalis 180
— — inferior 119, 180
— — media 119
— temporalis superficialis 35
— testicularis, *a. spermatica int.* 51, 52, 126, 127, 138, 140
— — dextra 119
— — sinistra 119
— thoracica interna, *a. mammaria int.* 37, 38, 205, 206, 207, 208, 209
— — — dextra 209
— thymica 205
— thyreoidea inferior 38
— — superior 23, 27
*— trabecularis 70
— transversa colli 37, 38
— — scapulae 38
— umbilicalis *203*
— urethralis 150, 152, 154, 155
— uterina 159, 160, 162
— vertebralis 36, 37, 38, 115
articulatio (-nes)
— cricoarytaenoidea *94*
— cricothyreoidea *93*, *94*
— laryngis *93*, *94*, *95*
— sacroiliaca 167
atlas, vide etiam: arcus anterior, posterior atlantis 36
atrium dextrum 181, 183, *184*, *185*
— sinistrum 181, 183, *187*, 192, 197
auricula atrii dextri, *auricula dextra* 182, 184, 185, 192, 202, 207, 208
— — sinistri, *auricula sinistra* 182, 187, 189, 192, 193, 197, 198, 208
axis, *epistropheus* 26, 36, 83, 84

B

basis cartilaginis arytaenoideae 90, 91
— mandibulae 32
— *nasi* 2
— ossis sacri 167
— prostatae 128, 129
— pulmonis 106, 116
— pyramidis renalis 123
bifurcatio tracheae 79, 103, 104, 110
brachium colliculi inferioris, *brachium quadrigeminum inf.* 176
— — superioris, *brachium quadrigeminum sup.* 176
bronchiolus 114
— respiratorius 114
bronchus (-i) 114
— *dexter*, *sinister*, vide: bronchus principalis dexter, sinister
— lingularis inferior 110
— — superior 110
— lobaris, *ramus bronchialis lobi* 79, 103, 110
— — inferior pulmonis dextri 79, 110
— — — — sinistri 79, 103, 110
— — medius 79, 110

bronchus lobaris, superior pulmonis dextri 79, 110
— — — — sinistri 79, 103, 110
— principalis *110*
— — dexter, *bronchus dexter* 37, 38, *79*, 103, 104, 109, 110, 112, 113
— — sinister, *bronchus sinister* *38*, *79*, 103, 104, 108, 110, 118
— segmentales, *rami bronchiales bronchorum* 38, 103, *110*, *112*, *113*
— — anterior pulmonis dextri 110, 112
— — — — sinistri 110
— — apicalis lobi superioris pulmonis dextri 110
— — — — superioris pulmonis sinistri 110
— — — (superior) lobi inferioris pulmonis dextri 110, 112
— — — — lobi inferioris pulmonis sinistri 110
— — apicoposterior 110
— — basalis anterior pulmonis dextri 110
— — — — pulmonis sinistri 110
— — — lateralis pulmonis dextri 110
— — — — pulmonis sinistri 110
— — — medialis 110, 113
— — — posterior pulmonis dextri 110
— — — — pulmonis sinistri 110
— — lateralis 110
— — medialis 110, 113
— — posterior pulmonis dextri 110
— — — — sinistri 110
bucca seu mala 2, 85
bulbus aortae 37
— penis, *bulbus urethrae* 127, 133, *134*, 135, 147, 148, 151
— vestibuli 161
bulla ethmoidalis 84
bursa omentalis, vide etiam: * cavum proprium, recessus inferior, lienalis et superior, vestibulum bursae omentalis *75*, 76, 78

C

caecum, *intestinum caecum* 1, 48, 49, *50*, *57*, 58, 72, 73, 76
calyx (-ces) renalis 119, 125, 133
— — majores 123, 124, 133
— — minores 124, 133
canalis (-es)
— alimentarius 37—62
— analis *61*
— caroticus 31
— cervicis uteri 160, 161
— incisivus 23, 84
— inguinalis 158
— mandibulae 6, 28, 31, 33
— obturatorius 142
— pudendalis 127, 151
— radicis dentis 11
— sacralis 167, 168
capsula adiposa renis 52, 53, 119, 126
— articularis cricoarytaenoidea *94*
— — cricothyreoidea *94*
— fibrosa renis, *tunica fibrosa* 122, 123, 126
— renis *126*
caput epididymidis 133, 136, 137, 138, 139, 140, 141
— mandibulae, *capitulum mandibulae* 14, 15
— pancreatis *45*, 51, 52, 77
cardia, vide: ostium cardiacum
*carina epiglottidis 92, 94, 101
cartilago (-ines)
— alaris major 80, 81, 82, 84
— — minor 80, 81
— arytaenoidea 26, 83, *90*, *91*, 94, 95, 97
— corniculata, *cartilago corniculata (Santorini)* 26, 83, 90, 91, 94, 95, 98, 99
— cricoidea 33, 79, *88*, *89*, 93, 94, 96, 97, 98, 99, 101, 103
cartilago cuneiformis 95,
— epiglottica *92*, 94
— nasalis accessoria, *cartilago sesamoidea nasi* 80
— nasi *80*, *81*
— — lateralis 80, 81, 84
— septi nasi 81, *82*
— thyreoidea 28, 79, *86*, *87*, 93, 94, 95, 96, 97, 98, 99, 100, 101, 177, 178
— tracheales 33, 93, 94, 95, 97, 98, 99, 100, 101, 103, 104, 105
— — I. 93
— triticea 94, 95, 96, 97, 99
— tubae auditivae 25
caruncula (-ae) hymenales 163
— sublingualis 22
*— urethrales 131
cauda epididymidis 138, 139, 140
— pancreatis 1, *45*, *51*
cavernae corporis cavernosi penis 153, 154
cavum abdominis *78*
— infraglotticum *100*
— laryngis *83*, *100*, *101*
— nasi *79*, *83*, *84*, *85*
— oesophagi *26*
— oris *26*, *29*, 83
— — proprium 1, 84
— pelvis 156
— peritonei *71*, 72, 73, 74, 75, 76, 77, *78*
— pharyngis *26*, *34*, *83*
— pleurae *118*
*— proprium bursae omentalis *75*
— tracheae *83*
— uteri 160, 161
cellulae posteriores sinus ethmoidalis 84
— sinus ethmoidalis 84, 85
cementum, *substantia ossea* 11
centrum tendineum perinei 164, 165, 167
cerebellum 173
cervix uteri, vide etiam: portio vaginalis, supravaginalis cervicis 156, 160
chiasma opticum 173, 174, 175
choana 31, 79
chordae tendineae 185, 186, 188, 190, 195
cisterna chiasmatis 174
clavicula 115, 177, 205, 209
clitoris *156*, 164, *169*
clivus 26, 31, 32, 83
colliculus cartilaginis arytaenoideae 90, 91
— inferior 173, 176
— seminalis 132
— superior 173, 176
collum dentis 10
— glandis clitoridis 169
— — penis 133, 142, 149
— mandibulae 14, 15
— vesicae felleae 53, 65
colon ascendens 1, 48, 49, *50*, *57*, 58, 76
— descendens 1, 48, 49, *50*, 72, 73, 76
— sigmoideum 1, *50*, 72, 73, 76, 134
— transversum *1*, 48, 49, *50*, 72, *78*
columnae anales, *columnae rectales (Morgagni)* 62, 135
— renales, *columnae renales (Bertini)* 123
— rugarum 164
commissura anterior telencephali 173
— labiorum oris 2
— — pudendi anterior 163
— — — posterior 163
— posterior telencephali 176
— valvae ileocaecalis, *commissura valvulae coli seu ileocaecalis* 58
concha nasalis inferior 26, 79, *83*, 84, 85
— — media 26, *83*, 84, 85
— — superior 26, 79, *83*, 84, 85
conus arteriosus 182, 186, 208
— elasticus *95*, 98, 99, 101

cor *181—209*
cornu inferius cartilaginis thyreoideae 86, 87, 93, 94, 96, 97
— majus ossis hyoidei 23, 28, 31, 32, 38, 93, 94, 95, 96, 97, 98, 99, 178
— minus ossis hyoidei 93, 94, 95, 96, 97, 98, 99, 178
— superius cartilaginis thyreoideae 31, 86, 87, 93, 94, 95, 96, 97, 98, 99, 178
corona dentis 7, 10
— glandis clitoridis 169
— — penis 142, 147, 149, 150
corpus adiposum buccae, *corpus adiposum buccae (Bichat)* 36, 85
*— — fossae ischiorectalis 164
*— — laryngis 99, 100
*— — mammae 172
*— — mediastini superioris 204
*— — orbitae 85
*— — subcutaneum 161
— callosum 173
— cavernosum penis 132, *134*, *135*, 142, *147*, 151, 152, 153, 154, 155
— clitoridis 169
— epididymidis 137, 138, 140
— geniculatum laterale 176
— — mediale 176
— linguae *21*
— luteum 160
— mammae 171
— mandibulae *6*
— pancreatis *45*, *46*, *51*, 52, 75, 77
— penis 132, *142*, *146*, *149*
— pineale *173*, *176*
— spongiosum penis, *corpus cavernosum urethrae* 133, *135*, 142, 146, 147, 148, 150, 152, 154
— uteri 156
— ventriculi *40*, *41*, *42*, *43*, *44*
— vesicae felleae 51, 53, 65
— — urinariae *128*, *129*, *130*
cortex cerebri 85
*— corticis renis (Hyrtl) 123
— glandulae suprarenalis, *substantia corticalis* 180
— renis, *substantia corticalis 123*
costa (-ae) 177
— I. 115, 116, 117
— II. 115, 116, 117, 118
— III. 115, 116, 117, 118, 172
— IV. 117, 118, 172
— V. 117, 118, 172
— VI. 117, 118, 172
— VII. 117, 118, 172
— VIII. 117, 118
— IX. 117, 118
— X. 115, 116, 117, 118, 126
— XI. 115, 116, 117, 118, 126
— XII. 40, 116, 117, 118, 126
crista arcuata cartilaginis arytaenoideae 91
— galli 26, 82, 83
— iliaca 40, 71, 126, 127, 134
— nasalis 82, 85
— palatina 12, 13, 16
— sacralis mediana, *crista sacralis media* 168
— supraventricularis 186, 196
— terminalis 184, 185
— tympanica 23
— urethralis 132
crus cerebri 173, 176
— clitoridis 161, 169
— dextrum fasciculi atrioventricularis *196*
— — partis lumbalis diaphragmatis, *pars lumbalis diaphragmatis* 79, 115
— inferius anuli inguinalis superficialis 141
— laterale cartilaginis alaris majoris 80, 81
— mediale cartilaginis alaris minoris 80, 81
— penis 127, 132, 133, 147, 148, 151
crus sinistrum fasciculi atrioventricularis *197*
— — partis lumbalis diaphragmatis, *pars lumbalis diaphragmatis* 126
— superius anuli inguinalis 141
cupula pleurae 115, 117, 118, 205
curvatura ventriculi major 40, 41, 42, 43, 44, 47, 71, 74, 75, 76, 78
— — minor 40 41, 42, 43, 44, 78
cuspis anterior valvae atrioventricularis dextrae seu valvae tricuspidalis, *cuspis anterior valvulae tricuspidalis* 184, 185, 186, 191
— — — — sinistrae seu valvae mitralis, *cuspis anterior valvulae bicuspidalis* 187, 188, 189, 190, 191, 195
— — — mitralis, vide: cuspis anterior valvae atrioventricularis sinistrae
— — — tricuspidalis, vide : cuspis anterior valvae atrioventricularis dextrae
— posterior valvae atrioventricularis dextrae seu valvae tricuspidalis, *cuspis posterior valvulae tricuspidalis* 184, 185, 191
— — — — sinistrae seu valvae mitralis, *cuspis posterior valvulae bicuspidalis* 188, 189, 190, 195
— — — mitralis, vide : cuspis posterior valvae atrioventricularis sinistrae
— — — tricuspidalis, vide : cuspis posterior valvae atrioventricularis dextrae
— septalis valvae atrioventricularis dextrae seu valvae tricuspidalis, *cuspis medialis valvulae tricuspidalis* 184, 185, 191
— — — — tricuspidalis, vide: cuspis septalis valvae atrioventricularis dextrae
cutis mammae 172
— penis 142, 148, 154
— scroti *140*, 141

D

dens (-tes) *8*, *9*
— caninus 5, 6, 7, 8, 9, 12, 14, 18, 30, 85
— — deciduus 16, 17, 18
— decidui *16*, *17*, 18, *19*
— incisivi 8, 9, 30
— — I. 5, 6, 7, 12, 14, 18
— — II. 5, 6, 7, 12, 14, 18, 23, 24
— — deciduus lateralis 16, 17, 18
— — — medialis 16, 17
— molares 8, 9, 30
— — I. 5, 6, 12, 14, 18
— — II. 5, 6, 12, 14, 18
— — III. (dens serotinus seu *dens sapientiae) 5, 6, 12, 14
— — deciduus I. 16, 17, 18
— — — II. 16, 17, 18
— — permanens I. 16, 17, 18
— permanentes *18*, *20*
— premolares, *dentes praemolares* 8, 9, 30
— — I. 5, 6, 7, 12, 14, 18, 23
— — II. 5, 6, 7, 12, 14, 18
*— sapientiae, vide: dens molaris III.
— serotinus, vide: dens molaris III.
dentinum, *subtantia eburnea* 11
diaphragma, vide etiam: crus dextrum, sinistrum, pars costalis, lumbalis diaphragmatis 50, 51, 52, 53, 71, 74, 79, 106, 116, 117, 118, 119, 126, 177, 204, 205, 206, 208
*— oris, vide etiam : m. mylohyoideus 1
— pelvis *146*, 161, *165*, *166*
— sellae 25, 174
— urogenitale 127, 143, *146*, 147, 148, 161, *165*
dorsum linguae *21*, 26, 28, 83
— nasi 2
— sellae 26, 32, 83, 84, 174
ductuli biliferi interlobulares, *ductus biliferi* 67
— efferentes testis 139

ductuli epoophori transversi 160
— prostatici, *ductus prostatici* 132
*ductus alveolaris 114
— arteriosus, *ductus arteriosus (Botalli) 203*
— choledochus 1, 46, 52, *53*, 77
— cysticus 52, *53*, 65
— deferens 73, 127, 129, *133*, *134*, 138, 139, 140, *143*, *144*, *145*
— ejaculatorius 129, 133, 135, 143, 144, 145
— epoophori longitudinalis 160
— excretorius glandulae bulbourethralis 133, 134, 143
— — vesiculae seminalis 144, 145
— hepaticus 51 52, *53*, 65
— lactiferi 172
— nasolacrimalis 84
— pancreaticus, *ductus pancreaticus (Wirsungii), ductus pancreaticus major* 1, 46, 52, 53
— — accessorius, *ductus pancreaticus accesorius (Santorini) 46*, 52, 53
— parotideus 35
— submandibularis 22, 23, 27, 28
— thoracicus 115
— venosus, *ductus venosus (Arantii)* 203
doudenum, vide etiam: pars ascendens, descendens, horizontalis, superior duodeni *1*, *45*, *46*, 49, 50, 51, 52, 53, 78
dura mater encephali 85, 173, 174
— — spinalis 36, 84

E

enamelum, *substantia adamantina* 11
endometrium, vide: tunica mucosa uteri
epicardium, vide: lamina visceralis pericardii serosi
epididymis *133*, *135*, *136*, *137*, *138*, *139*
epiglottis, vide etiam: cartilago epiglottica 21, 26, 31, 34, 38, 39, 83, 92, *93*, 95, 96, 97, 98, 99, 100, 101, 102
excavatio rectouterina, *excavatio rectouterina (Douglasi)* 78, 156, 157, 159
— rectovesicalis 134, 135
— vesicouterina 78, 156, 157
extremitas anterior lienis, *extremitas inferior* 68, 69
— inferior renis 120, 121, 122, 123
— — testis 136
— posterior lienis, *extremitas superior* 68, 69
— superior renis 120, 121, 122, 123
— — testis 136, 137
— tubaria ovarii 157
— uterina ovarii 157

F

facies (-es)
— anterior glandulae suprarenalis 180
— — prostatae 128
— — renis 120, 121
— articularis arytaenoidea cartilaginis cricoideae 88, 89, 103
— — cricoidea cartilaginis arytaenoideae 90
— — — — thyreoideae 86, 87
— — thyreoidea cartilaginis cricoideae 88, 89, 95, 98, 103
— buccales dentium 14
— colica lienis 69
— contactus dentium *10*, 12
— costalis pulmonis *106*, *107*, *112*
— — — dextri 112
— diaphragmatica cordis *183*
— — hepatis, *facies superior hepatis*, vide etiam: partes anterior, dextra, posterior, sinistra faciei diaphragmatici hepatis 63, 64, 71
— — lienis *68*
facies diaphragmatica pulmonis *108*, *109*
— gastrica lienis 69
— lateralis testis 137, 140
— lingualis dentium 14
— masticatoria dentium 12
— medialis cartilaginis arytaenoideae 90
— — pulmonis dextri, *facies mediastinalis pulmonis dextri 109*, *113*
— — — sinistri, *facies mediastinalis pulmonis sinistri 108*
— orbitalis maxillae 5
— posterior cartilaginis arytaenoideae 90
— — glandulae suprarenalis 180
— — prostatae 129, 143
— — renis 122
— pulmonalis cordis, *margo obtusus cordis 182, 183
— renalis glandulae suprarenalis, *basis gl. suprarenalis* 180
— — lienis 69
— sternocostalis cordis *182*
— visceralis hepatis, *facies inferior hepatis* 63, 71, 74, 76
— — lienis *69*
falx cerebri 85, 173
— septi, vide: valvula foraminis ovalis
fascia (-ae)
— colli, vide: lamina pretrachealis, prevertebralis fasciae colli
— cremasterica 140, *141*, *142*
— diaphragmatis pelvis inferior 161, 168
— — — superior 127, 161, 168
— — urogenitalis inferior 127, 143, 146, 161, 164, 165, 168
— — — superior 127, 143, 161, 168
— iliaca 161
— musculi quadrati lumborum 126
— nuchae profunda 36
— obturatoria 161, 167
— pectoralis profunda 172
— — superficialis 172
— pelvis parietalis 167
— penis superficialis 141, 142, 146, 148
— perinei superficialis 161
— pharyngobasilaris 32, 33
*— prerenalis *126*
— profunda penis 154
— retroduodenalis 126
*— retrorenalis *126*
— spermatica, *tunica vaginalis communis testis et funiculi spermatici* 136, 137, 138, 140, 141
— superficialis abdominis 140
— — penis 154
— temporalis 35
— transversalis 140
fasciculus atrioventricularis, *fasciculus atrioventricularis (His) 196*, 197
*fibrae decussatae musculi levatoris ani *166*
— intercrurales 141
— obliquae tunicae muscularis ventriculi 43
fimbria ovarica 159, 160
— tubae uterinae 157, 159, 160
fissura horizontalis pulmonis, *fissura accessoria* 106, 109, *112*, 115, 204
— ligamenti teretis hepatis, *fossa sagittalis sinistra* 65
— obliqua pulmonis, *incisura interlobaris* 106, 107, 108, 109, *112*, 115, 116, 117, 204
— — — dextri, *incisura interlobaris dextra* 204
— — — sinistri, *incisura interlobaris sinistra* 204
— orbitalis inferior 85
— tympanomastoidea 24
flexura coli dextra 1, 48, 49, 50, 74, 75, 76
— — sinistra 1, 48, 49, 50, 71, 72, 75, 76
— duodeni inferior 45
— — superior 41, 42, 45

flexura duodenojejunalis 1, 45, 49, 50, 51, 52, 53, 72, 75, 76, 77
— perinealis recti 61
*— rectoromana 61
— sacralis recti 61
folliculi linguales 21
— lymphatici, *noduli lymphatici* 62
— — aggregati, *noduli lymphatici aggregati (Peyeri)* *56*
*— — intestini 56
— — lienalis, *noduli lymphatici lienales (Malpighi)* 70
— — solitarii, *noduli lymphatici solitarii* 54, 56
— ovarici (oophori) vesiculosi, *folliculi vesiculosi* 160
foramen (-mina)
— apicis dentis 11
*— arteriae laryngeae superioris 93, 94, 96, 97, 99
— caecum linguae 21, 26, 28, 30, 34, 83, 102
— epiploicum, *foramen epiploicum (Winslowi)* 74
— incisivum 12, 13, 16
— infraorbitale 5
— interventriculare, *foramen interventriculare (Monroi)* 173
— ischiadicum majus 166, 167
— jugulare 32
— mentale 6
*— nervi laryngei superioris 93, 94, 96, 97, 99
— obturatum 134, 146, 166
— magnum, *foramen occipitale magnum* 33
— ovale *202*, *203*
— palatinum majus 12, 13, 16, 23
— — minus 12, 13, 16
— rotundum 31
fornix (cerebri) 173
— vaginae 156
— — posterior 78
fossa (-ae)
— canina 5
— hypophysialis 26, 83
— inguinalis lateralis, *fovea inguinalis lateralis* 127
— — medialis, *fovea inguinalis medialis* 127
— ischiorectalis 127, 161
— mandibularis ossis temporalis 33
— navicularis urethrae, *fossa navicularis urethrae (Morgagni)* 132, 135
— — *vestibuli vaginae*, vide: fossa vestibuli vaginae
— ovalis 184, 185, 196
— pterygopalatina 23, 33
— supratonsillaris 29
— supravesicalis, *fovea supravesicalis* 127
— temporalis 33
— vesicae felleae 48, 51, 65, 66
— vestibuli vaginae, *fossa navicularis vestibuli vaginae* 163
fovea oblonga cartilaginis arytaenoideae 91
— triangularis cartilaginis arytaenoideae 91
frenulum labii inferioris oris 29
— — superioris oris 29
— linguae 22
— preputii, *frenulum praeputii* 146, 149
— veli medullaris anterioris 176
fundus uteri 156, 158, 159, 162
— ventriculi 1, *40*, *41*, *42*, *43*, *44*
— vesicae felleae 47, 53, 65
— — urinariae *128*, 130, *131*
funiculus spermaticus, 136, 137, 141, 142

G

genu corporis callosi 173
gingiva 11, 29
glandula (-ae)
— areolaris, *gl. areolaris mammae (Montgomerii)* 170, 171
— buccales 4
glandula bulbourethralis, *gl. bulbourethralis (Cowperi)* 132, *133*, *134*, *135*, *143*, 146
— labiales inferiores 4
— — superiores 4
— lingualis anterior, *gl. apicis linguae* 22
— mammaria 172
— palatinae 30
— parathyreoideae *179*
— — inferior 179
— — superior 178
— parotis *35*, 36
— — accessoria 35
— pituitaria, vide: hypophysis
— sine ductibus, *gl. endocrinales* 173—180
— sublingualis 22, 23, 28
— submandibularis 23, 27, 28, *35*
— suprarenalis 126, *180*
— — dextra 77, 119, *180*
— — sinistra *52*, 53, 119, *180*
— thyreoidea 24, 26, 38, 83, 177, *178*, *179*, 205, 206, 207, 208, 209
— tracheales 94, 98, 104
— vestibularis major, *gl. vestibularis major (Bartholini)* 164
glans clitoridis 163, 169
— penis 132, 133, *134*, 135, *142*, *146*, *147*, *149*, 150, 152
gubernaculum testis, *gubernaculum testis (Halleri)* 137, 140

H

habenula corporis pinealis 176
hamulus pterygoideus 31
haustra coli 57, 59
hepar, vide etiam: facies, lobi hepatis *1*, *63*, *64*, *65*, 71, 78, 203
*hiatus analis 166, 167
*— fasciculi atrioventricularis 191
*— genitalis 166, 167
*— levatoris ani (hiatus analis) 166, 167
*— — — (hiatus genitalis) 166, 167
— maxillaris 85
*— scaleni 115
— semilunaris 84
*— suprapiriformis 158
hilus glandulae suprarenalis 180
— lienis *69*
— pulmonis *108*, *109*, 111
— — sinistri *108*, 118
— renalis 120, 121, 122, 123
hypophysis seu glandula pituitaria 25, 84, *173*, *174*, *175*
hypothalamus 173

I

ileum, *intestinum ileum 1*, 48, 49, 50, 57, 58, 72, 76
impressio cardiaca hepatis 63
— — pulmonis dextri 108
— — — sinistri 109
— colica hepatis 65
— costalis pulmonis 106
— gastrica hepatis 65
— oesophagea hepatis 64, 65
— renalis hepatis 65
— suprarenalis hepatis 65
incisura angularis ventriculi 40, 41
— apicis cordis 182
— cardiaca pulmonis 79, 106, 108, 115, 117
— — — sinistri 204
— interarytaenoidea 31, 34, 39, 97, 98, *102*
— ligamenti teretis, *incisura umbilicalis hepatis* 47, 48, 51, 63, 66, 74, 75

incisura mandibulae 14
— nasalis maxillae 5, 80
— pancreatis 45, 53
— thyreoidea inferior 86
— — superior 86, 87, 96
infundibulum hypothalami 84, 173, 174
— tubae uterinae 160
— ventriculi dextri, vide: conus arteriosus
*insertio gastrica omenti majoris 41, 48
*— — — minoris 41
intestinum crassum *50*, 57—60
— tenue 45—47, *48*, 49, 51—56, 73, 78
isthmus faucium *29*
— glandulae thyreoideae 178
— tubae uterinae 157, 159, 160
— uteri 160, 161

J

jejunum, *intestinum jejunum 1*, 45, *48*, 49, 72
juga alveolaria 5

L

labium (-ia)
— anterius portionis vaginalis uteri 160
— inferius oris 2, 22, 26, 27, 29, 83
— *inferius* valvae ileocaecalis, *labium inferius valvulae coli* 58
— majus pudendi 78, *156*, 163
— minus pudendi *156*, 163
— oris, vide etiam: labium inferius, superius oris *1*, *4*
— — neonati *3*
— posterius portionis vaginalis uteri 160
— superius oris 2, 22, 26, 29, 30, 83, 84, 85
— *superius* valvae ileocaecalis, *labium superius valvulae coli* 58
labyrinthus ethmoidalis 85
lacunae urethrales, *lacunae urethrales (Morgagnii)* 132
lamina (-ae)
— cartilaginis cricoideae 26, 83, 88, 89,95, 100, 103, 104
— cribrosa 26, 83, 85
— dextra cartilaginis thyreoideae 33, 86
*— epiglottidis 92
— horizontalis ossis palatini, *pars horizontalis ossis palatini 12*, *13*, 16, 82
— intercruralis penis 151
— lateralis processus pterygoidei 12, 23, 33
— medialis processus pterygoidei 12
— orbitalis, *lamina papyracea* 85
— parietalis pericardii serosi 106, 177, 204, 205, 206
— — tunicae vaginalis testis, *lamina parietalis tunicae vaginalis propriae*, *periorchium* 141
— perpendicularis ossis ethmoidalis *82*, 85
*— posterior omenti majoris 48
— pretrachealis fasciae cervicalis, *fascia colli profunda* 25
— prevertebralis fasciae cervicalis, *fascia colli profunda (praevertebralis)* 23, 115
— sinistra cartilaginis thyreoideae 86, 87
— superficialis fasciae temporalis 35
— terminalis 173, 174
— visceralis pericardii (epicardium) 207
— — — serosi (epicardium) 207
— — tunicae vaginalis testis, *lamina visceralis tunicae vaginalis propriae*, *epiorchium* 140
larynx, vide etiam : articulationes, cartilagines, ligamenta, musculi laryngis *34*, 79, 86—102
lien 1, 50, 51, *68*, *69*, 70, 71, 74
ligamentum (-ta)
— anococcygeum 78, 134, 146, 164, 165, 166, 167, 168
— anularia tracheae, *ligg. annularia* 33, *93*, 98, 103, 104
ligamentum arcuatum pubis 147
*— cardinale uteri 158
— *ceratocricoideum laterale 94*, 96, 97
— — *posterius 94*
— *corniculopharyngeum 94*, 95, 99
— coronarium hepatis 63, 64, 77, 78
— cricoarytaenoideum posterius *94*
— cricothyreoideum, *lig. cricothyreoideum medium* 33, 93, 95, 96, 99, 100
— cricotracheale *93*, 96, 103, 104
— epididymidis inferius 137
— — superius 137
— falciforme hepatis 47, 48, 51, 63, 64, 74, 77
— fundiforme penis 141
— gastrolienale 69, *71*
— hepatoduodenale *74*, 75, 77
— hepatogastricum *74*, 75
— hepatorenale 77
— hyoepiglotticum 95, 99, 100
— inguinale, *lig. inguinale (Pouparti)* 166, 168
— lacunare, *lig. lacunare (Gimbernati)* 168
— laryngis *93*, *94*, *95*
— latum uteri 159, 160, 161
— ovarii proprium 156, 157, *158*, 159, 160
— phrenicocolicum 50, *71*, 76, 77
— phrenicogastricum 77
— phrenicolienale *71*, 77
— puboprostaticum 135
— pulmonale 108, 109, 118
— sacrospinale, *lig. sacrospinosum* 167
— sacrotuberale, *lig. sacrotuberosum* 146, 166, 165
— sternopericardiacum inferius (pericardium fibrosum) 204
— — superius (pericardium fibrosum) 204
— suspensorium clitoridis 169
— — mammae 172
— — ovarii 156, 157, 158
— — penis 135, 142, 147
— teres hepatis 47, 48, 63, 65, 71, 74, 75, 76
— — uteri 156, 157, *158*, 162
— thyreoepiglotticum *94*, 99, 100
— thyreohyoideum, *lig. hyothyreoideum laterale*, vide etiam: membrana thyreohyoidea 32, 93, 94, 95, 96, 97, 98, 99, 100, 178
— — medianum, *lig. hyothyreoideum medium 93*, 95, 96, 98, 99, 100, 178
— transversum atlantis 36
*— — uteri *158*
— triangulare dextrum hepatis 64
— — sinistrum hepatis 64
— umbilicale medianum, *corda urachi*, *lig. umbilicale medium* 128, 129, 130, 134, 135
*— venae cavae 64, 65
— venosum, *lig. venosum (Arantii)* 64, 65
— vestibulare, *ligamentum ventriculare 95*, 99
— vocale *95*, *99*
limbus fossae ovalis 184, 185, 196
limen nasi 26, 83, 84
*linea anocutanea 62
*— anorectalis 62
— arcuata ossis ilium 167
— obliqua cartilaginis thyreoideae 86, 87, 93, 96
lingua, vide etiam: apex, dorsum, margo, radix linguae 1, *21*, 23, 27, *28*, 29, 84
lingula mandibulae 14, 17
— pulmonis sinistri 106, 108, 110, 111, 115, 117, 204, 205, 206, 208
lobuli corticales renis 124
— glandulae mammariae, *lobuli mammae* 171, 172
— — thyreoideae *178*, 179
— hepatis *67*
— pulmonis *114*
— testis 139
lobus anterior hypophyseos *174*, 175
— — —, pars intermedia 174
— — —, — tuberalis 174

lobus axillaris glandulae mammariae 171
— caudatus hepatis, *lobus caudatus (Spigeli) 64*, 65
— dexter glandulae thyreoideae *178*
— — hepatis 1, 48, 52, *63*, *64*, 65, 66, 71, 74, 76
— — prostatae 129, 143
— frontalis cerebri 85
— glandulae mammariae, *lobus mammae* 171
— inferior pulmonis dextri 79, *106*, *107*, 109, 111, 115, 116, 204
— — — sinistri 79, *106*, 108, 110, 111, 115, 117, 204
— medius pulmonis dextri 79, *106*, 109, 110, 111, 115, 204
— posterior hypophyseos *174*, 175
— pyramidalis glandulae thyreoideae *178*
— quadratus hepatis *65*
— renalis 121, *124*
— sinister glandulae thyreoideae *178*
— — hepatis 1, 47, 48, 51, 52, *63*, *64*, 65, 66, 71, 74
— — prostatae 143
— superior pulmonis dextri 79, *106*, *107*, *109*, 110, 111, 115, 116, 204
— — — sinistri 79, *106*, 108, 110, 111, 115, 116, 117
— temporalis cerebri 25
— thymi *177*
*lunula valvulae semilunaris 185

M

mamma *170*, *171*, *172*
mandibula, vide etiam: angulus, basis, caput, lingula, ramus mandibulae *6*, *7*, *14*, *18*, 24, 26, 27, 33, 35, 36, 83
*margo acutus cordis, vide: margo dexter
— anterior pulmonis dextri 106
— — — sinistri 106, 108, 109
— — testis 136, 137
— dexter cordis,*margo acutus cordis *182*, 183
— inferior hepatis, *margo anterior (acutus) hepatis* 63
— — lienis, *margo posterior* 68, 69,
— — pulmonis 106, *107*, 108, 109, 116, 117
— infraorbitalis 5
— lateralis renis 120, 121, 122
— liber intestini 55
— — ovarii 157, 159
— linguae, *margo lateralis linguae* 21, 22, 28
— medialis glandulae suprarenalis 180
— — renis 120, 122
— mesentericus intestini 55
— mesovaricus ovarii 159, 160
*— obtusus cordis, vide: facies pulmonalis cordis
— superior glandulae suprarenalis 180
— — lienis, *margo anterior* 68, 69
— — pancreatis 45
— uteri, *margo lateralis uteri* 159
maxilla *5*, *7*, 18, 24, 33, 80, 85
meatus acusticus externus 24, 33
— — internus 32
— *nasi communis 85*
— — inferior 26, *83*, *84*, *85*
— — medius 26, *83*, *84*, *85*
— — superior 26, *83*, *84*, *85*
mediastinum, *septum mediastinale 106*, *107*, *118*
— superius *118*
— testis, *mediastinum testis (corpus Highmori)* 139
medulla glandulae suprarenalis, *substantia medullaris* 180
— renis, *substantia medullaris renis 123*
— spinalis 36
membrana fibroelastica laryngis *95*
— obturatoria 127, 142, 161
— perinei 143, 146, 147, 161
— quadrangularis, *lamina quadrangularis 95*, 98, 99
— thyreohyoidea, *membrana hyothyreoidea* 26, 28, 33, 83, 93, 94, 95, 96, 97, 99, 178

mentum 2, 3
mesencephalon 173
mesenterium *49*, 55, *72*, 78
mesoappendix, *mesenteriolum processus vermiformis* 50, 73, 76
mesocolon ascendens *77*
— descendens *77*
— sigmoideum, *mesosigmoideum* 50, *73*, *77*
— transversum 49, 50, 72, 75, *76*, *77*, 78
mesometrium *159*, 160
mesorchium 136
mesosalpinx *159*, 160
mesovarium *159*, 160
mons pubis 157, 163
musculus (-i)
*— arrector mammae 172
— aryepiglotticus *97*
— arytaenoideus 100
— — obliquus *97*, 98
— — tranversus *97*, 98
— buccinator 4, 24, 33, 35, 36, 85
— bulbospongiosus, *m. bulbocavernosus* 127, 142, 146, 147, 161, *164*
— — femininus 161, 164
— — masculinus 127, 142, 146, 147
— coccygeus *166*, 167, 168
*— compressor bulbi musculi bulbospongiosi 142, 146, 147
*— — radicis musculi bulbospongiosi 142, 147
— constrictor pharyngis inferior, vide etiam: pars cricopharyngea, thyreopharyngea musculi constrictoris pharyngis inferioris 24, 28, *32*, 179
— — — medius, vide etiam: pars ceratopharyngea, chondropharyngea musculi constrictoris pharyngis medii 24, 27, 28, *32*, 179
— — — superior, vide etiam: pars buccopharyngea, glossopharyngea, mylopharyngea, pterygopharyngea musculi constrictoris pharyngis superioris 24, *32*
— cremaster *140*, *141*
— cricoarytaenoideus lateralis *98*, 101
— — posterior *97*, 98
— cricothyreoideus 28, 33, *96*, 98, 101, 178
— digastricus, vide etiam: venter anterior, posterior musculi digastrici 23, 24, 25, 27, 28, 32, 33
— genioglossus 24, 25, 26, 28, 83
— geniohyoideus 24, 25, 26, 83
— hyoglossus *23*, 24, 25, 27, 28, 33, 36
— iliacus 126, 161
— iliococcygeus *166*
— iliopsoas 127
— intercostales 177
— — externus 172
— — internus 172
— ischiocavernosus 127, 142, 146, 147, 161, 164
— — femininus 161, 164
— — masculinus 127, 142, 146, 147
— laryngis *96*, *97*, *98*, *99*
— levator ani 61, 127, 146, 161, 165, *166*, 167, 168
— — palpebrae superioris 85
— — veli palatini 23, 25, 31, 33
— linguae *23*, *24*
— longitudinalis inferior linguae 25
— — profundus linguae 36
— — superior linguae 25, 36
— longus capitis 36, 115
— masseter *35*, 36, 85
— mylohyoideus 1, 23, 24, 25, 26, 27, 28, 33, 83
— obliquus abdominis externus 50, 127, 140
— — — internus 50, 127, 140
— — atlantis 36
— — bulbi superior 85
— obturator internus 127, 161, 167, 168
— omohyoideus 24, 25
— orbicularis oculi 35
— — oris 4, 30
— palatoglossus, *m. glossopalatinus* 25, 30

musculus palatopharyngeus, *m. pharyngopalatinus* 30, 31, 36
— papillaris anterior ventriculi dextri, *m. papillaris ventralis 185*, 186, 189, 196
— — — — sinistri, *m. papillaris sinister 187*, 188, *190*, 195, 197
— — cordis 185, 186, 187, 188, 189, *190*, 195, 196, 197
— — posterior ventriculi dextri, *mm. papillares parvi 185*, 186, 189, 196
— — — — sinistri, *m. papillaris dexter 187*, 188, *190*, 195, 197
— — septalis ventriculi dextri, *mm. papillares parvi* 185, 186
— pectinati 184, 185
— pectoralis major 171, 172, 177, 204
— — minor 172, 204
— pharyngis *24*, *32*, *33*
— piriformis 158, 168
— psoas major 72, 76, 77, 126
— pterygoidei *27*
— — lateralis, *m. pterygoideus externus* 27, 31
— — medialis, *m. pterygoideus internus* 27, 31, 32, 36
— pubococcygeus *166*
— puboprostaticus 135
— puborectalis *166*
— pubovaginalis 166
— quadratus labii inferioris 4
— — lumborum 126
— rectouterinus *158*
— rectus capitis anterior 36
— — — posterior major 36
— — — — minor 36
— — inferior bulbi 85
— — lateralis bulbi 85
— — medialis bulbi 85
— — superior bulbi 85
— salpyngopharyngeus *32*
— scalenus anterior 115, 118
— — medius 115, 118
— — posterior 115, 118
— semispinalis capitis 36
— serratus anterior 171
— sphincter ampullae hepatopancreaticae 53
— — ani externus 61, 62, 135, 146, 156, 164, 165, 168
— — — internus 62, 135, 164
— — pylori 42, 43, 44
— — urethrae, *m. sphincter urethrae membranaceae* 135, 143, 147, 165
*— — vaginae 165
— — vesicae, *m. sphincter urethrae int.* 131, 132
— splenius capitis 36
— sternocleidomastoideus 25, 35, 36
— sternohyoideus 24, 25
— sternothyreoideus 24
— styloglossus *23*, 24, 25, 28, 33, 36
— stylohyoideus 23, 24, 25, 27, 28, 32, 33, 36
— stylopharyngeus 23, 25, 31, *32*, *33*, 36
— suprahyoidei 24, *27*, 28
— temporalis 25, 85
— tensor veli palatini 23, 25, 31, 33
— thyreoarytaenoideus, *m. thyreoarytaenoideus externus 98*, 101
— thyreoepiglotticus *98*, 99, 101
— thyreohyoideus 24
— transversus abdominis 50, 126, 127, 140
— — linguae 25, 36
— — perinei profundus 143, 147, 161, *165*, 168
— — — superficialis 146, *164*
— trapezius 36
— uvulae 30, 31
— verticalis linguae 25
— vocalis *99*, 101
— zygomaticus major, *m. zygomaticus* 35
myocardium *192*, *193*, *194*, *195*
myometrium, vide: tunica muscularis uteri

N

nares 2, *79*, *83*
nasus 79
nervus (-i)
— abducens 25
— *acusticus*, vide: nervus vestibulocochlearis
— alveolaris inferior 27, 36
— dorsalis penis 154
— facialis 173
— femoralis 127
— genitofemoralis 51, 52
— hypoglossus 27
— intercostalis 172
— laryngeus superior 28, 33, 178
— lingualis 27
— mandibularis 173
— maxillaris 173
— obturatorius 168
— oculomotorius 25
— ophthalmicus 25, 173
— opticus 85, 173
— phrenicus 118, 208, 209
— — dexter 205, 206, 207
— — sinister 205, 206, 208
— *statoacusticus*, vide: nervus vestibulocochlearis
— trigeminus 173
— trochlearis 25, 173, 176
— vagus 27
— — dexter 206, 207, 208, 209
— — sinister 206, 207, 208, 209
— vestibulocochlearis, *n. acusticus*, *n. statoacusticus* 173
*nidus lienis *71*
nodulus valvulae semilunaris, *nodulus valvulae semilunaris (Arantii)* 185, 191
nodus (-i)
— atrioventicularis, *nodus atrioventricularis (Aschoff–Tawara) 196*
— lymphatici bronchopulmonales, *lymphoglandulae bronchiales* 108, 109
— — pulmonales, *lymphoglandulae pulmonales* 114
— — tracheobronchiales, *lymphoglandulae tracheobronchiales* 118
— sinuatrialis, *nodus sinuatrialis (Keith–Flack) 196*

O

oesophagus *1*, 26, 28, 32, 33, 34, *37*, *38*, *39*, 41, 42, 43, 44, 51, 52, 53, 71, 77, 100, 102, 106, 107, 115, 119, 179
omentum majus *47*, 48, *71*, 72, 74, 78
— minus 41, *74*, 75, 76, 78,
orbita 24, 85
organa genitalia feminina *156–169*
— — — interna *158*, *159*, *160*
— — masculina *133—155*
*— — — interna *143*
*— retroperitonealia *51*, 52
— uropoetica *119*, 120—132
*— — feminina 130—131, *156*
*— — masculina 127—129, *132*, *133*
orificium, vide: ostium
os (ora), vide etiam: labium superius, inferius oris 1, *2*
os (ossa)
— coccygis 134, 156, 165, 166, 167, 168
— frontale 24, 84, 85
— hyoideum 24, 25, 26, 27, 33, 83, 93, 94, 95, 96, 97, 98, 99, 100, 178, 179
— ilium 134, 158, 161
— ischii, vide etiam: ramus ossis ischii 148
— nasale 24, 26, 80, 82, 83, 84
— occipitale 31, 32
— pubis, vide etiam: ramus inferior, superior ossis pubis 146, 148, 151

os sacrum 134, 135, 146, 166, 167, 168
— sphenoidale 25, 173, 174
— temporale 25, 32, 33
— zygomaticum *18*. 24, 33
ostium abdominale tubae uterinae 160
— aortae, *ostium arteriosum sin.* 115. *188*, 189, 191
— appendicis vermiformis, *valvula processus vermiformis (Gerlachi)* 58
— atrioventriculare dextrum 115, *185*, 189, 191
— — sinistrum 115, *187*, *188*, 189, *190*, 191
— cardiacum, *cardia* 1, 38, 39, *40*, *41*, *42*, *44*, 74
— cordis, vide etiam: ostium aortae, atrioventriculare, trunci pulmonalis, valvae *191*
*— ductus ejaculatorii 132
— *externum canalis isthmi* 161
– ileocaecale, *ostium iliocaecocolicum 58*
— *internum canalis cervicis* 161
— — — *isthmi* 161
— — *uteri* 161
— pharyngeum tubae auditivae 25, 26, 79, 83, 84
*— sinus coronarii 184, 185, 196
— trunci pulmonalis, *ostium arteriosum dext.* 115, 185, *186*, 191
— ureteris, *orificium vesicale ureteris* 131, 132, 135
— urethrae externum, *orificium urethrae ext.* 131. 132, 135, 145, 146, 150, 152, 164
— — femininae externum 131, 163, 164
— — internum, *orificium urethrae int.* 127, 131, 132, 135
— — masculinae externum 132, 135, 146, 149, 150, 152
— uteri, *orificium ext. uteri, orificium ext. canalis cervicis uteri* 78, 156, 160, 161
— uterinum tubae uterinae 160
— vaginae, *orificium vaginae* 163
— venae cavae inferioris 184
— — — superioris 185
— — pulmonalis 187
ovarium *156*, *157*, *159*, 161
— dextrum *160*
— sinistrum *160*

P

palatum *30*, 85
— durum 1, 23, 26, 29, 82, 83, 84
— molle 1, 26, 29, 82, 83, 84
*— osseum *12*
pancreas, vide etiam: facies anterior, caput, cauda, corpus, margo superior, processus uncinatus pancreatis *1*, *45*, *46*, 75, 78
papilla (-ae)
— duodeni major, *papilla duodeni major (Vateri)* 46, 52, 53
— — minor 46
— foliata 21
— fungiformes 21, 30
— linguales 21
— mammae 170, 171, 172
— renalis 123, 124
— vallatae 21, 28, 30, 31, 34, 102
paracolpium 161
*paracystium 127
parametrium *158*, 161
paries anterior vaginae 160
— — ventriculi *41*
*— lateralis cavi nasi *84*
— membranaceus tracheae, *paries membranacea* 94, 97, 98, 105
*— posterior omenti majoris 78
*— — pharyngis 28, 36
— — vaginae 164
paroophoron 159
parotis, vide: glandula parotis
pars (-tes)
— abdominalis oesophagi 71
— anterior faciei diaphragmatici hepatis 74
— ascendens duodeni 1, *45*, 51, 53, 72, 76, 77
— basilaris ossis occipitalis 84
— buccopharyngea musculi constrictoris pharyngis superioris, *m. buccopharyngeus* 23, *33*
— cartilaginea septi nasi *82*
— ceratopharyngea musculi constrictoris pharyngis medii, *m. ceratopharyngeus 33*
— chondropharyngea musculi constrictoris pharyngis medii, *m. chondropharyngeus 33*
— costalis diaphragmatis 79
— cricopharyngea musculi constrictoris pharyngis inferioris, *m. cricopharyngeus 33*
— descendens duodeni 1, 41, 42, 43, *45*, 46, 49, 50, *51*, 53
— dextra faciei diaphragmatici hepatis 63
— *epididymica ductus deferentis* 133
*— extrapericardiaca trunci pulmonalis 207
*— — venae cavae superioris 207
— flaccida valvulae semilunaris 185
— *funicularis ductus deferentis* 133
— genitales femininae externae 163—164, 169
— — masculinae externae 132—155
*— glabra labii oris 3
— glossopharyngea musculi constrictoris pharyngis superioris, *m. glossopharyngeus 33*
*— horizontalis (inferior) duodeni *45*, *46*, 51, 53, 77
— inferior duodeni, vide: pars horizontalis duodeni
*— infraperitonealis recti 61
— *inguinalis ductus deferentis* 133
— intermedia lobi anterioris hypophyseos 174
*— intrapericardiaca trunci pulmonalis 207
— — venae cavae superioris 207
— laryngea pharyngis *26*, 79, 83, 100
— lateralis ossis sacri 167
— lumbalis diaphragmatis 79, 115, 126
— mediastinalis faciei medialis pulmonis, *facies mediastinalis* 108, 109
— membranacea septi interventricularis, *pars membranacea septi ventriculorum* 188, 189
— — urethrae 127, *132*, 135, 143, 165, 168
— — — femininae 165, 168
— — — masculinae 127, *132*, 135, 143, 147
— muscularis septi interventricularis 189
— mylopharyngea musculi constrictoris pharyngis superioris, *m. mylopharyngeus 33*, 36
— nasalis pharyngis 25, *26*, 79, *83*
— obliqua musculi cricothyreoidei 33, *96*, 98
— oralis pharyngis *26*, 79, *83*
— orbitalis ossis frontalis 85
— ossea septi nasi *82*
— *pelvina ductus deferentis* 129, 133
— petrosa ossis temporalis 23
— posterior faciei diaphragmatici hepatis 64
— profunda musculi sphincteris ani externi 168
— prostatica urethrae 127, *132*, 135
— pterygopharyngea musculi constrictoris pharyngis superioris, *m. pterygopharyngeus* 33
— pylorica ventriculi *40*, *41*, *42*, *43*, *44*, 75
— radiata lobuli corticalis, *striae medullares corticis (processus Ferreini)* 123, 124
— recta musculi cricothyreoidei 33, *96*, 98
— sinistra faciei diaphragmatici hepatis 63
— spongiosa urethrae, *pars cavernosa urethrae* 127, 132, 135, 148, 151, 152
— squamosa ossis temporalis, *squama temporalis* 23, 24
— subcutanea musculi sphincteris ani externi 146, 164
— superficialis musculi sphincteris ani externi 146, 164
— superior duodeni 1, 42, 43, 44, *46*, 51, 71, 74, 76
*— tensa valvulae semilunaris 185
— *testicularis ductus deferentis* 140

pars thyreopharyngea musculi constrictoris pharyngis inferioris, *m. thyreopharyngeus 33*
— tuberalis hypophyseos 175
— — lobi anterioris hypophyseos *174*
*— — posterior hypophyseos *174*
— tympanica ossis temporalis 23
— uterina tubae uterinae, *pars interstitialis* 160
— vertebralis faciei medialis pulmonis 108, *109*
*— villosa labii oris 3
pedunculus cerebellaris medius, *brachium pontis* 173, 176
— cerebri, vide: crus cerebri
pelvis feminina *161, 167, 168*
— renalis (*pyelon) *119, 123, 125, 126, 133*
penicilli lienis 70
penis, vide etiam: bulbus, corpus, corpus cavernosum, corpus spongiosum, crus, glans penis *133, 142, 146, 147*
pericardium, vide etiam: pericardium fibrosum, serosum 106, 117, 118, 177, 182, 183, *204—209*
— fibrosum, vide etiam: ligamentum sternopericardiacum inferius, superius 204
— serosum, vide etiam: lamina parietalis, visceralis (epicardium) 204
perimetrium, vide: tunica serosa uteri
perineum 142, *146*, 147, 151, *164, 165, 166*
— femininum *164, 165, 166*
— masculinum 142, *146*, 147, 151
periodontium, *periosteum alveolare* 11
periorchium 138
periosteum alveolare 11
peritoneum, *peritonaeum* 61, *71, 72, 73, 74, 75, 76, 77*, 78, 134, 135, 140, 143
— parietale 50, *77*, 78, 126, 127
— viscerale, vide etiam: tunica serosa intestinorum abdominalium 78
petiolus epiglottidis 92, 95
pharynx, vide etiam: pars laryngea, nasalis, oralis pharyngis 1, *28*, 36, *38, 79*, 179
philtrum 2, 3
pleura 71, 109, 114
— costalis 118, 205
— diaphragmatica 118, 204
— mediastinalis 118, 204, 205, 206, 208
— parietalis 126
plexus (-us)
*— lymphaticus submucosus 54
*— — subserosus 54
— (autonomicus) myentericus, *plexus myentericus (Auerbachi)* 54
— — submucosus, *plexus submucosus (Meissneri)* 54
— — villi intestinalis 5, 54
— (nervorum spinalium) sacralis 158, 168
— (vasculosus) villi intestinalis 54
— (venosus) thyreoideus impar 206, 207
— — corporis uteri 162
— — fundi uteri 162
— — ligamenti teretis uteri 162
— — pampiniformis 138, 140
— — prostaticus 127, 135
— — vaginalis, *plexus venosus uterovaginalis* 161
plica (-ae)
— *ampullares* 160
— aryepiglottica 31, 34, 39, *95*, 97, 98, 100, *102*
— axillaris anterior 170
— circulares, *plicae circulares (Kerkringi)* 45, 46, 55
— fimbriata *22*
— gastricae 44
— gastropancreatica 75
— glossoepiglottica lateralis 21, 31, 34, 102
— — mediana 21, 100
— interureterica 131, 132
— *isthmicae tubae uterinae* 160
— jejuni *55*
— lacrimalis, *plica lacrimalis (Hasneri)* 84
*— laryngis 100, 101
plica longitudinalis duodeni 46
*— mucosae intestini 56
— nervi laryngei, *plica mucosa* 34, 102
— palatinae transversae 30
— palmatae 160
*— pterygomandibularis 29
— rectouterina 157, 159, 160
— salpyngopalatina 84
— salpyngopharyngea 84
— semilunares coli 57, 58, 59
— sublingualis *22*
— transversales recti 62, 135*
— triangularis 21
— umbilicalis lateralis, *plica epigastrica* 127
— — media, *plica umbilicalis lat.* 127
— — mediana, *plica umbilicalis media* 127
— vestibularis, *plica ventricularis* 26, 83, 100, 101
— vocalis 26, 83, 100, 101
porta hepatis *53*
portio supravaginalis cervicis uteri 156
— vaginalis cervicis uteri 156, 160, 161
preputium clitoridis, *praeputium clitoridis* 163, 169
— penis, *praeputium penis 135*, 142, 146, 149
processus
— alveolaris maxillae *5*, 24, 82
— caudatus hepatis 65
— condylaris mandibulae, *processus condyloideus mandibulae* 6, 12, 14, 15, 17, 18
— coronoideus mandibulae 14, 15, 17, 18
— frontalis maxillae *5*
— mastoideus 24, 25, 32, 33
— muscularis cartilaginis arytaenoideae 90, 91, 94, 95, 97
— palatinus maxillae *12, 13*, 16, 82
— papillaris 65
— posterior (sphenoidalis) septi cartilaginei, *processus sphenoidalis septi cartilaginei* 82
— pterygoideus 23, 24
— pyramidalis ossis palatini 12, 16
— styloideus 24, 25, 32, 36
— uncinatus pancreatis, *pancreas parvum (Winslowi)* 1, 45, 49, 53
— vocalis cartilaginis arytaenoideae 90, 91, 95, 99
— xiphoideus 47, 48, 49, 51
— zygomaticus *5*, 18, 25
prominentia laryngea, *pomum Adami 24, 25, 33, 79, 86, 87, 93, 178
promontorium 156, 167
prostata 127, 128, 129, 130, 132, *133, 134*, 135, *143, 144*
pubes 135, 163
pudendum femininum *163*
pulmo (-nes) *106, 107*
— dexter *79, 109*, 110, *111, 112*, 113, 177
— sinister *79, 108*, 110, *111*, 204
pulpa dentis 11
— lienis 70
*pyelon 123
pylorus *40, 41, 44*, 46, 75, 76, 77
pyramis renalis, *pyramides renales (Malpighii) 123*, 124, 125

R

radix buccalis dentis 10
— dentis 6, 7, 10
— linguae *21*, 26, 34, 83, 102
— mesenterii *49*, 50, *72*, 75, *76, 77*, 78
— palatinalis dentis 10
ramus (-i)
— arteriae bronchialis 114
— — pulmonalis 114
— bronchiales, *aa. bronchiales* 37
*— centralis venae cavernosae 153
— circumflexus arteriae coronariae sinistrae 198, 199, 200
— dexter arteriae hepaticae propriae 52

ramus dexter venae portae 66
— epiploici arteriae gastroepiploicae 47
— inferior ossis pubis 147, 161, 164, 168
*— intermedius venae portae 66
— interventricularis anterior arteriae coronariae sinistrae, *ramus descendens anterior a. coronariae sinistrae* 198, 199
— — posterior arteriae coronariae dextrae, *ramus descendens posterior* 200, 201
— mandibulae *6*, 32, 36
*— marginalis sinister arteriae coronariae sinistrae 198
— oesophageae, *aa. oesophageae* 37
— ossis ischii, *ramus inferior ossis ischii* 127, 142, 147, 151, 169
*— peripherialis venae cavernosae 153
— sinister arteriae hepaticae propriae 52, 53
— — venae portae 66
— superior ossis pubis 142, 147, 151, 168, 169
— venae bronchialis 114
— — pulmonalis 114
*raphe musculi bulbospongiosi 142, 146, 147
— palati 29, 30
*— perinei 147
— pharyngis 28, 32, 38, 179
— pterygomandibularis 24, 33
recessus
— costodiaphragmaticus, *sinus phrenicocostalis* 115, 116, 117, 118, 126, 177, 204, 205, 206
— costomediastinalis, *sinus costomediastinalis* 118
— duodenalis inferior, *recessus duodenojejunalis inferior* 72
— — superior, *recessus duodenojejunalis superior* 49, 72
— iliocaecalis inferior 76
— — superior 76
— inferior omentalis 78
— infundibuli ventriculi tertii 174
— intersigmoideus 50, 73, 77
— lienalis bursae omentalis 76
— opticus 174
— pharyngeus, *recessus pharyngeus (Rosenmülleri)* 84
— pinealis 173
— piriformis 21, 31, 34, 39, 102
*— precardiacus 118
— sphenoethmoidalis 26, *83*, 84
— superior omentalis 78
rectum, *intestinum rectum 1*, *50*, 51, 52, *61*, 73, 77, 78, 119, 134, 135, 156, 157, 158
regio oralis *2*
— sublingualis *22*
ren *133*
— dexter *51*, 52, *119*, *120*, 126, 180
— sinister *51*, 52, 53, *119*, *121*, *122*, 126, 180
rete testis, *rete testis (Halleri)* 139
rima oris 2, 4
— pudendi *157*
rostrum sphenoidale 82
rugae vaginales 160

S

sacculus laryngis, *appendix ventriculi laryngis 101*
scrotum *134*, *135*, *140*, *142*
segmentum (-a)
— anterius pulmonis dextri 111, 112, 113
— — — sinistri 111
— apicale lobi superioris pulmonis dextri 111, 112, 113
— — — — pulmonis sinistri 111
— — (superius) lobi inferioris pulmonis dextri 111 112, 113
— — — — inferioris pulmonis sinistri 111
— apicoposterius 111
— basale anterius pulmonis dextri 111, 112, 113
segmentum basale anterius pulmonis sinistri 111
— — laterale pulmonis dextri 111, 112, 113
— — — — sinistri 111
— — mediale (cardiacum) 111, 113
— — posterius pulmonis dextri 113
— — — — sinistri 111
— bronchopulmonalia *111*, *112*, *113*
— — pulmonis dextri *112*, *113*
— laterale 111
— lingulare inferius 111
— — superius 111
— mediale 111, 112, 113
— posterius pulmonis dextri 111, 112, 113
— — — sinistri 111
— subapicale (subsuperius) 111
septula testis 139
septum (-a)
— atrioventriculare 185, 188
— interalveolaria 13, 15
— interatriale, *septum atriorum* 184, 185, *202*
*— interlobularia hepatis 67
— interradicularia, *septa intraalveolaria* 13
— interventriculare, *septum ventriculorum* 187, 189, 197
— linguae 25
— membranaceum *82*
— nasi 23, 31, *82*, 85
— pellucidum 173
— penis, *septum penis (pectiniforme)* 132, 147, 151, 152, 154, 155
— rectovaginale 168
— rectovesicale 134
— sinuum sphenoidalium 25
sinus (-us)
— anales, *sinus rectales* 62
— aortae 188
— caroticus 23
— coronarius 200, 201 202
— epididymidis 141
— ethmoidalis 84, 85
— frontalis 26, 82, 83, *84*
— lactiferi 171, 172
— lienis 70
— maxillaris, *sinus maxillaris (Highmori)* 85
— obliquus pericardii 209
— paranasales *84*, *85*
— *phrenicomediastinalis* 118
— sphenoidalis 25, 26, 82, 83, 84, 174
— transversus pericardii 208, 209
— venarum cavarum *185*
— (venosus) cavernosus 25
— — intercavernosus anterior 174
— — — posterior 174, 175
— — sagittalis superior 85
*situs cordis *204—209*
*— viscerum abdominis *47*, *48*, *49*, *50*, *51*, *52*, *53*
*— — thoracis *115*, *116*, *117*
spatium (-a)
— intercostale IV. 118
— interglobularia 11
*— parapharyngeum 33
— perinei profundum 143, 146
— — superficiale 146
— petroperitoneale *76*
*— retropharyngeum 36
— retropubicum, *spatium praevesicale (Retzii)* 78, 135
*— subdurale 174
spina iliaca anterior superior 134, 166
— ischiadica 168
— mentalis 14, 15, 17
— nasalis, *spina nasalis posterior* 12, 13, 16
— — anterior 5, 7, 18, 23, 80, 81, 82
— — ossis frontalis 26, 83
splenium corporis callosi 173
sternum 117, 118

*stratum circulare myocardii 195
— — tunicae muscularis ventriculi 42, 43
*— internum myocardii 195
— longitudinale tunicae muscularis ventriculi 42, 43
*structura dentis 11
*— intestini *54*
*— lienis *70*
*— pulmonis *114*
*— renis *123*
substantia compacta processus alveolaris 11
— nigra 173
— spongiosa processus alveolaris 11
*sulcus (-ci)
— angulomarginalis 2
— *aorticus pulmonis sinistri* 108
*— arteriae gastroduodenalis 45
*— — lienalis 45
— — *subclaviae, sulcus subclavius* 108
— coronarius 192, 193, 202
— — cordis 182, 183, 207, 208
*— — glandis clitoridis 169
*— interlobaris renis 120
— interventricularis anterior, *sulcus longitudinalis ant.* 182
— — posterior, *sulcus longitudinalis post.* 183, 193
*— labiofemoralis 163
— medianus linguae 21, 28, 30
— mentolabialis 2, 3
— nasolabialis 2, 3
*— nympholabialis 163
— palatinus 12, 13, 16
*— preputiolabialis 163
— pulmonalis thoracis 118
— *subclavius* 106, 108
— — *pulmonis, sulcus arteriae subclaviae* 108
— terminalis atrii dextri cordis 184
— — linguae 21, 30
*— venae azygos 109
— — cavae, *fossa v. cavae* 65
sutura incisiva 12, 13, 16
— palatina mediana 12, 13, 16
— — transversa 12, 13, 16
— sagittalis 85
— zygomaticotemporalis 33
symphysis pubica, *symphysis ossium pubis* 78, 134, 135, 156, 164, 165, 166, 167, 168, 169
*syphon arteriae carotidis internae 173
systema digestorium, vide: apparatus digestorius
— respiratorium, vide: apparatus respiratorius
— urogenitale, vide: apparatus urogenitalis
— *vasorum*, vide etiam: angiologia *181*

T

taenia (-ae)
— coli 59
*— curvaturae ventriculi minoris 42
— libera 48, 49, 50, 57, 60, 72, 78
— mesocolica 57, 60, 78
— omentalis 60, 78
*tela adiposa sinus renalis 123
— submucosa labiorum oris *4*
— — tracheae 104
*tendo coni arteriosi 191
— musculi digastrici 24, 25, 27
tentorium cerebelli 173
testis *133*, *135*, *136*, *137*, *138*, *139*, *140*, 141
thalamus 173, 176
thymus *177*, 205
tonsilla lingualis 21, 30, 31
— palatina 21, 23, 29, 30, 34, 36, 102
— pharyngea 26, 83
*torus intimae arteriae (Ebneri) 155
— levatorius, *torus m. levatoris veli palatini* 84
torus tubarius 25, 26, 83, 84
trabecula (-ae) carneae 185, 186, 187
— corporis cavernosi penis 153, 154
— lienis 70
— septomarginalis 185, 186
trachea 26, 28, 32, 33, *37*, *38*, *79*, *83*, 93, 94, 96, 97, 99, *100*, *101*, *103*, *104*, *105*, 106, 107, *110*, 177, 178, 179, 206, 207, 208, 209
tractus opticus 25
trigonum fibrosum dextrum 191, 196
— — sinistrum 191
— habenulae 176
*— interseminale 129
— retromolare 14, 15
*— suboccipitale 36
— vesicae, *trigonum vesicae (Lieutaudi)* 131, 132, 135
truncus brachiocephalicus, *a. anonyma* 37, 106, 107, 181, 182, 183, 198, 203, 205, 206, 207, 208, 209
— coeliacus, vide: *arteria coeliaca*
— costocervicalis 37, 38
— fasciculi atrioventricularis 196
— pulmonalis, *a. pulmonalis* 181, 184, 185, 186, 190, 192, 194, 200, 203, 206, 208, 209
— thyreocervicalis 37, 38
tuba auditiva 79
— uterina, *tuba uterina (Fallopii)* *156*, *157*, *158* *159*, 160, 161
tuber ischiadicum 134, 146, 147, 164, 165, 166
— maxillae, *tuber maxillare* 5
— omentale 45, 46
tuberculum (-a)
— buccale dentis 10, 12, 14, 16
— corniculatum, *tuberculum corniculatum (Santorini)* 31, 34, 39, 100, 102
— cuneiforme, *tuberculum cuneiforme (Wrisbergi)* 34, 39, 98, 100, 102
— dentis 10, 12, 14
— intervenosum, *tuberculum intervenosum (Loweri)* 184, 202
— labii superioris 2, 3
— lingualia dentis 12, 14
— palatinale dentis 10
— pubicum 147, 148, 167, 169
— thyreoideum inferius 86, 87, 93, 96
— — superius 86, 87, 93, 96
tubuli seminiferi contorti 139
tunica albuginea corporis cavernosi penis 147, 150, 151, 154, 155
— — — spongiosi penis, *tunica albuginea corporis cavernosi urethrae* 154, 155
— — penis 153
— — testis 139
— dartos 141, *140*, *142*
— funiculi spermatici *141*, *142*
— mucosa faucium 23
— — intestini crassi *59*, 60
— — laryngis 101
— — oesophagi 34, 102
— — oris 27
— — pharyngis 100
— — recti, *tunica mucosa intestini recti 62*
— — sinus sphenoidalis 174
— — tracheae 99, 104
— — uteri seu endometrium, *tunica mucosa uteri* 160
— — vesicae urinariae 132
— muscularis intestini 54
— — — crassi 60
— — mucosae 54
— — oesophagi 42, 43, 44
— — recti 61
— — tracheae 104
— — uteri seu myometrium 160
— — ventriculi, vide etiam: fibrae longitudinales, obliquae, stratum circulare ventriculi *42*, *43*

tunica muscularis vesicae urinariae 128, 129, *130*, 132
— serosa intestini 54
— — — crassi 60
— — recti 61
— — uteri seu perimetrium 160
— — ventriculi 78
— — viscerum abdominalium, vide: peritoneum viscerale
— submucosa 54
— testis *140*, *141*
— vaginalis testis, *tunica vaginalis propria*, vide etiam: lamina parietalis, visceralis tunicae vaginalis testis 135, 136, 137, 140, 141

U

umbilicus 203
urachus 203
ureter *51*, 52, 53, 72, 76, 77, *119*, 120, 121, 122, 123, 125, 126, 129, 130, 134, 135, 143, 157, 180
— dexter 129, 130
— sinister 129
urethra 78, 128, 129, 131, 132, *133*, 134, 143, 144, 147, 148, 150, 151, 154, 155, 156, 165, 168
— feminina 78, *131*, 156, 165, 168
— masculina 128, 129, *132*, *133*, 134, 143, 144, 147, 148, 150, 151, 154, 155
uterus, vide etiam: cervix, corpus, fundus uteri 78, *156*, *157*, *158*, *159*, *160*
utriculus prostaticus 132
uvula (palatina) 29, 30, 34, 102
— vesicae 132

V

vagina 78, *156*, 159, 160, 161, 163, 164, 165, 168
vallecula epiglottica 21, 34, 98, 102
valva aortae, *valvulae semilunares aortae* *188*, 189, 191, 197
— atrioventricularis dextra seu valva tricuspidalis, *valvula tricuspidalis* 184, *185*, *186*, 189, *191*, 196
— — sinistra seu valva mitralis, *valvula bicuspidalis seu mitralis* *187*, 188, 189, *190*, *191*, 195, 197
— cordis, *valvula cordis*, vide: valva aortae, atrioventricularis, trunci pulmonalis
— ileocaecalis, *valvula coli* 58
— mitralis, vide: valva atrioventricularis sinistra
— tricuspidalis, vide: valva atrioventricularis dextra
— trunci pulmonalis, *valvulae semilunares arteriae pulmonalis* 185, *186*, *191*, 196
valvula (-ae)
— *bicuspidalis*, vide: valva atrioventricularis sinistra
— *cordis*, vide etiam: valvae cordis
— foraminis ovalis (falx septi) 187
*— infundibularis 153
— semilunaris anterior valvae trunci pulmonalis, *valvula semilunaris anterior arteriae pulmonalis* 185, 186, *191*
— — dextra valvae aortae, *valvula semilunaris dextra aortae* 188, 189, 191
— — — — trunci pulmonalis, *valvula semilunaris dextra arteriae pulmonalis* 185, 186, *191*
— — posterior valvae aortae, *valvula semilunaris posterior aortae* 188, 191
— — sinistra valvae aortae, *valvula semilunaris sinistra aortae* 188, 189, 191
— — — — trunci pulmonalis, *valvula semilunaris sinistra arteriae pulmonalis* 185, 186, *191*
— — valvae aortae, *valvulae semilunares aortae* 188, *191*, 197
— — — trunci pulmonalis, *valvulae semilunares arteriae pulmonalis* 185, 186, *191*
— sinus coronarii, *valvula sinus coronarii (Thebesii)* 184, 202
— venae cavae inferioris, *valvula v. cavae inf. (Eustachii)* 184, 185, 202
vas (-a)
*— hepatis *66*
*— lymphaticum centrale 54
*— — pulmonis 114
*— omenti minoris *53*
*— portalia lobi anterioris hypophyseos 175
*— sinusoidea intralobularia hepatis 67
*— — lobi anterioris hypophyseos 175
*— spermatica interna 51, 52
velum palatinum 25, 34
vena (-ae)
— *anonyma*, vide: vena brachiocephalica
— arcuata 125
— azygos 107
— brachiocephalica, *v. anonyma* 181
— — dextra 106, 177, 203, 205, 206, 207
— — sinistra 106, 203, 205, 206, 207, 208
— bronchialis 114
— bulbi penis, *v. bulbi urethrae* 151
— cava inferior 51, 52, 64, 65, 66, 77, 119, 126, 181, 183, 184, 185, 193, 196, 200, 202, 203, 209
— — superior 106, 115, 181, 182, 183, 184, 185, 186, 192, 193, 196, 198, 200, 202, 203, 205, 206, 207, 208, 209
— cavernosa 153
— centralis lobuli hepatis 67
— cordis anteriores 198
— — magna 198, 199, 200, 201
— — media 200, 201
— — parva 200
— dorsalis penis 135, 150, 151, 154, 155
*— facialis, *v. facialis anterior* 35
— femoralis 127, 181
— hemiazygos 107
— hepatica 64, *66*, 119, 181
— — dextra 66
*— — intermedia 66
— — sinistra 66
*— hypophyseae inferiores 175
*— — superiores 175
— hypothalamicae inferiores 175
— iliaca communis 126, 181, 203
— — — dextra 126
— — — sinistra 126, 203
— — externa 168
— intercostalis 172
— interlobaris renis 124, 125
— interlobularis hepatis 67
— — renis 124
— jugularis 181
— — externa 35
— — interna 23, 36, 115, 177, 205, 206 207, 208, 209
— — — dextra 23, 36, 115, 177, 205, 208
— — — sinistra 115, 205, 206, 207, 208, 209
— labiales posteriores 161
— lienalis 51, 53, 69, 70, 77, 78
— mesenterica inferior 51, 52, 53, 119, 126
— — superior 49, 51, 52, 53
— obliqua atrii sinistri, *vena obliqua atrii sin. (Marschalli)* 200
— ovarica 159
— pericardiacophrenica 206, 207, 208, 209
— portae *53*, 65, 66, 77, 181, 203
— portales hypophyseos, vide: vasa portalia
— profunda penis 151, 153
— pudenda interna 127
— pulmonalis 108, 109, 112, 114, 118, *181*, 183, 187, 193, 197, 200, 202, 209
— — dextrae *109*, 112, 183, 193, 200, 202, 209
— — sinistrae *108*, 118, 183, 187, 193, 197, 209
— renalis 53, 119, 120, 121, 122, *125*, 126, 180
— — dextra 119, *120*, 126
— — sinistra 53, 119, *121*, *122*, 126, 180

vena retromandibularis, *v. facialis post.* 35, 36
— sacralis media 126
— stellata 124, 125
— subclavia 115, 177, *181*, 205, 206, 209
— — dextra 115, 177
— — sinistra 115, 205, 206, 209
*— sublobulares hepatis 67
— submentalis 35
— suprarenalis 126, *180*
— temporalis superficialis 35
— testicularis, *v. spermatica int.* 51, 52, 119, *126*, 127
— — dextra 119, *126*, 127
— — sinistra 119, *126*
— thymicae superiores 205
— thyreoidea inferior, *v. thyreoidea ima* 205
*— trabecularis lienis 70
— umbilicalis *203*
— uterinae 162
velum palatinum 102
venter anterior musculi digastrici 23, 24, 25, 27, 33
— posterior musculi digastrici 23, 24, 25, 27, 28, 32
— superior musculi omohyoidei 24, 25
ventriculus seu gaster, vide etiam: corpus, curvaturae, fundus, parietes ventriculi *1*, 38, 39, *40*, *41*, *42*, *43*, *44*, 47, 48, 74, 76, 78
— cordis 181, 183, 185, 186, *189*, 194, 202, 203
— dexter 181, 183, *185*, *186*, *189*, 194, 202, 203
— laryngis, *ventriculus laryngis (Morgagni)* 26, *83*, 95, 99, *100*, *101*
— sinister 181, 183, *187*, *188*, *189*, 194, *195*
— tertius 173, 176
vermis 176
vertebra (-ae)
— cervicales 118
— —, (C. II.) 115
— —, (C. VII.) 115, 117, 118
— lumbalis, (L. I.) 40, 115, 116, 117
— —, (L. V.) 40, 168
— prominens, (C. VII.) 115, 117, 118,
— thoracica, (Th. I.), *vertebra thoracalis* 116, 117
— —, (Th. X.) 40
— —, (Th. XII.) 40, 116, 117
vesica fellea 1, 48, 52, 53, 63, 71, 74, 75, 76
— urinaria 50, 51, 52, 73, 76, 77, 78, *119*, 127, 128, 129, *131*, *132*, 133, 134, 135, *143*, 156, 157, 158, 203
— — feminina 78, *131*, 156, 157, 158
— — masculina 50, 51, 52, 73, 76, 77, 119, *127*, *128*, *129*, 133, 134, 135, *143*
vesicula seminalis 128, 133, *134*, *135*, *143*, *144*, *145*
vestibulum bursae omentalis *75*
— laryngis *26*, *83*, *100*, *101*
— nasi 26, *79*, *83*, *84*
— oris 1, *26*, 29, 82, 83, 84, 85
— vaginae 156, 164
vestigium processus vaginalis, *rudimentum processus vaginalis peritonei* 140, 141
vomer *82*, 85
vortex cordis 192, 193, 195

Z

*zona columnaris recti 62
— haemorrhoidalis recti, *annulus haemorrhoidalis* 62

ABBREVATIONES — СОКРАЩЕНИЯ

a.	arteria	m.	musculus
ant.	anterior, -ius	med.	medialis, -e
C.	cervicalis, -e	n.	nervus
circ.	circularis, -e	post.	posterior, -ius
comm.	communis, -e	proc.	processus
dext.	dexter, -ra, -rum	prof.	profundus, -a, -um
dist.	distalis, -e	prox.	proximalis, -e
dors.	dorsalis, -e	r.	ramus
gl.	glandula	S.	sacralis, -e
inf.	inferior, -ius	sin.	sinister, -ra, -rum
L.	lumbalis, -e	spf.	superficialis, -e
lat.	lateralis, -e	sup.	superior, -ius
lig.	ligamentum	Th.	thoracicus, -a, -um
lymph.	lymphaticus, -a, um	v.	vena

Удвоение последней буквы в сокращениях обозначает множественное число (например, aa. arteriae, dorss. dorsales, -ia и т. д.). Склонение сокращенных выражений (родительный падеж) не обозначено.

Выражения, не относящиеся к номенклатурам, приведенные на латинском языке:

ablatus	удаленный	partim	отчасти
apertus	вскрытый	perpendicularis	перпендикулярный
aspectus	вид	preparatum	препарат
corrosum	коррозионный	projectio	проекция
etiam	также	sectio	разрез
fecit	изготовлен	seu	или
fig. (figura)	рисунок	situs	положение
fixans	фиксированный	sonda	зонд
intracranialis	внутричерепной	structura	строение
l. (lateris)	сторона	sive	или
paramedianus	парамедиальный	vide	смотри

REGISTER FIGURARUM

СПИСОК РИСУНКОВ

SPLANCHNOLOGIA — ВНУТРЕННИЕ ОРГАНЫ

APPARATUS DIGESTORIUS — СИСТЕМА ОРГАНОВ ПИЩЕВАРЕНИЯ

Fig. 1. Apparatus digestorius. Система органов пищеварения
Fig. 2. Os et regio oralis. Рот и область рта
Fig. 3. Labia oris neonati. Губы новорожденного
Fig. 4. Labia oris (tela submucosa, aspectus posterior). Губы (подслизистая ткань, вид сзади)
Fig. 5. Maxilla. Arcus dentalis superior. Верхняя челюсть. Верхний ряд зубов
Fig. 6. Mandibula. Arcus dentalis inferior. Нижняя челюсть. Нижний ряд зубов
Fig. 7. Arcus dentales. Зубной ряд
Fig. 8. Dentes I. (facies labialis et buccalis, l. dext.). Зубы I (губная и щечная поверхности, правая сторона)
Fig. 9. Dentes II. (facies lingualis, l. dext.). Зубы II (язычная поверхность, правая сторона)
Fig. 10. Facies contactus dentium (dentis molaris, premolaris primi, canini et incisivi superioris, l. dext.). Соприкасающиеся поверхности зубов (верхних коренного зуба, первого предкоренного зуба, клыка и резца, правая сторона)
Fig. 11. Structura dentis. Структура зуба
Fig. 12. Arcus dentalis superior et palatum osseum. Верхний ряд зубов и твердое нёбо
Fig. 13. Alveoli dentales arcus superioris. Верхний ряд зубных ячеек
Fig. 14. Arcus dentalis inferior et mandibula. Нижний ряд зубов и нижняя челюсть
Fig. 15. Alveoli dentales arcus inferioris. Нижний ряд зубных ячеек
Fig. 16. Dentes decidui. Arcus dentalis superior. Молочные зубы. Верхний ряд зубов
Fig. 17. Dentes decidui. Arcus dentalis inferior. Молочные зубы. Нижний ряд зубов
Fig. 18. Dentes decidui et permanentes in situ. Молочные и постоянные зубы in situ
Fig. 19. Dentes decidui. Молочные зубы
Fig. 20. Dentes permanentes. Постоянные зубы
Fig. 21. Lingua (aspectus superior). Язык (вид сверху)
Fig. 22. Regio sublingualis. Подъязычная область
Fig. 23. Musculi linguae. Мышцы языка
Fig. 24. Musculi linguae, pharyngis et suprahyoidei. Мышцы языка, глотки и надподъязычные мышцы
Fig. 25. Sectio frontalis capitis (aspectus anterior). Фронтальный разрез головы (вид спереди)
Fig. 26. Cavum oris, pharyngis et oesophagi (sectio sagittalis paramediana). Полость рта, глотки и пищевода (сагиттальный парамедиальный разрез)
Fig. 27. Musculi pterygoidei et suprahyoidei. Крыловидные и надподъязычные мышцы
Fig. 28. Lingua, pharynx et musculi suprahyoidei. Язык, глотка и надподъязычные мышцы
Fig. 29. Cavum oris et isthmus faucium. Полость рта и глоточное устье
Fig. 30. Palatum. Нёбо
Fig. 31. Sectio frontalis pharyngis (aspectus anterior). Фронтальный разрез глотки (вид спереди)
Fig. 32. Musculi pharyngis I. (aspectus posterior). Мышцы глотки I (вид сзади)
Fig. 33. Musculi pharyngis II. (aspectus lateralis, musculi constrictores pharyngis sup., med. et inf.). Мышцы глотки II (вид сбоку, верхняя, средняя и нижняя мышцы-суживатели глотки)
Fig. 34. Cavum pharyngis et larynx (aspectus postetior, paries posterior apertus). Полость глотки и гортань (вид сзади, задняя стенка открыта)
Fig. 35. Glandula parotis et glandula submandibularis. Околоушная и подчелюстная железы
Fig. 36. Sectio horizontalis capitis. Горизонтальный разрез головы
Fig. 37. Aorta, trachea et oesophagus I. (aspectus anterior). Аорта, трахея и пищевод I (вид спереди)
Fig. 38. Aorta, trachea et oesophagus II. (aspectus posterior). Аорта, трахея и пищевод II (вид сзади)
Fig. 39. Oesophagus (aspectus posterior, paries posterior apertus). Пищевод (вид сзади, задняя стенка открыта)
Fig. 40. Ventriculus (gaster) I. (projectio ventriculi). Желудок I (проекция желудка)
Fig. 41. Ventriculus II. (aspectus anterior). Желудок II (вид спереди)
Fig. 42. Ventriculus III. (tunica muscularis, stratum superficiale). Желудок III (мышечная оболочка, поверхностный слой)
Fig. 43. Ventriculus IV. (tunica muscularis, stratum profundum). Желудок IV (мышечная оболочка, глубокий слой)
Fig. 44. Ventriculus V. (sectio frontalis). Желудок V (фронтальный разрез)
Fig. 45. Duodenum et pancreas I. Двенадцатиперстная кишка и поджелудочная железа I
Fig. 46. Duodenum et pancreas II. Двенадцатиперстная кишка и поджелудочная железа II
Fig. 47. Situs viscerum abdominis I. (omentum majus). Органы брюшной полости I (большой сальник)
Fig. 48. Situs viscerum abdominis II. (intestinum tenue). Органы брюшной полости II (тонкая кишка)
Fig. 49. Situs viscerum abdominis III. (radix mesenterii). Органы брюшной полости III (корень брыжейки)

Fig. 50. Situs viscerum abdominis IV. (intestinum crassum). Органы брюшной полости IV (толстая кишка)
Fig. 51. Situs viscerum abdominis V. (organa retroperitonealia I.). Органы брюшной полости V (забрюшинные органы I)
Fig. 52. Situs viscerum abdominis VI. (organa retroperitonealia II.). Органы брюшной полости VI (забрюшинные органы II)
Fig. 53. Situs viscerum abdominis VII. (porta hepatis et vasa omenti minoris). Органы брюшной полости VII (ворота печени и сосуды малого сальника)
Fig. 54. Structura intestini. Структура кишки
Fig. 55. Plicae jejuni. Складки слизистой тощей кишки
Fig. 56. Folliculi lymphatici intestini. Лимфатические фолликулы кишки
Fig. 57. Caecum et appendix vermiformis (aspectus posterior). Слепая кишка и червеобразный отросток (вид сзади)
Fig. 58. Ostium ileocaecale (aspectus anterior, caecum apertum). Илеоцекальное отверстие (вид спереди, слепая кишка вскрыта)
Fig. 59. Tunica mucosa intestini crassi. Слизистая оболочка толстой кишки
Fig. 60. Sectio transversa intestini crassi. Поперечный разрез толстой кишки
Fig. 61. Rectum. Прямая кишка
Fig. 62. Tunica mucosa recti. Слизистая оболочка прямой кишки
Fig. 63. Hepar I. (aspectus superior). Печень I (вид сверху)
Fig. 64. Hepar II. (aspectus posterior). Печень II (вид сзади)
Fig. 65. Hepar III. (aspectus inferior). Печень III (вид снизу)
Fig. 66. Vasa hepatis (preparatum corrosum fecit F. Kádár). Сосуды печени (коррозионный препарат сделан Ф. Кадаром)
Fig. 67. Structura hepatis (lobulus hepatis). Структура печени (печеночные дольки)
Fig. 68. Lien I. (aspectus lateralis, facies diaphragmatica). Селезенка I (вид сбоку, диафрагмальная поверхность
Fig. 69. Lien II. (aspectus anterior, facies visceralis). Селезенка II (вид спереди, висцеральная поверхность)
Fig. 70. Structura lienis. Сруктура селезенки
Fig. 71. Peritoneum I. (cavum peritonei apertum. Omentum majus et nidus lienis). Брюшина I (вскрытая брюшная полость. Большой сальник и селезеночное углубление)
Fig. 72. Peritoneum II. (mesenterium). Брюшина II (брыжейка)
Fig. 73. Peritoneum III. (mesocolon sigmoideum). Брюшина III (брыжейка сигмовидной кишки)
Fig. 74. Peritoneum IV. (omentum minus). Брюшина IV (малый сальник)
Fig. 75. Peritoneum V. (bursa omentalis). Брюшина V (сальниковая сумка)
Fig. 76. Peritoneum VI. (radix mesenterii). Брюшина VI корень брыжейки)
Fig. 77. Peritoneum VII. (peritoneum parietale et spatium retroperitoneale). Брюшина VII (париетальная стенка брюшины и забрюшинное пространство)
Fig. 78. Cavum abdominis (cavum peritonei, sectio sagittalis). Брюшная полость (брюшная полость, сагиттальный разрез)

APPARATUS RESPIRATORIUS — СИСТЕМА ОРГАНОВ ДЫХАНИЯ

Fig. 79. Apparatus respiratorius. Система органов дыхания
Fig. 80. Cartilagines nasi I. Хрящи носа I
Fig. 81. Cartilagines nasi II. Хрящи носа II
Fig. 82. Septum nasi (pars ossea et pars cartilaginea). Носовая перегородка (костная часть и хрящевая часть)
Fig. 83. Cavum nasi, laryngis, pharyngis et tracheae (sectio sagittalis paramediana dextra). Полости носа, гортани, глотки и трахеи (правый сагиттальный парамедиальный разрез)
Fig. 84. Cavum nasi et sinus paranasales I. (paries lateralis cavi nasi, sectio sagittalis paramediana capitis). Полость и придаточные пазухи носа I (боковая стенка полости носа, сагиттальный парамедиальный разрез головы)
Fig. 85. Cavum nasi et sinus paranasales II. (sectio frontalis capitis, aspectus posterior). Полость и придаточные пазухи носа II (фронтальный разрез головы, вид сзади)
Fig. 86. Cartilago thyreoidea I. (aspectus anterior). Щитовидный хряш I (вид спереди)
Fig. 87. Cartilago thyreoidea II. (aspectus lateralis). Щитовидный хрящ II (вид сбоку)
Fig. 88. Cartilago cricoidea I. (aspectus lateralis sinister). Перстневидный хрящ I (вид сбоку слева)
Fig. 89. Cartilago cricoidea II. (aspectus posterior). Перстневидный хрящ II (вид сзади)
Fig. 90. Cartilago arytaenoidea I. (aspectus posteromedialis, l. dext.). Черпаловидный хрящ I (вид сзади и с медиальной стороны, правая сторона)
Fig. 91. Cartilago arytaenoidea II. (facies anterolateralis, l. dext.) Черпаловидный хрящ II (передне-латеральная поверхность, правая сторона)
Fig. 92. Cartilago epiglottica (aspectus posterior). Надгортанный хрящ (вид сзади)
Fig. 93. Ligamenta et articulationes laryngis I. (aspectus sinister). Связки и сочленения гортани I (вид слева)
Fig. 94. Ligamenta et articulationes laryngis II. (aspectus posterior). Связки и сочленения гортани II (вид сзади)
Fig. 95. Ligamenta et articulationes laryngis III. (membrana fibroelastica, aspectus dexter, cartilago thyreoidea partim ablata). Связки и сочленения гортани III (фиброэластическая перепонка, вид справа, щитовидный хрящ частью удаленный)
Fig. 96. Musculi laryngis I. (musculus cricothyreoideus). Мышцы гортани I (перстнещитовидная мышца)
Fig. 97. Musculi laryngis II. (aspectus posterior). Мышцы гортани II (вид сзади)
Fig. 98. Musculi laryngis III. (aspectus postero-lateralis). Мышцы гортани III (вид сзади и с латеральной стороны)
Fig. 99. Musculi laryngis IV. (musculus vocalis, sectio sagittalis laryngis). Мышцы гортани IV (голосовая мышца, сагиттальный разрез гортани)
Fig. 100. Cavum laryngis I. (sectio sagittalis). Полость гортани I (сагиттальный разрез)
Fig. 101. Cavum laryngis II. (sectio frontalis, aspectus posterior). Полость гортани II (фронтальный разрез, вид сзади)

Fig. 102. Aditus laryngis. Вход в гортань
Fig. 103. Trachea I. (aspectus anterior). Трахея I (вид спереди)
Fig. 104. Trachea II. (paries membranaceus, aspectus posterior). Трахея II (перепончатая часть, вид сзади)
Fig. 105. Trachea III. (sectio transversa). Трахея III (поперечный разрез)
Fig. 106. Pulmones et mediastinum I. (aspectus anterior). Легкие и средостение I (вид спереди)
Fig. 107. Pulmones et mediastinum II. (aspectus posterior). Легкие и средостение II (вид сзади)
Fig. 108. Pulmo sinister (facies medialis). Левое легкое (медиальная поверхность)
Fig. 109. Pulmo dexter (facies medialis). Правое легкое (медиальная поверхность)
Fig. 110. Trachea, bronchi principales et segmentales. Трахея, главные и сегментарные бронхи
Fig. 111. Segmenta bronchopulmonalia. Бронхопульмональные сегмнеты
Fig. 112. Segmenta bronchopulmonalia et bronchi segmentales I. (pulmo dexter, facies costalis). Бронхопульмональные сегменты и сегментарные бронхи I (правое легкое, реберная поверхность)
Fig. 113. Segmenta bronchopulmonalia et bronchi segmentales II. (pulmo dexter, facies medialis, preparatum fecit I. Katona). Бронхопульмональные сегменты и сегментарные бронхи II (правое легкое, медиальная поверхность, препарат сделан И. Катона)
Fig. 114. Structura pulmonis (lobulus pulmonis). Структура легких (легочные дольки)
Fig. 115. Situs viscerum thoracis I. (projectio anterior). Положение органов грудной полости I (проекция на переднюю грудную стенку)
Fig. 116. Situs viscerum thoracis II. (projectio dorsalis). Положение органов грудной полости II (проекция на заднюю грудную стенку)
Fig. 117. Situs viscerum thoracis III. (projectio lateralis sin.). Положение органов грудной полости III (проекция на бок)
Fig. 118. Cavum pleurae et mediastinum (aspectus lateralis, l. sin.). Плевральная полость и средостение (вид сбоку, левая сторона)

APPARATUS UROGENITALIS — МОЧЕПОЛОВОЙ АППАРАТ

Fig. 119. Organa uropoetica (situs renum). Мочеобразовательные органы (положение почек)
Fig. 120. Ren dexter (aspectus anterior). Правая почка (вид спереди)
Fig. 121. Ren sinister (aspectus anterior). Левая почка (вид спереди)
Fig. 122. Ren sinister (aspectus posterior). Левая почка (вид сзади)
Fig. 123. Structura renis I. (sectio frontalis). Структура почек I (фронтальный разрез)
Fig. 124. Structura renis II. (lobi renales). Структура почек II (почечные доли)
Fig. 125. Vasa et pelvis renales (ren sinister, arteriae, venae et pelvis renalis injectae). Почечные сосуды и лоханка (левая почка, артерии, вены и лоханка инъецированы)
Fig. 126. Capsulae renis. Почечные капсулы
Fig. 127. Vesica urinaria masculina (sectio frontalis pelvis, aspectus posterior). Мужской мочевой пузырь (фронтальный разрез таза, вид сзади)
Fig. 128. Vesica urinaria masculina I. (aspectus anterior). Мужской мочевой пузырь I (вид спереди)
Fig. 129. Vesica urinaria masculina II. (aspectus posterior). Мужской мочевой пузырь II (вид сзади)
Fig. 130. Tunica muscularis vesicae urinariae (aspectus posterior). Мышечный слой мочевого пузыря (вид сзади)
Fig. 131. Vesica urinaria et urethra feminina (aspectus anterior). Женский мочевой пузырь и мочеиспускательный канал (вид спереди)
Fig. 132. Vesica urinaria et urethra masculina (sectio longitudinalis). Мужской мочевой пузырь и мочеиспускательный канал (продольный разрез)
Fig. 133. Organa uropoetica et genitalia masculina. Мочеполовые органы мужчины
Fig. 134. Organa genitalia masculina I. (projectio lateralis sin.). Мужские половые органы I (вид сбоку)
Fig. 135. Organa genitalia masculina II. (sectio sagittalis mediana). Мужские половые органы II (срединный сагиттальный разрез)
Fig. 136. Testis et epididymis I. (facies medialis, l. dext.). Яичко и придаток яичка I (медиальная поверхность, правая сторона)
Fig. 137. Testis et epididymis II. (facies lateralis, l. dext.). Яичко и придаток яичка II (боковая поверхность, правая сторона)
Fig. 138. Testis et epididymis III. (aspectus posterior, l. dext.). Яичко и придаток яичка III (вид сзади, правая сторона)
Fig. 139. Testis et epididymis IV. (sectio sagittalis). Яичко и придаток яичка IV (сагиттальный разрез)
Fig. 140. Tunicae testis et scrotum (aspectus lateralis, l. sin.). Оболочки яичка и мошонка (вид сбоку, левая сторона)
Fig. 141. Tunicae testis et funiculi spermatici (aspectus antero-lateralis dext.). Оболочки яичка и семенные канатики (вид спереди-сбоку с правой стороны)
Fig. 142. Scrotum, tunicae funiculi spermatici et penis. Мошонка, оболочки семенных канатиков и половой член
Fig. 143. Organa genitalia masculina interna et vesica urinaria (aspectus posterior). Внутренние половые органы и мочевой пузырь мужчины (вид сзади)
Fig. 144. Ductus deferens, vesicula seminalis et prostata (aspectus posterior). Семявыносящий проток, семенные пузырьки и предстательная железа (вид сзади)
Fig. 145. Ductus deferens et vesicula seminalis (sectio frontalis, l. sin.). Семявыносящий проток и семенной пузырек (фронтальный разрез, левая сторона)
Fig. 146. Penis et perineum. Половой член и промежность
Fig. 147. Penis et diaphragma urogenitale. Половой член и мочеполовая диафрагма
Fig. 148. Crura et bulbus penis (aspectus antero-inferior). Ножки и луковица полового члена (вид спереди-снизу)
Fig. 149. Corpus et glans penis. Тело и головка полового члена
Fig. 150. Vasa penis I. (vasa dorsalia). Сосуды полового члена I (сосуды тыльной стороны)

Fig. 151. Vasa penis II. (vasa profunda). Сосуды полового члена II (глубокие сосуды)
Fig. 152. Vasa penis III. (arteriae penis). Сосуды полового члена III (артерии полового члена)
Fig. 153. Vasa penis IV. (structura interna venarum cavernosarum corporis cavernosi penis). Сосуды полового члена IV (внутреннее строение вен пещеристого тела полового члена)
Fig. 154. Vasa penis V. (sectio transversa). Сосуды полового члена V (поперечный разрез)
Fig. 155. Vasa penis VI. (vasa corporis cavernosi penis). Сосуды полового члена VI (сосуды пещеристого тела полового члена)
Fig. 156. Organa uropoetica et genitalia feminina I. (sectio sagittalis mediana). Мочеполовые органы женщины I (срединный сагиттальный разрез)
Fig. 157. Organa genitalia feminina II. (aspectus antero-superior). Женские половые органы II (вид спереди-сверху)
Fig. 158. Organa genitalia feminina interna I. (ligamenta fixantes uterum, aspectus superior). Внутренние женские половые органы I (связки, поддерживающие матку, вид сверху)
Fig. 159. Organa genitalia feminina interna II. (uterus et adnexa, aspectus posterior). Внутренние женские половые органы II (матка и придатки матки, вид сзади)
Fig. 160. Organa genitalia feminina interna III. (sectio frontalis, aspectus anterior). Внутренние женские половые органы III (фронтальный разрез, вид спереди)
Fig. 161. Structura pelvis femininae (sectio frontalis). Строение женского таза (фронтальный разрез)
Fig. 162. Vasa uteri gravidi (preparatum injectum et corrosum fecit I. Palkovich). Сосуды беременной матки (инъекционный и коррозионный препарат сделан И. Палковичем)
Fig. 163. Pudendum femininum. Наружные женские половые органы
Fig. 164. Perineum femininum I. (musculi superficiales). Женская промежность I (поверхностные мышцы)
Fig. 165. Perineum femininum II. (diaphragma urogenitale, musculus transversus perinei profundus). Женская промежность II (мочеполовая диафрагма, глубокая поперечная мышца промежности)
Fig. 166. Perineum femininum III. (diaphragma pelvis, musculus levator ani). Женская промежность III (диафрагма таза, мышца, приподнимающая прямую кишку)
Fig. 167. Pelvis feminina I. (aspectus superior). Женский таз I (вид сверху)
Fig. 168. Pelvis feminina II. (sectio obliqua perpendicularis, aspectus sin.). Женский таз II (косой перпендикулярный разрез, вид слева)
Fig. 169. Clitoris. Клитор
Fig. 170. Mamma I. (stratum superficiale). Молочная железа I (поверхностный слой)
Fig. 171. Mamma II. (stratum profundum). Молочная железа II (глубокий слой)
Fig. 172. Mamma III. (sectio sagittalis). Молочная железа III (сагиттальный разрез)

GLANDULAE SINE DUCTIBUS — ВНУТРИСЕКРЕТОРНЫЕ ЖЕЛЕЗЫ

Fig. 173. Hypophysis seu glandula pituitaria et corpus pineale I. (situs intracranialis). Гипофиз и шишковидная железа I (положение в полости черепа)
Fig. 174. Hypophysis II. (sectio sagittalis). Гипофиз II (сагиттальный разрез)
Fig. 175. Hypophysis III. (vasa hypophyseos). Гипофиз III (сосуды гипофиза)
Fig. 176. Corpus pineale II. (aspectus superior, in situ). Шишковидная железа II (вид сверху, in situ)
Fig. 177. Thymus (neonatus, aspectus anterior, in situ). Зобная железа (новорожденного, вид спереди, in situ)
Fig. 178. Glandula thyreoidea (aspectus anterior). Щитовидная железа (вид спереди)
Fig. 179. Glandula thyreoidea et glandulae parathyreoideae (aspectus posterior). Щитовидная и околощитовидные железы (вид сзади)
Fig. 180. Glandula suprarenalis. Надпочечник

COR — СЕРДЦЕ

Fig. 181. Systema circulationis sanguinis (cor et systema vasorum). Система кровообращения (сердце и сосудистая система)
Fig. 182. Facies sternocostalis cordis (aspectus antero-superior). Грудинно-реберная поверхность сердца (вид спереди-сверху)
Fig. 183. Basis et facies diaphragmatica cordis (aspectus postero-inferior). Основание и диафрагмальная поверхность сердца (вид сзади-снизу)
Fig. 184. Atrium dextrum. Правое предсердие
Fig. 185. Atrium, ostium atrioventriculare et ventriculus dextri (valva atrioventricularis dextra seu tricuspidalis). Правое предсердие, правое атриовентрикулярное отверстие и правый желудочек (правый атриовентрикулярный или трехстворчатый клапан)
Fig. 186. Ventriculus dexter et ostium trunci pulmonalis (valva atrioventricularis dextra et valva trunci pulmonalis). Правый желудочек и отверстие легочного ствола (правый атриовентрикулярный клапан и клапан легочной артерии)
Fig. 187. Atrium, ostium atrioventriculare et ventriculus sinistri (valva atrioventricularis sinistra seu mitralis). Левое предсердие, левое атриовентрикулярное отверстие и левый желудочек (левый атриовентрикулярный или двустворчатый клапан)
Fig. 188. Ventriculus et ostium atrioventriculare sinistra et ostium aortae (valva atrioventricularis sinistra et valva aortae). Левый желудочек, левое атриовентрикулярное отверстие и аортальное отверстие (левый атриовентрикулярный клапан и аортальный клапан)
Fig. 189. Ventriculi cordis (sectio transversa, aspec-

tus inferior). Желудочки сердца (поперечный разрез, вид снизу)
Fig. 190. Ostium atrioventriculare sinistrum et valva ostii (valva mitralis et musculi papillares). Левое атриовентрикулярное отверстие и клапан отверстия (двустворчатый клапан и сосковые мышцы)
Fig. 191. Anuli fibrosi et ostia cordis (valvae atrioventriculares, trunci pulmonalis et aortae, sectio coronalis). Фиброзные кольца и устья сердца (атриовентрикулярные клапаны, клапаны легочной артерии и аорты, венечный разрез)
Fig. 192. Myocardium I. (stratum superficiale, aspectus anterior). Миокард I (поверхностный слой, вид спереди)
Fig. 193. Myocardium II. (stratum superficiale, aspectus posterior). Миокард II (поверхностный слой, вид сзади)
Fig. 194. Myocardium III. (fibrae circulares). Миокард III (круговые волокна)
Fig. 195. Myocardium IV. (structura ventriculi sinistri). Миокард IV (структура левого желудочка)
Fig. 196. Nodus sinuatrialis, nodus atrioventricularis et fasciculus atrioventricularis cordis I. (crus dextrum). Синусовый узел, атриовентрикулярный узел и атриовентрикулярный пучок сердца I (правая ножка)
Fig. 197. Fasciculus atrioventricularis cordis II. (crus sinistrum). Атриовентрикулярный пучок сердца II (левая ножка)
Fig. 198. Vasa cordis I. (aspectus anterior). Сосуды сердца I (вид спереди)
Fig. 199. Vasa cordis II. (preparatum injectum et corrosum fecit F. Kádár). Сосуды сердца II (инъекционный и корроэионный препарат сделан Ф. Кадаром)
Fig. 200. Vasa cordis III. (aspectus posterior). Сосуды сердца III (вид сзади)
Fig. 201. Vasa cordis IV. (preparatum injectum et corrosum fecit F. Kádár). Сосуды сердца IV (инъекционный и коррозионный препарат сделан Ф. Кадаром)
Fig. 202. Cor foetale (septum interatriale cum foramine ovali). Сердце зародыша (межатриальная перегородка с овальным отверстием)
Fig. 203. Circulatio foetalis (arteriae et vena umbilicales). Кровообращение плода (пупочные артерии и вена)
Fig. 204. Situs cordis et pericardium I. Положение сердца и перикард I
Fig. 205. Situs cordis et pericardium II. Положение сердца и перикард II
Fig. 206. Situs cordis et pericardium III. Положение сердца и перикард III
Fig. 207. Situs cordis et pericardium IV. Положение сердца и перикард IV
Fig. 208. Situs cordis et pericardium V. Положение сердца и перикард V
Fig. 209. Situs cordis et pericardium VI. Положение сердца и перикард VI

СОДЕРЖАНИЕ

SPLANCHNOLOGIA — ВНУТРЕННИЕ ОРГАНЫ 5

APPARATUS DIGESTORIUS — СИСТЕМА ОРГАНОВ ПИЩЕВАРЕНИЯ 7

APPARATUS RESPIRATORIUS — СИСТЕМА ОРГАНОВ ДЫХАНИЯ 75

APPARATUS UROGENITALIS — МОЧЕПОЛОВОЙ АППАРАТ 107

GLANDULAE SINE DUCTIBUS — ВНУТРИСЕКРЕТОРНЫЕ ЖЕЛЕЗЫ 153

COR — СЕРДЦЕ 163

INDEX — УКАЗАТЕЬ 195

ABBREVATIONES — СОКРАЩЕНИЯ 212

REGISTER FIGURARUM — СПИСОК РИСУНКОВ 213